

脾動脈瘤を塞栓した一例

済生会宇都宮病院 放射線科

河野 勲 本多正徳 谷村慶一

荒川 和清 薄井広樹 八神 俊明



症例；70代の女性

LCにてfollow upされている患者。

CTにて脾動脈瘤が指摘された。



2010年7月26日の造影CT

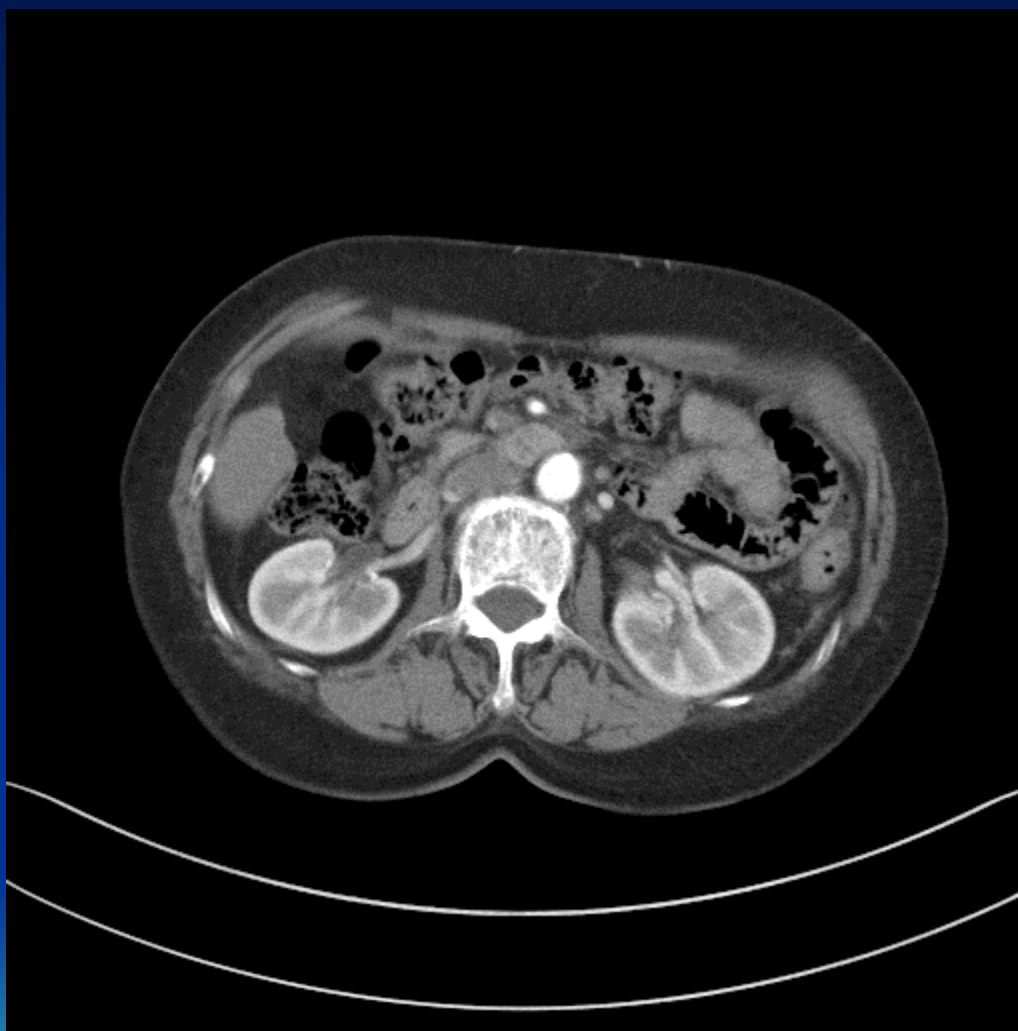

St: 0000000000001 Se: 8

H

Saiseikai Utsunomiya Hospital
YAMADA HIROKO 78Y F
0000779991



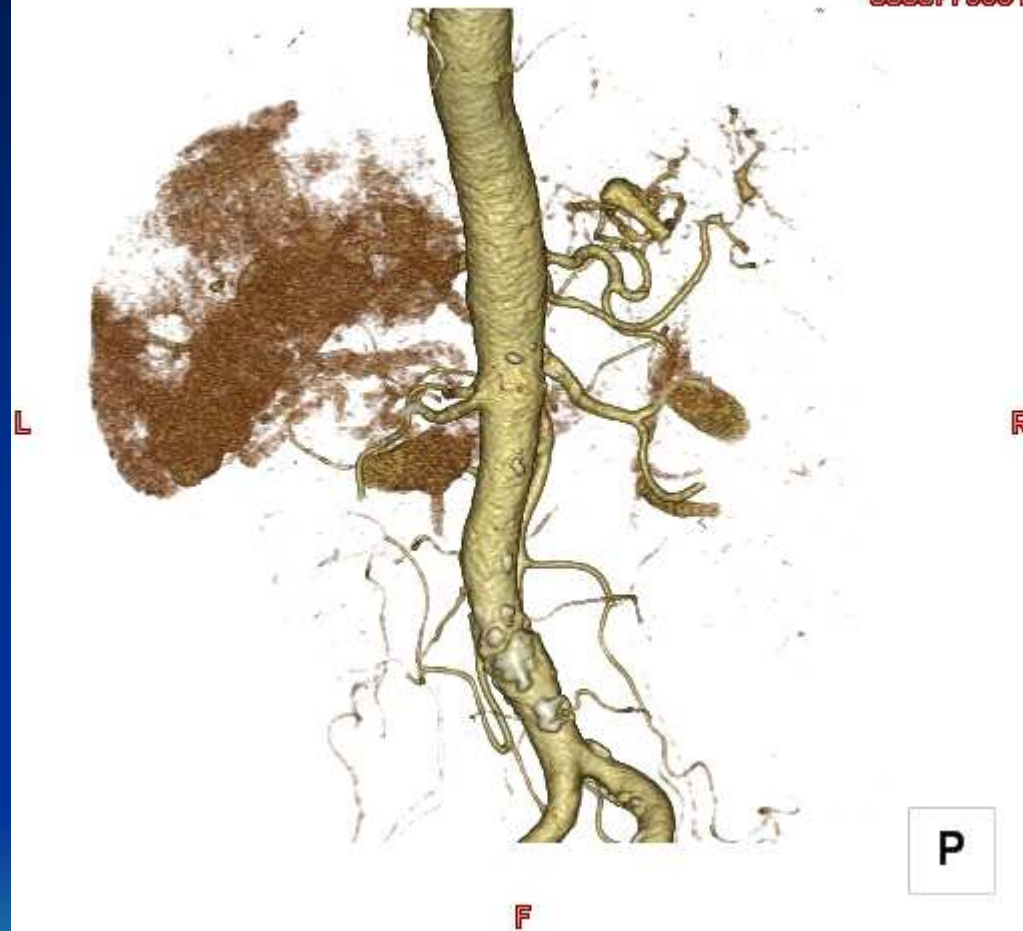

2010年8月3日
コイル塞栓術施行

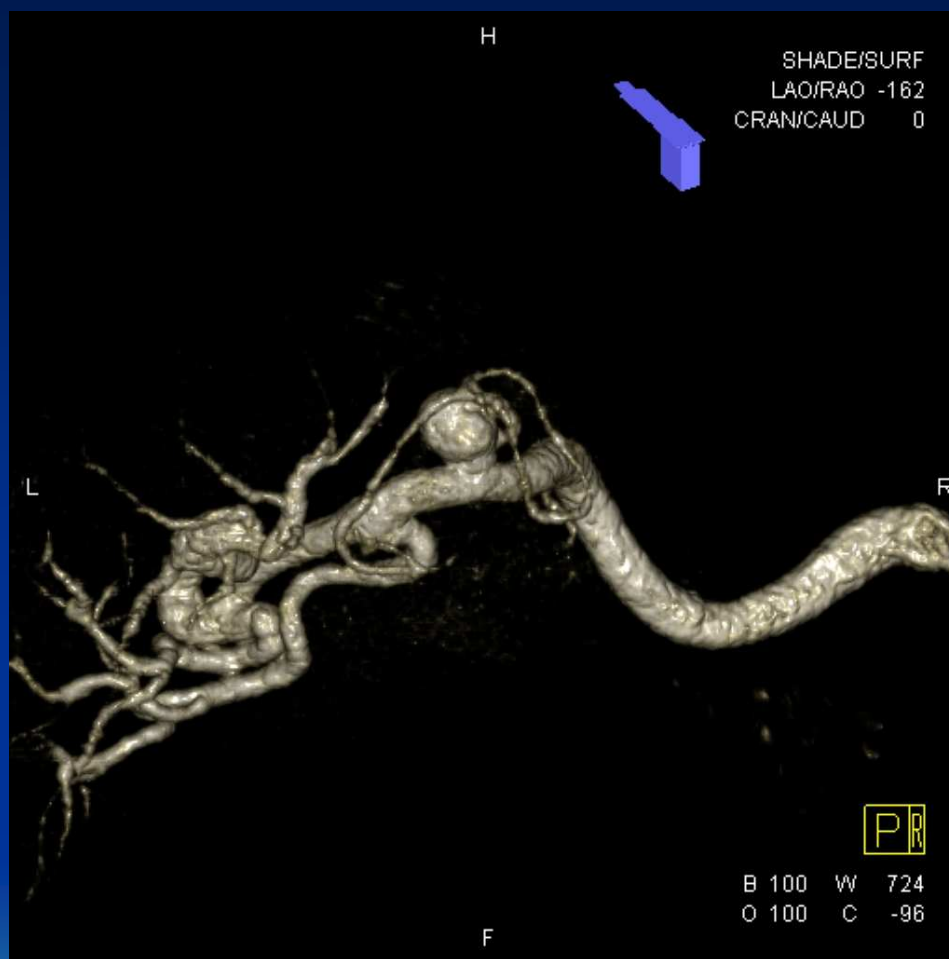

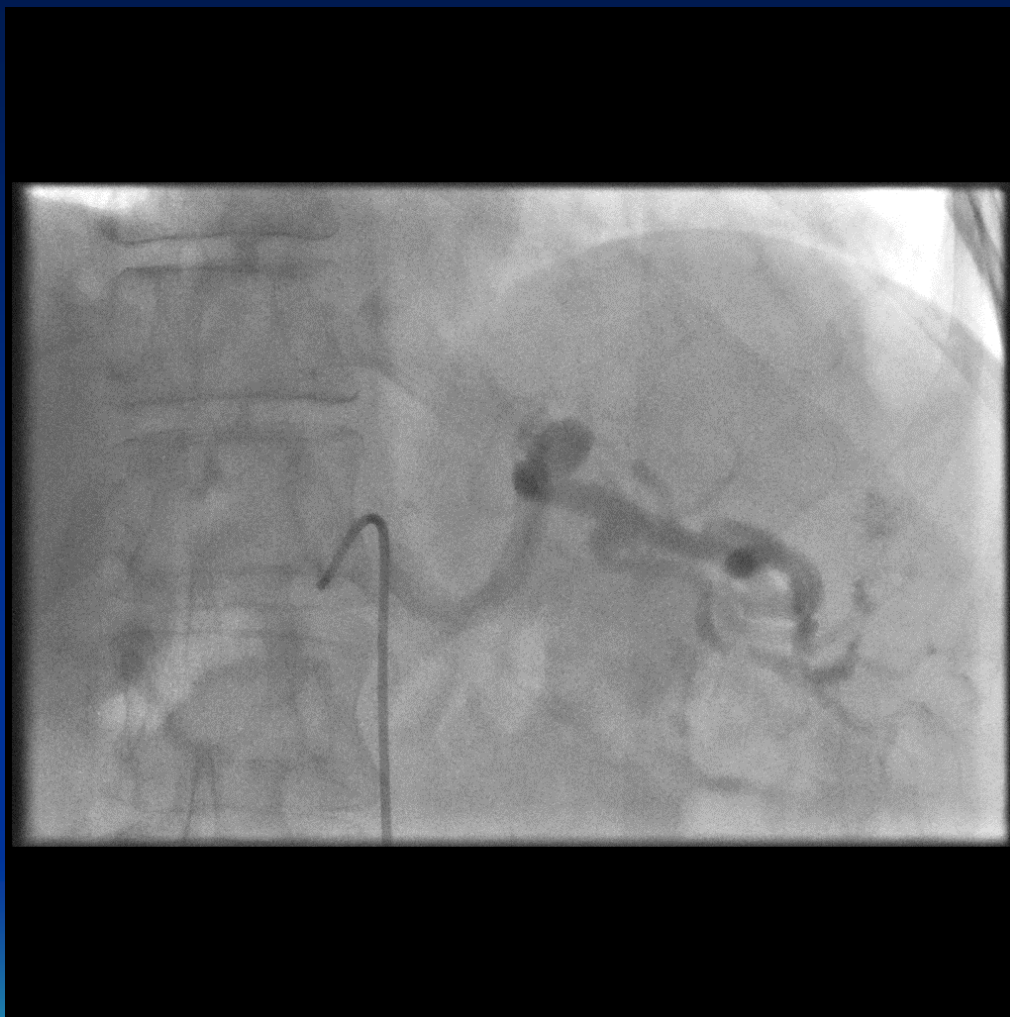

ガイディングシース デスティネーション
を使用し、
マイクロバルーンとマイクロカテーテル
の2本を挿入した。









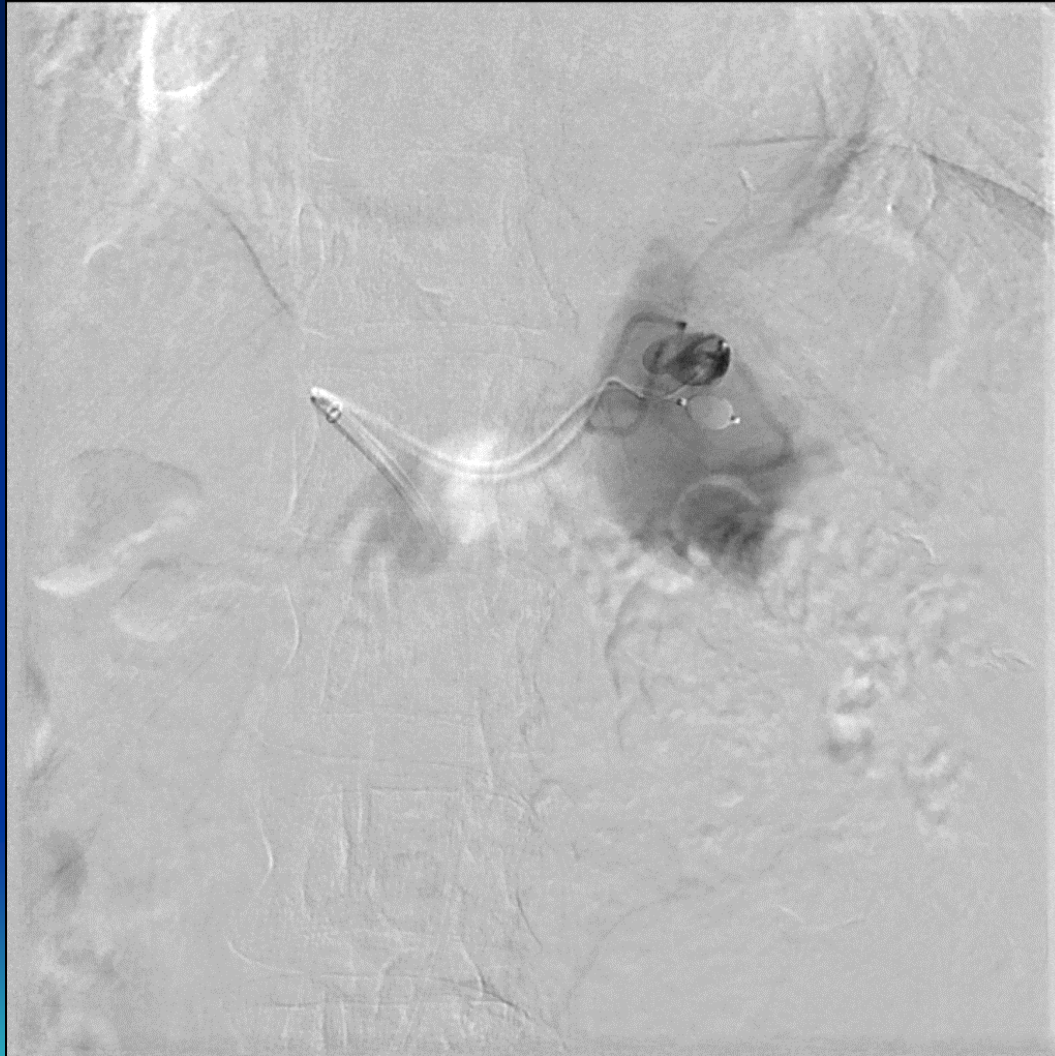

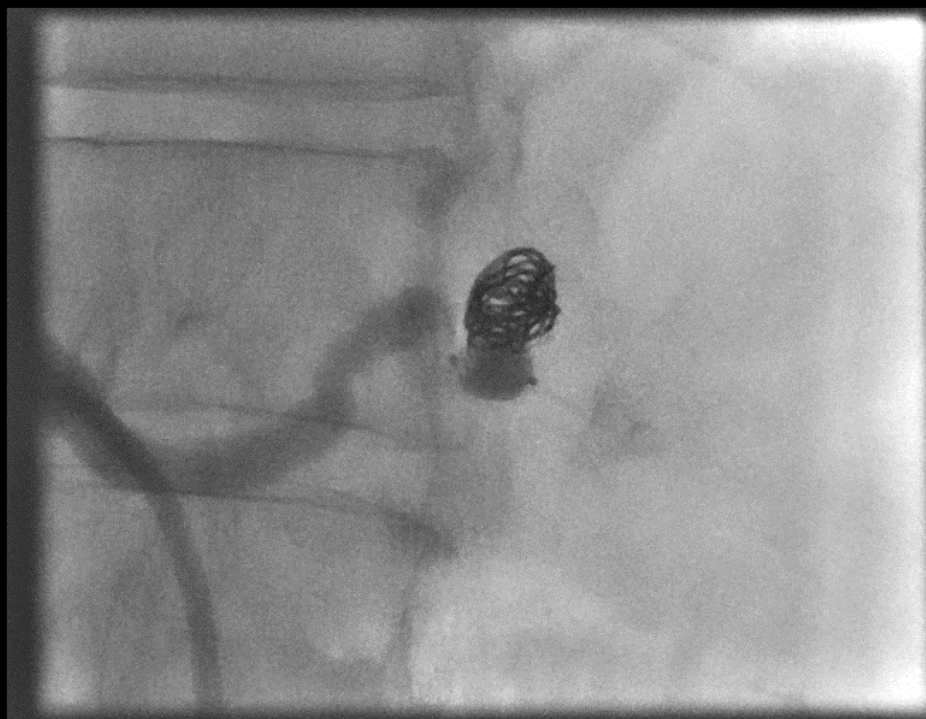

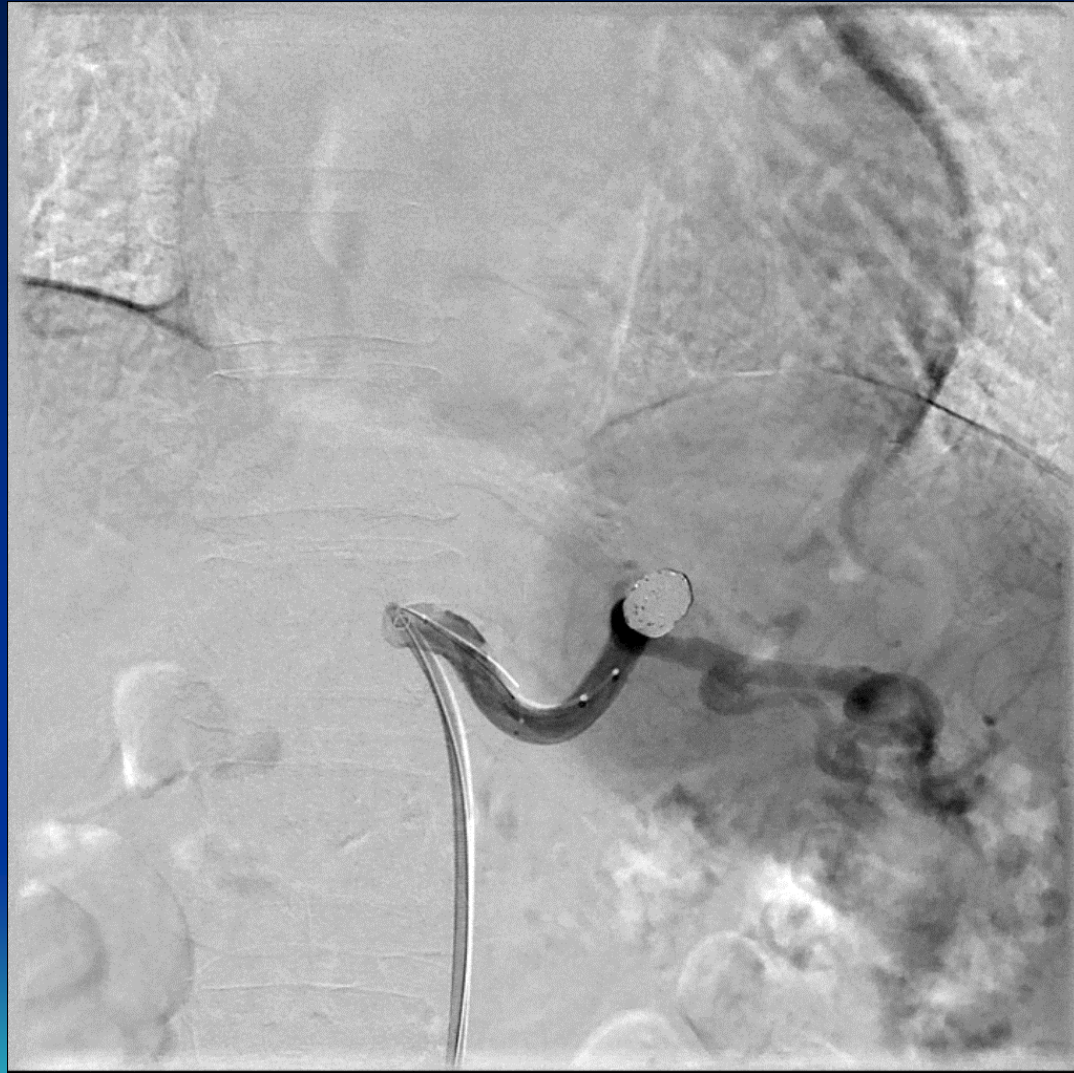

GDC: 0.018 360°

9-20cm x1

8-20cm x1

6-15cm x2

0.010 360° sr

6-11 x1

5-9cm x3 を使用。

充填率 20%



瘤より分岐する分枝は
残存しましたが、
充填率を考え、follow upする事としました。

ご意見をお聞かせ頂ければ幸いです。

