大量リピオドールを用いた HCC-TACE

2011/06/17

心窩部痛にて近医受診 USにて肝右葉後区域に巨大腫瘍





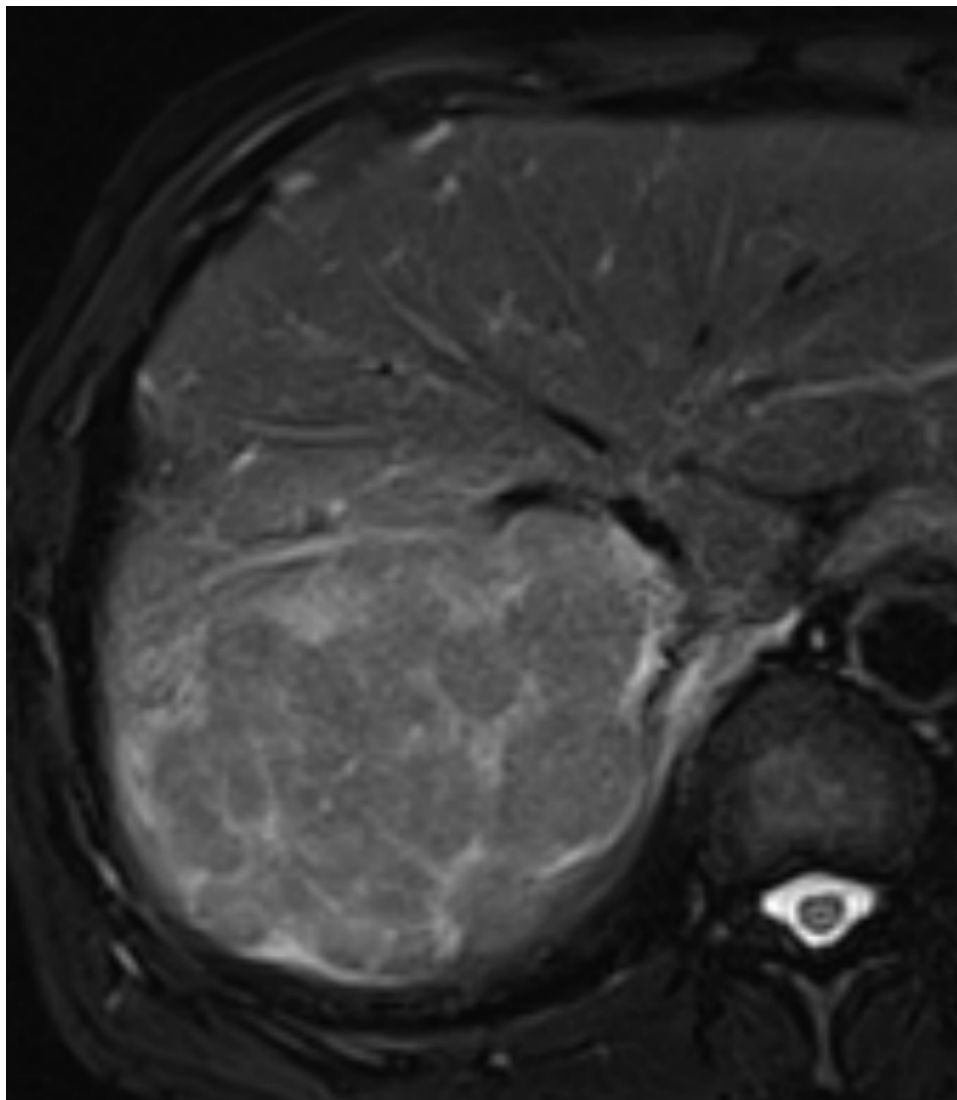

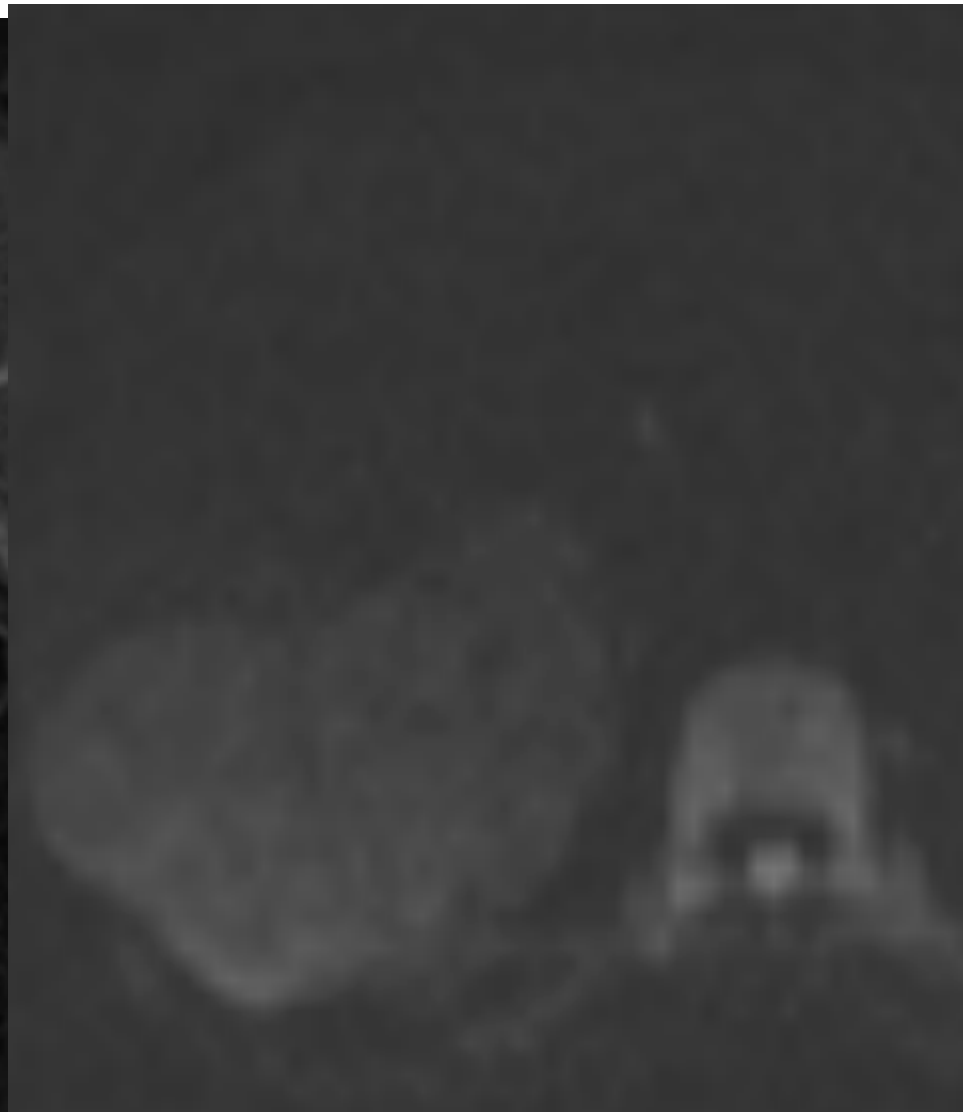

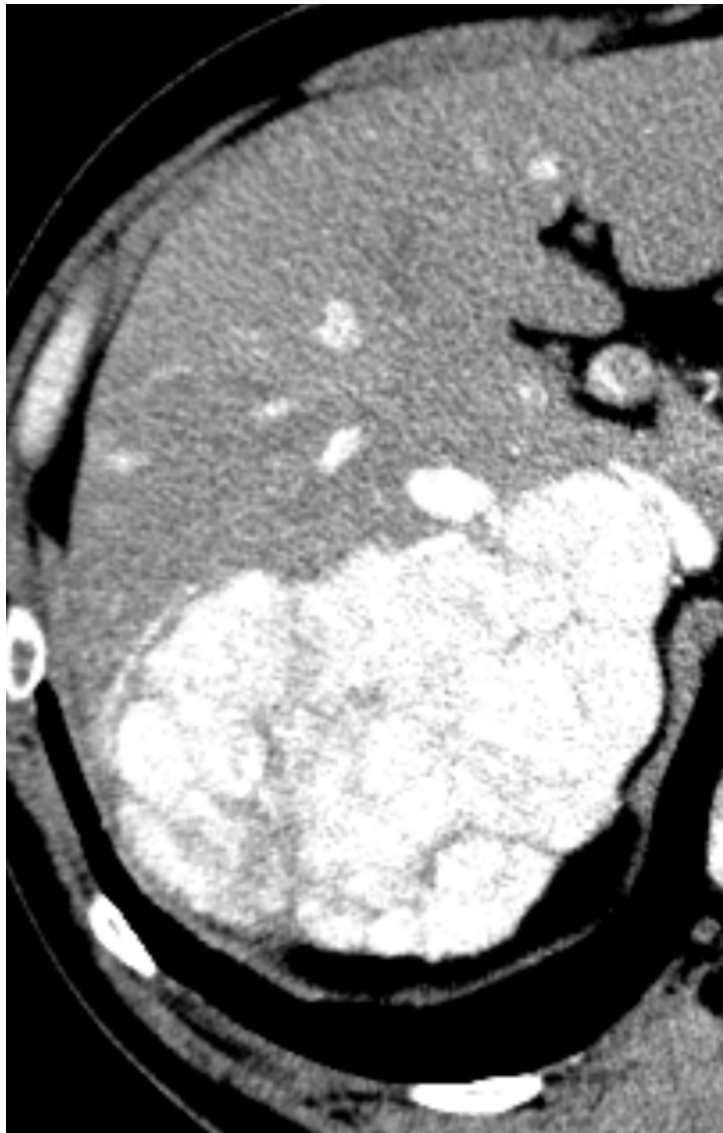

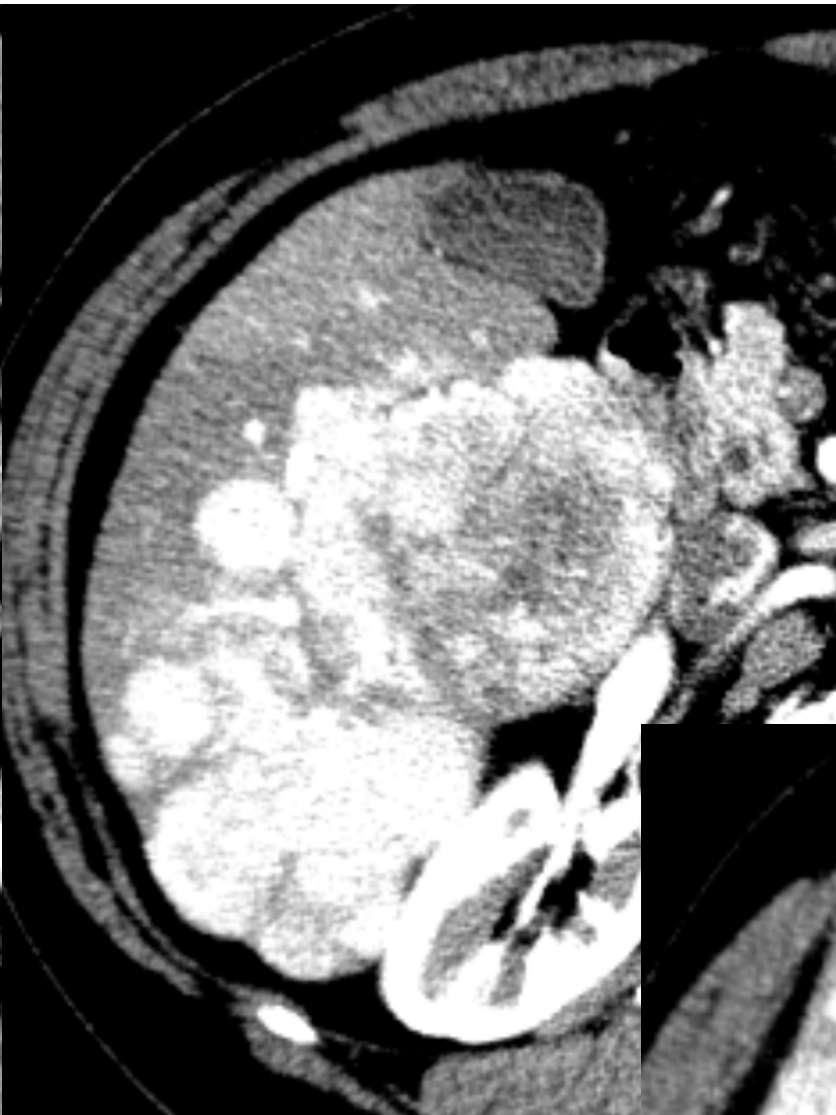

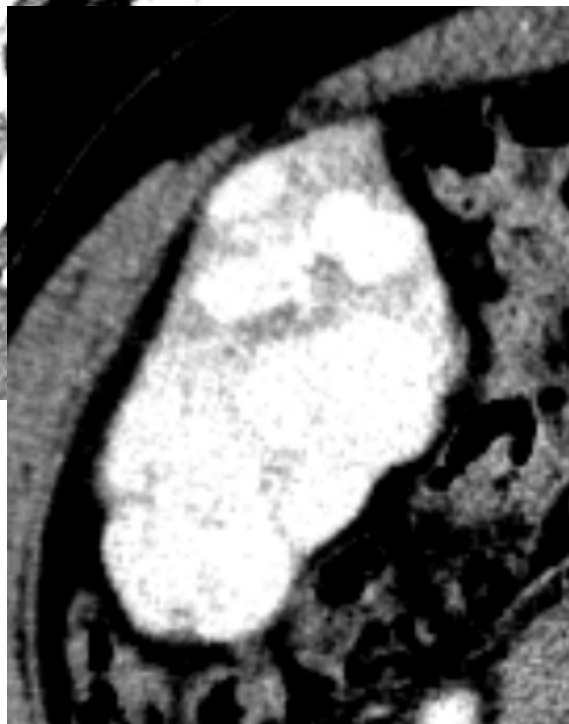

PIVKA

- 06/20 2350
- 07/20 8960



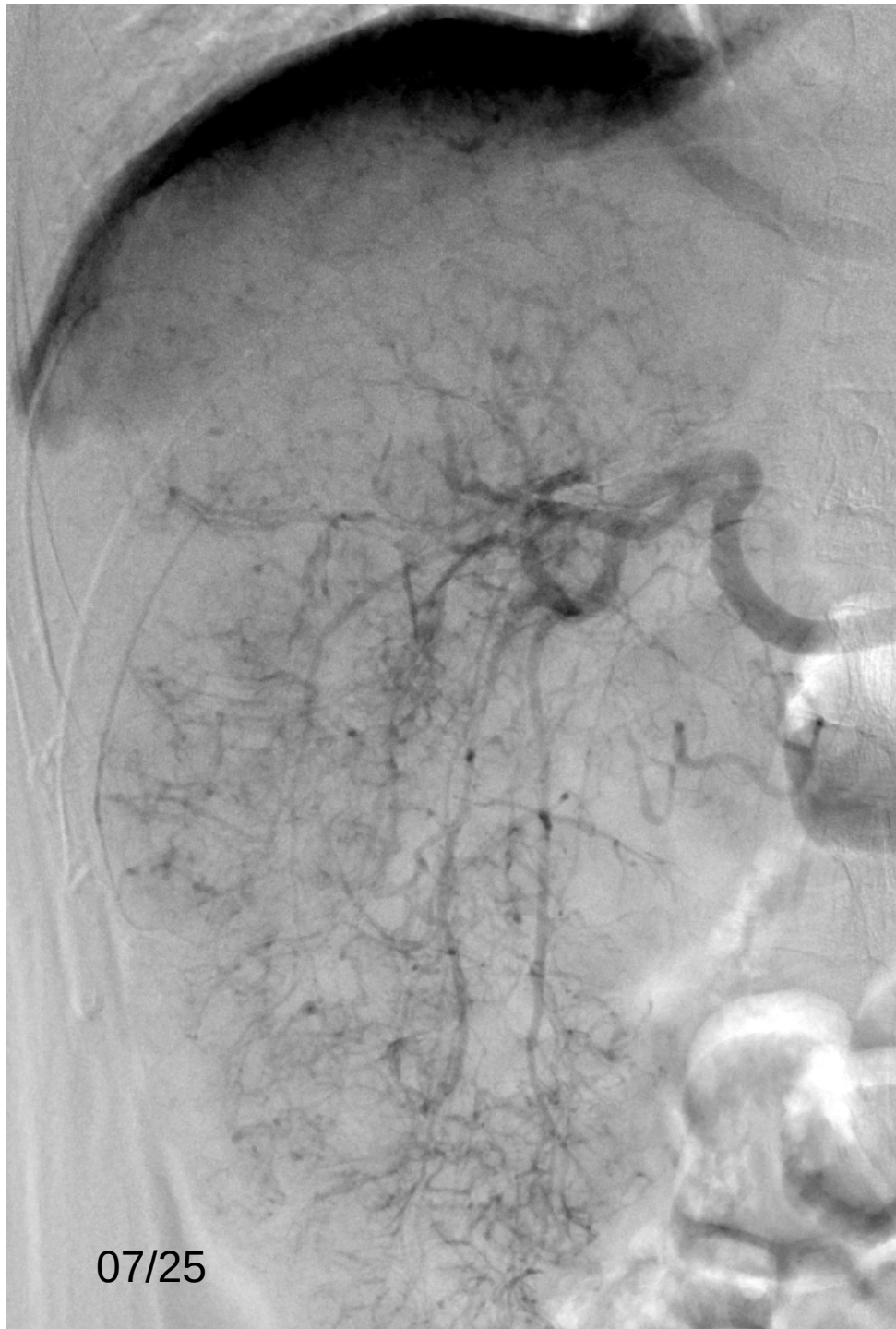

07/25

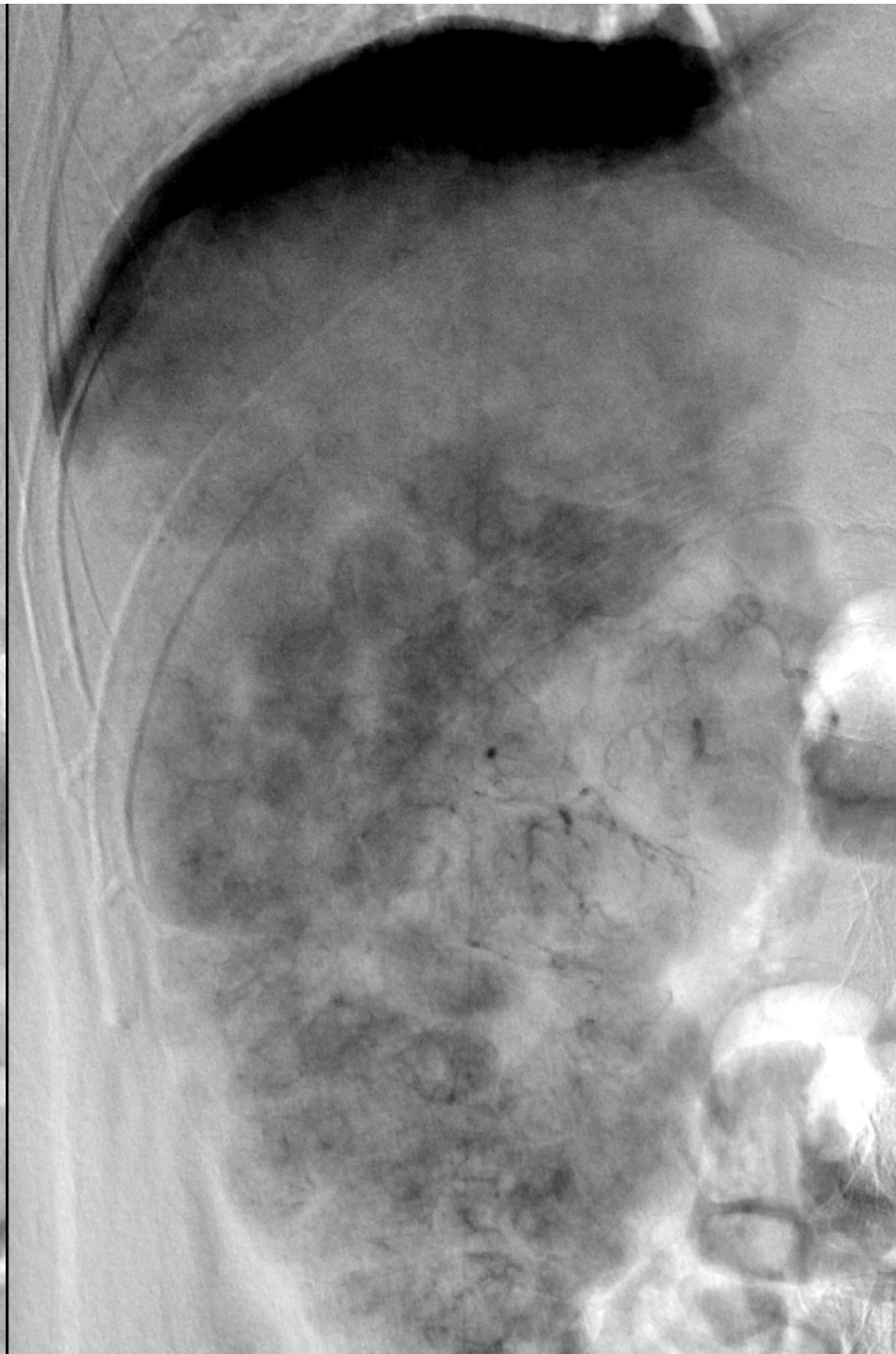

HCC-TACE

- HCC:肝右葉後区域全体・S4
- TACE:
 - A7 A6 後区域起始部 A5 A8
 - 前区域末梢 A5 S8外側 前区域内側
 - 右横隔動脈 右上副腎動脈
- アイエーコール100mg
- リピオドール30ml
- ゼルフォーム4枚

TACE前/直後 1週間後には正常化

• Plt:	24.5	17.5
• Tbil:	0.8	1.5
• AST:	84	9994
• ALT:	67	1329
• γ GT:	170	143
• LDH:	208	9958



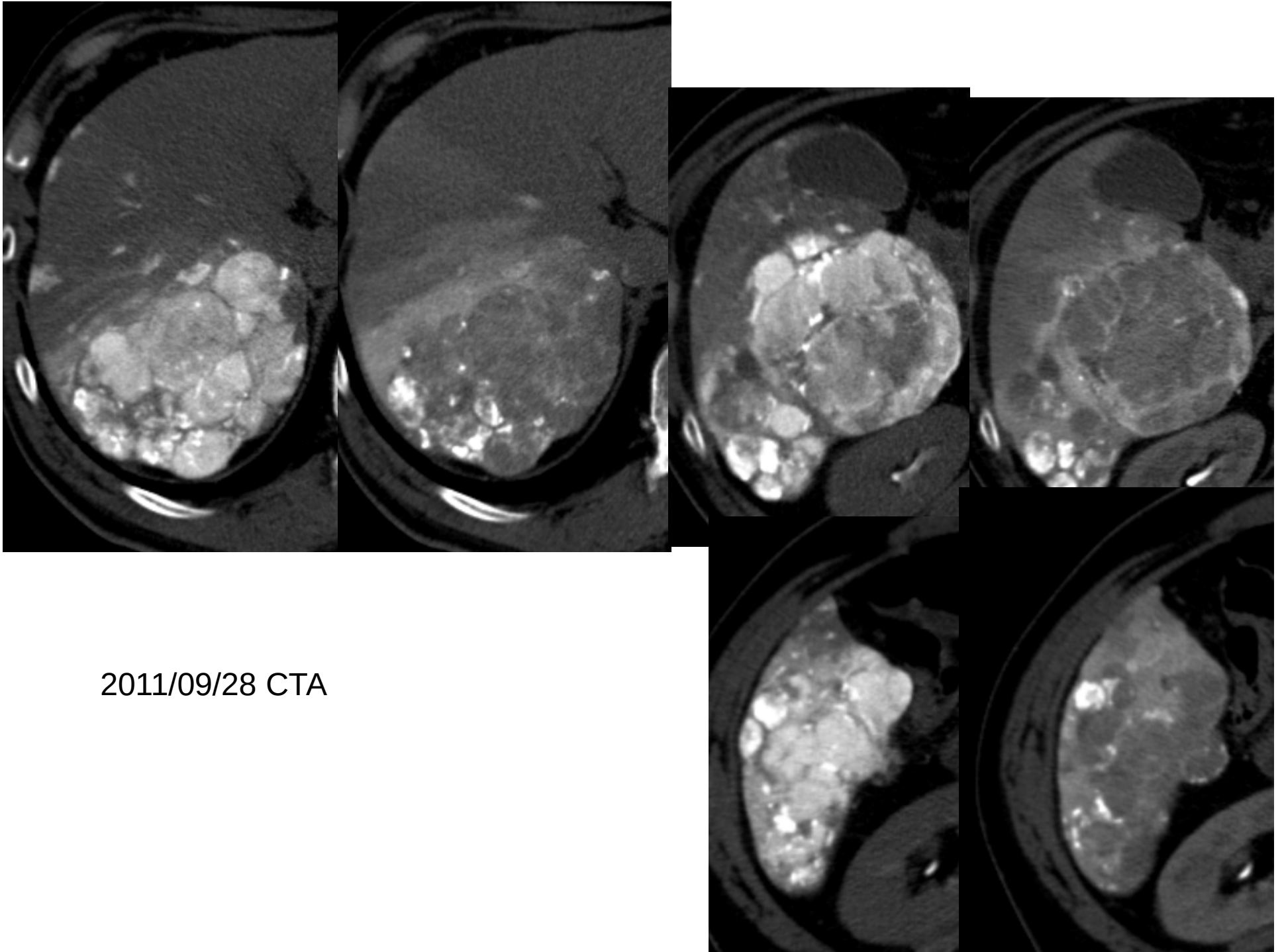

2011/09/28 CTA







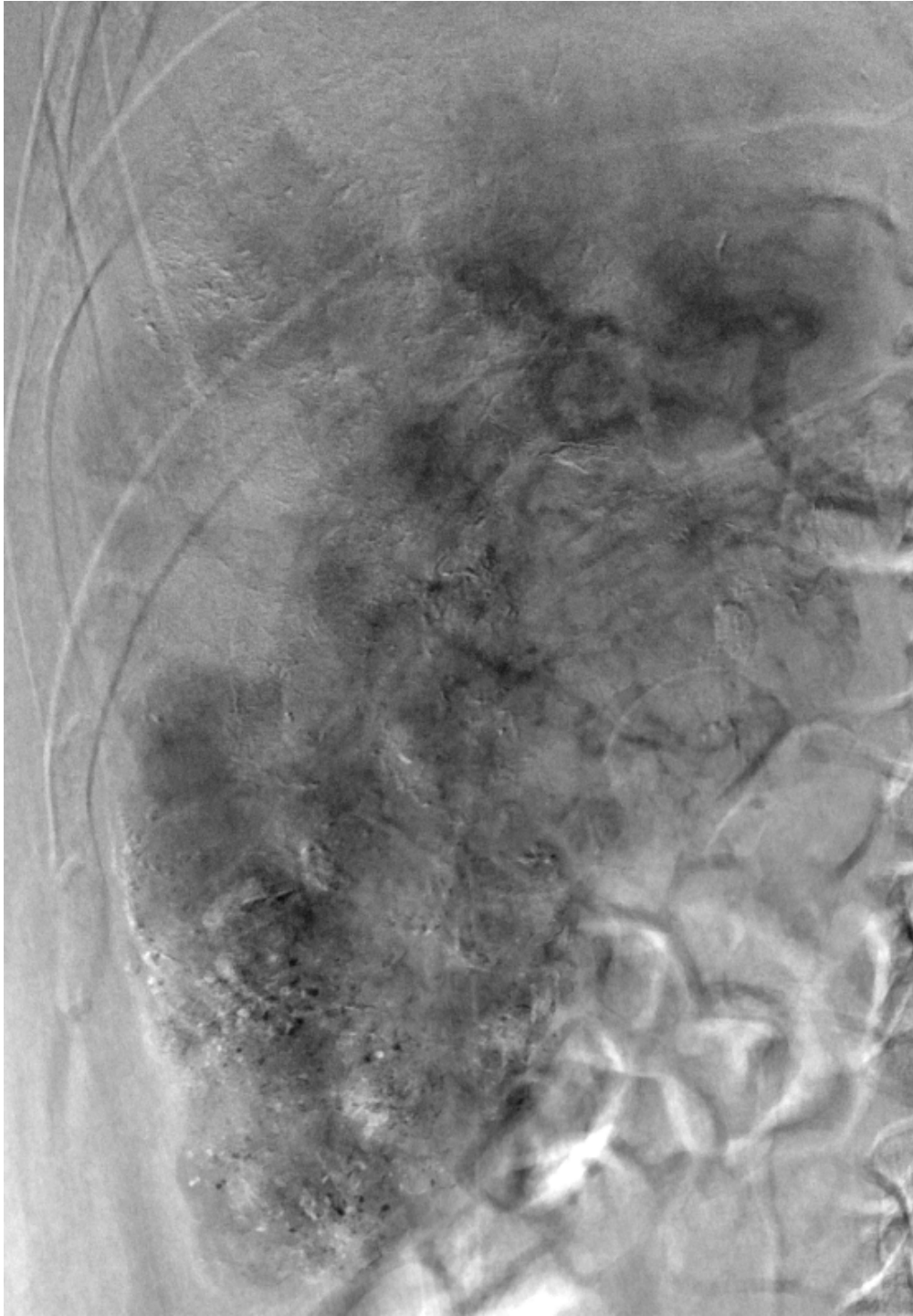

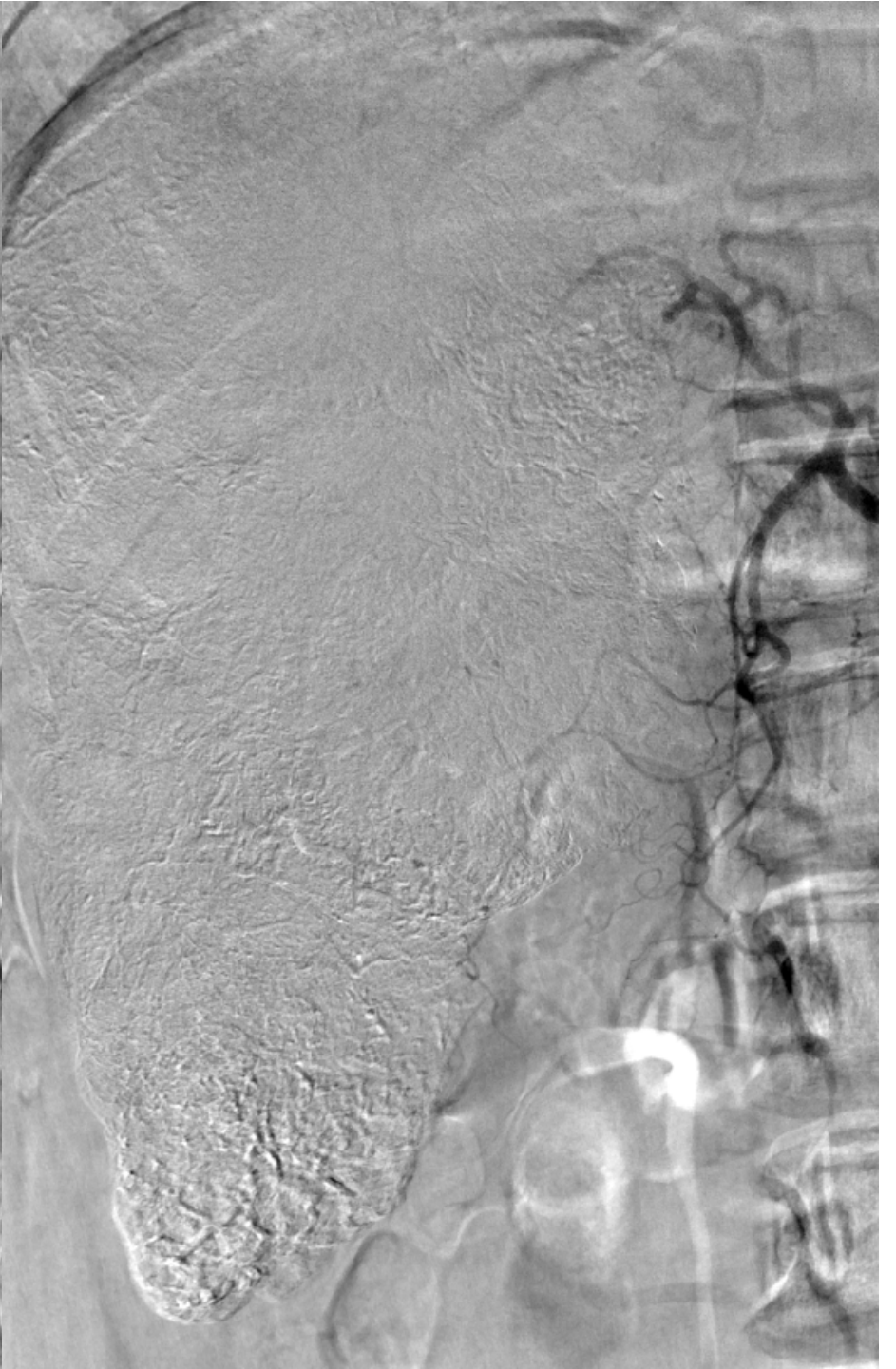

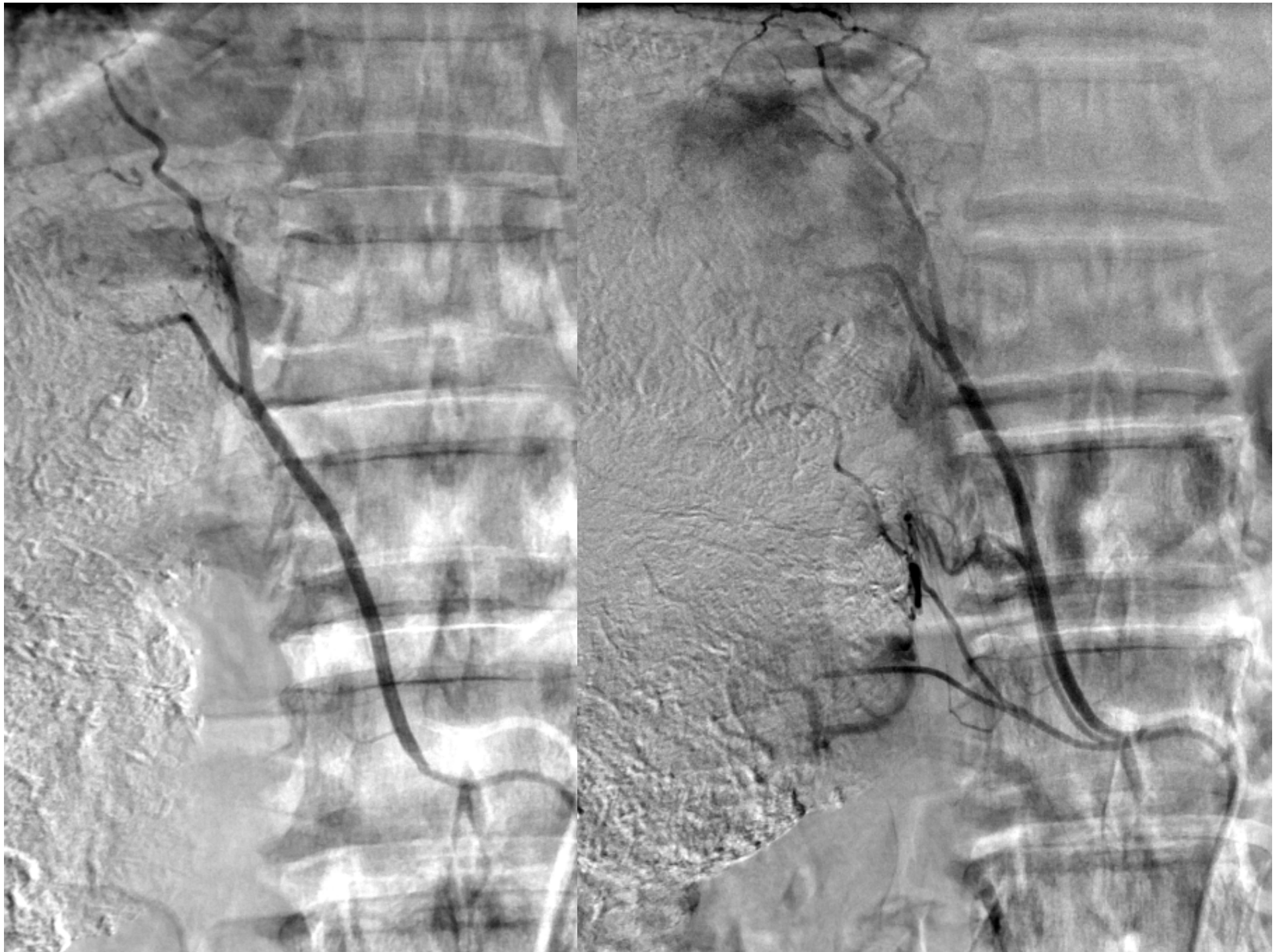

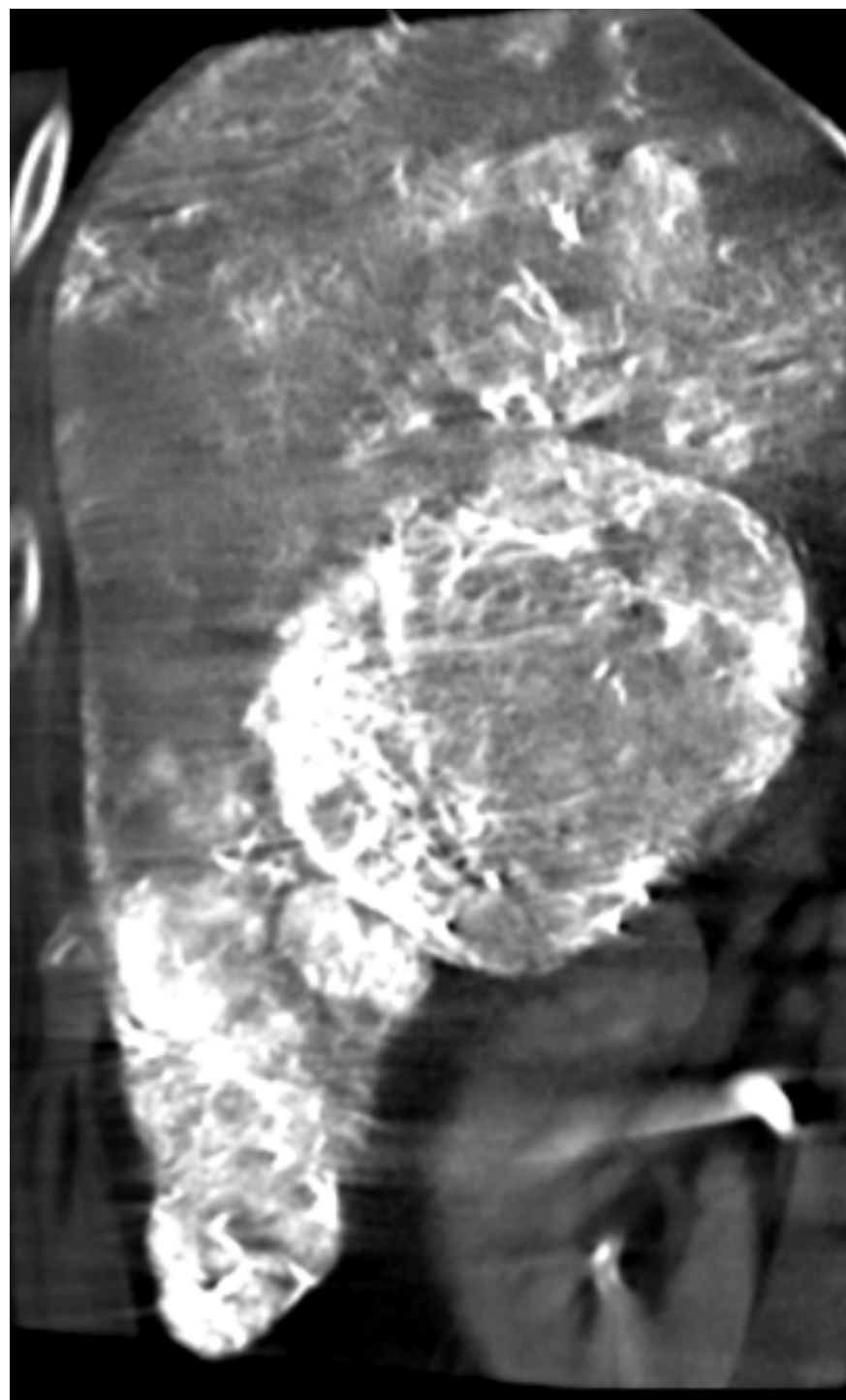

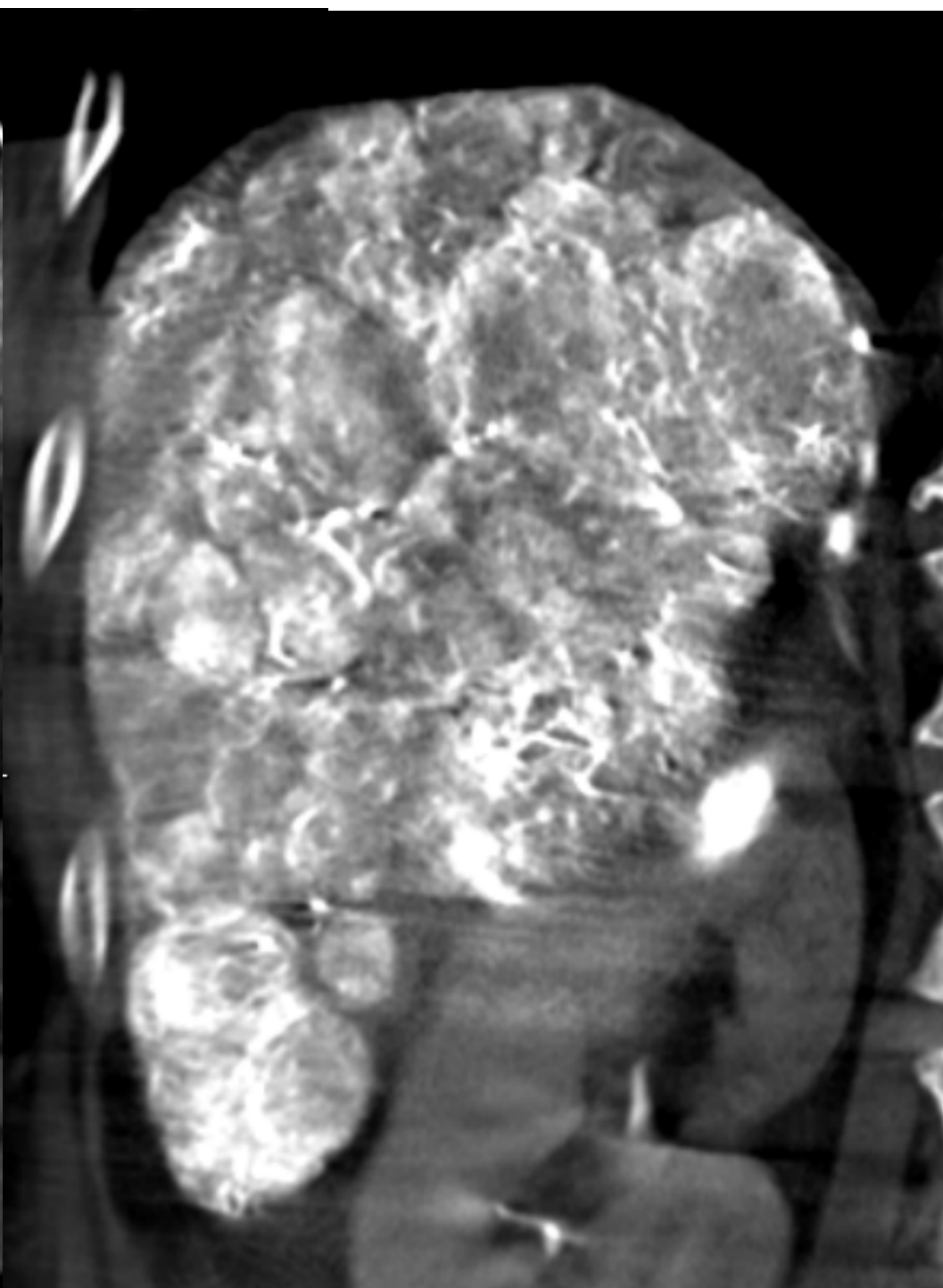

- 10/12 退院
- 10/25 血液データは正常
- 12/09 CT予定

HCC-TAE:リピオドール極量使用例

- 12ml超 11/365 (2007/10-2011/09)
- リピオドール使用量 12-50 ml
- 治療範囲 部分:8 全 :3
- TACE施行による合併症はなし
 - 肝機能が比較的保たれているため？
- 平均生存期間:8ヶ月 (3-18:2例は生存)