5X.M

開腹後に指摘された所見

- 下血にて入院
- 1ヶ月前から便秘、下血、腹痛にて近医治療中

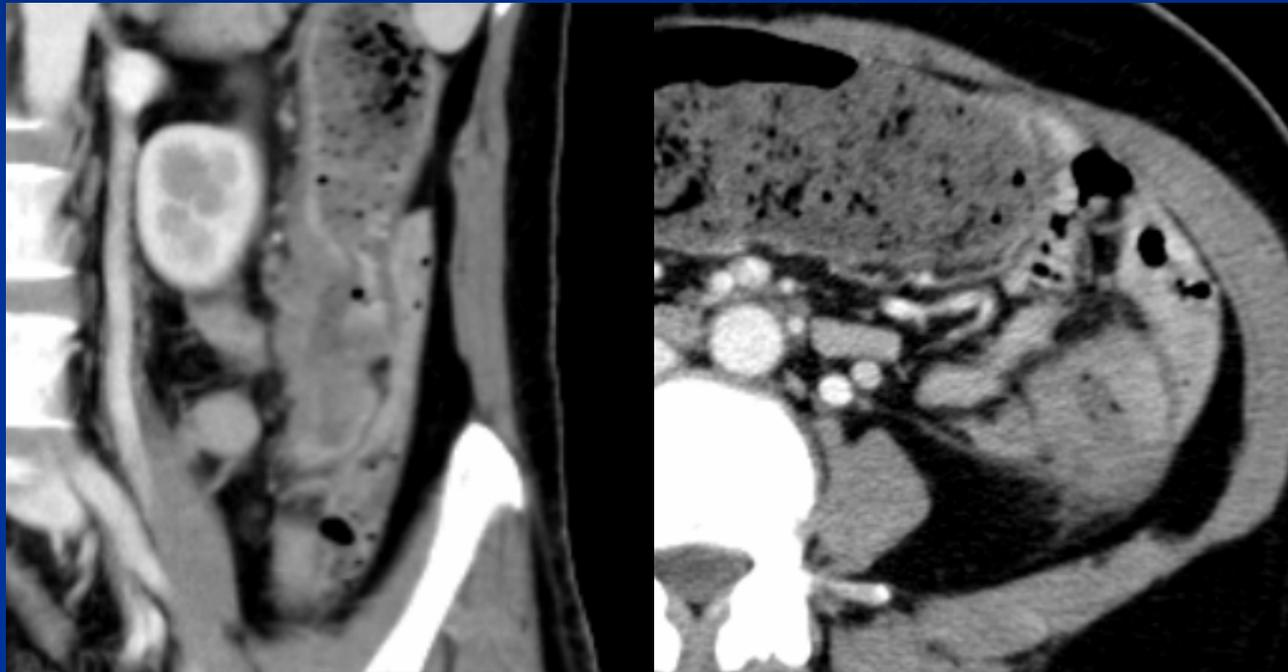

左下行結腸の全周性壁肥厚、下行結腸癌、漿膜外浸潤の疑い。
3日後に下部消化管内視鏡検査施行。



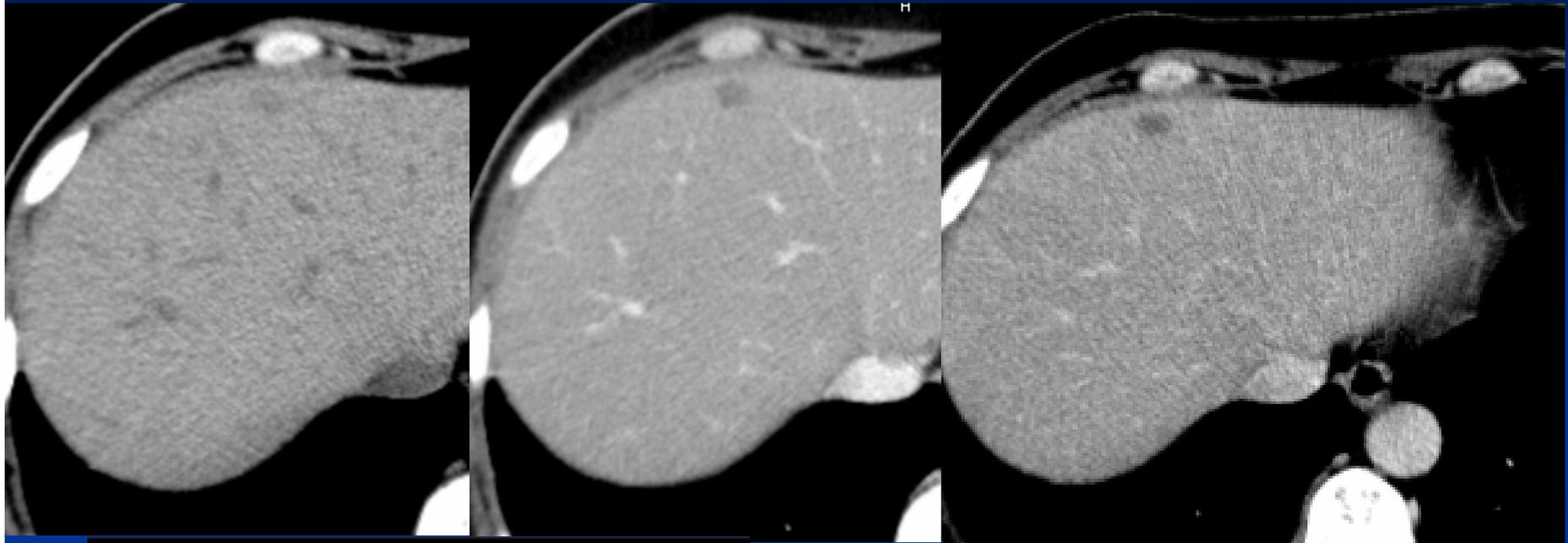

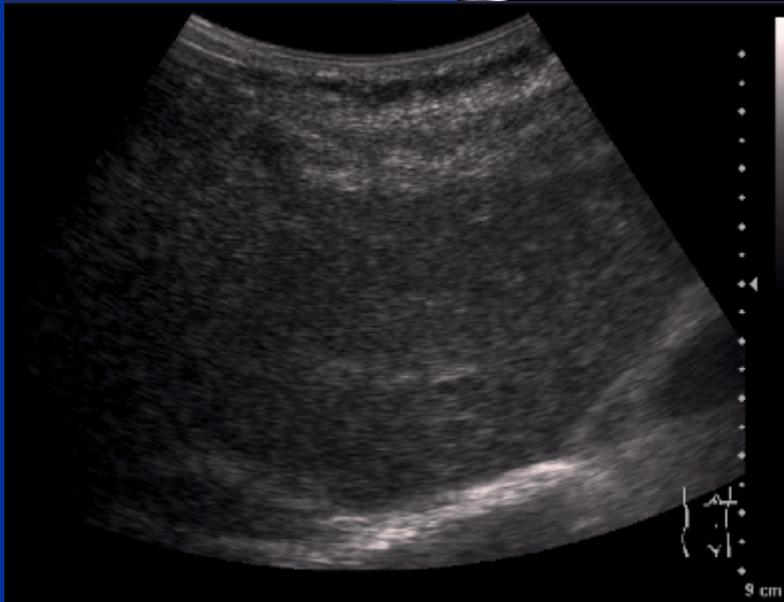

下行結腸術前、
肝病変精査目的の
CTアンギオが依頼された





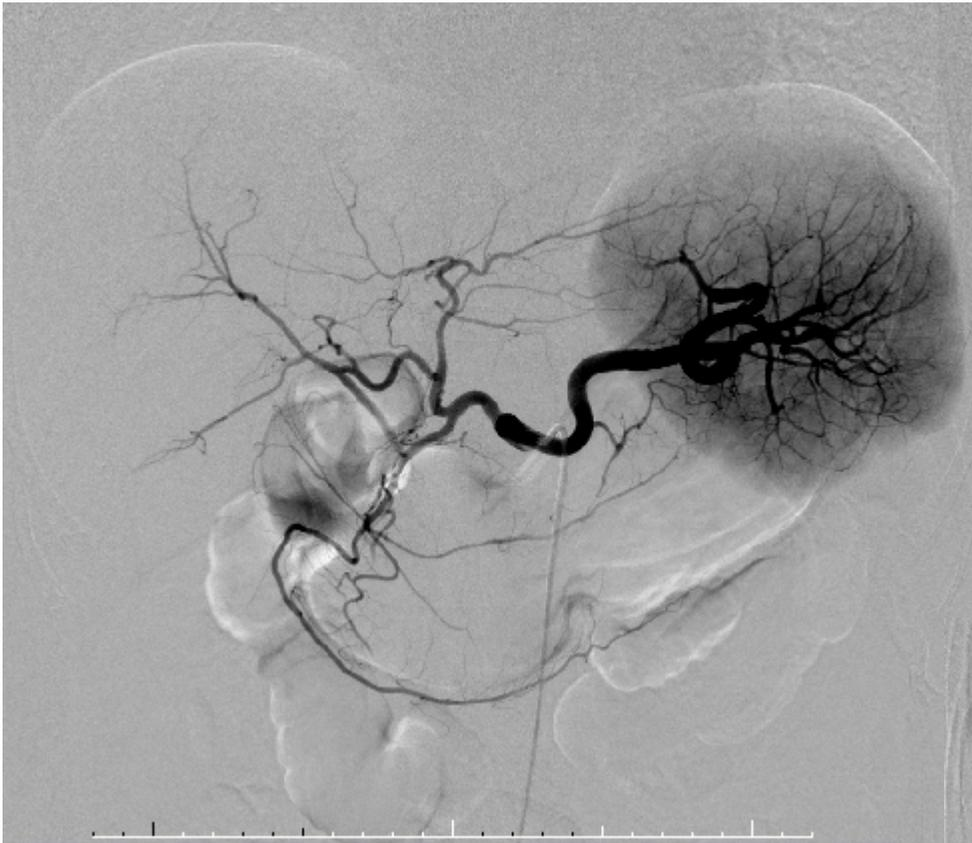

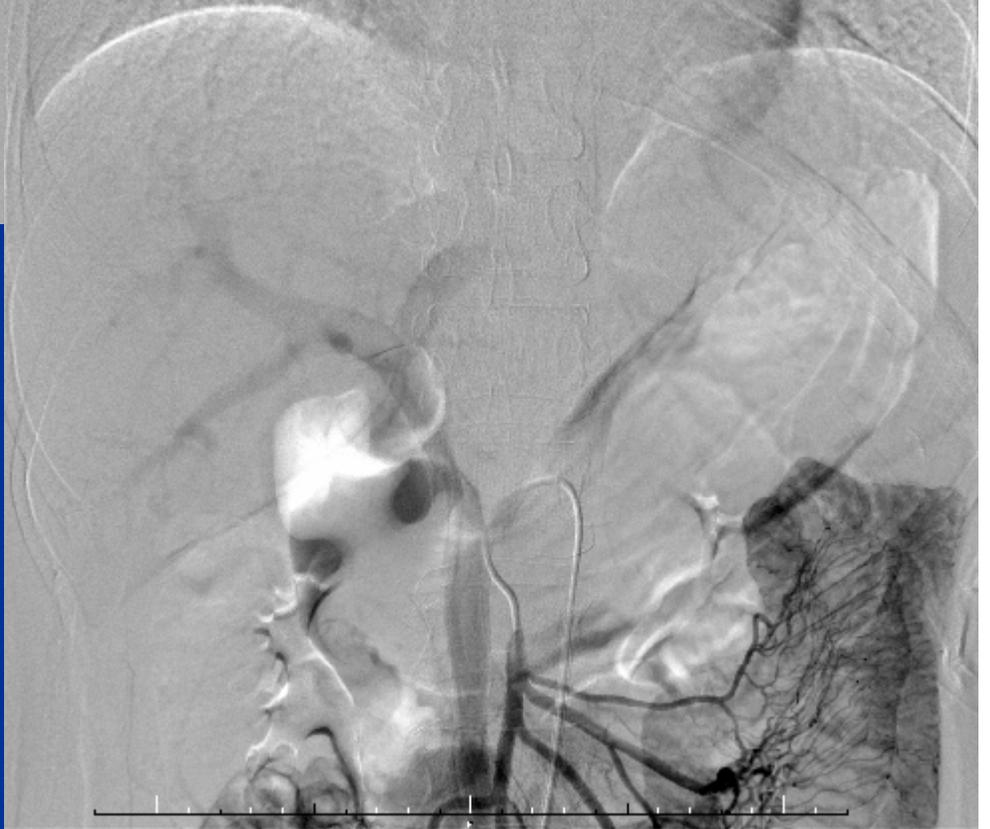

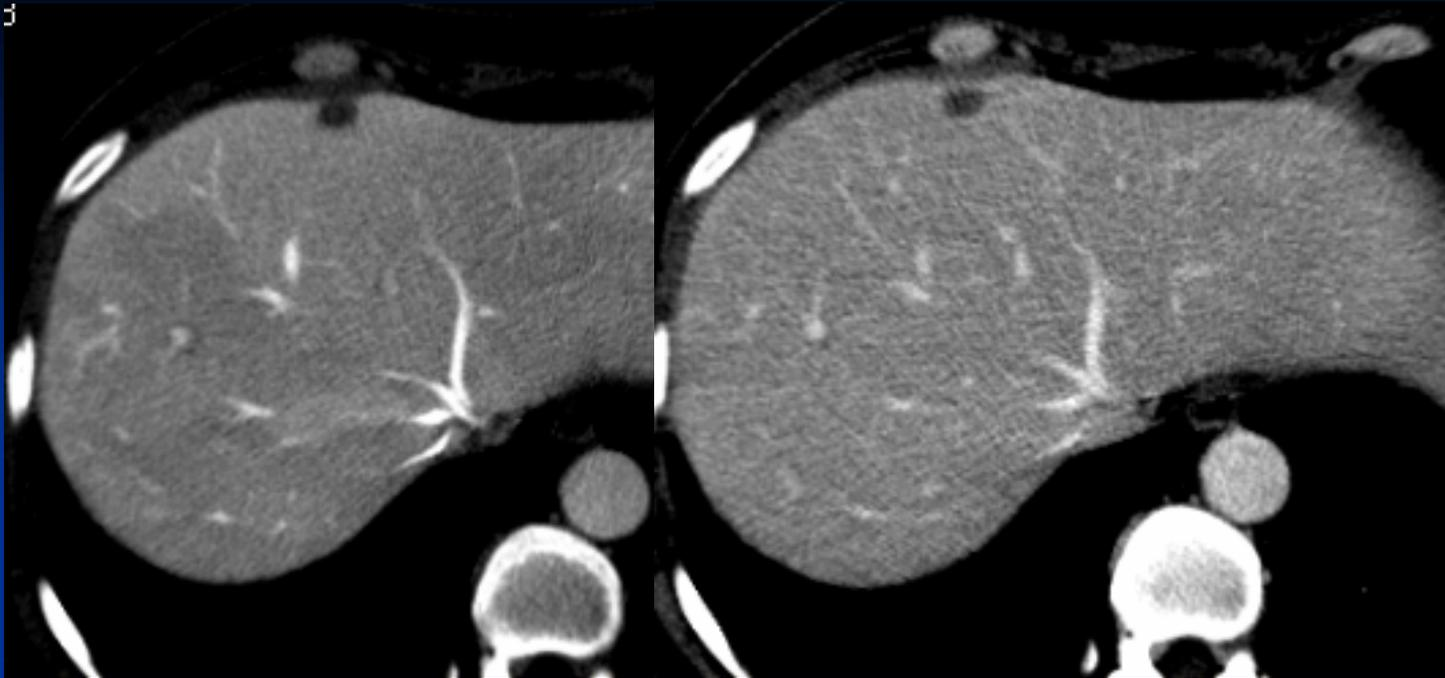

肝転移を疑う病変は1つのみ

外科医の術後コメント(1週間後の手術)

肝転移はなし。粘液性の腫瘍か?前腸性嚢胞?

ただ、後腹膜に赤いものが...

アンギオCTの最下端近く

WWをひろげてみると・・・！！





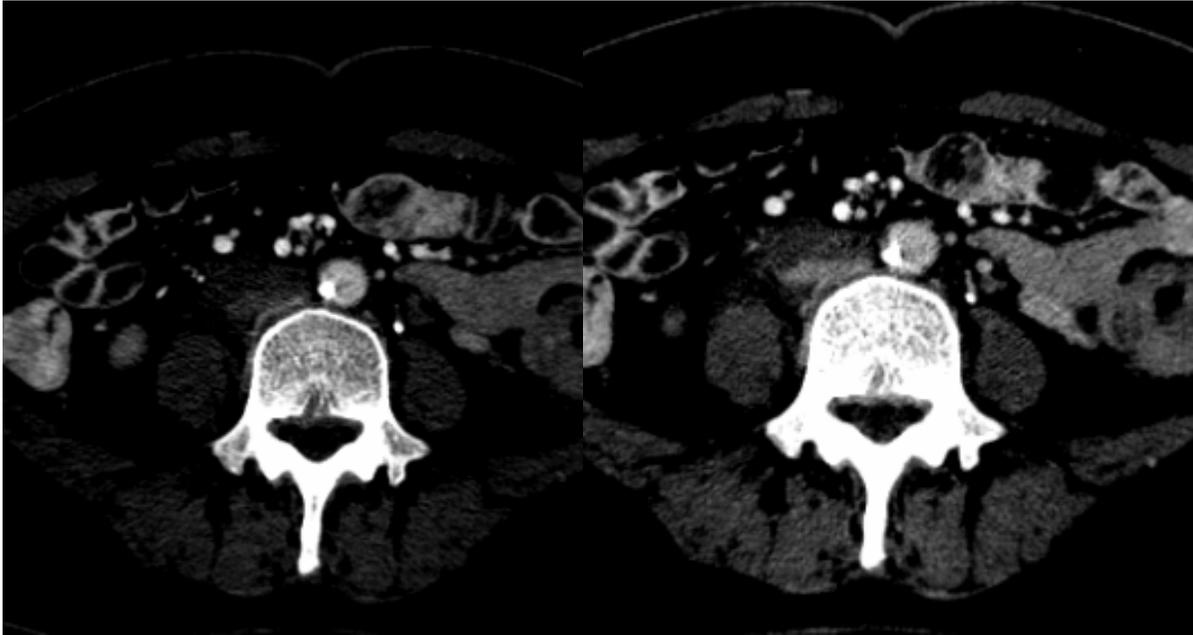

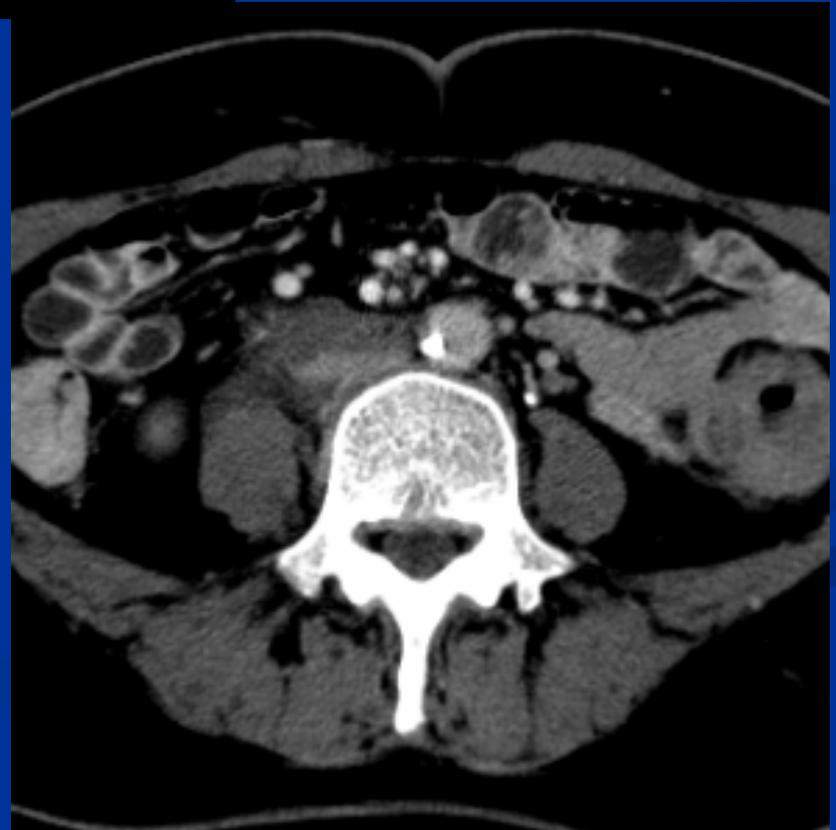

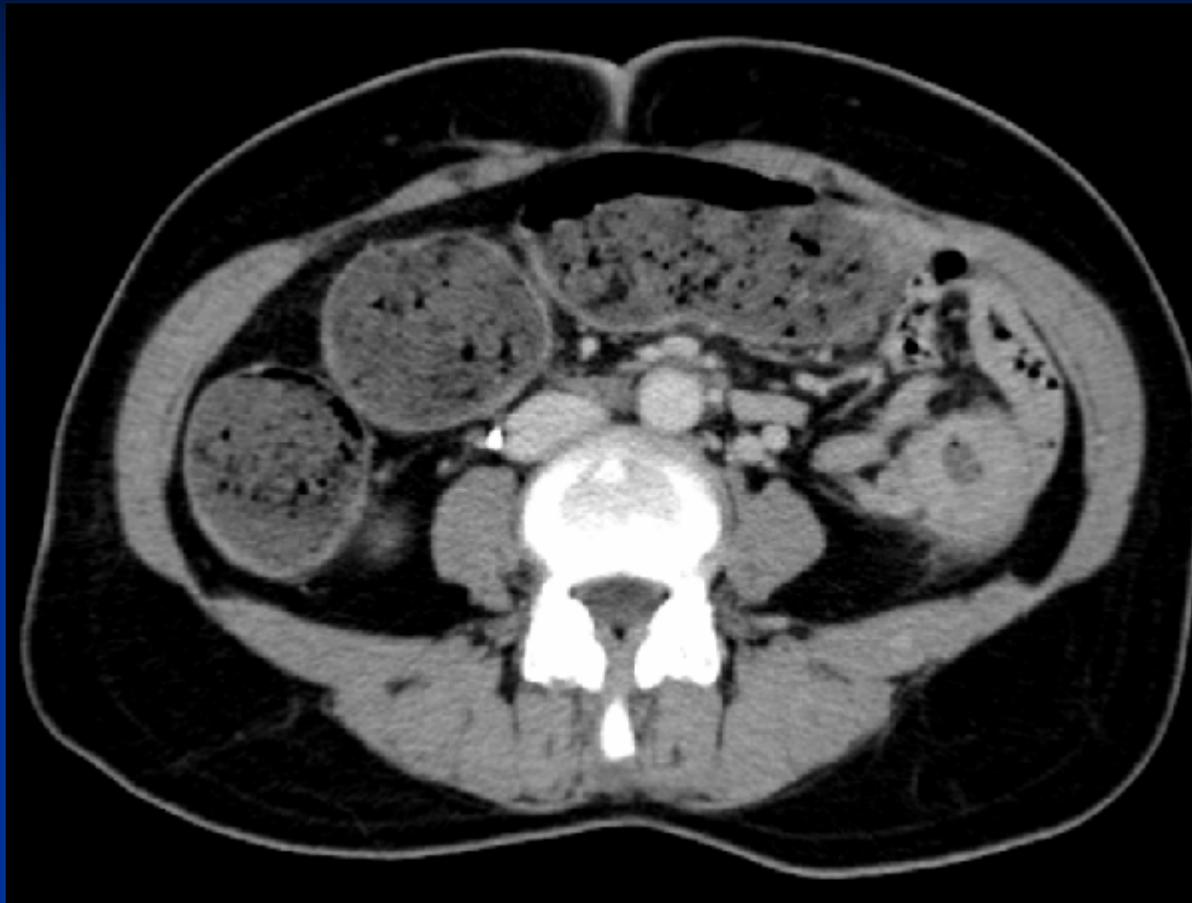

初診時のCTでは認められなかった

討論

- 塞栓物質は？

GS二枚と金属コイル

- 出血の状況は？

滲み出るような出血であった。