乳癌局所再発に対する塞栓術 その後の経過を



56y.o. F

- 局所進行乳癌
- 化学療法後
- 放射線療法
- 心不全のため、全身化学療法できず



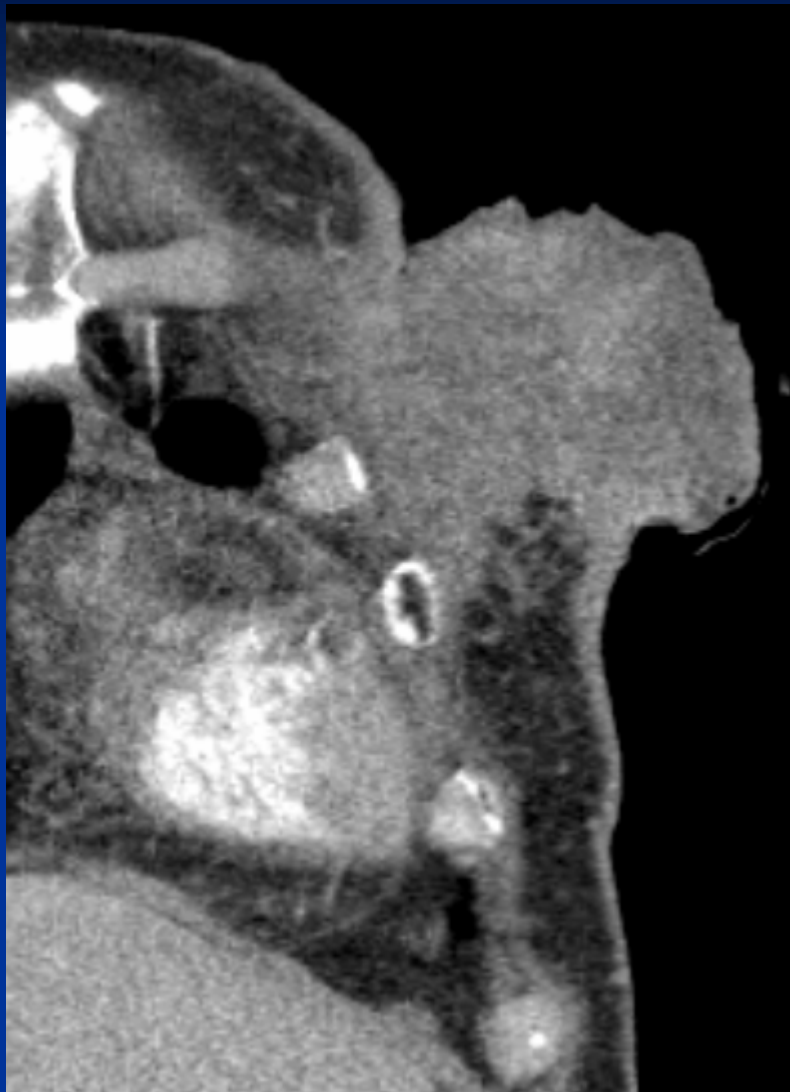

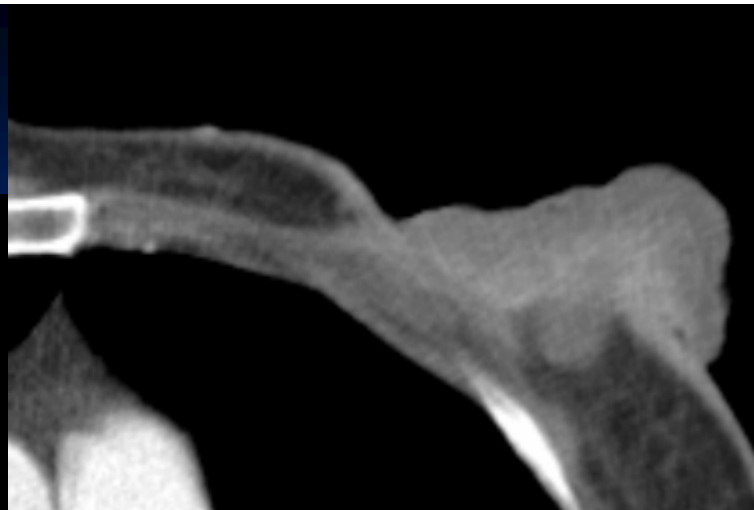

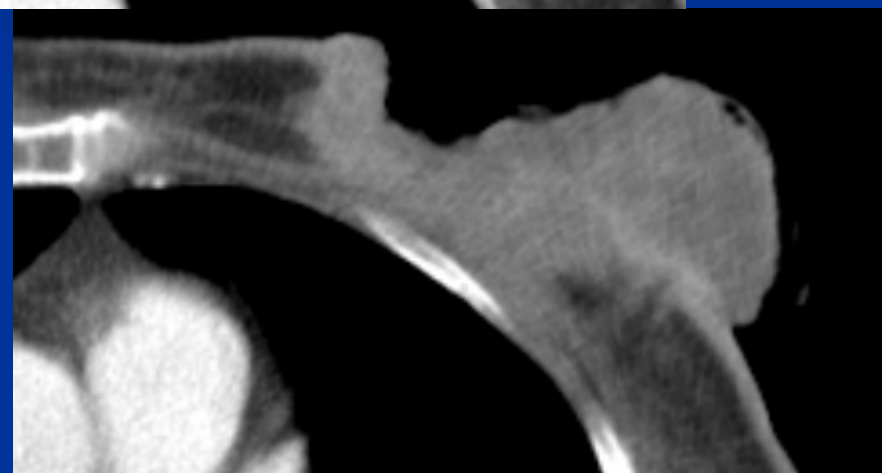

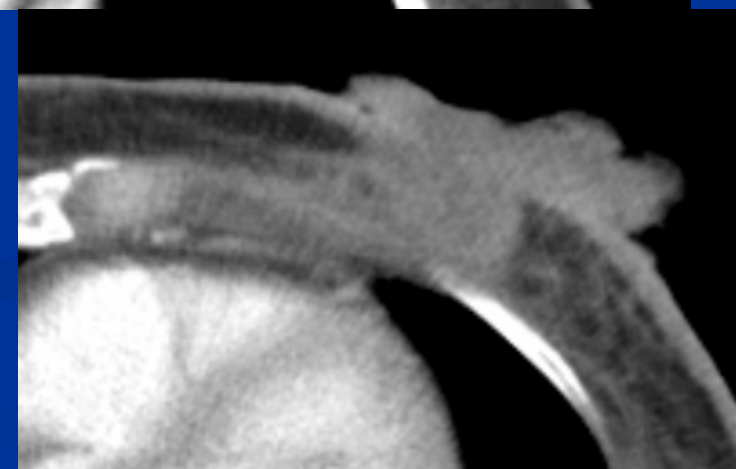

12/26 CT 腫瘍は増大傾向。



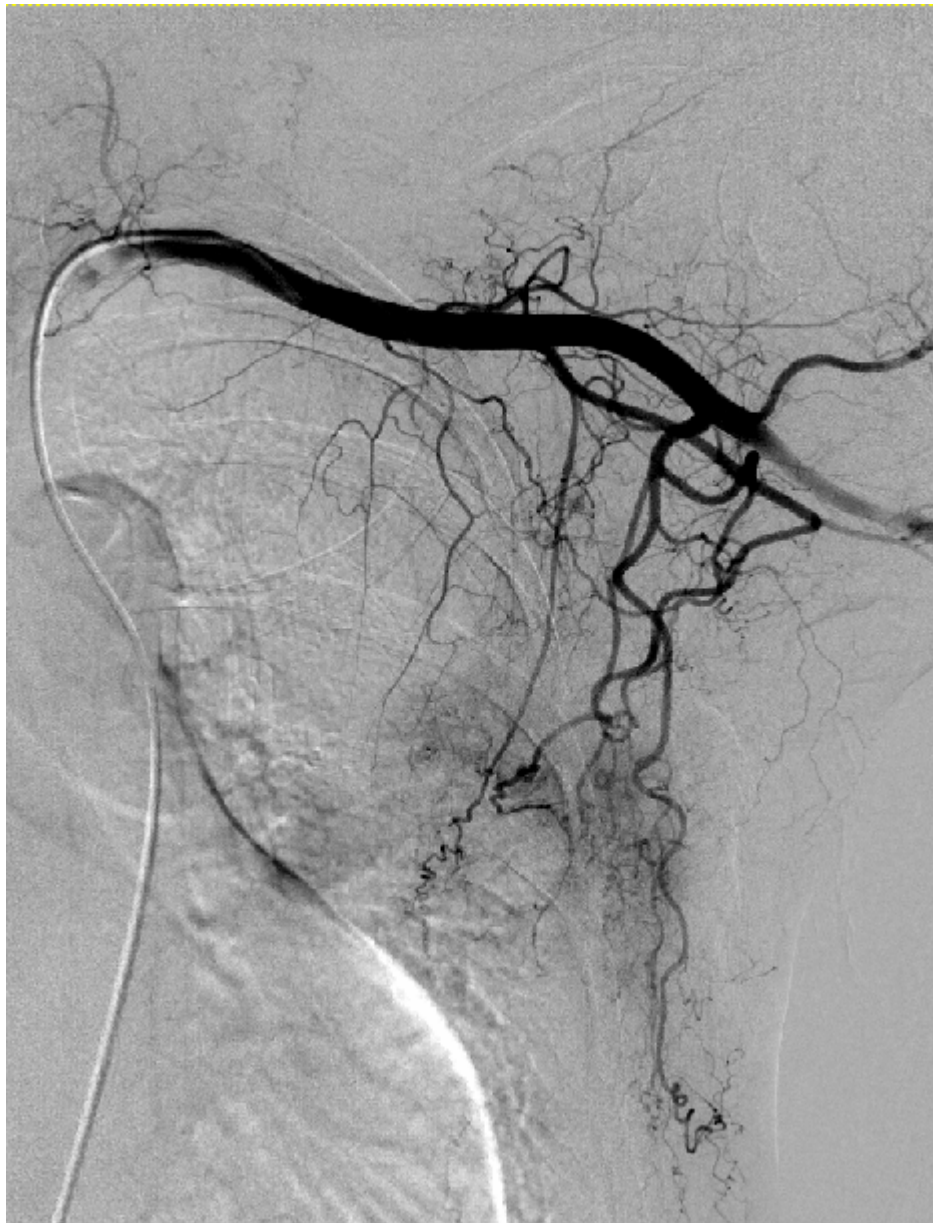

左局所進行乳癌TACE

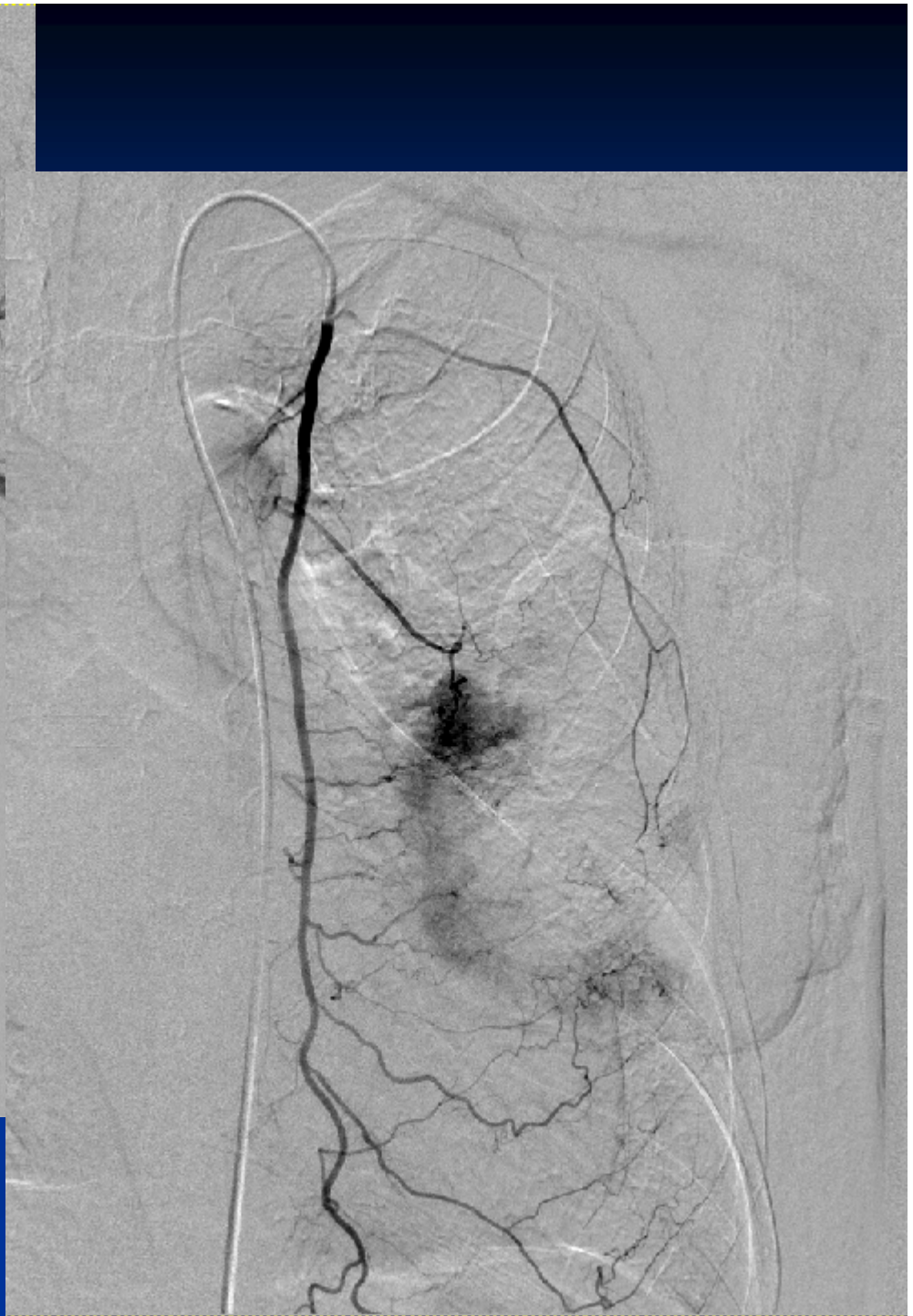

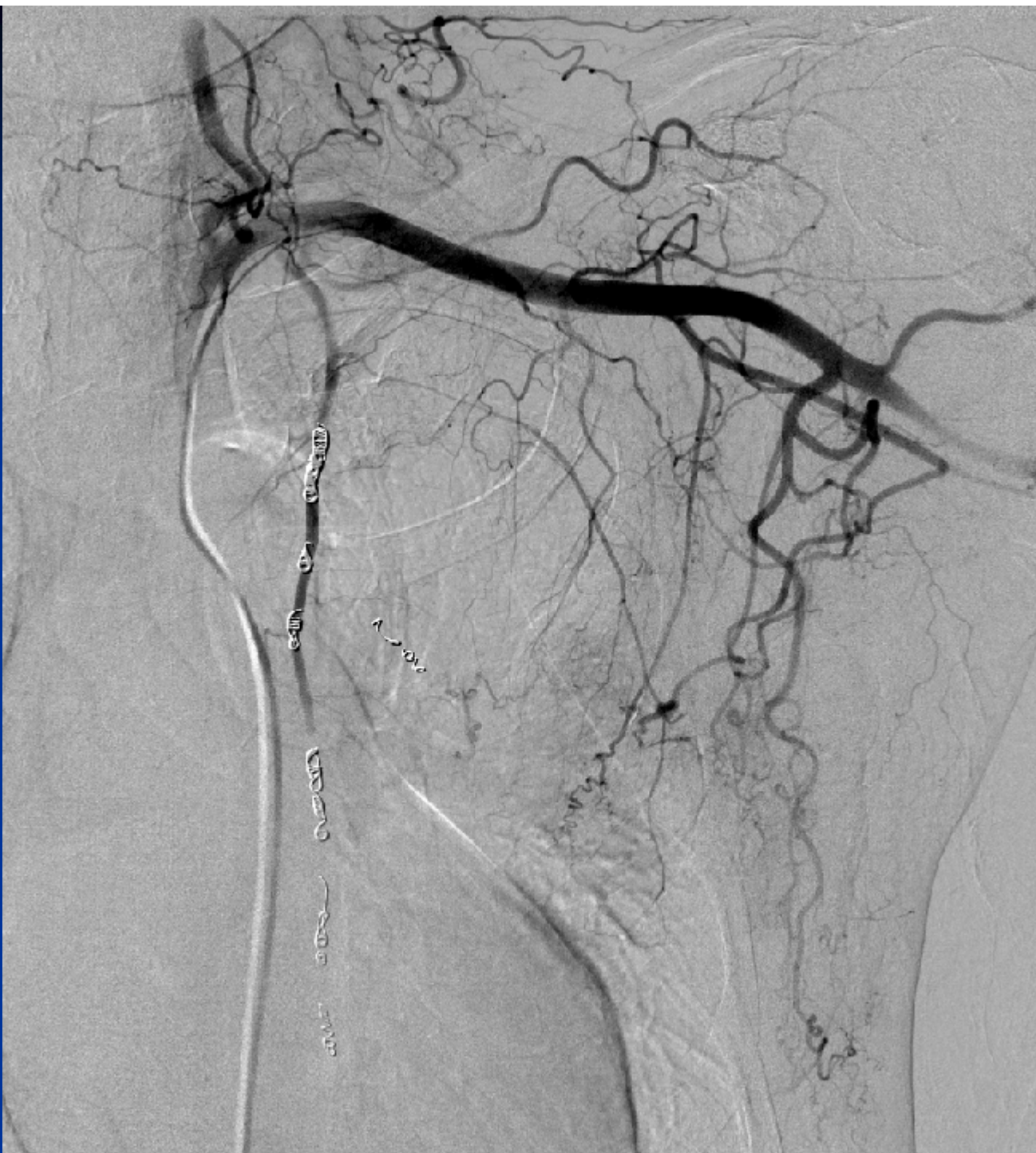

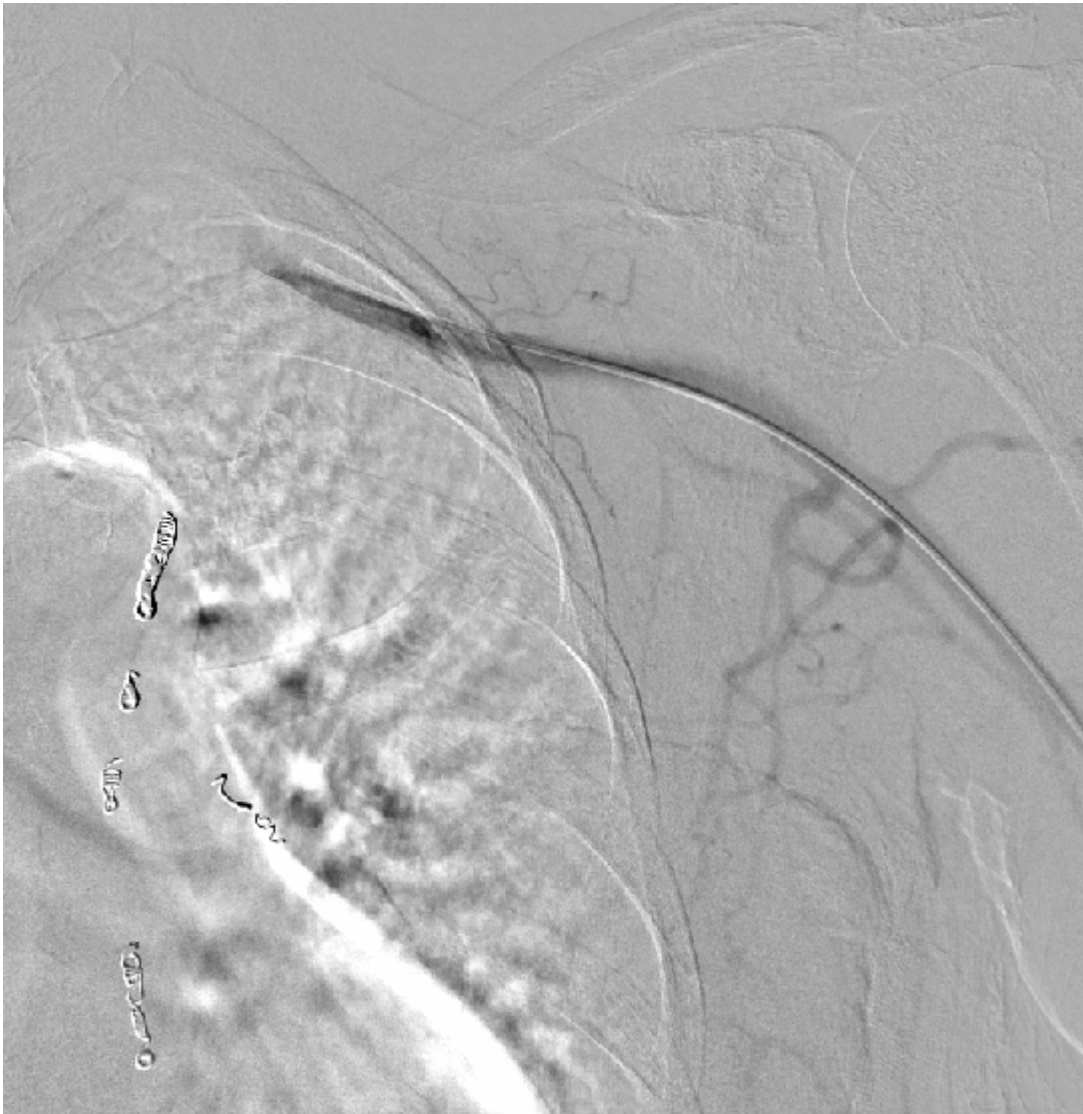

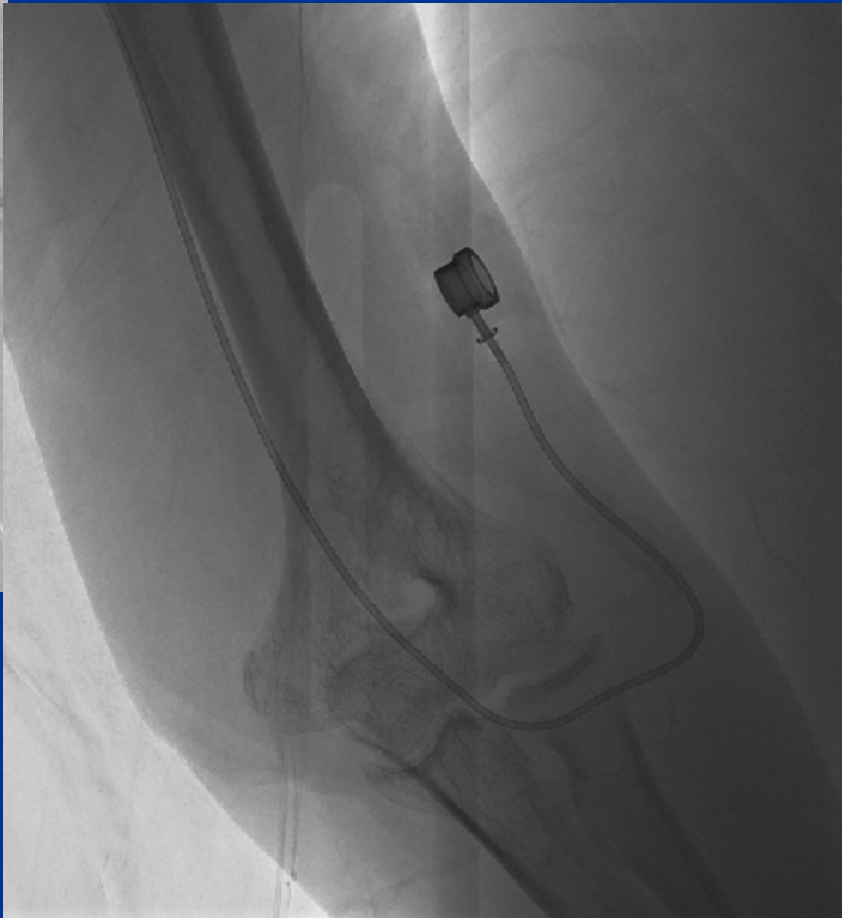

- 計9回カルボプラチン150mg動注施行
- 骨髄抑制のため、継続断念
- 以後経過観察

局所からの出血のコントロール目的にTAE依頼

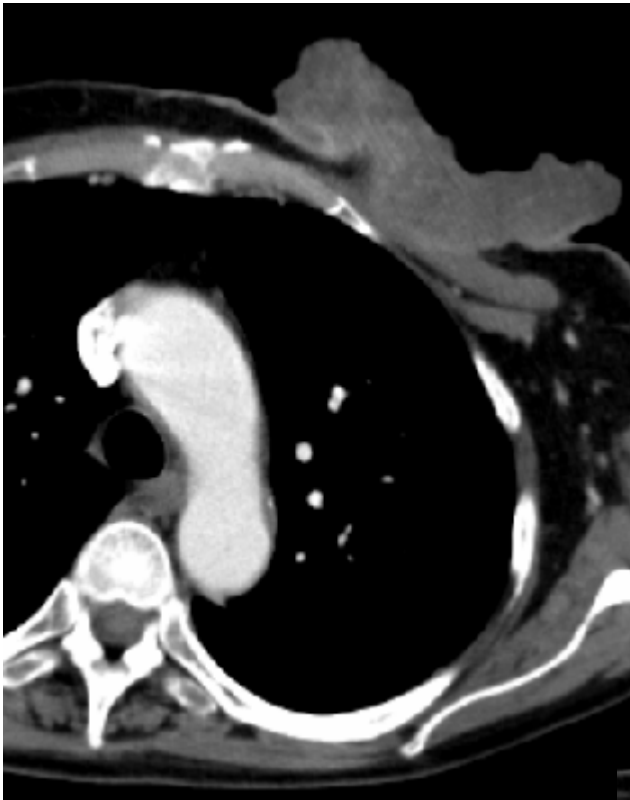

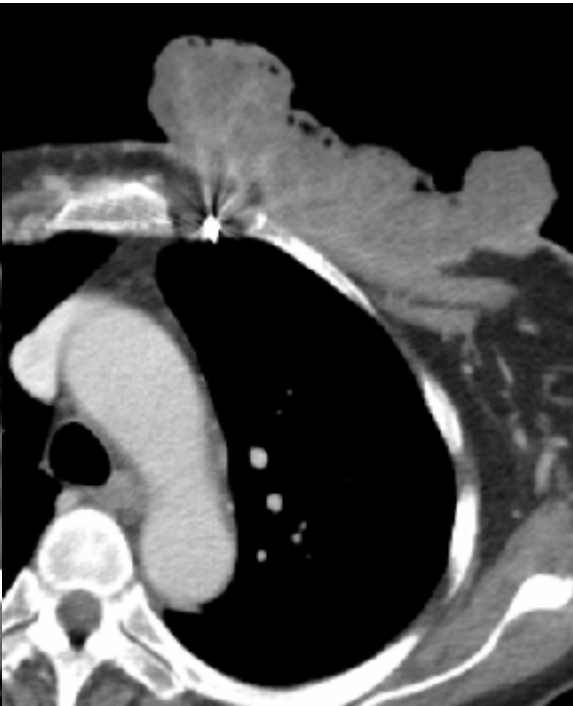

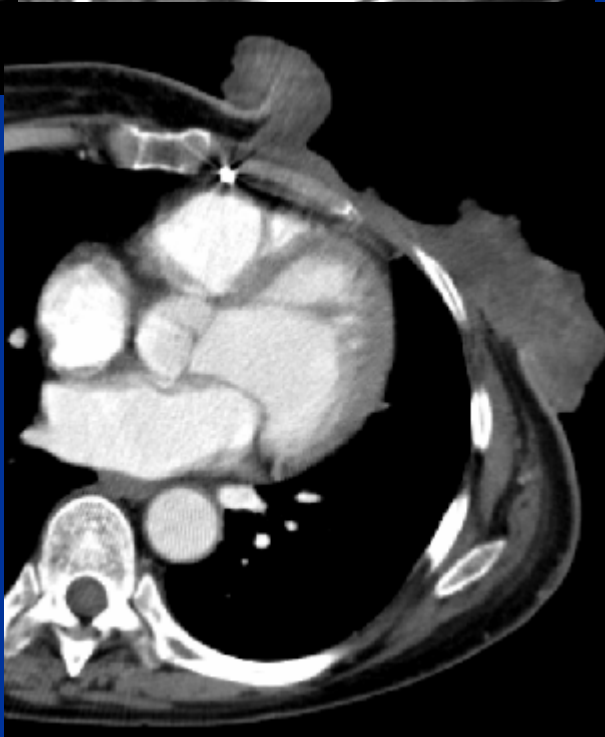

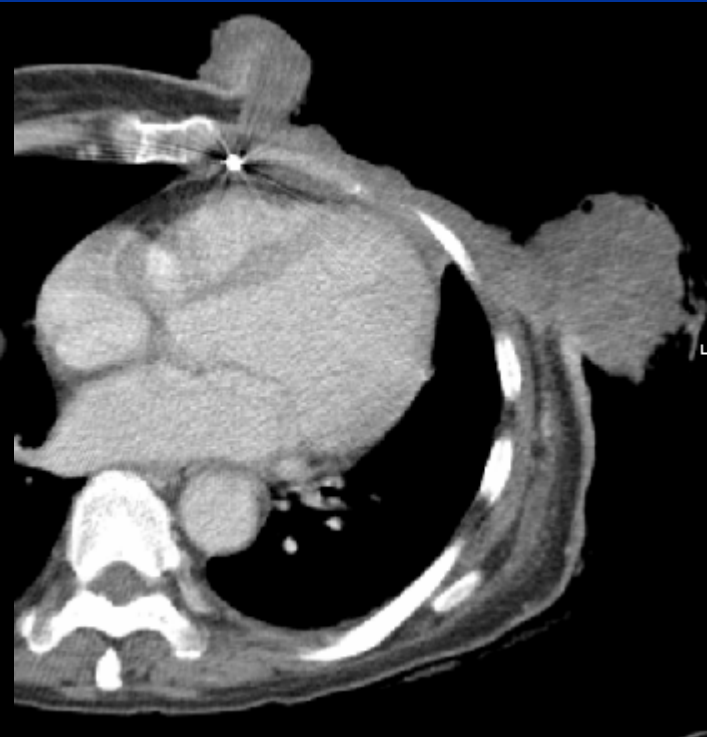

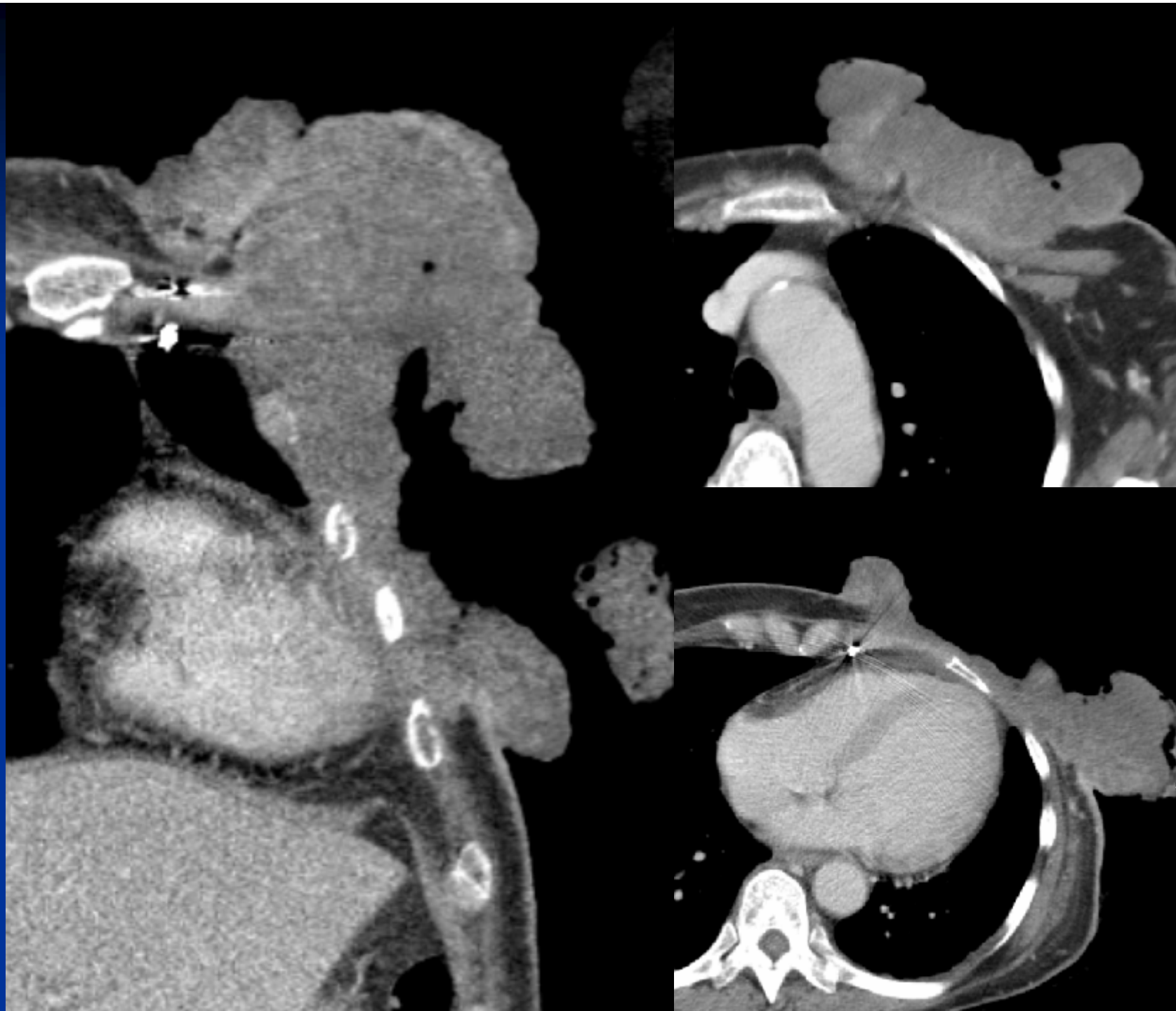

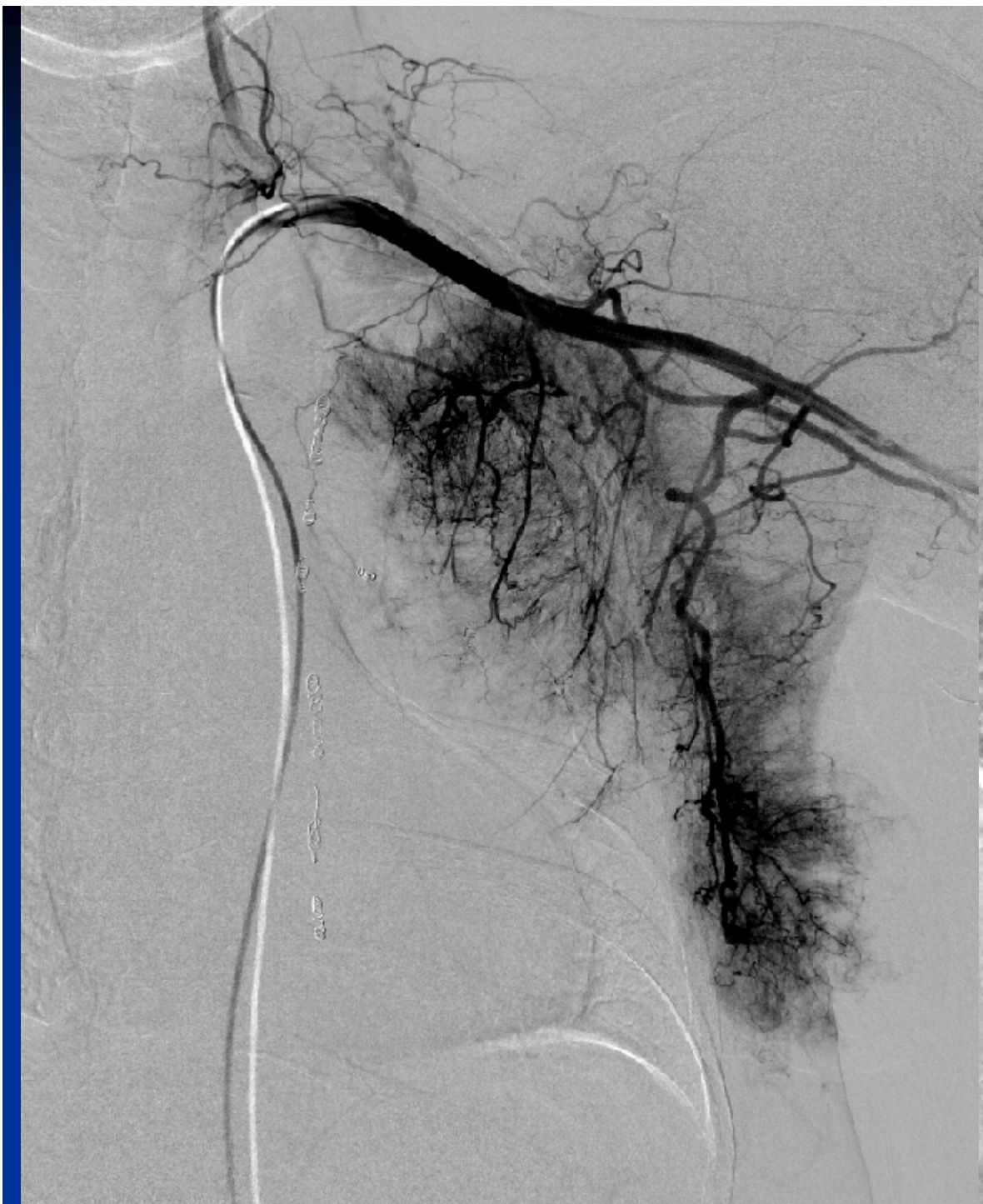

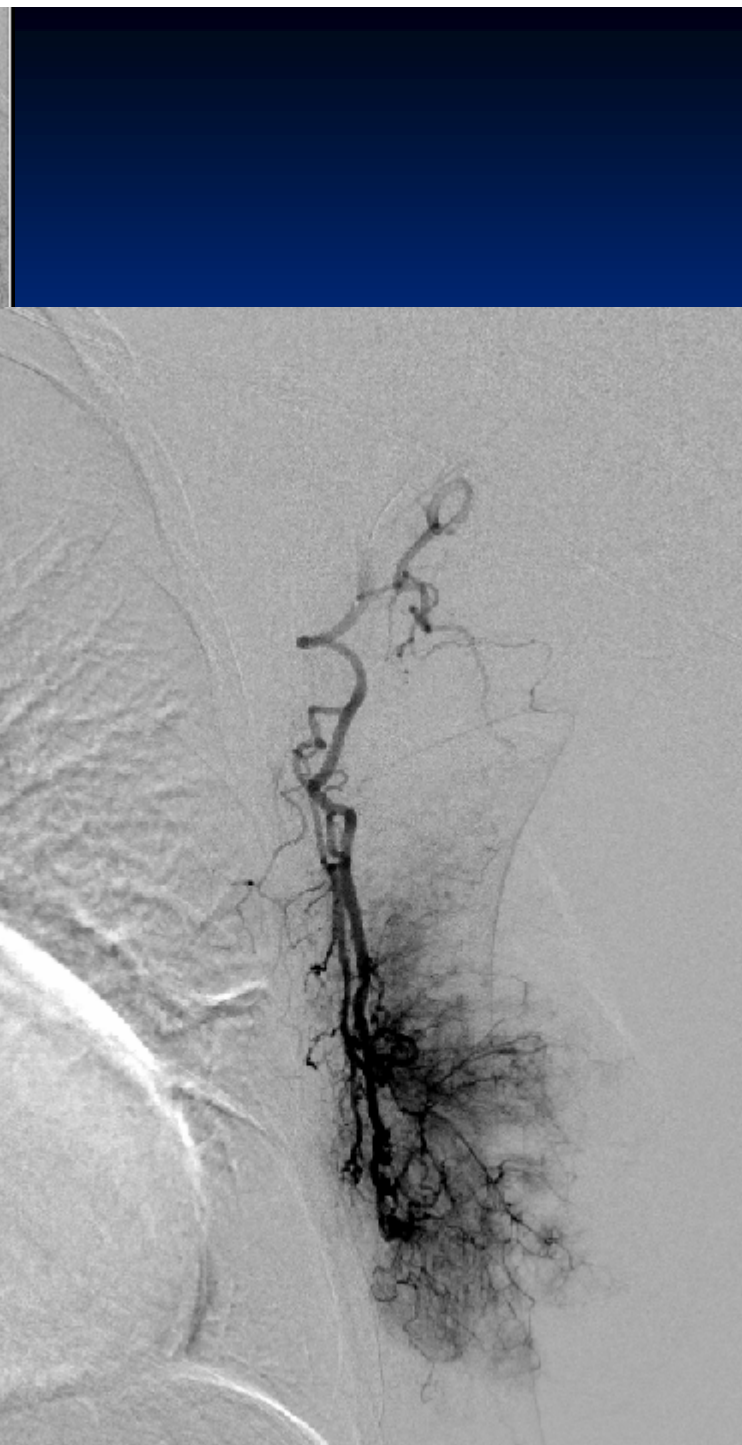

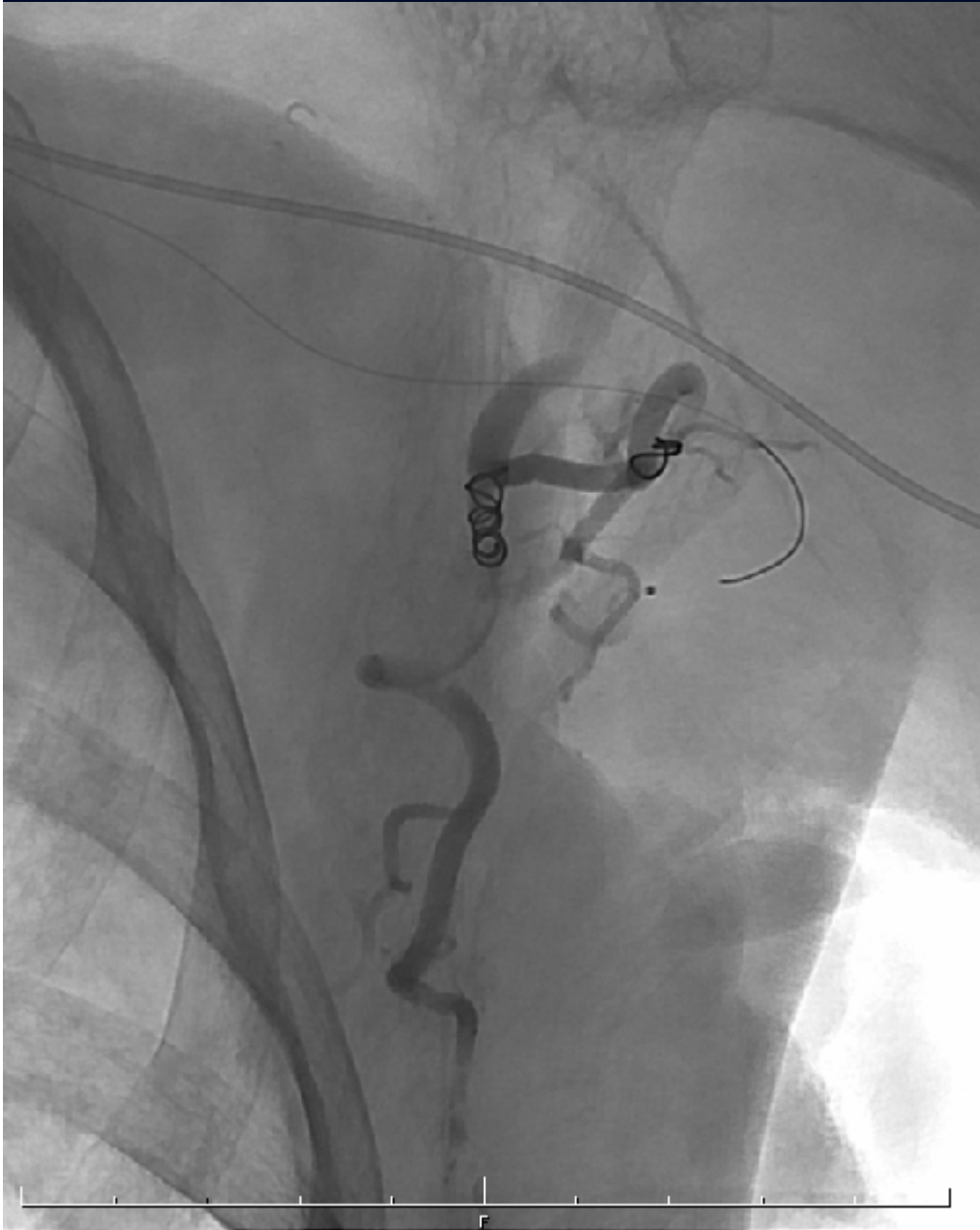

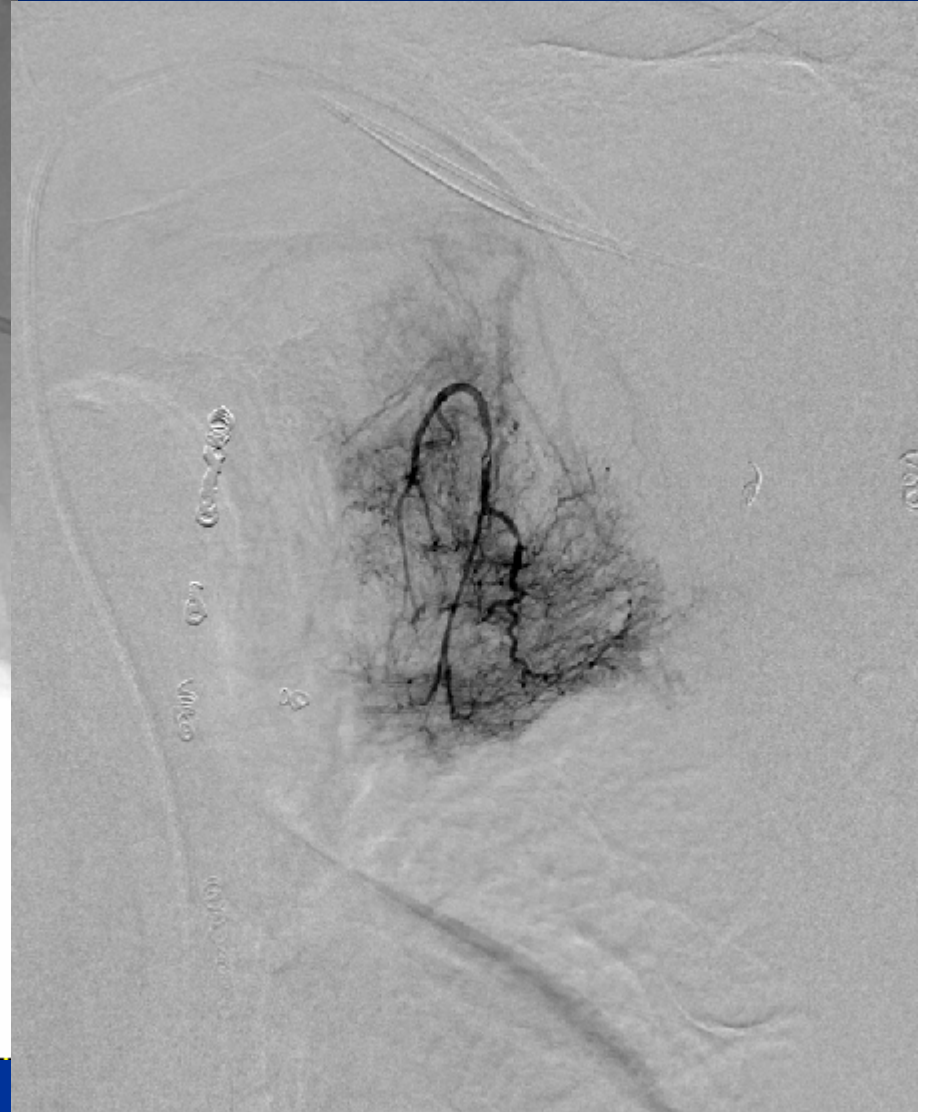

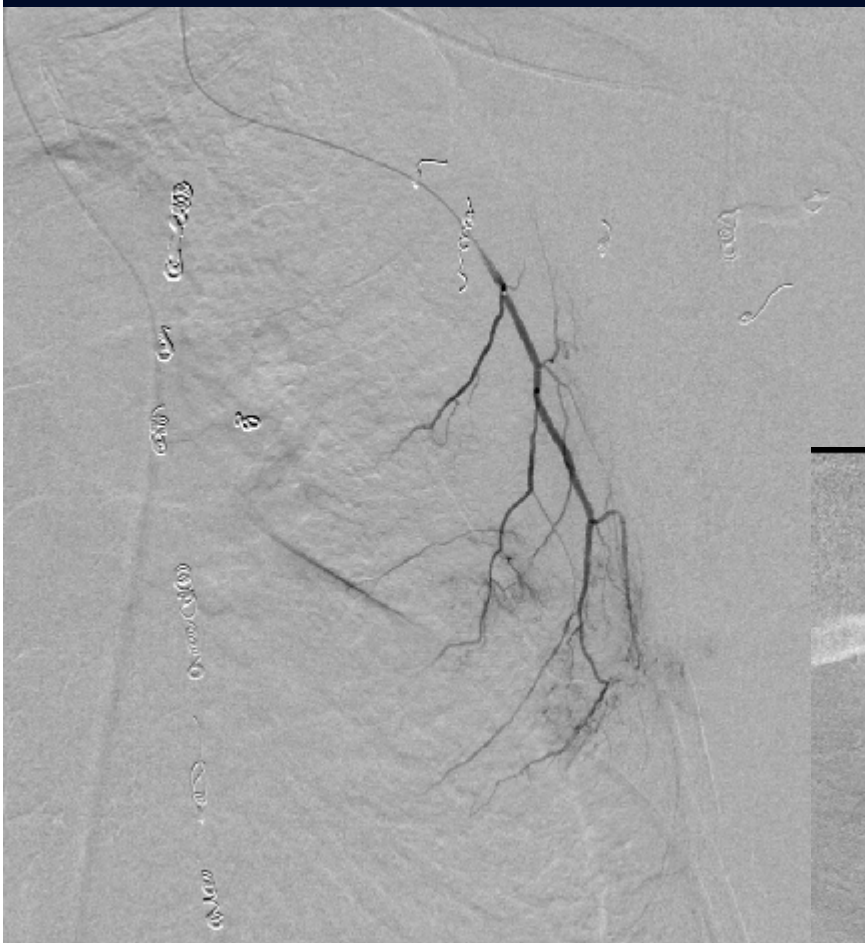

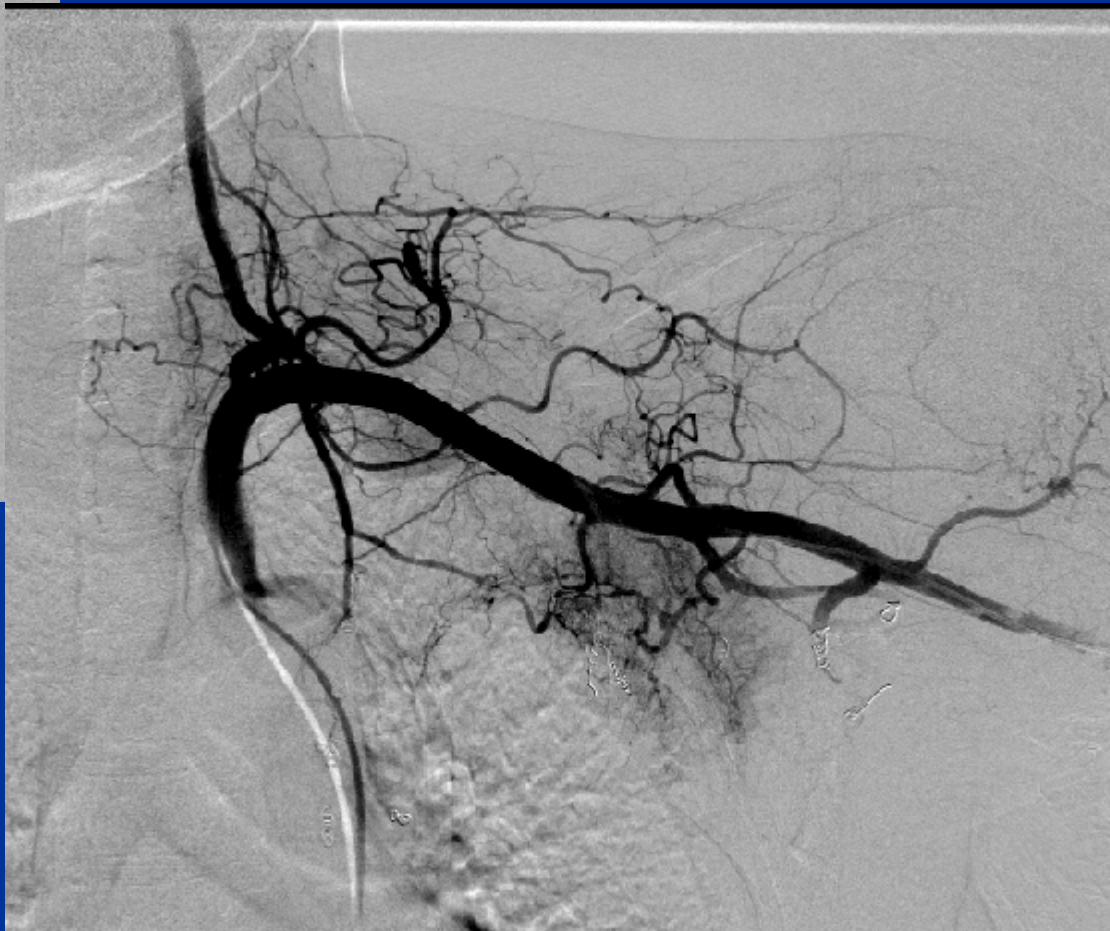

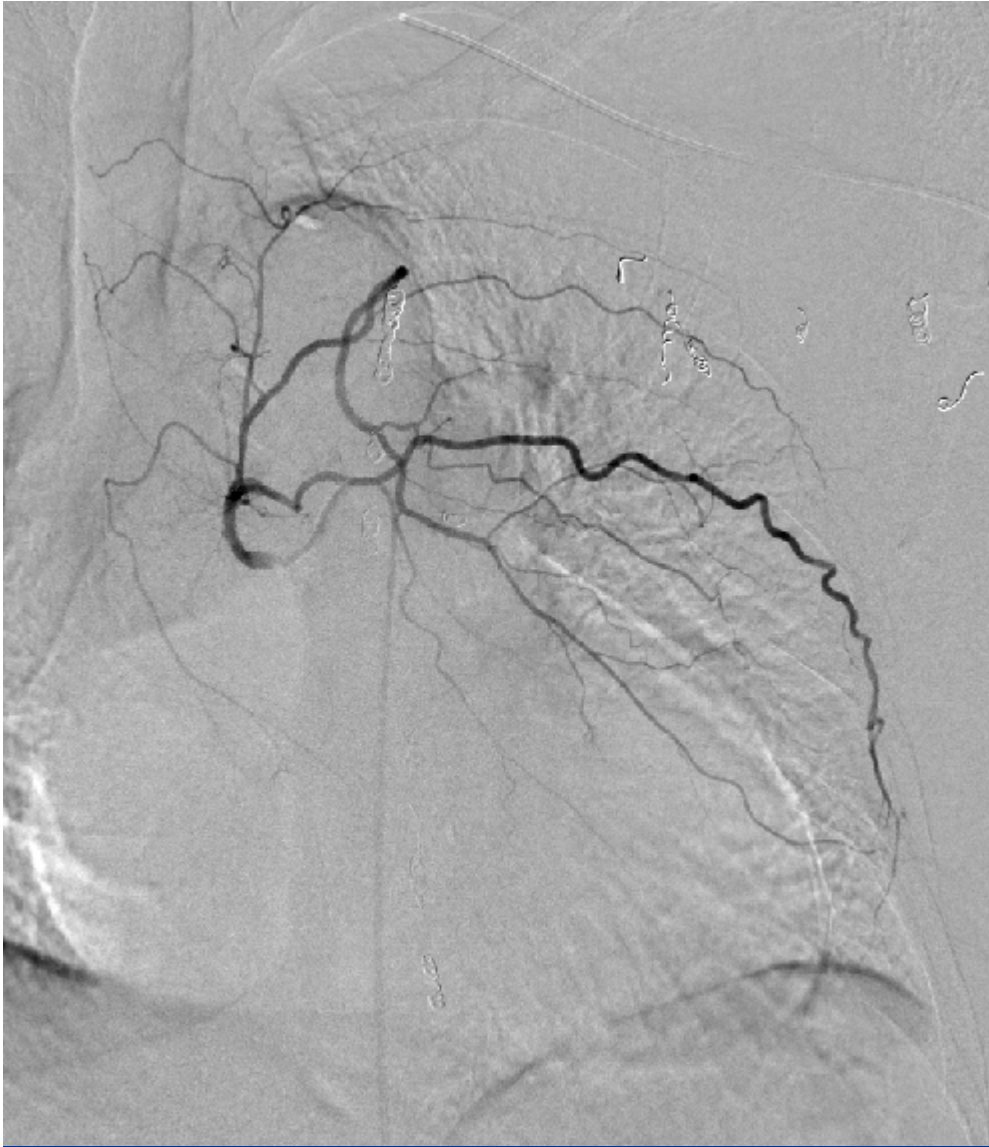

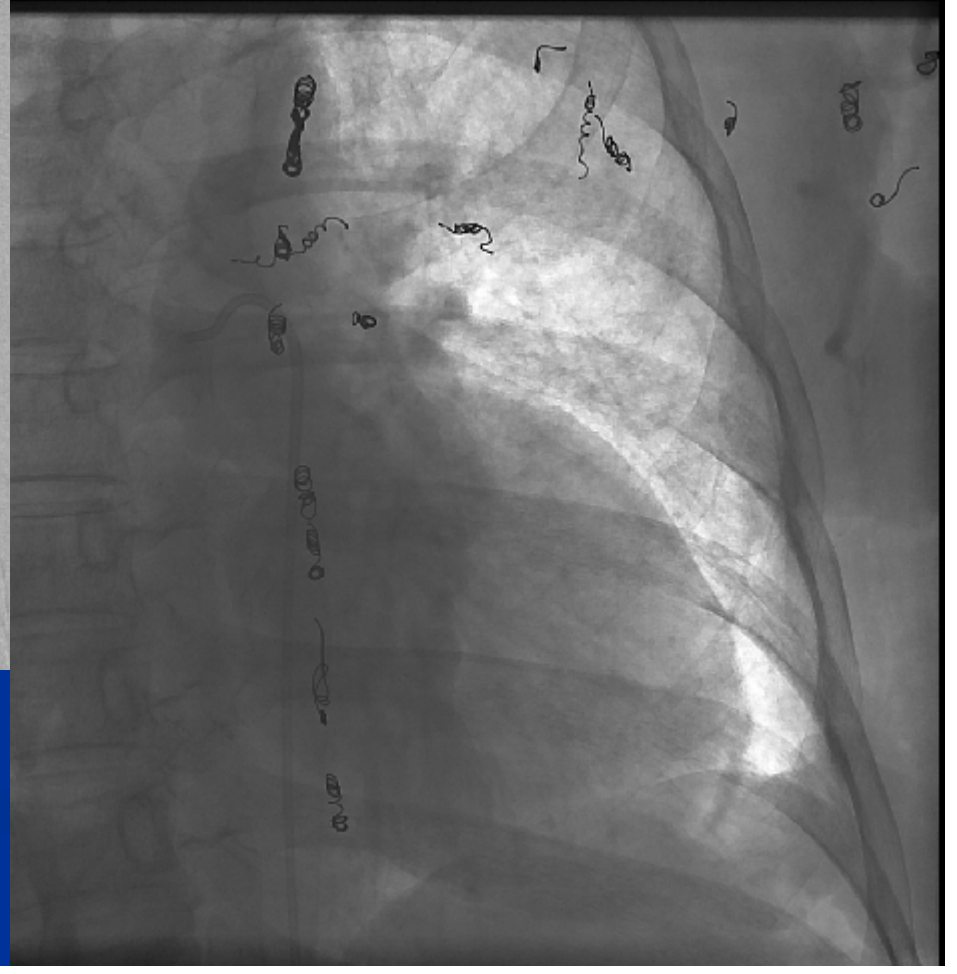

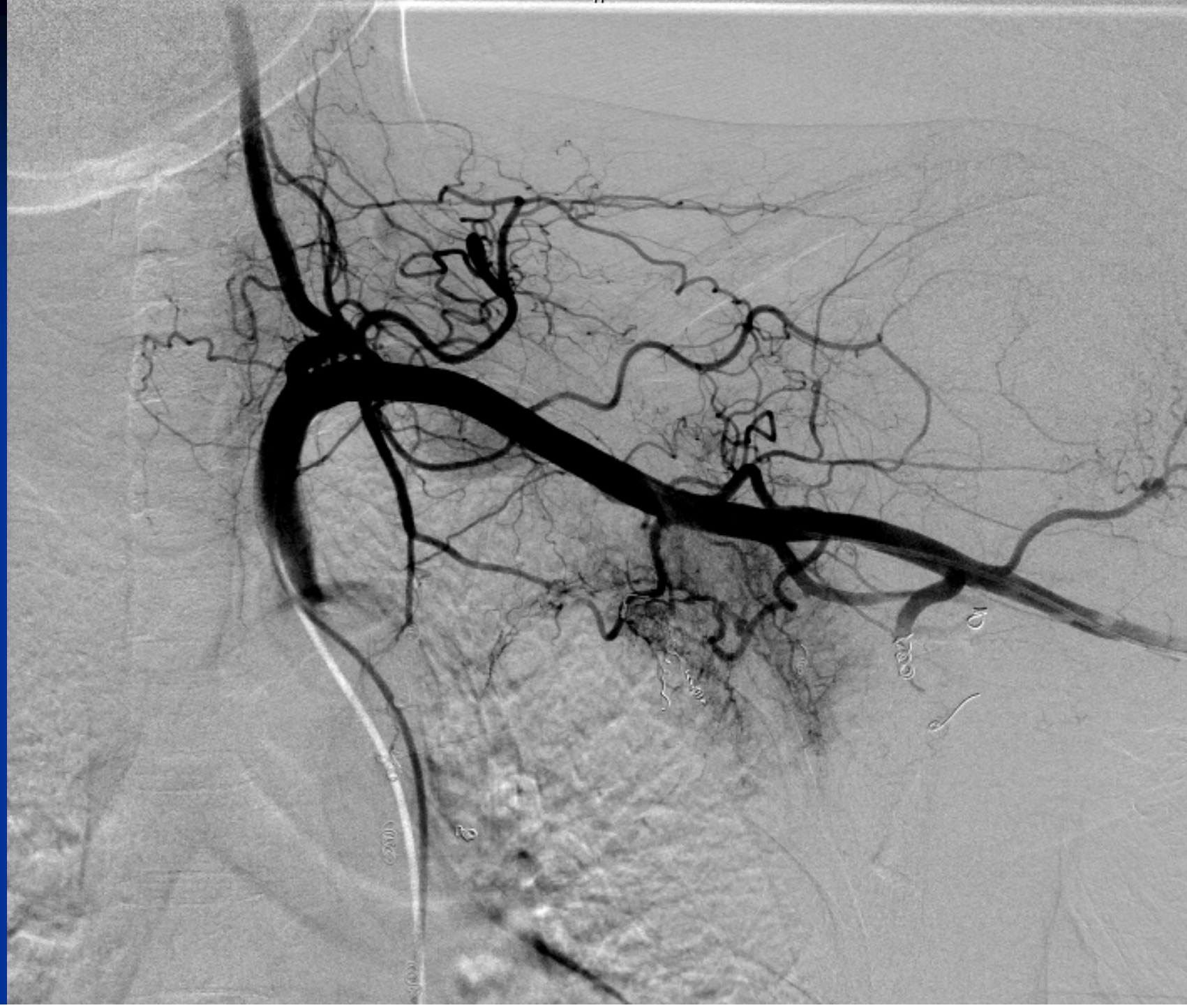

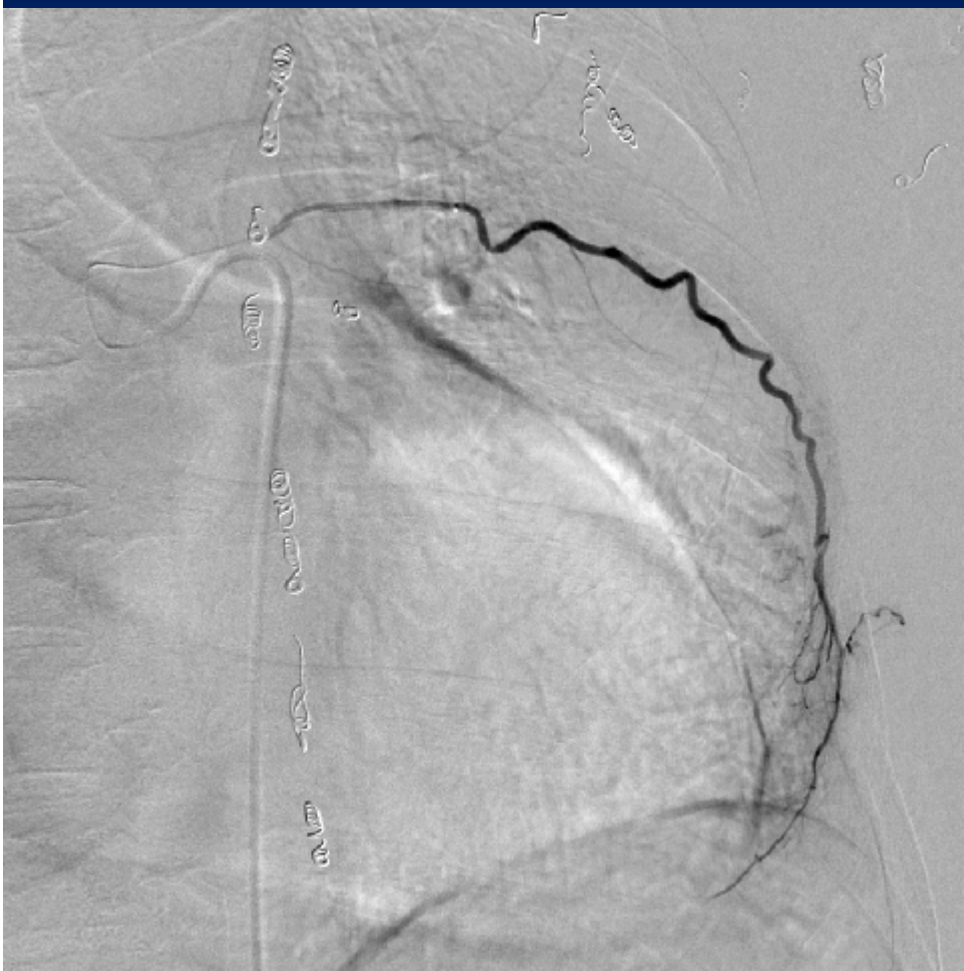

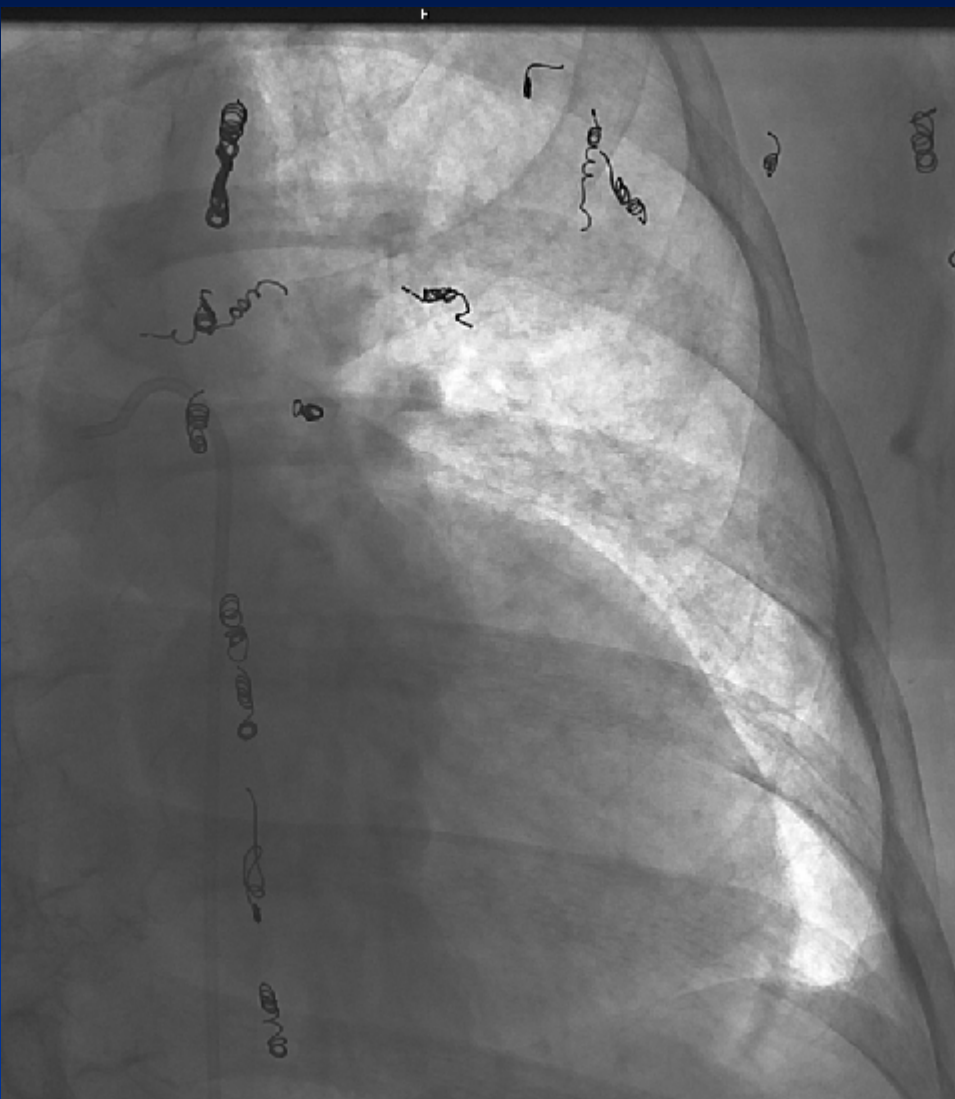

討論

- HCC塞栓術後の治療効果判定にコーンビームCTは有用である リピオドール集積不良なHCCを検出可能であったとのこと