

# 6X.M 直腸癌術後

6X M.

直腸癌術後

傍大動脈リンパ節転移

IVHポート留置術依頼

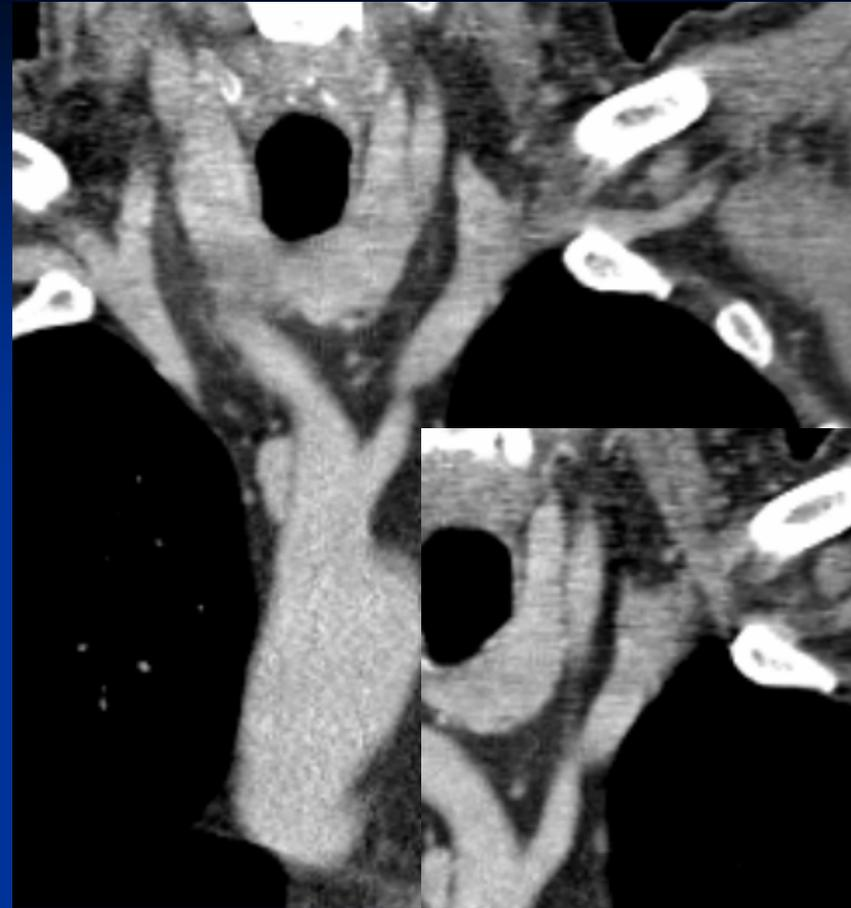

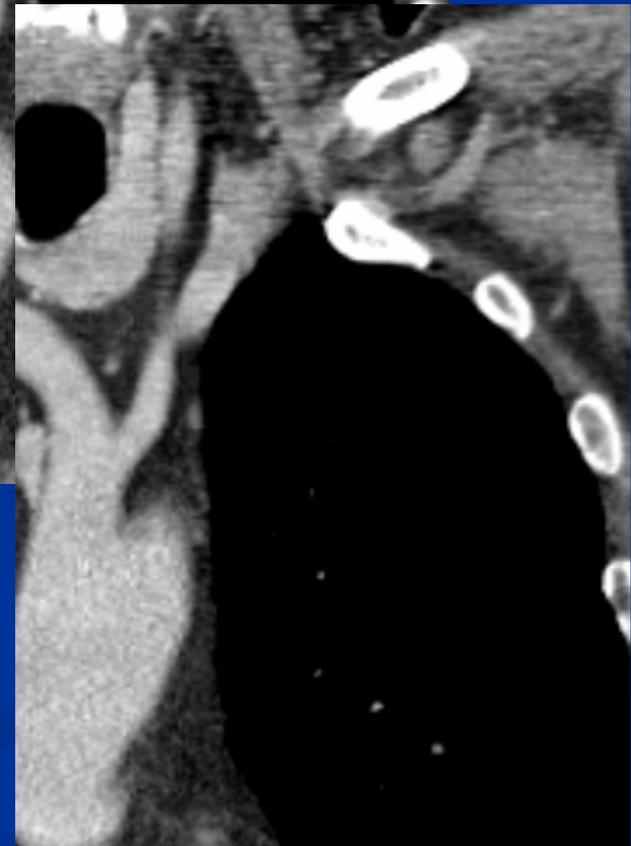

あれからカラードップラーでも確認

手技中、背中への痛みの訴え出現



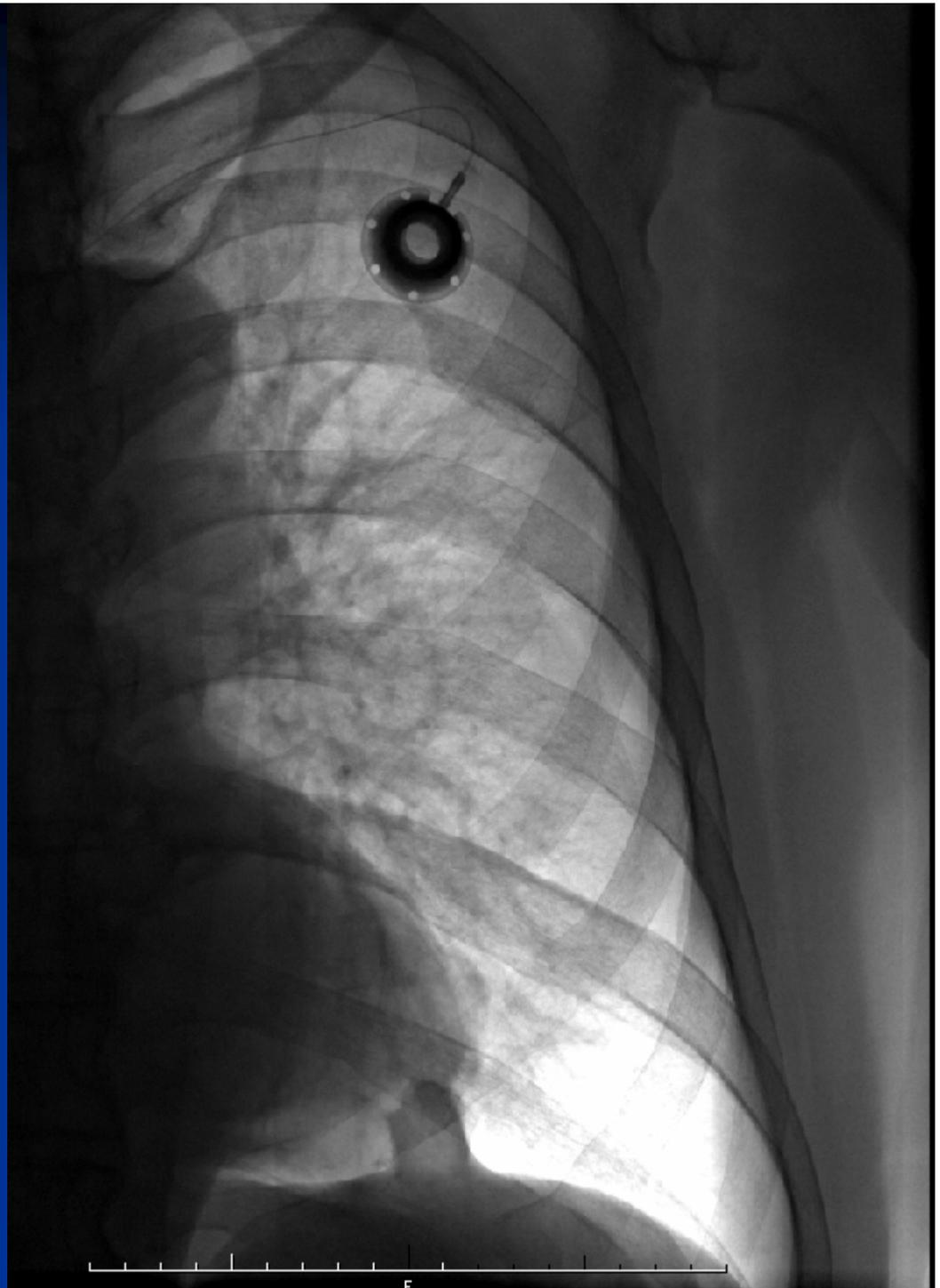

ポート留置術終了後直ちに  
コーンビームCT施行



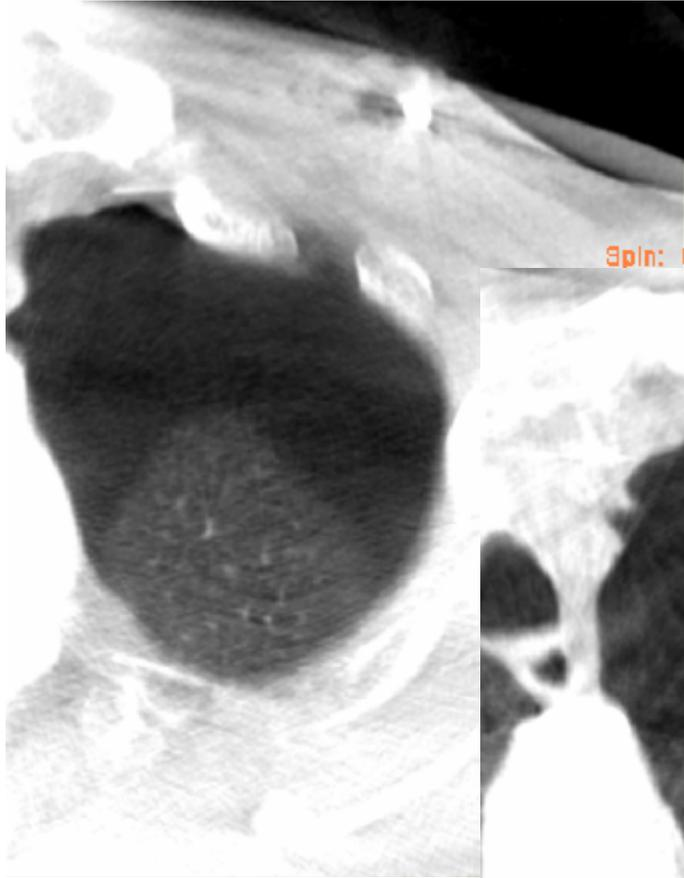

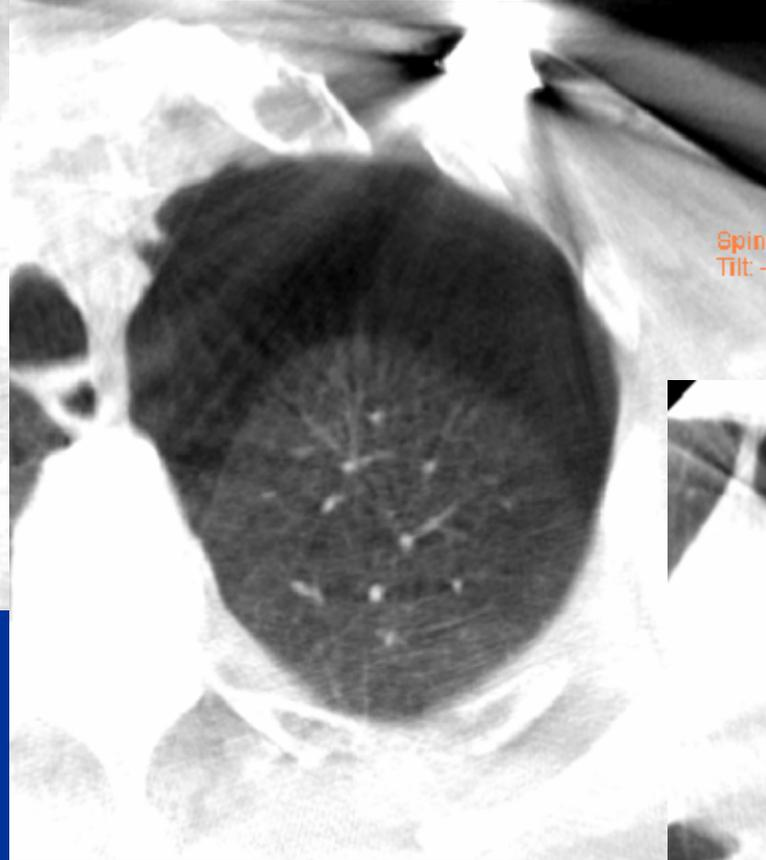

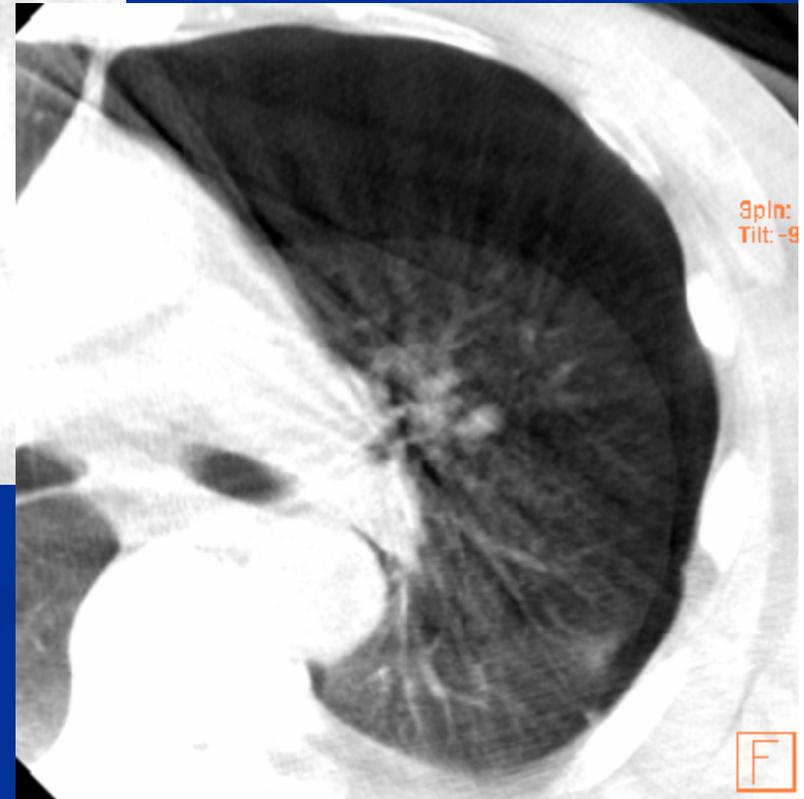

気胸が明らかとなり chests チューブ挿入



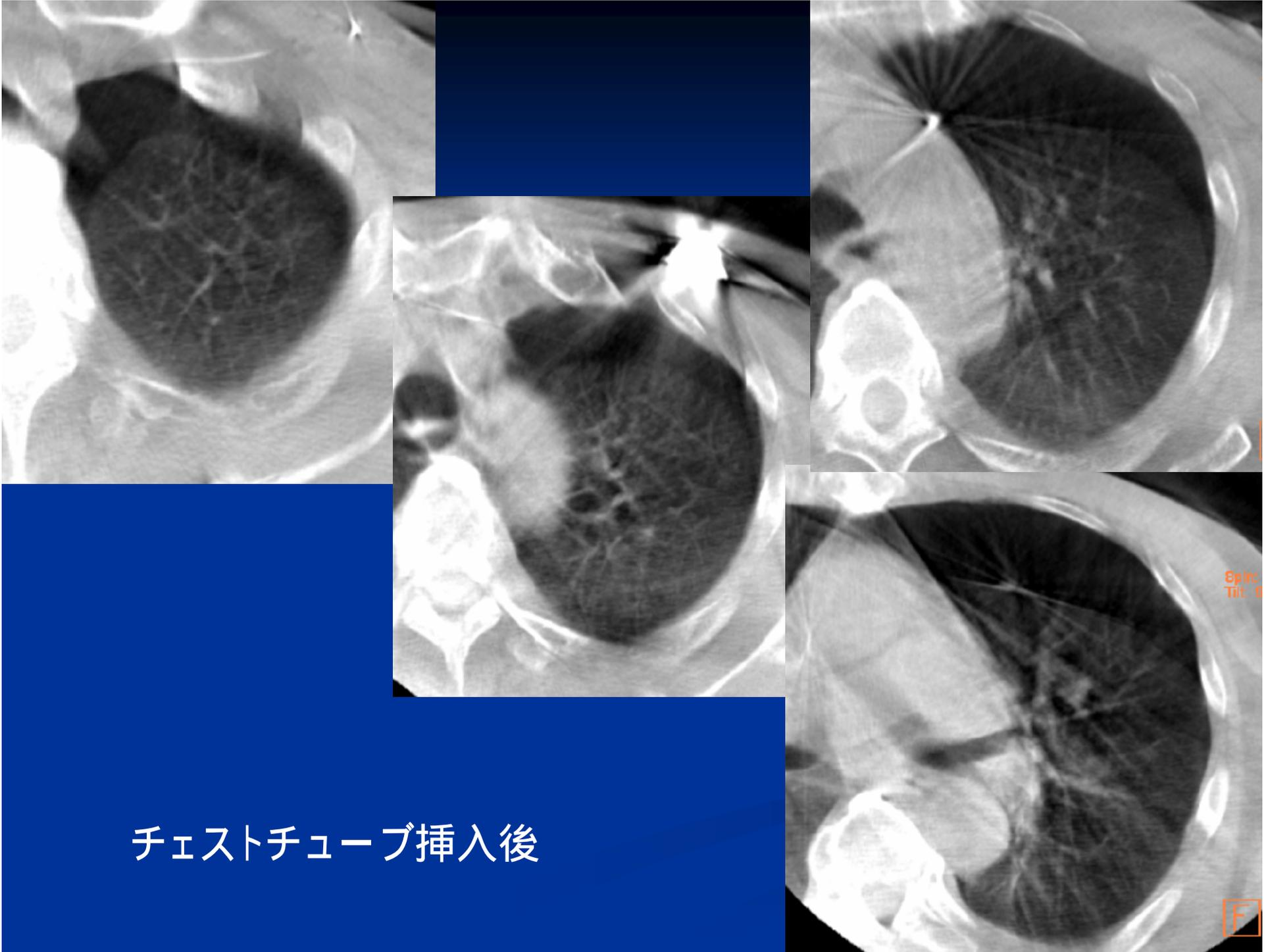

チェストチューブ挿入後



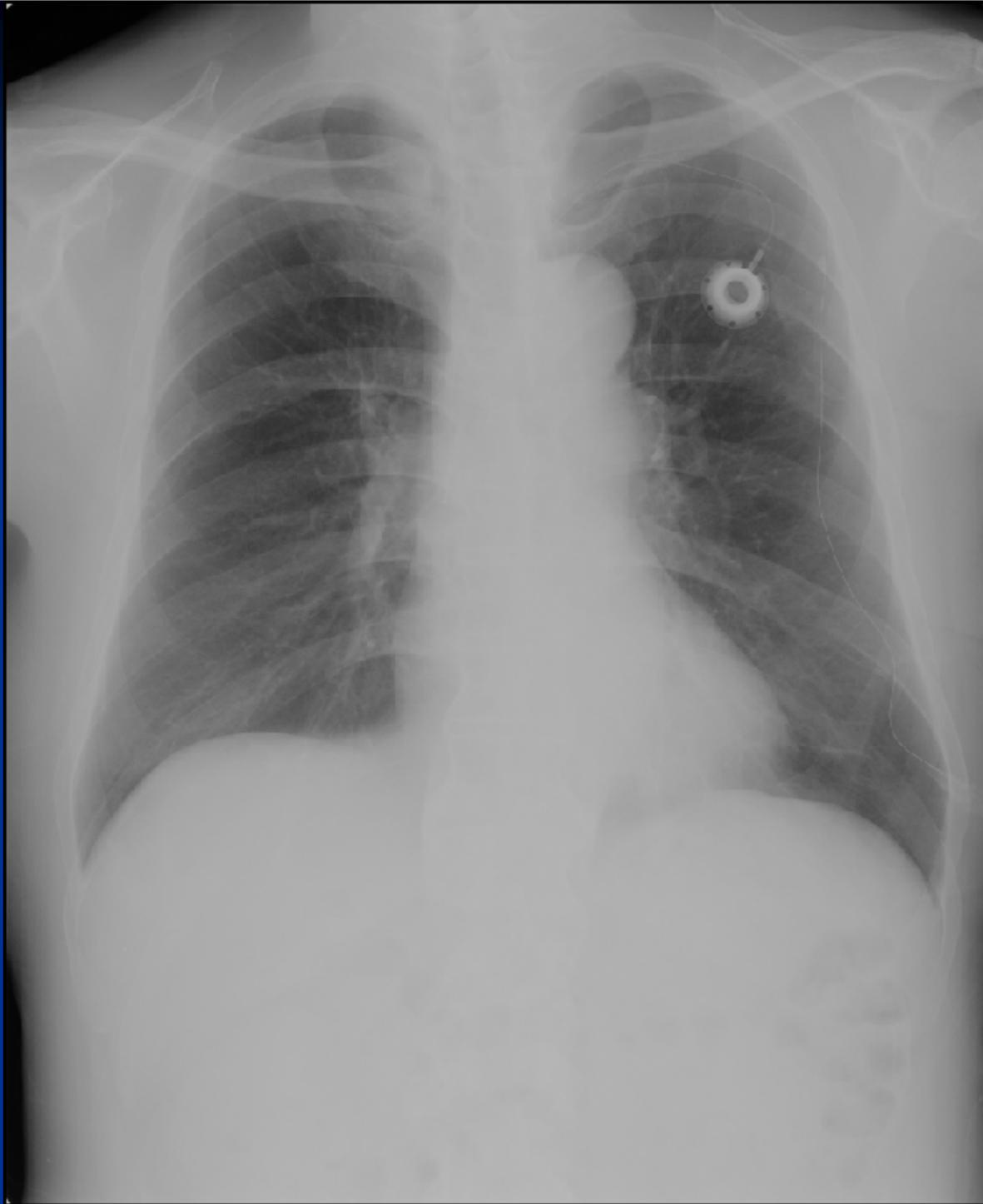

# 討論

- 血栓の由来は？  
心臓からと思われる