33M

- 2000年4月28日CT：右中葉のAVM
- 5月1日の血管造影が行われて確認。
- 5月8日に血管塞栓術施行。

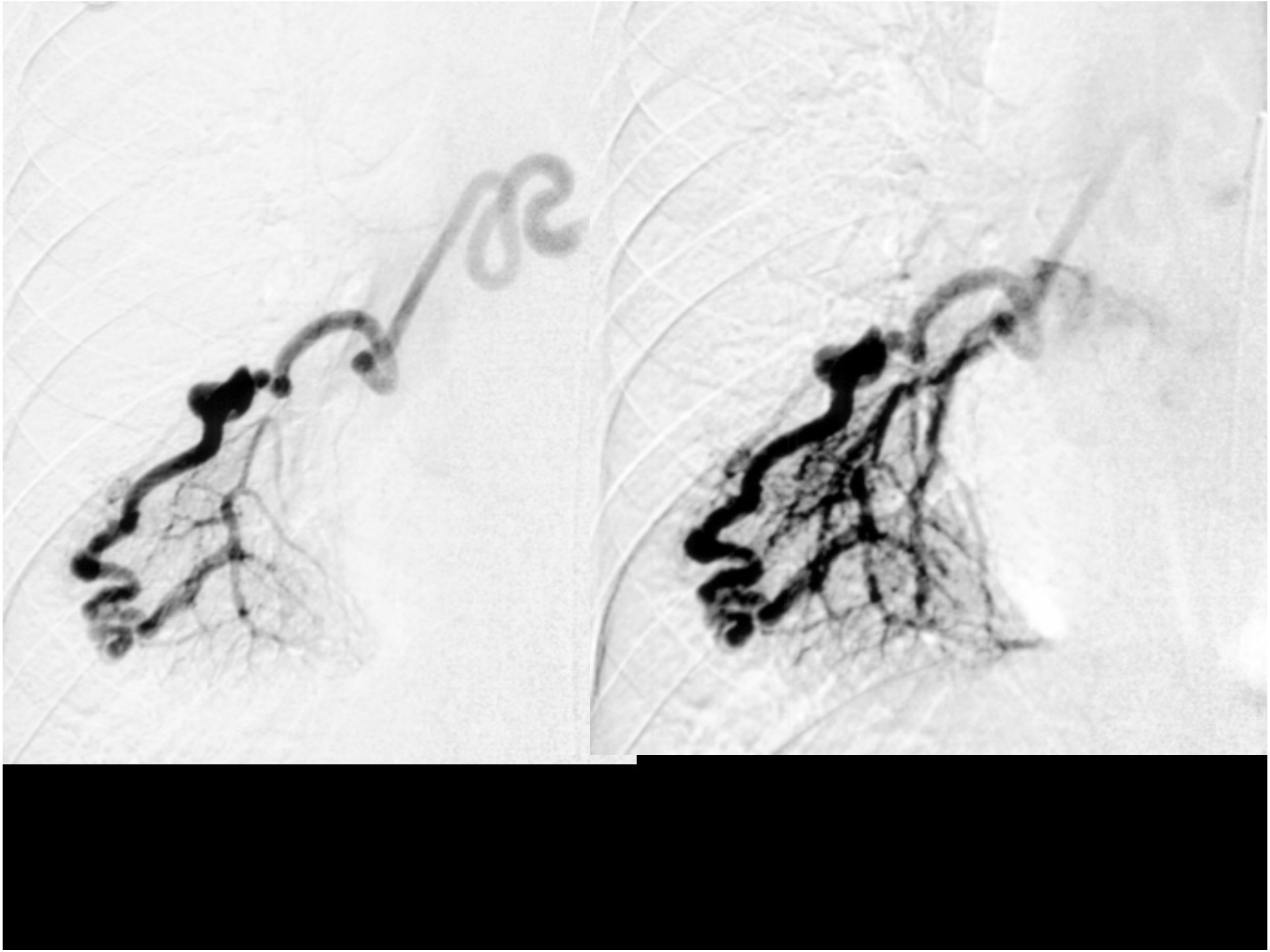

- 2008年06月20日　喀血
- 右中葉S4/S5境界領域にconsolidation。
- また中葉から中間気管支幹にかけ内腔には不整形の陰影欠損/凝血塊と思われる。
- 気管支動脈の発達あり。
- AVMの再開通が疑われる

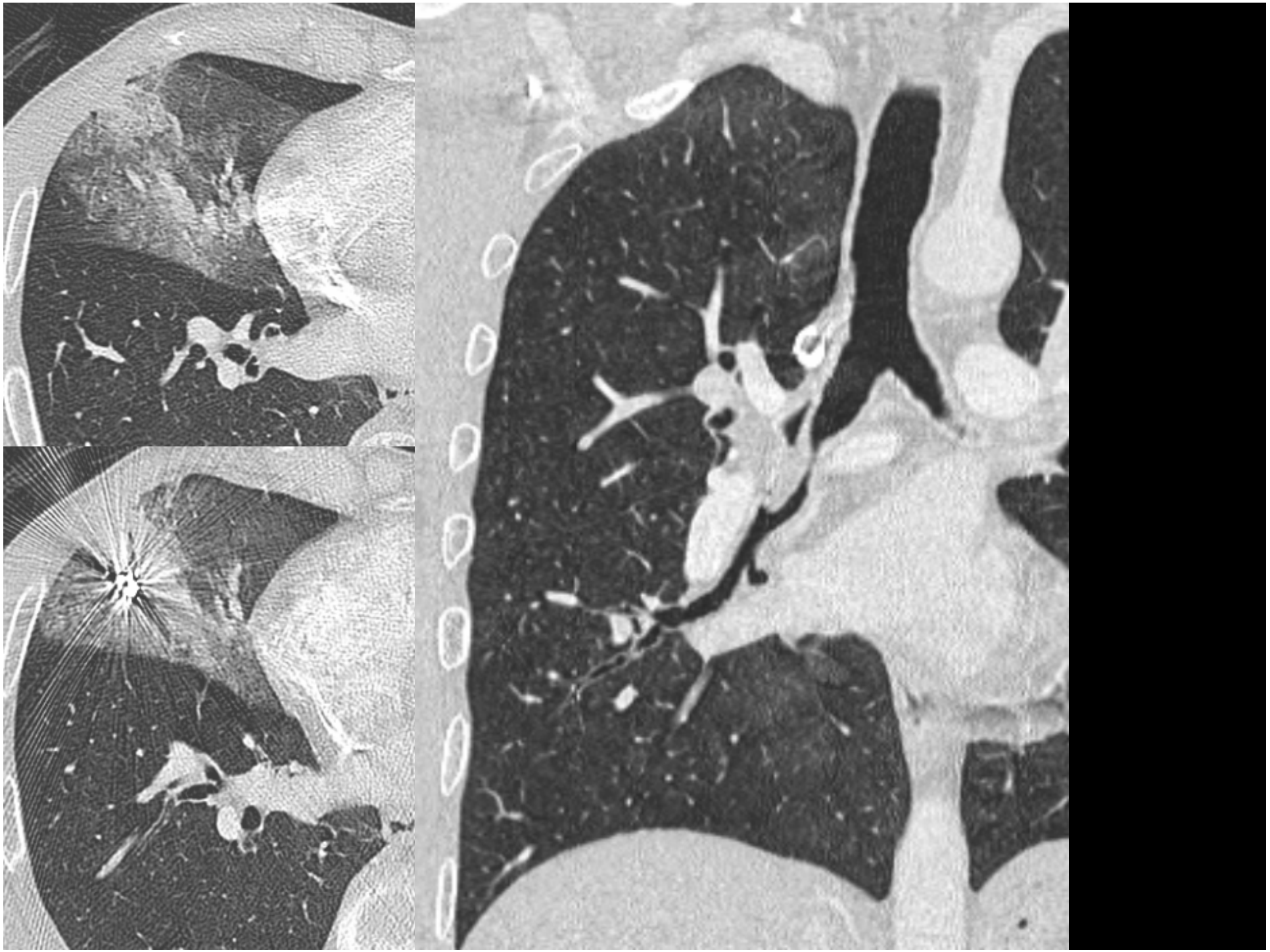

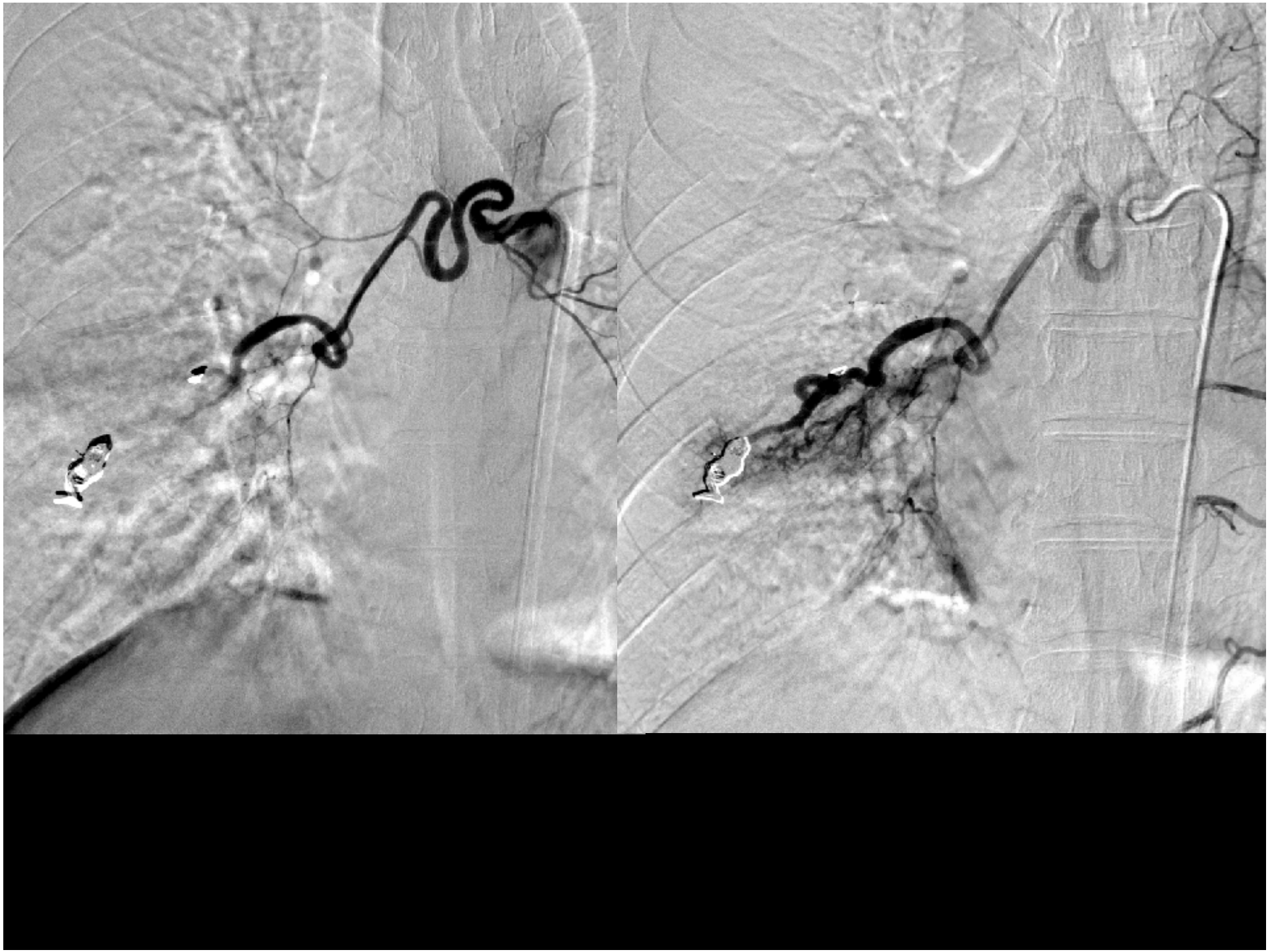

討論
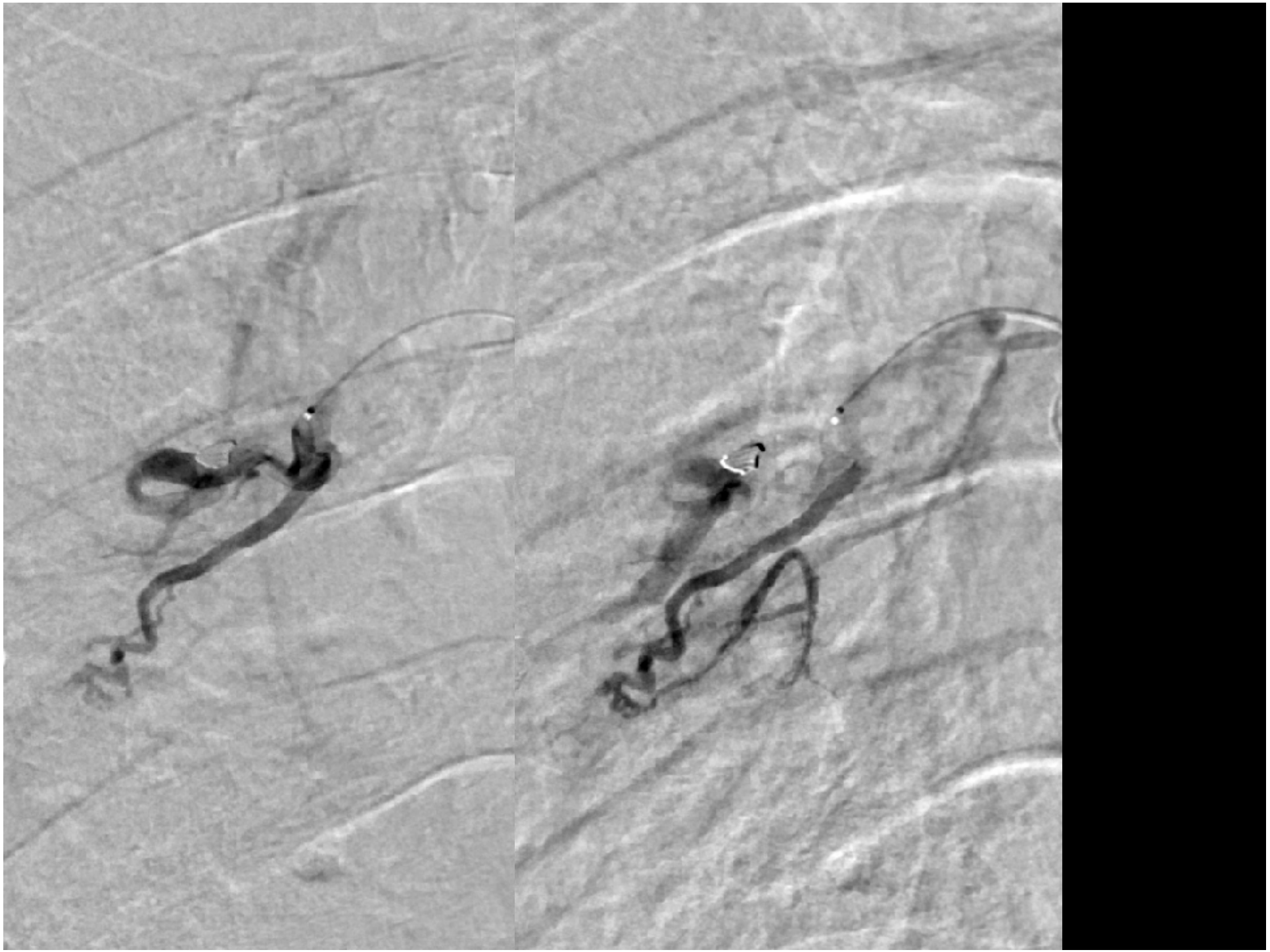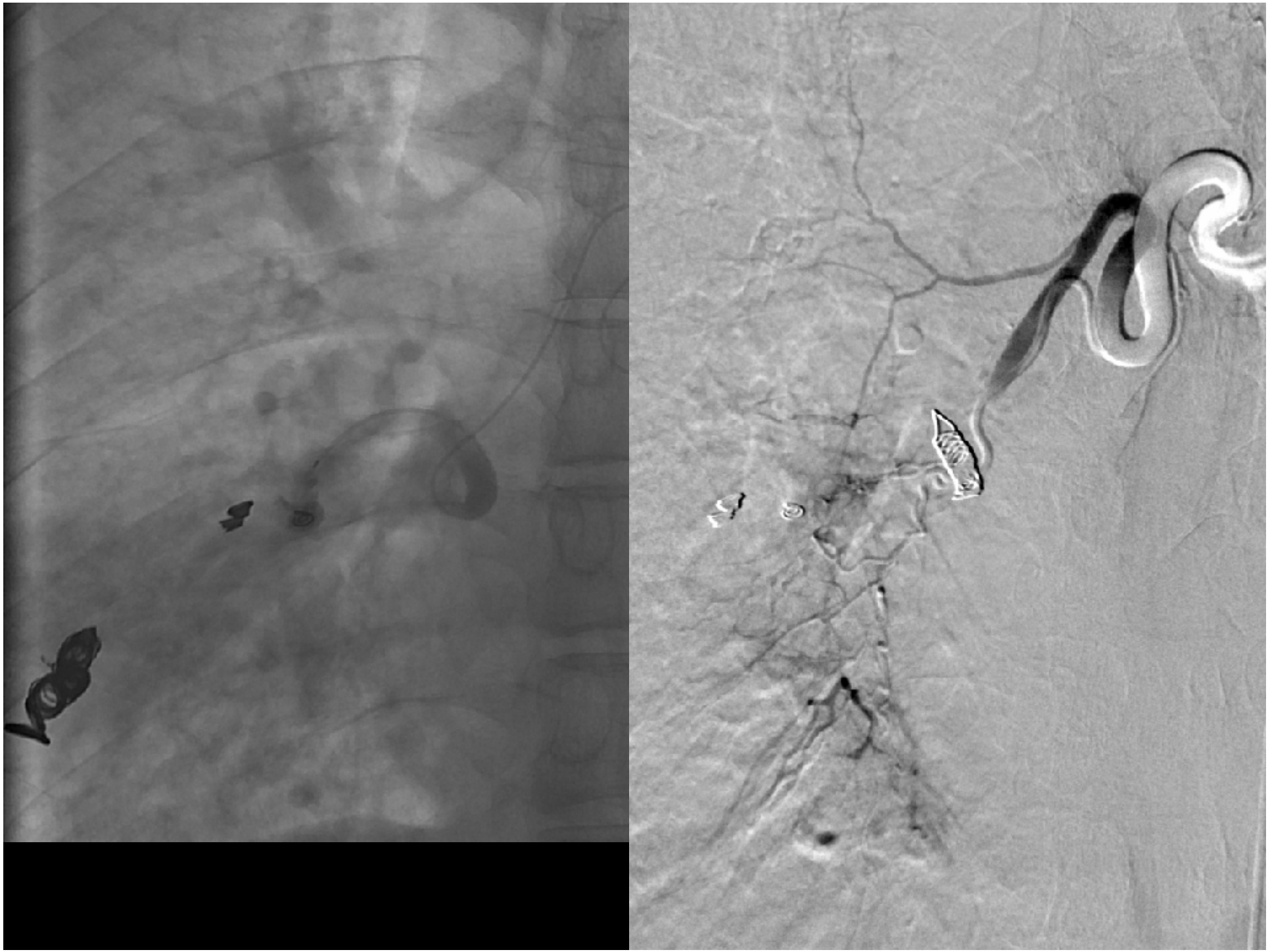
- 大腿動脈穿刺時の合併症と思われる例
- ガイドワイヤーはJ型の方がよいのでは？
  何ともいえない
  ガイドワイヤーは透視下で上げるべきである