7X.M

- 25年前胃全摘。
- 8年前イレウスで手術。
- 8年前から胆石を指摘されている。
- 昼、ナスの油いためを摂取、右上腹部痛出現。
近医でエコー上胆石あり。
- 来院後、右上腹部痛増悪、WBC10900。

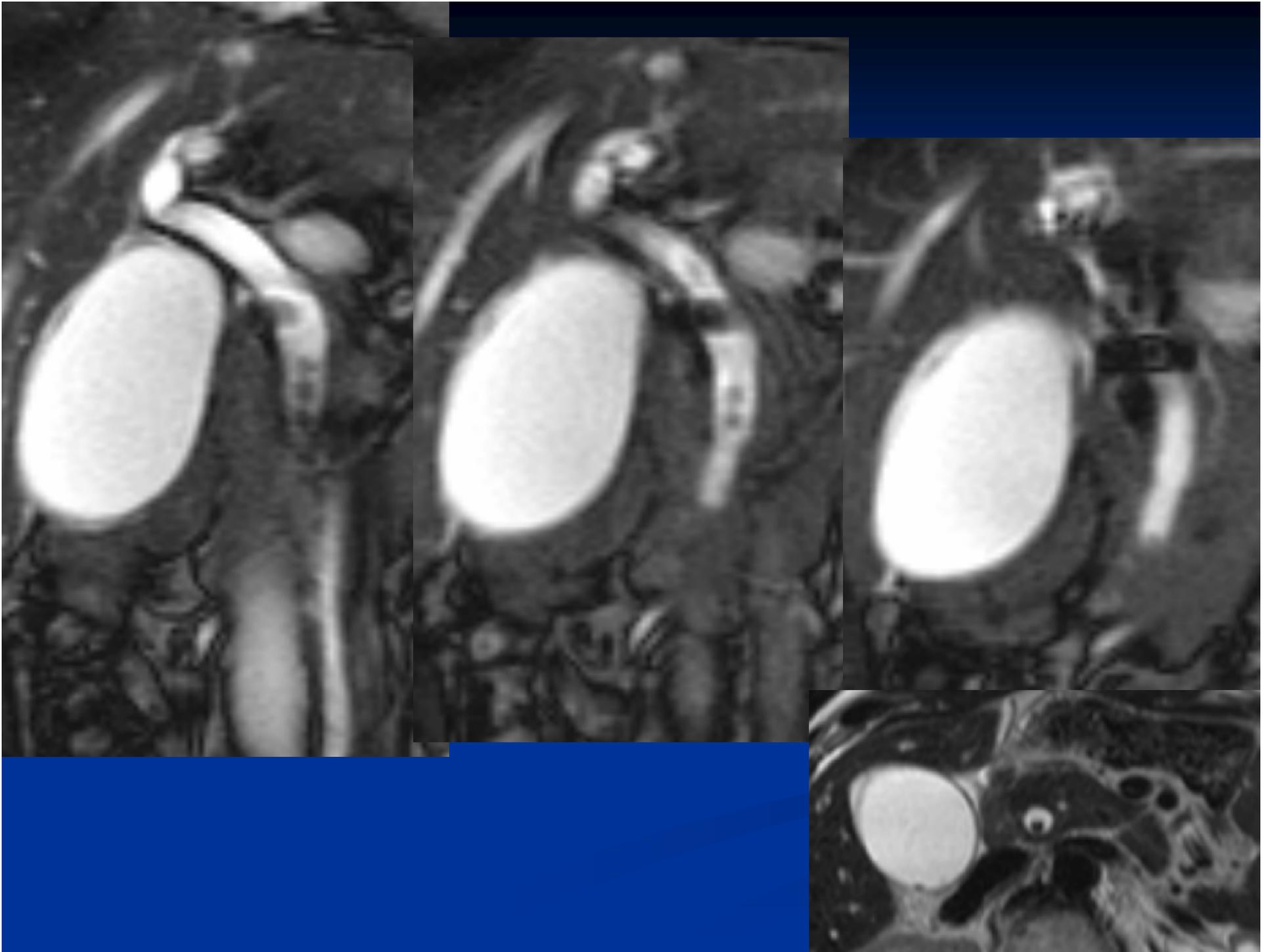

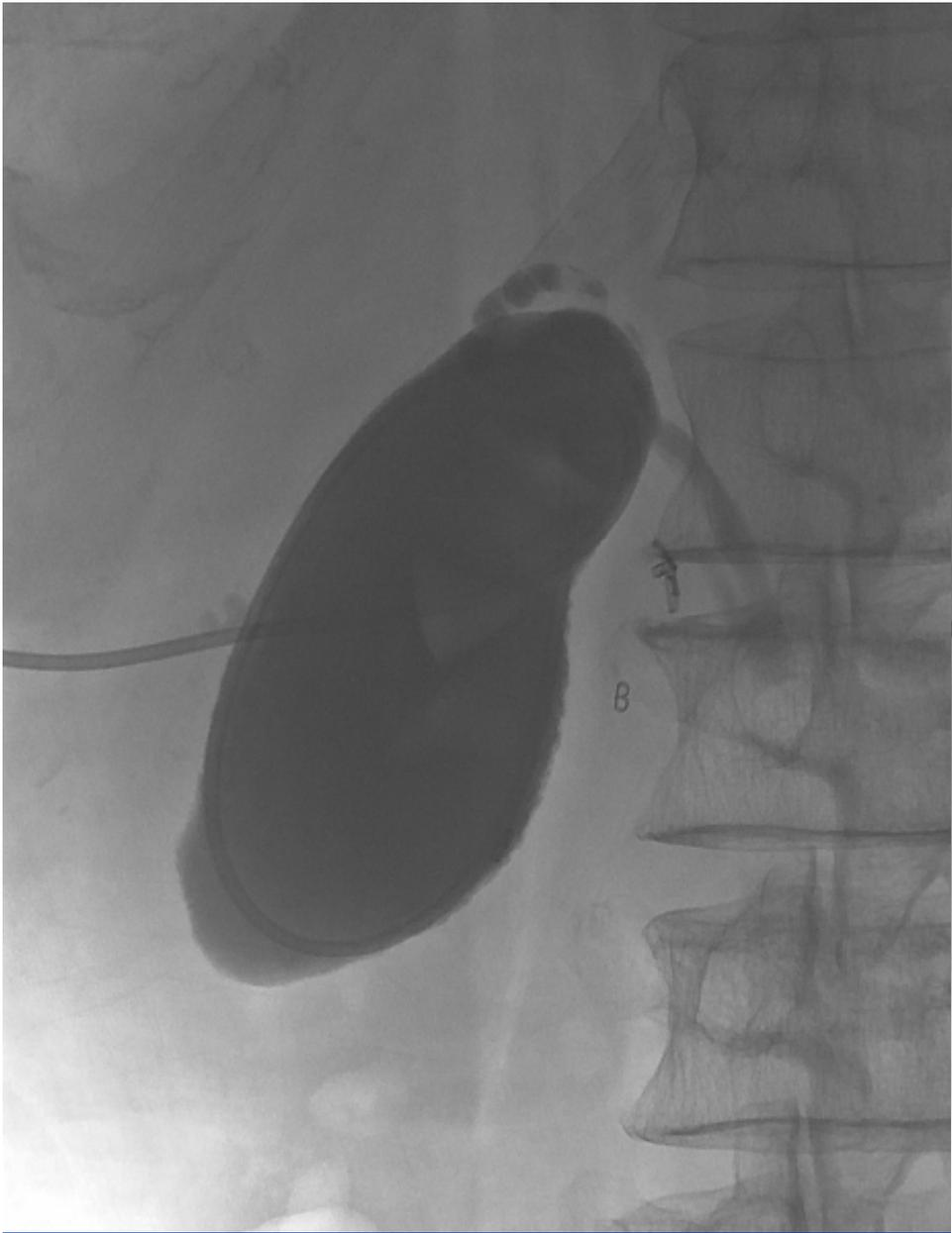

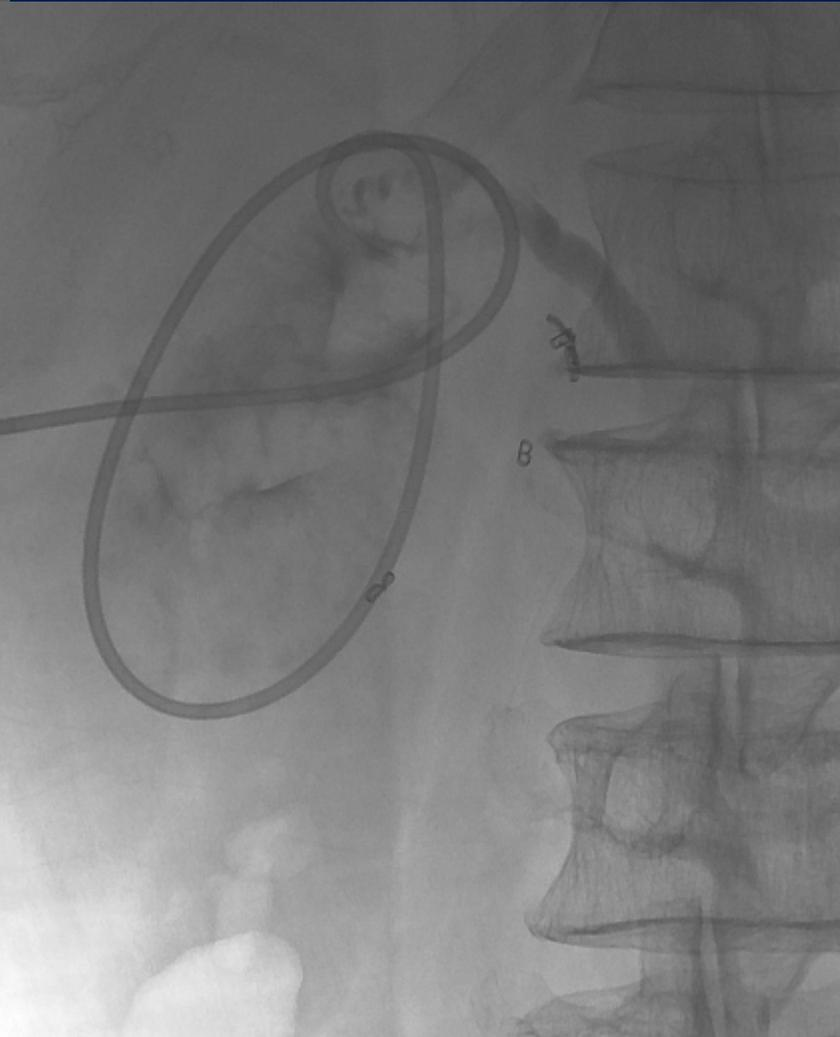

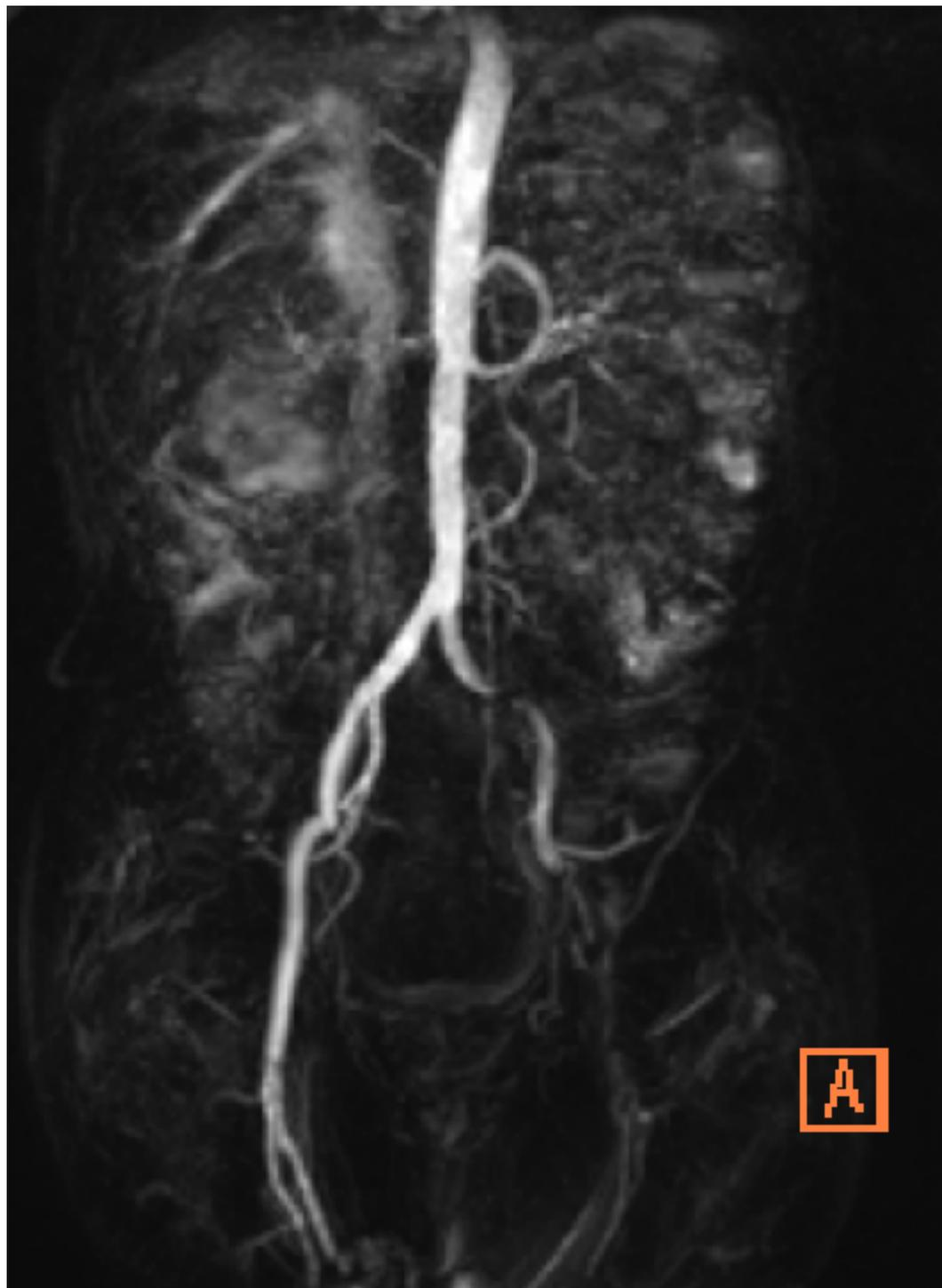

4日後、15時40分頃から、
左下肢のしびれを自覚。
左下肢で色調若干悪く、
膝窩動脈以下 左で触
れ難い。

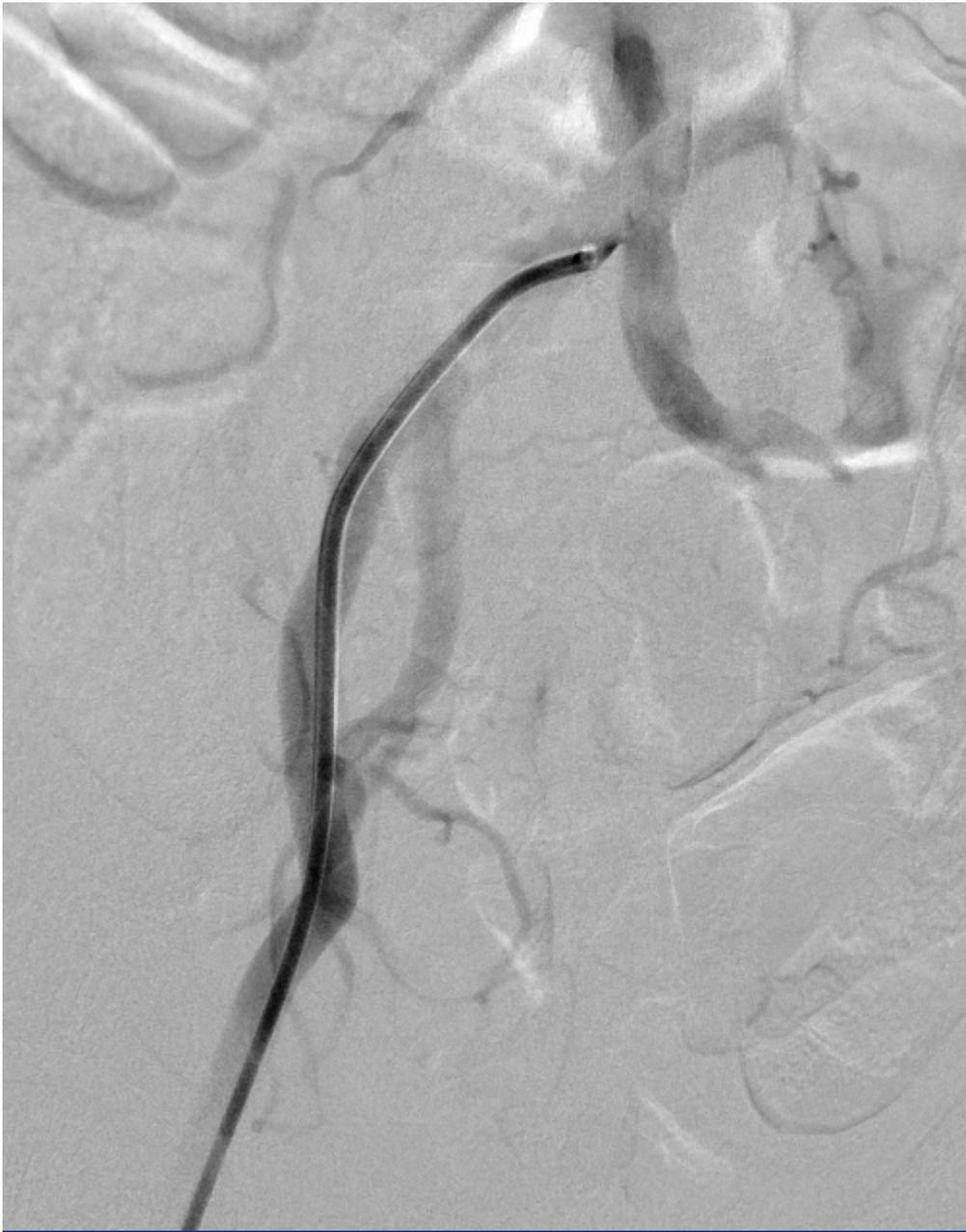

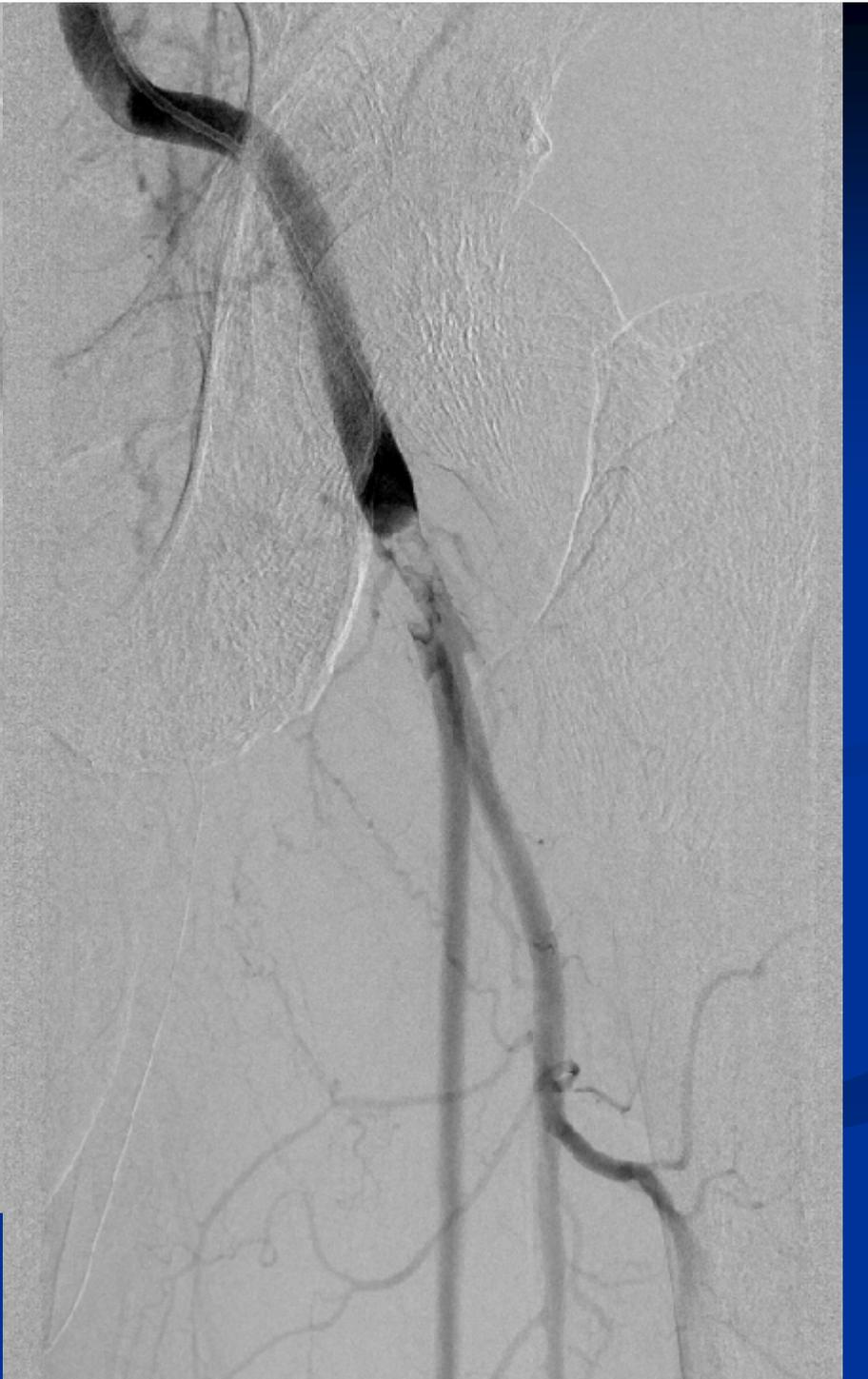

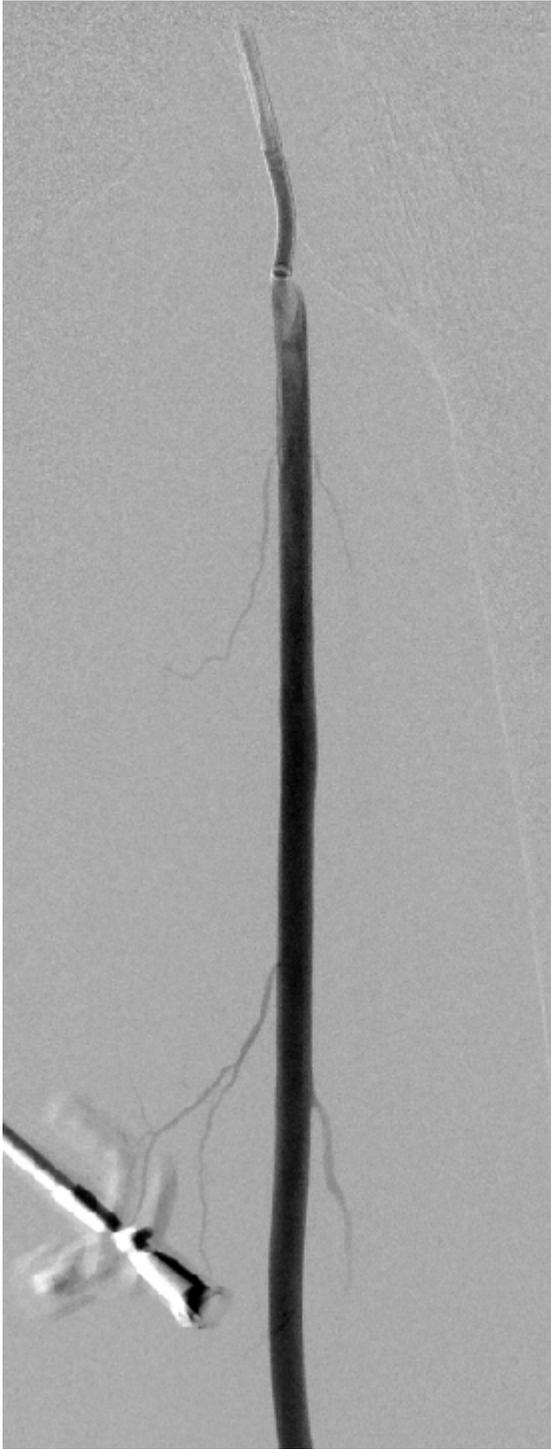

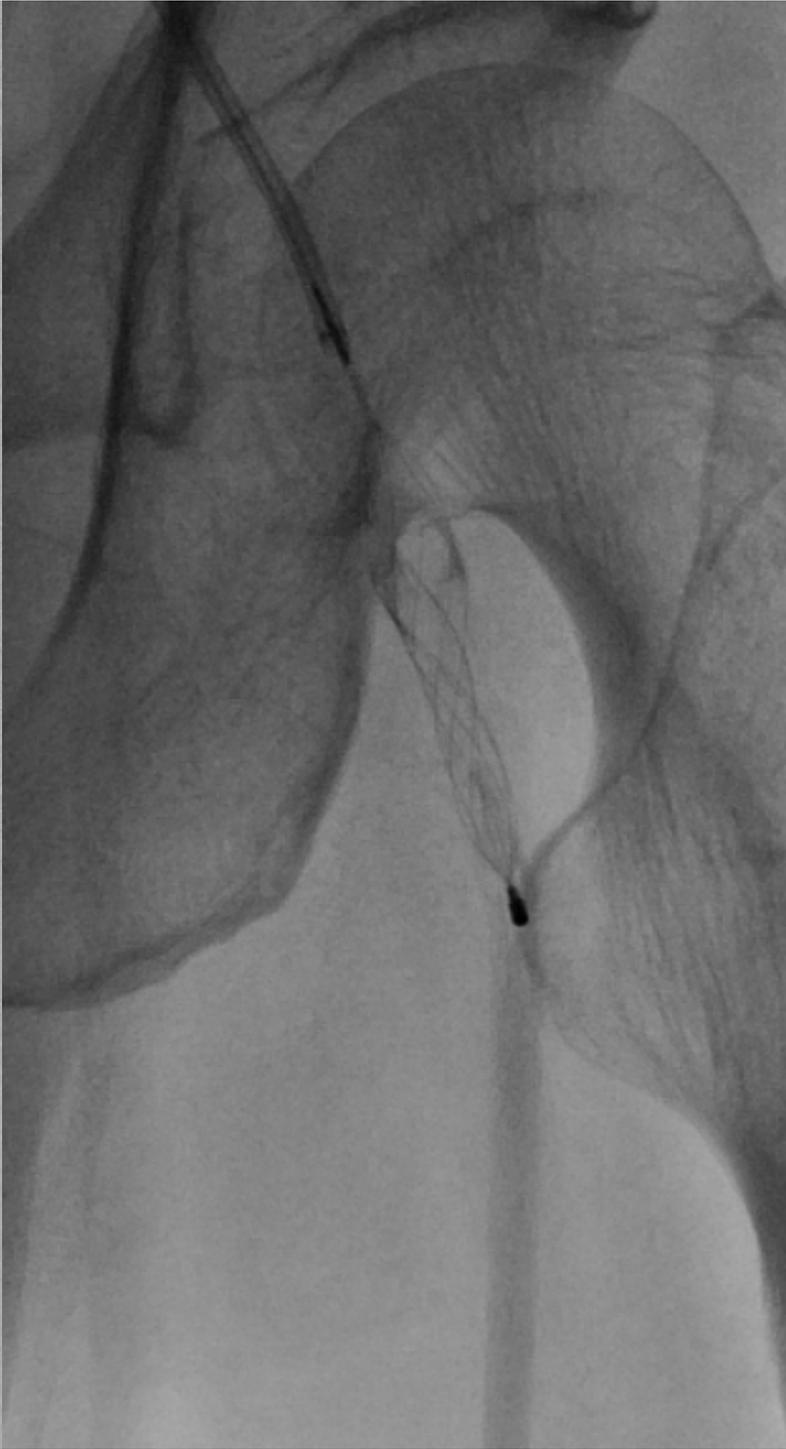

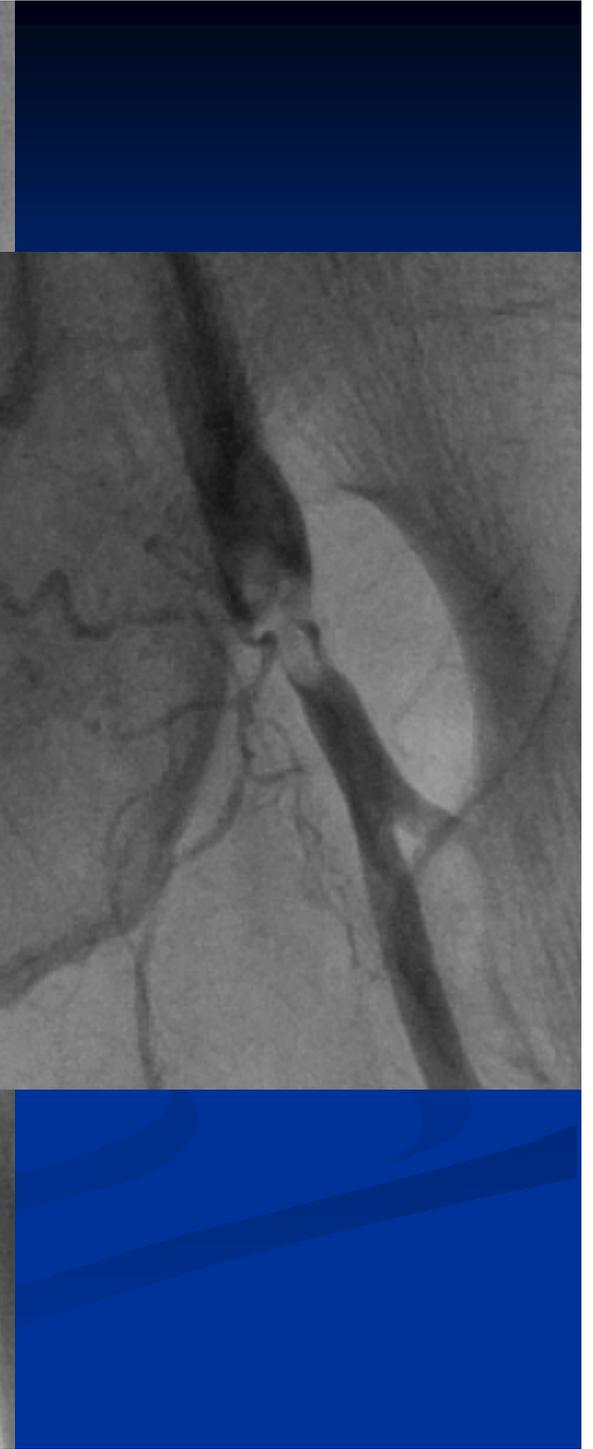

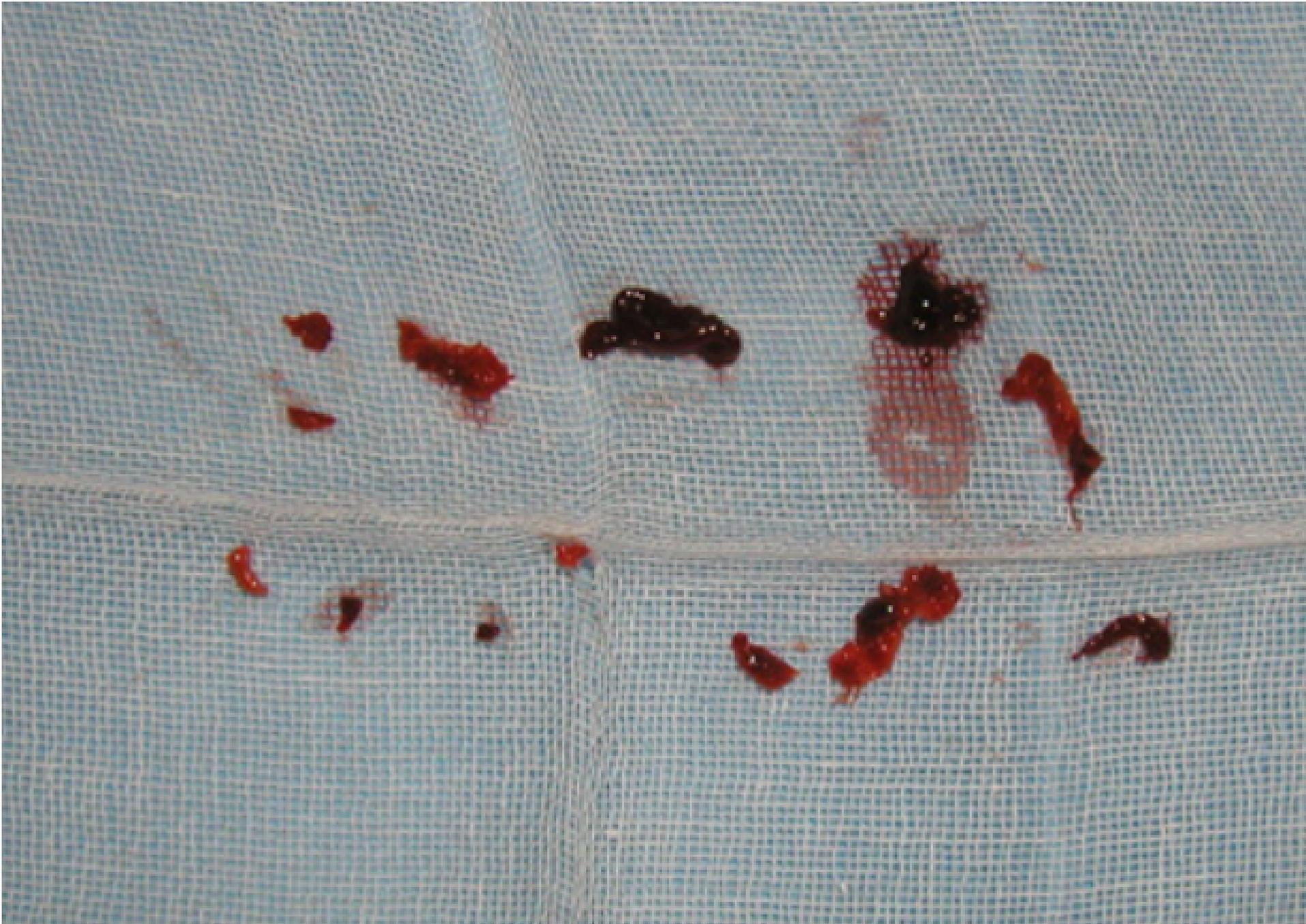

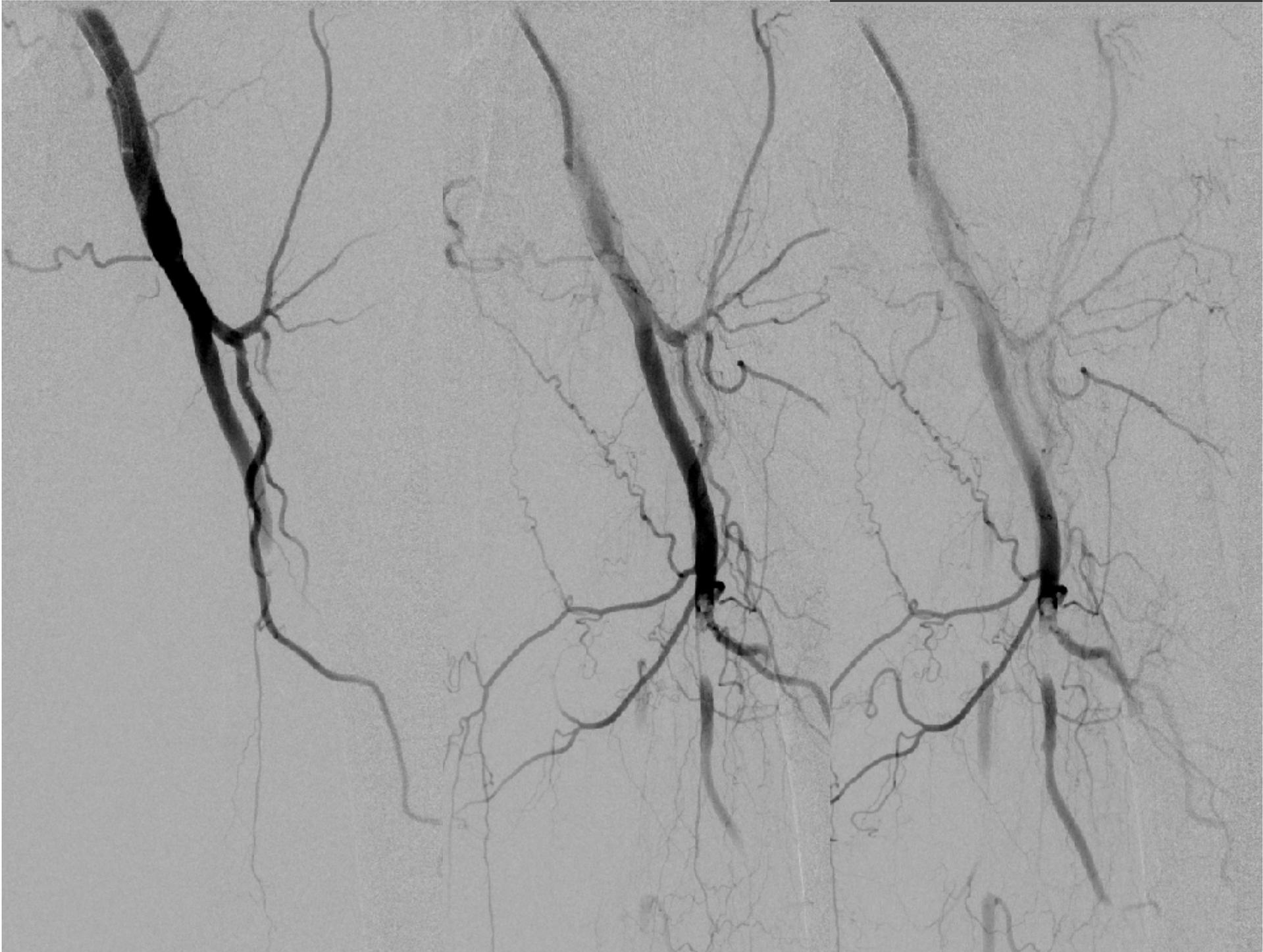

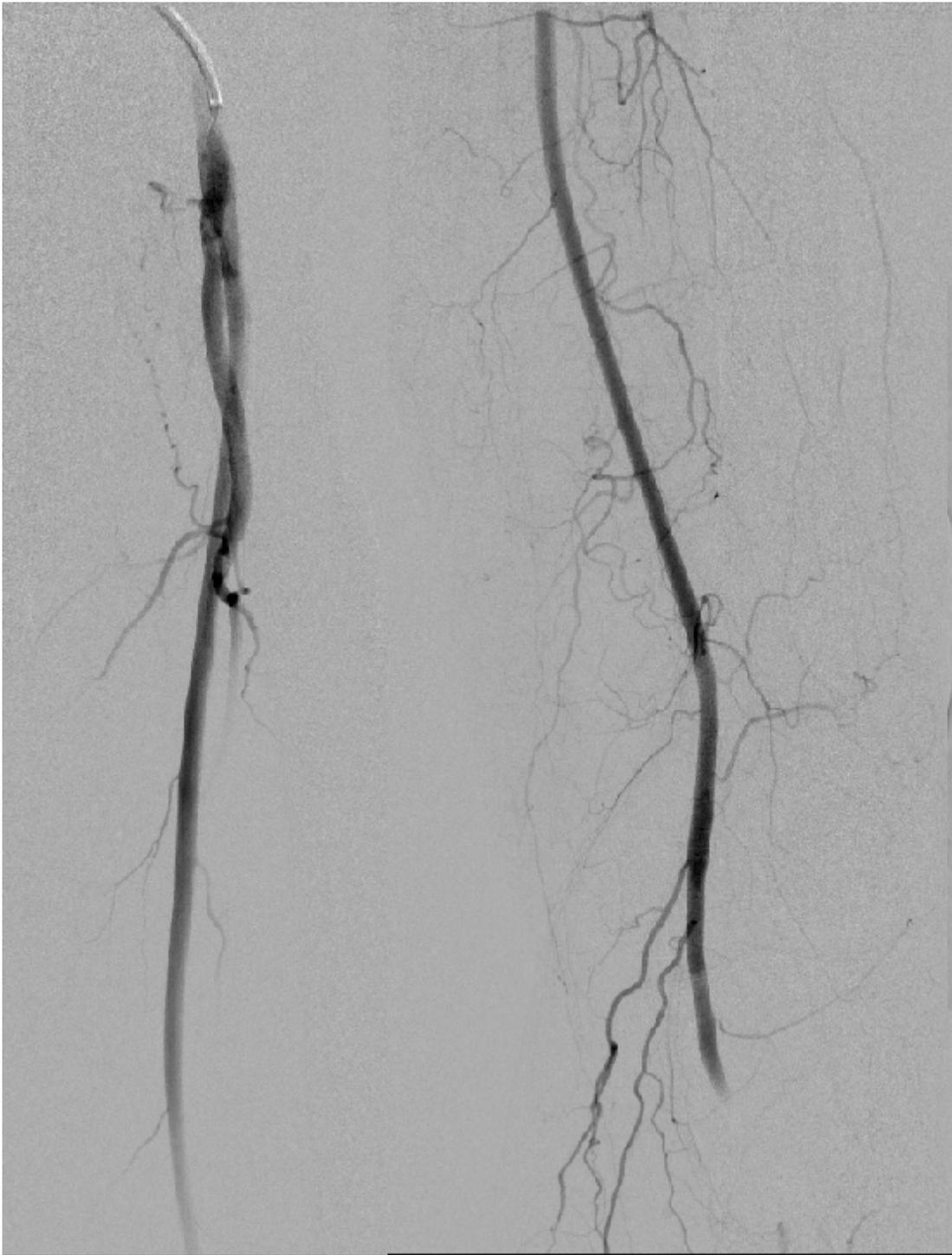

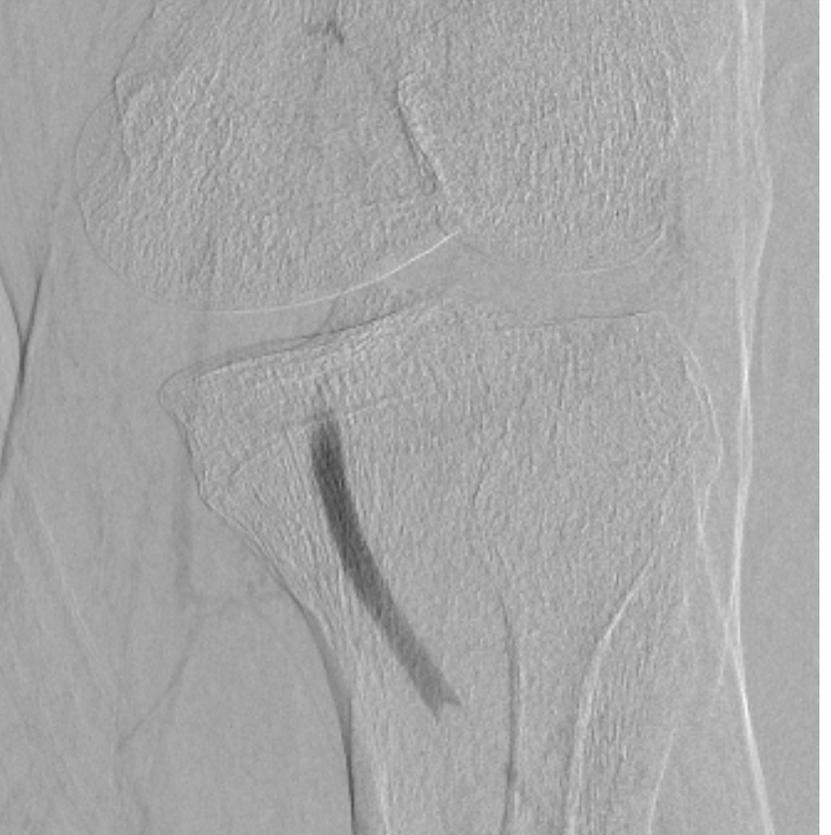

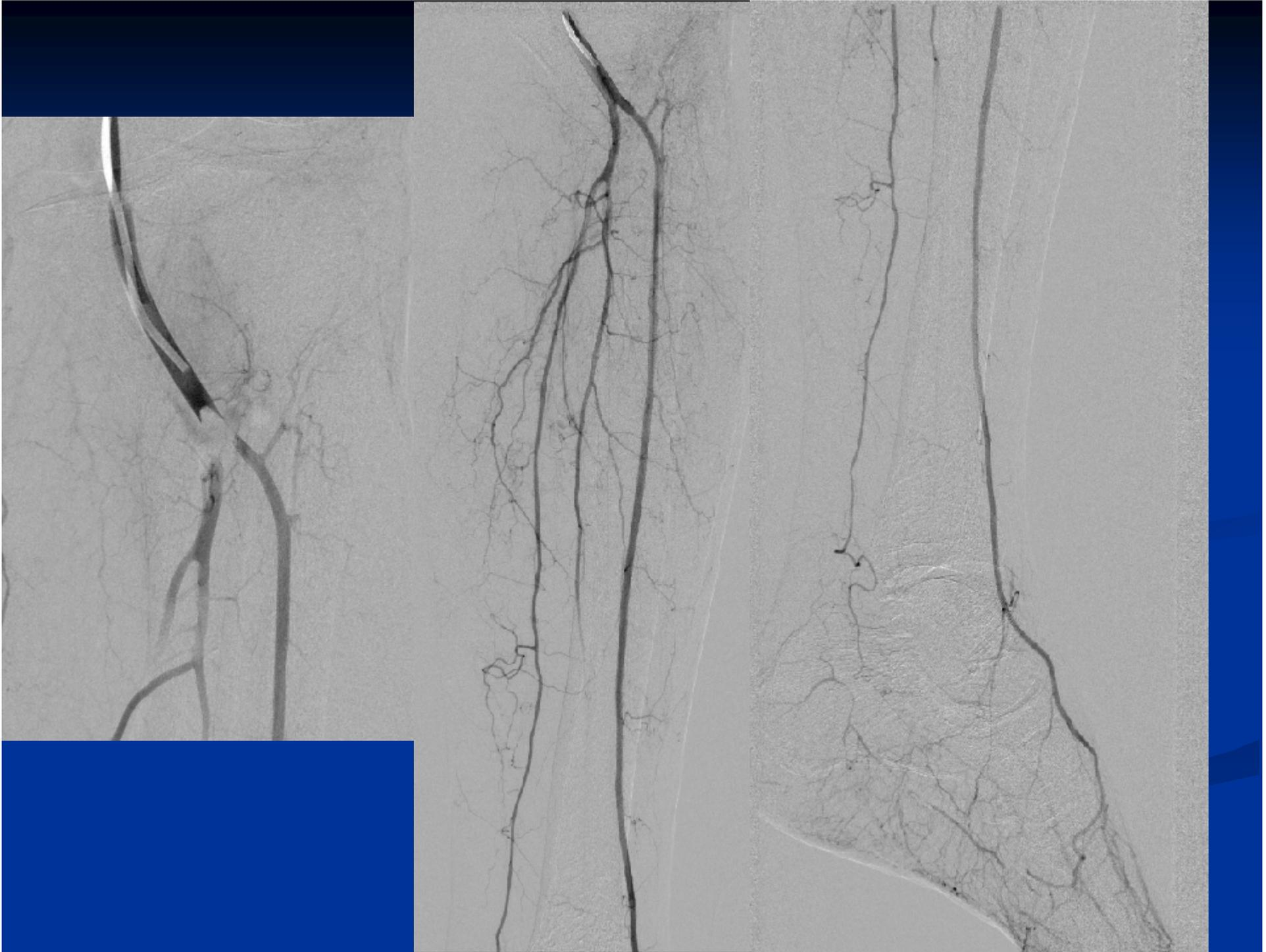

- 開腹胆嚢摘出術・総胆管切開切石・RTBDチューブ挿入
- RTBDチューブクランプにて退院

討論

- 性能的に7.5Mはテラソン > 東芝、3.75Mは東芝 > テラソンであり両方を適宜使用している