3X.F

- 02:00 突然の腹痛で発症した子宮破裂
- 03:00 開腹術
 - 子宮底部やや左側より縦に裂傷
- 12:20 IVR室入室

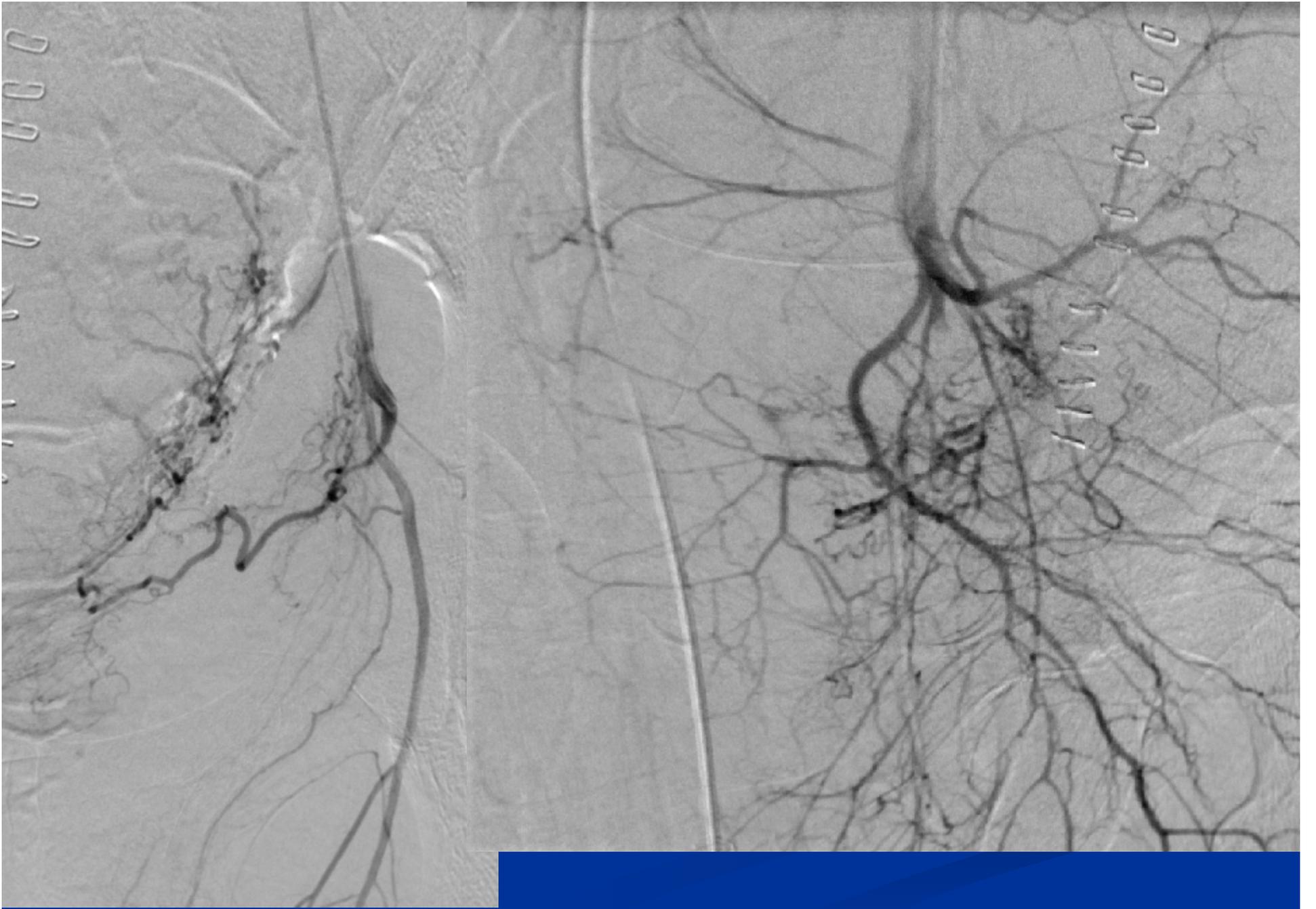

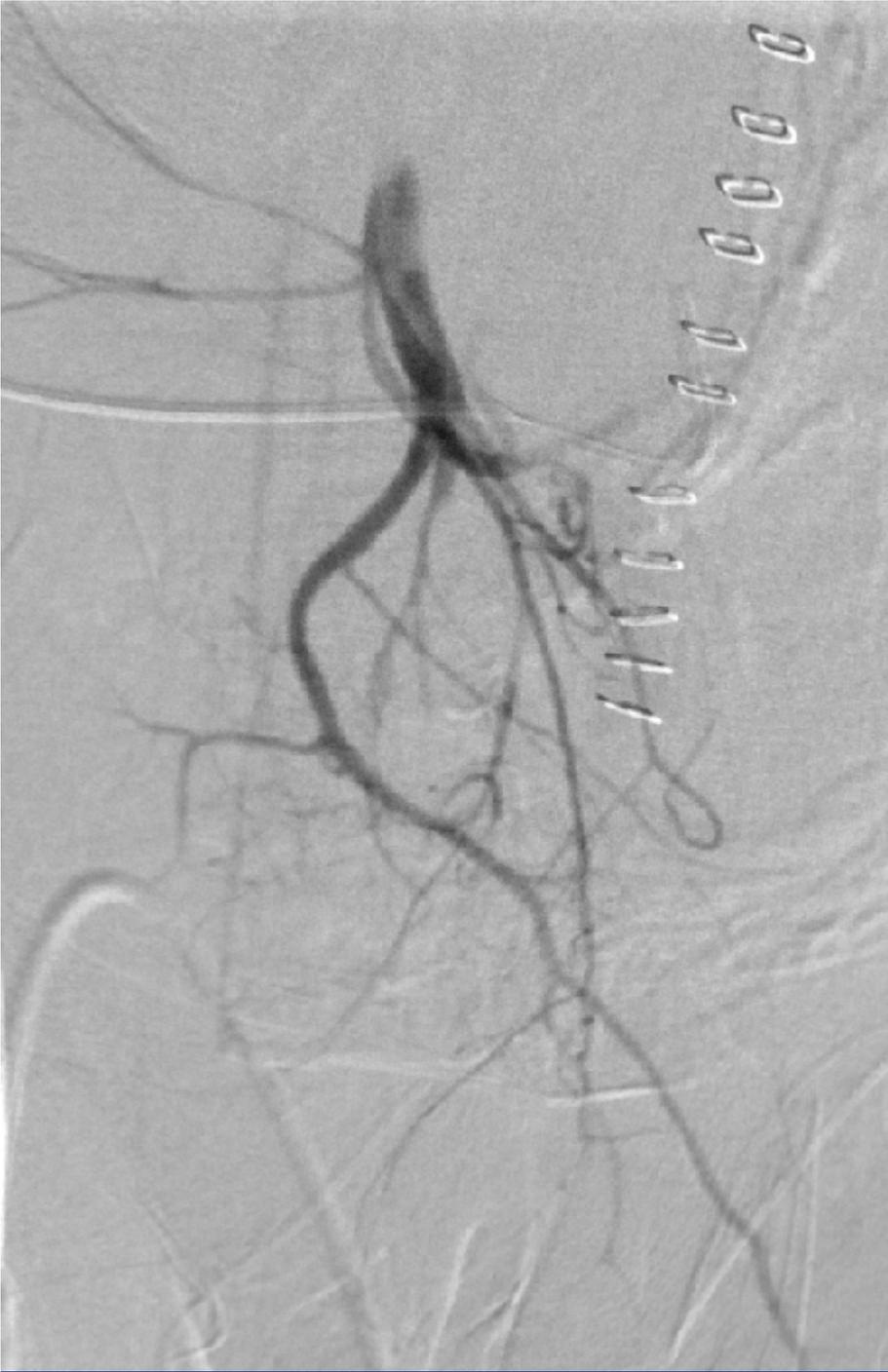

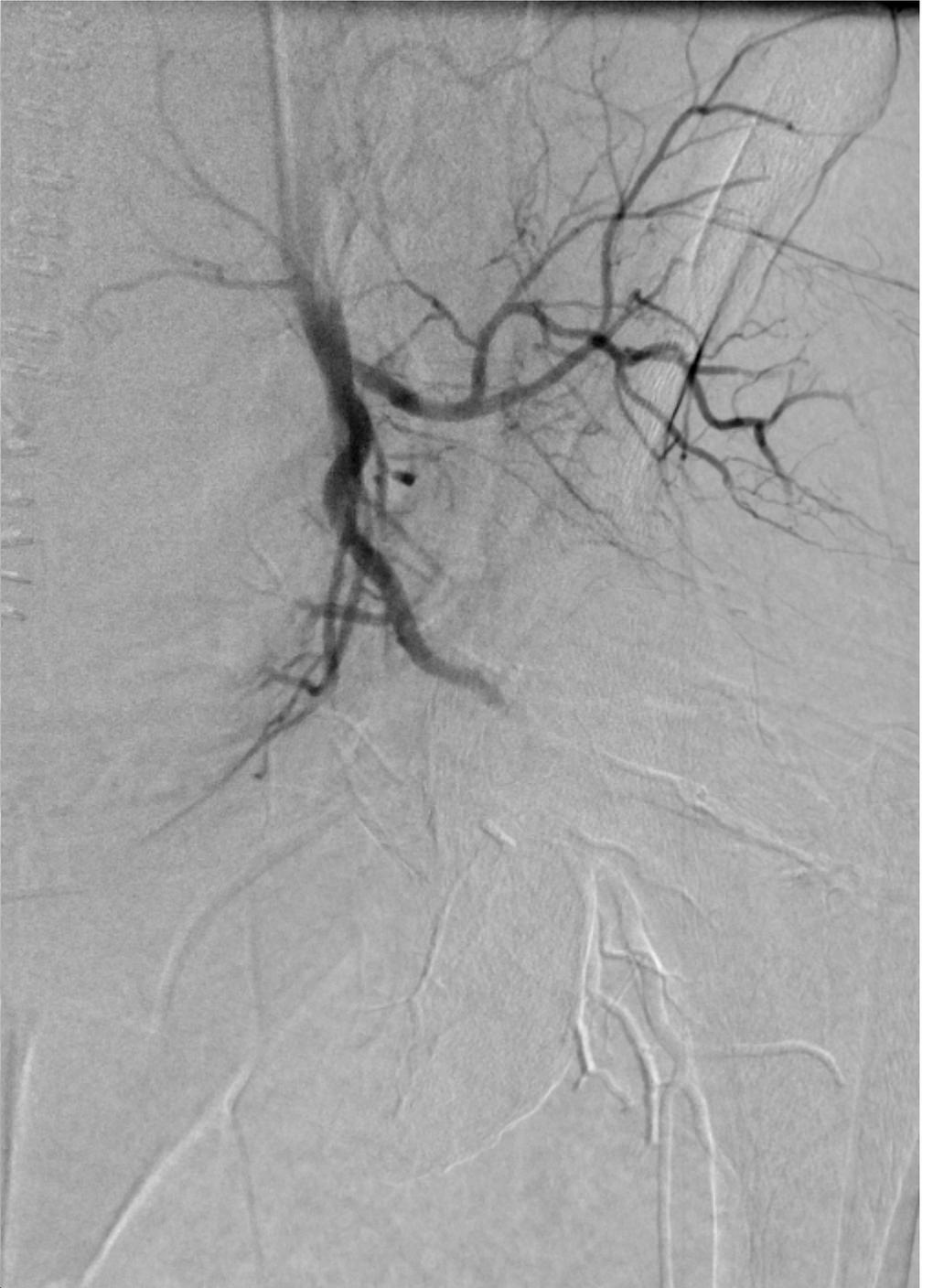

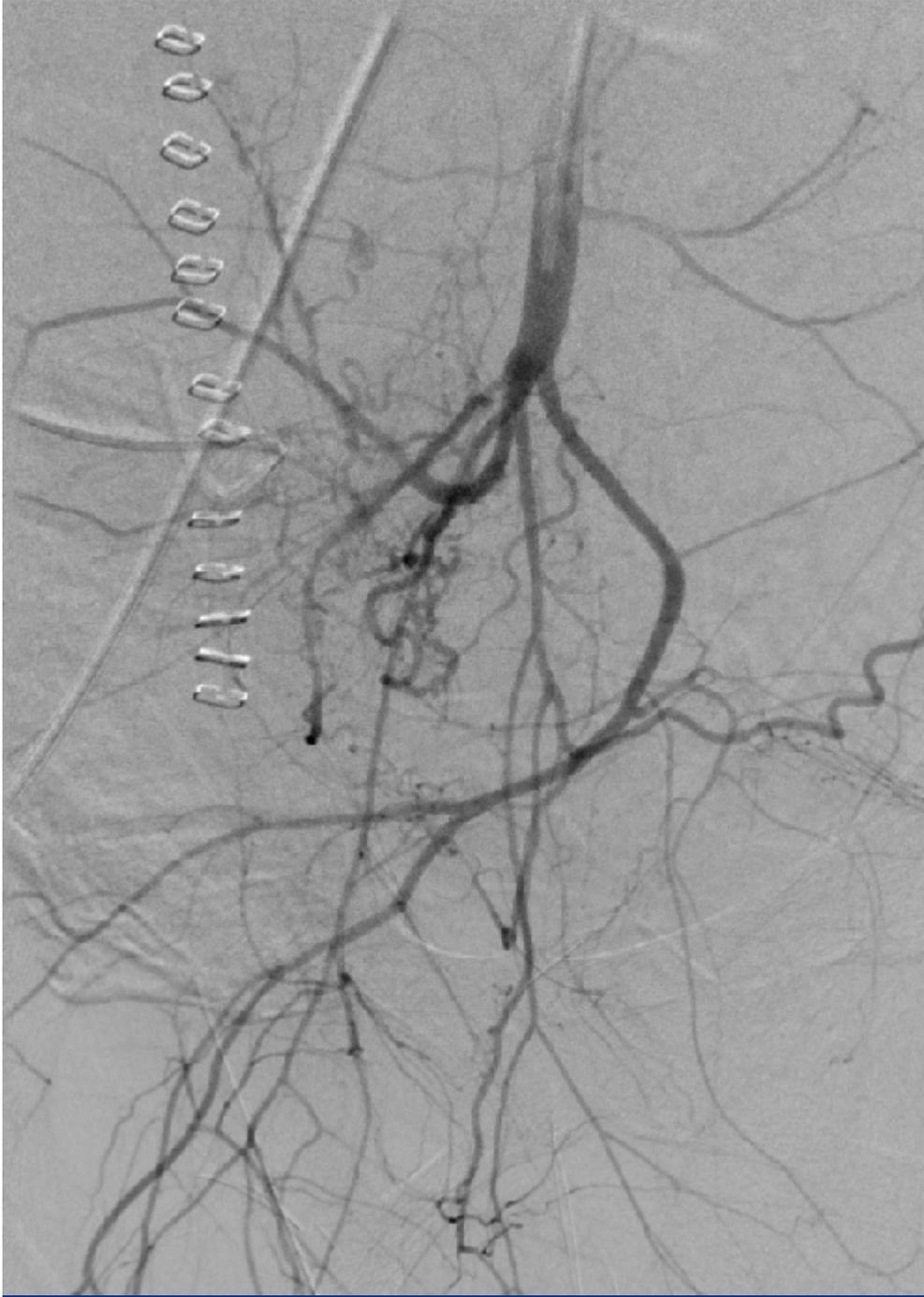

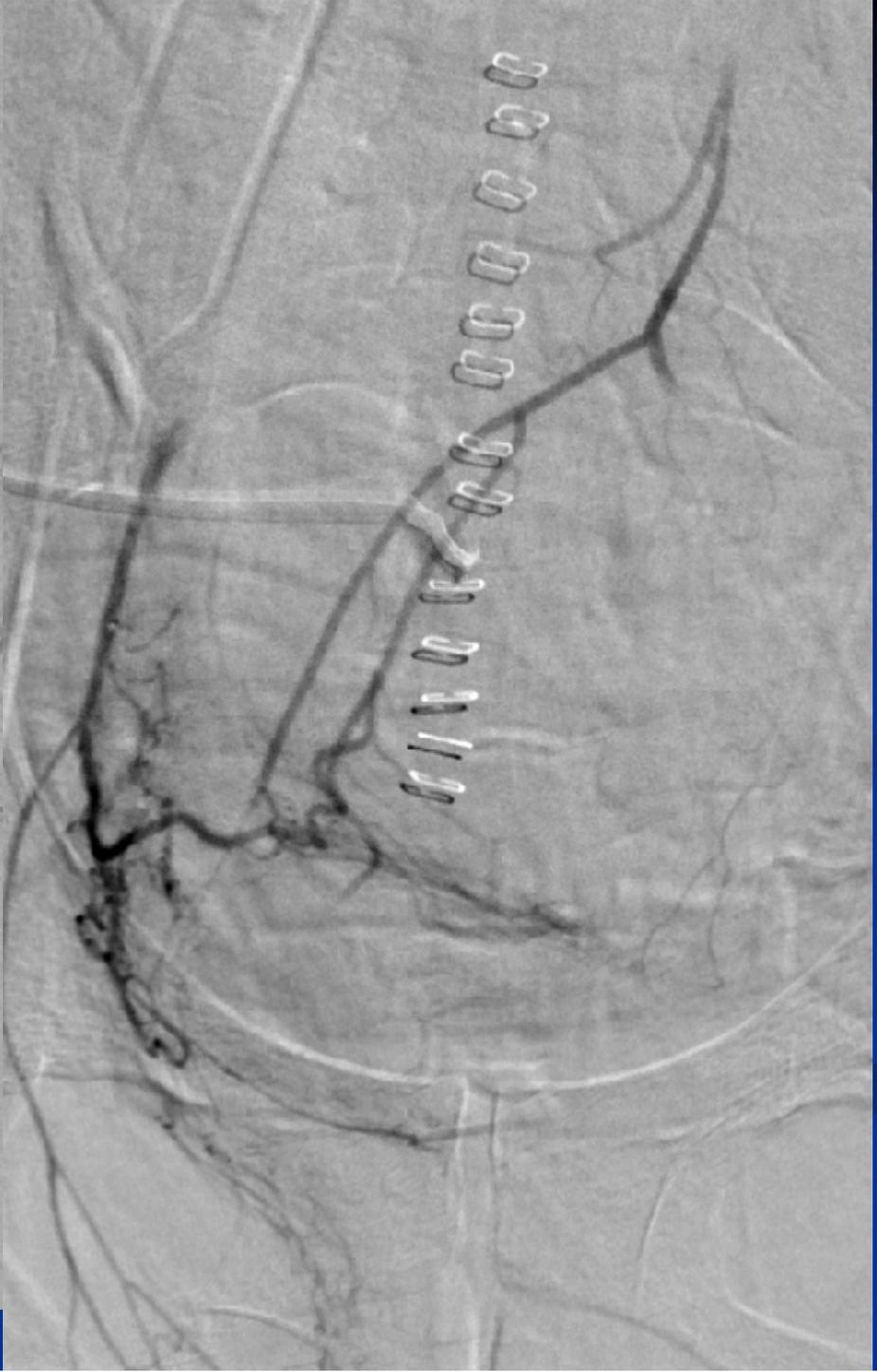

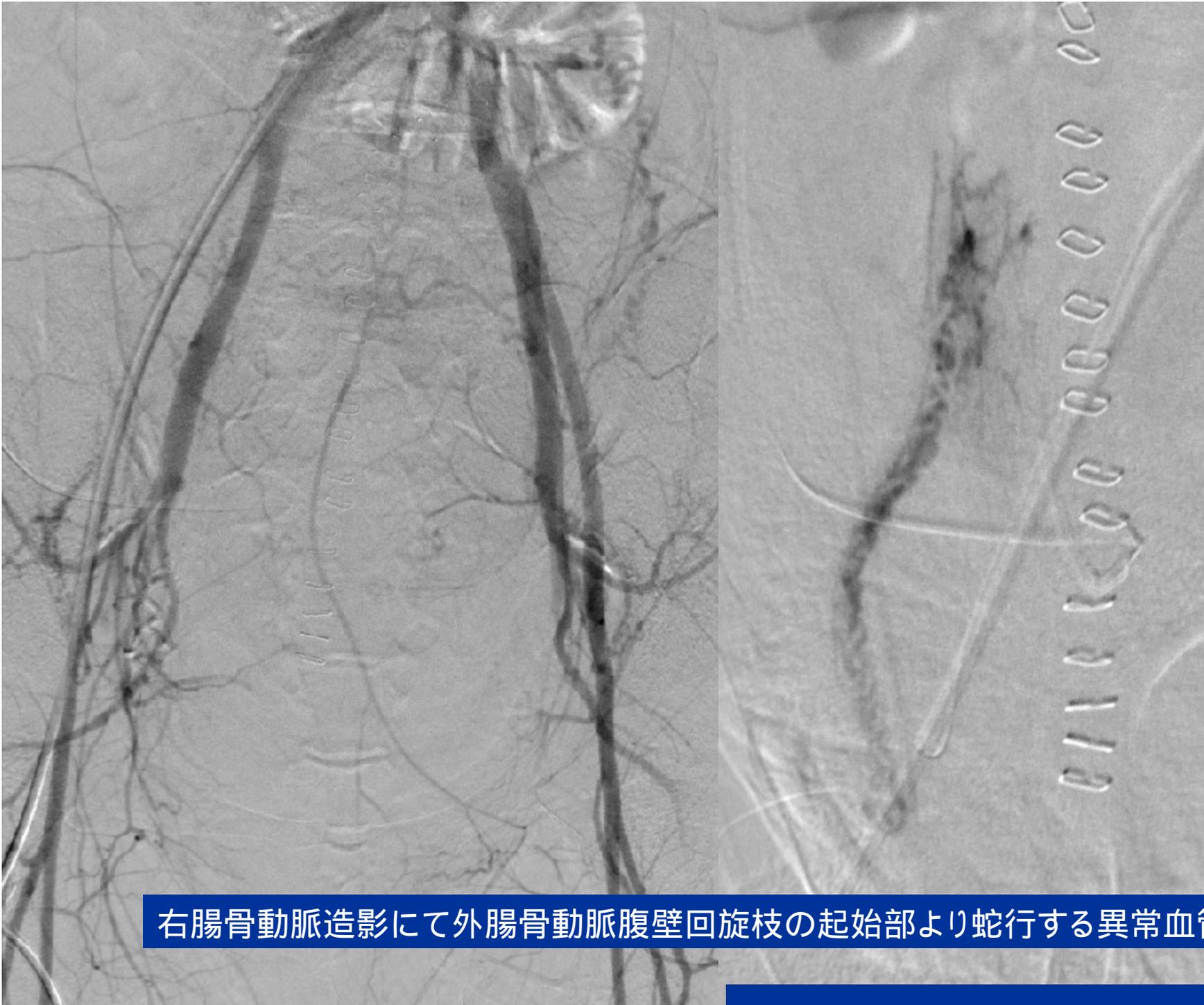

右腸骨動脈造影にて外腸骨動脈腹壁回旋枝の起始部より蛇行する異常血管



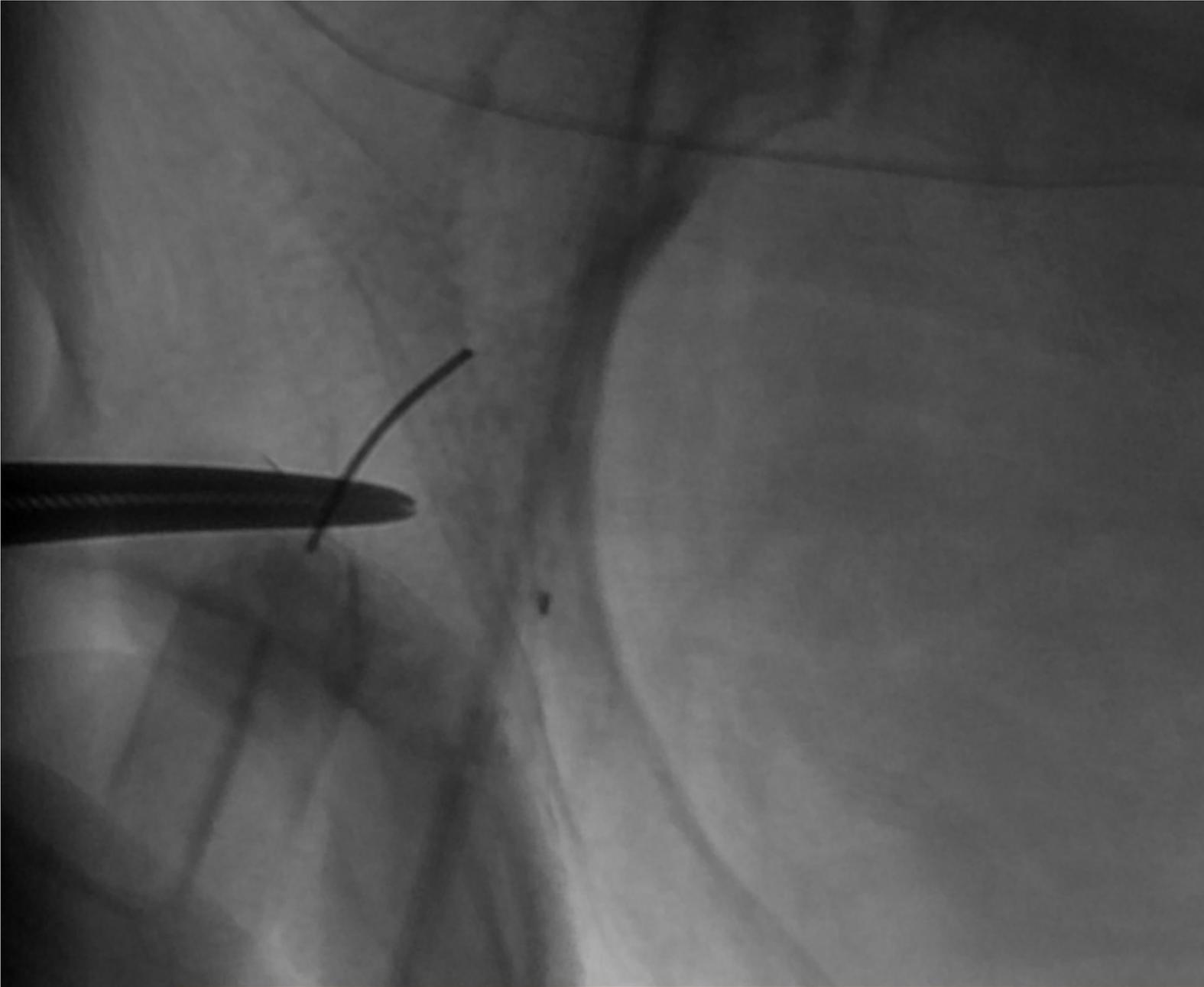

ボスミン入りキシロカインを透視下に同部に向け注入し約5分ほど圧迫止血



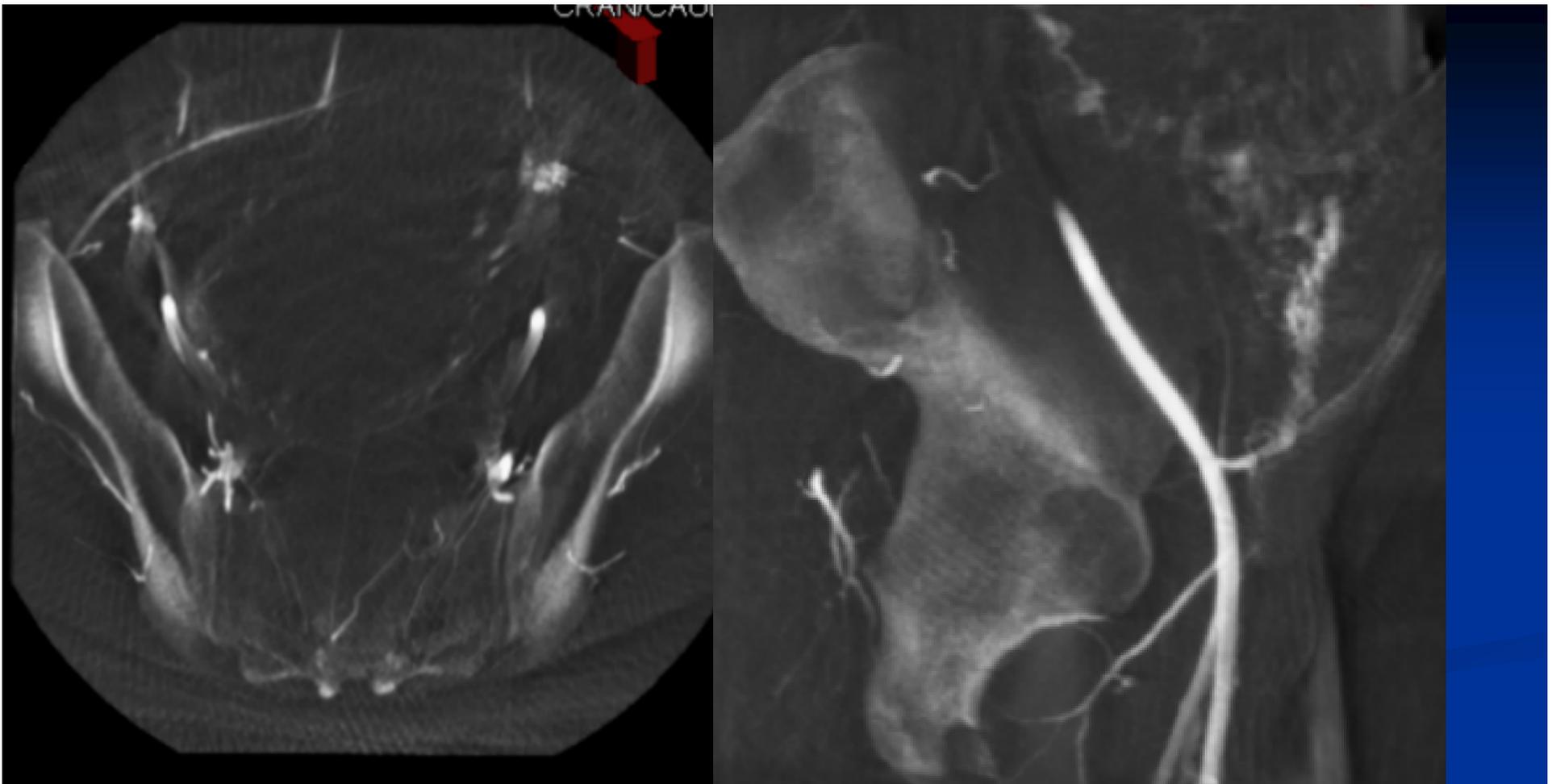

コーンビームCTでは右下腹部に造影剤の漏出様の所見



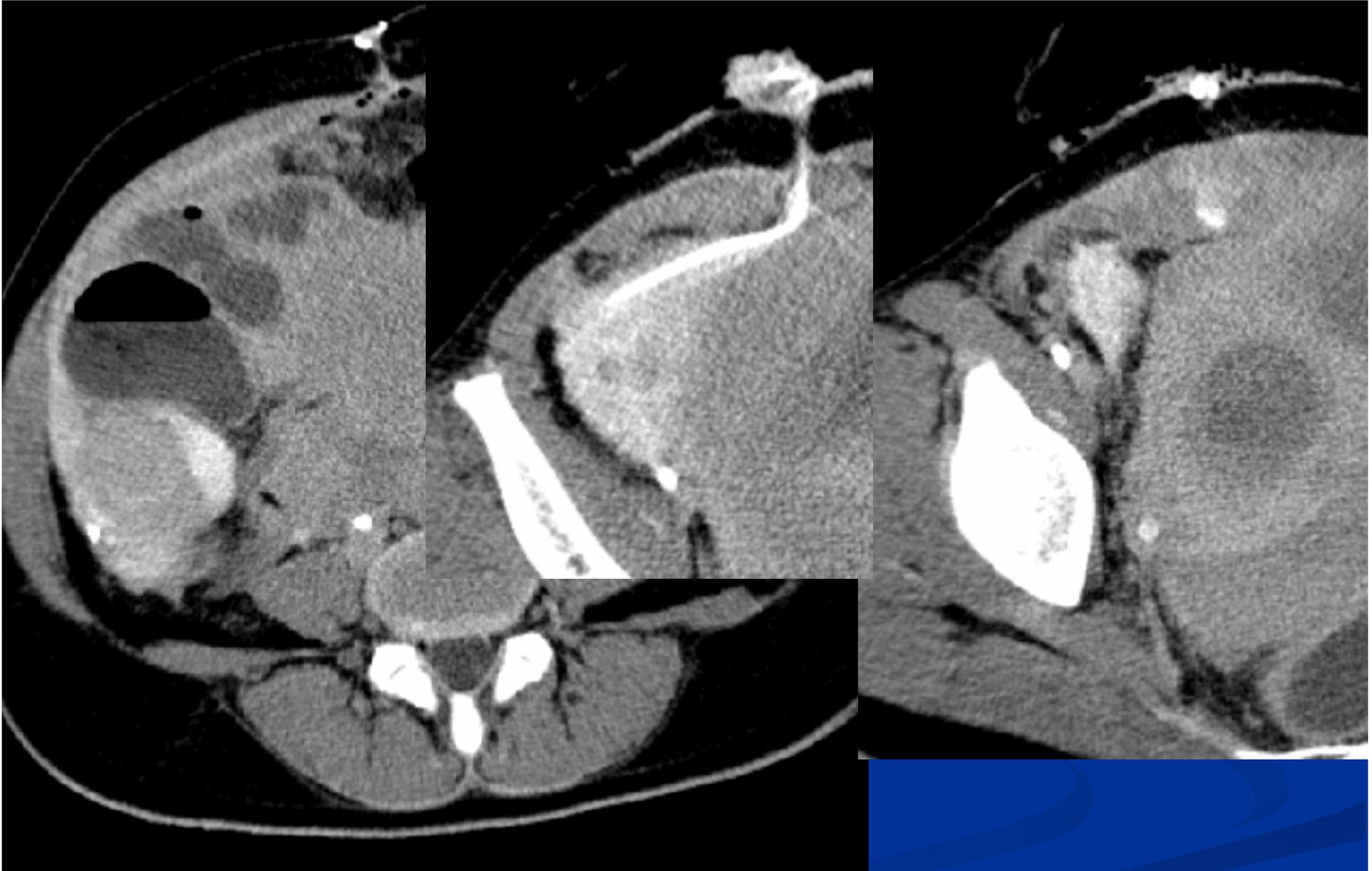

討論

- 破裂の原因は？
 - 子宮筋腫術後の脆弱部位と思われる
- ボスミン入りキシロカインを透視下に注入し、
圧迫止血に成功