症例；60代男性

7月16日に多発肝細胞癌に対して、
肝動脈塞栓術施行。

8月17日右季肋部痛を主訴に緊急
入院となる。

治療前CT



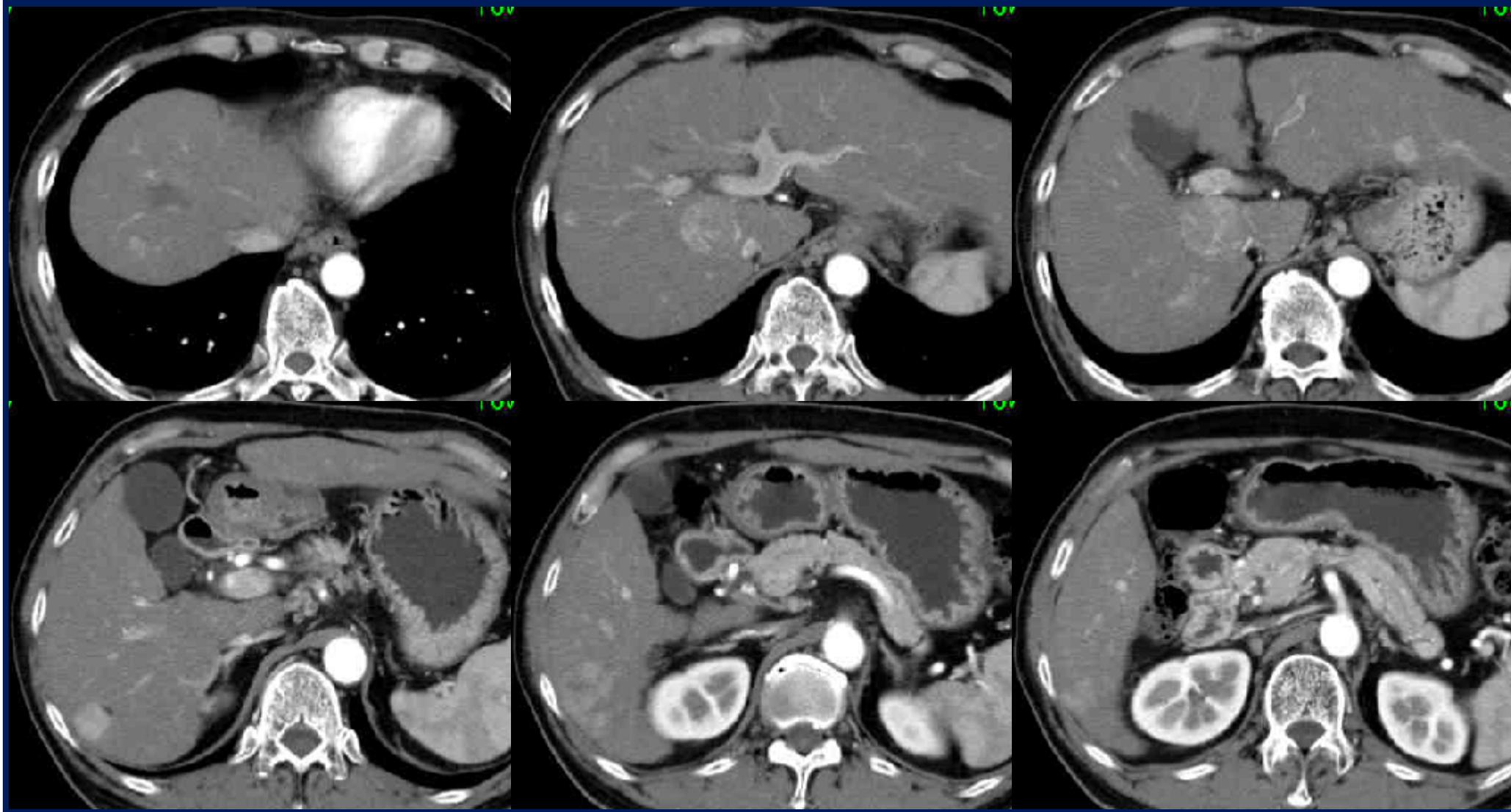

治療時DSA



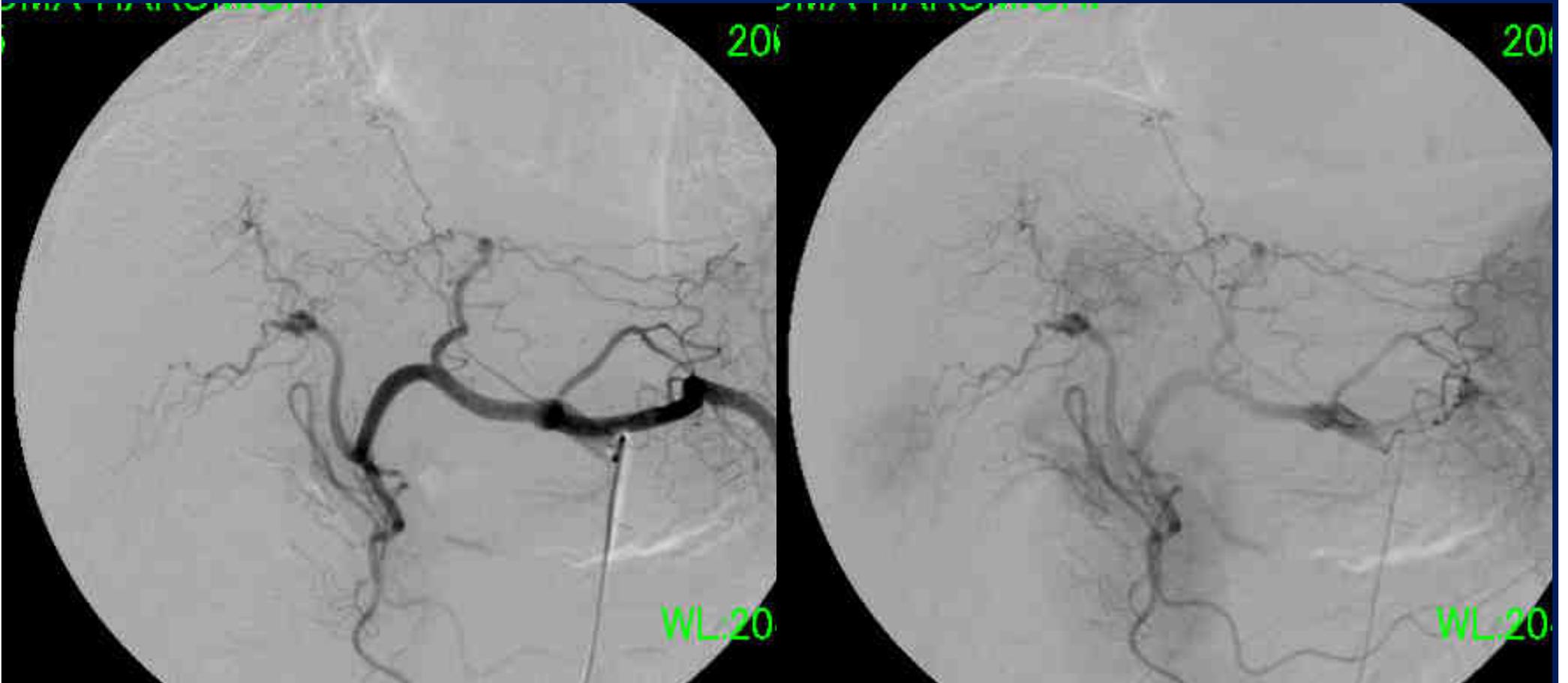

治療時DSA



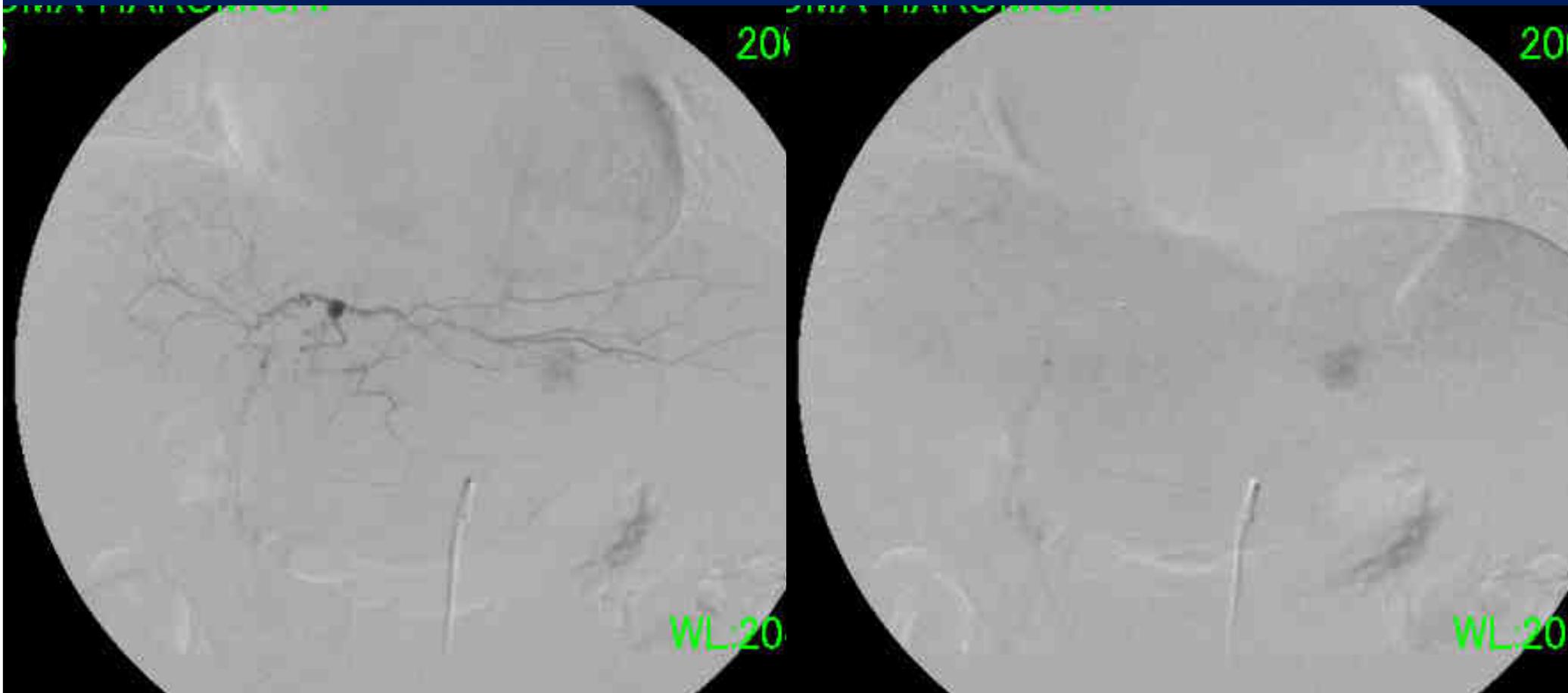

治療時DSA



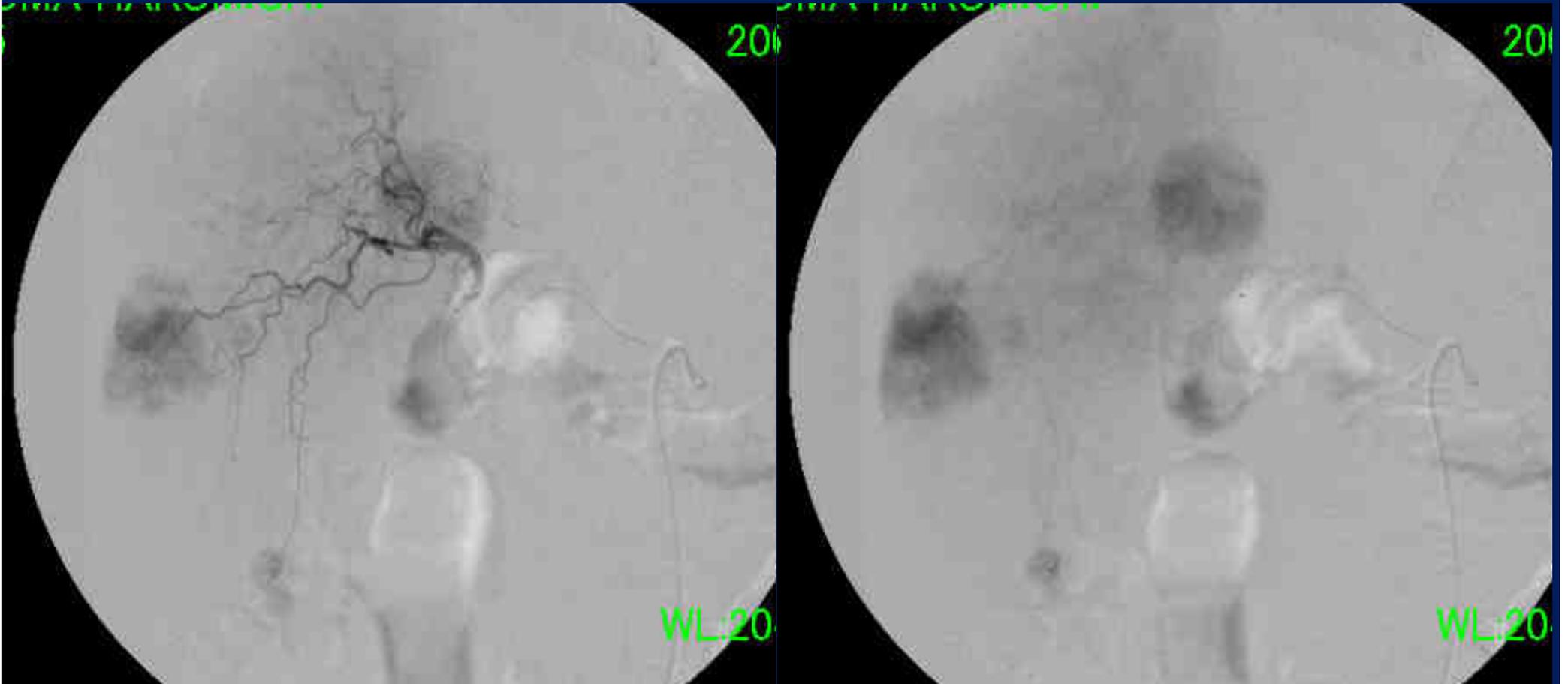

緊急入院時腹部単純



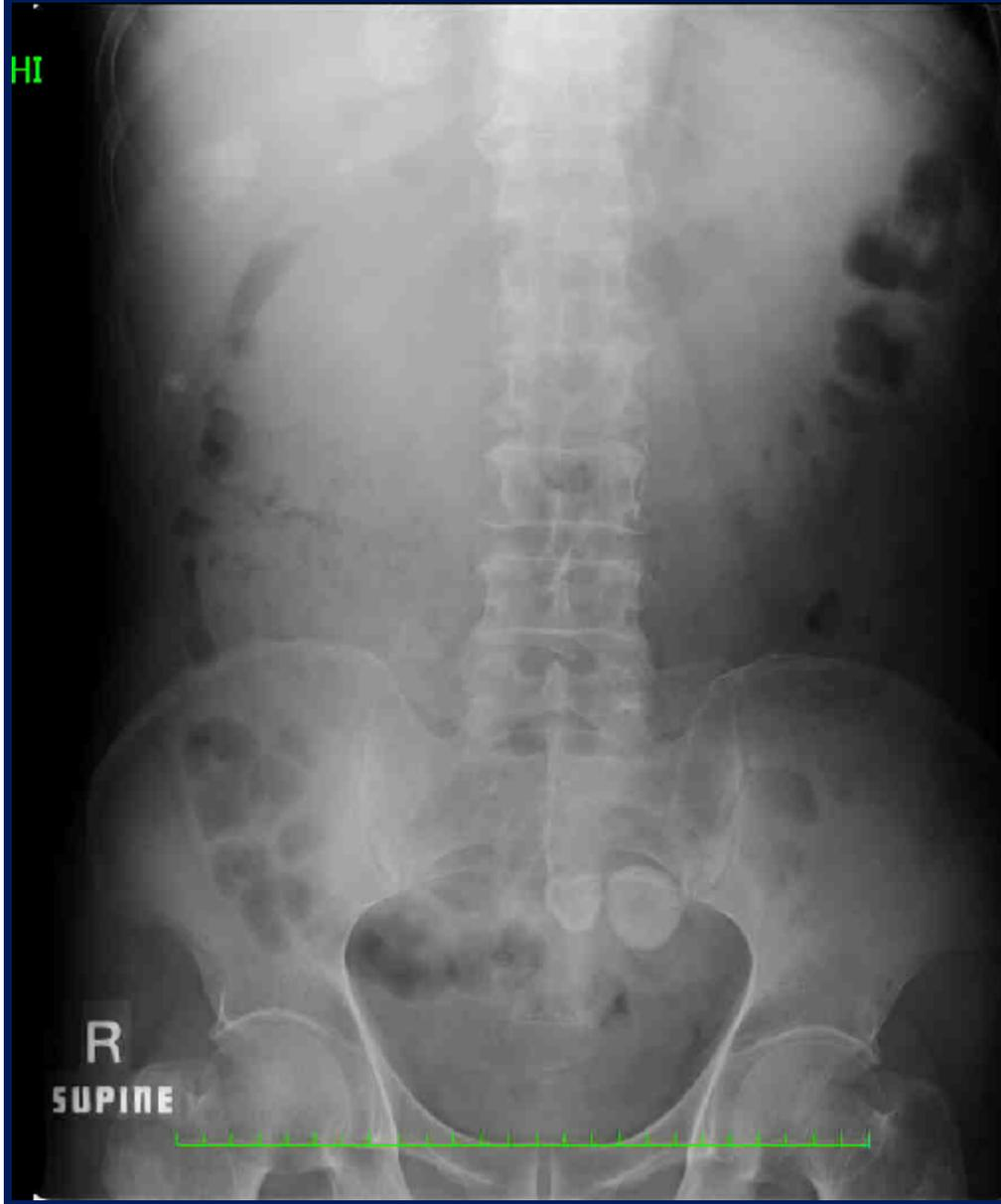

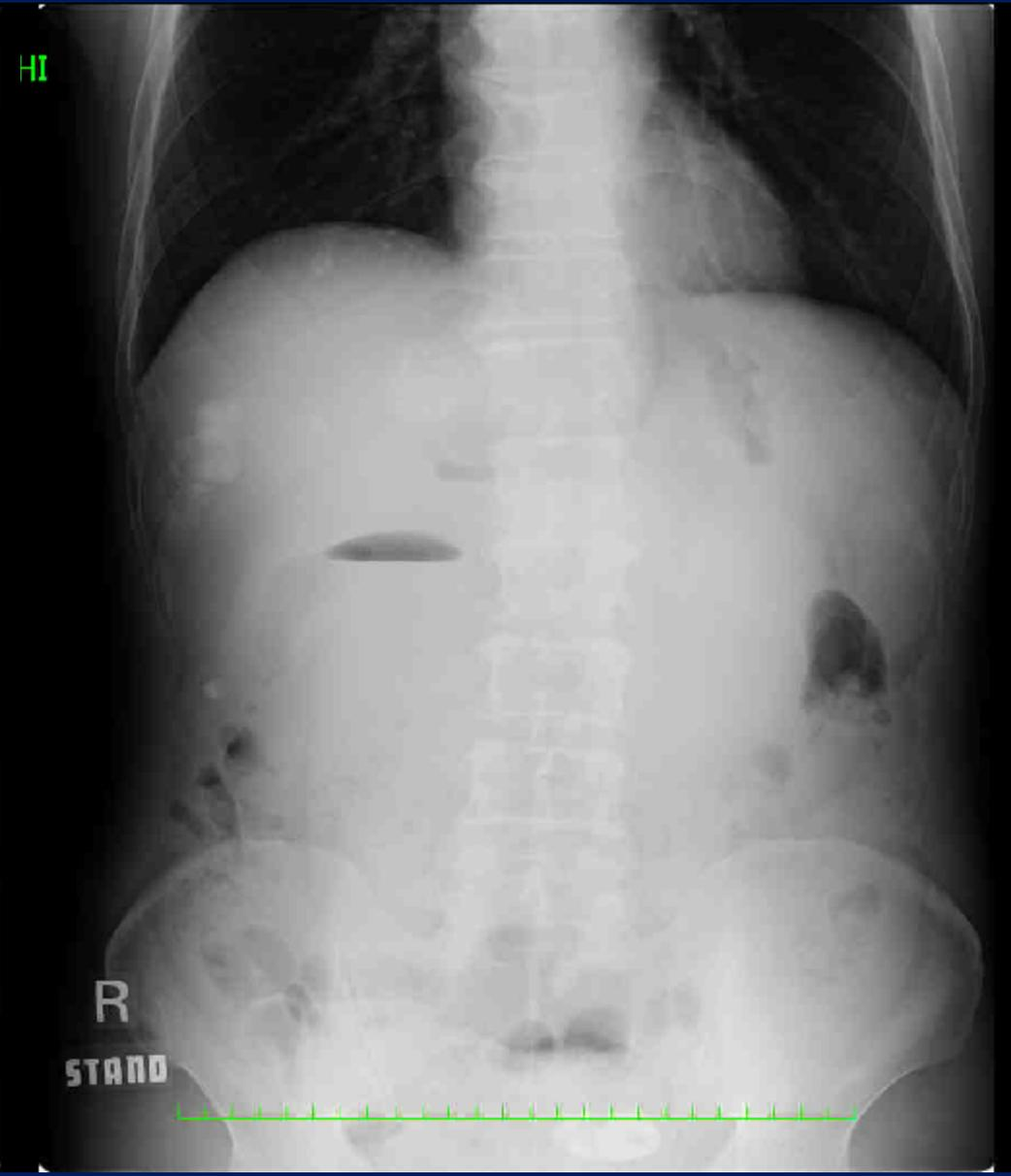

症例；60代男性

既往歴

6か月、6歳、9歳、11歳時に
腸閉塞で開腹手術。

初診時胸部単純



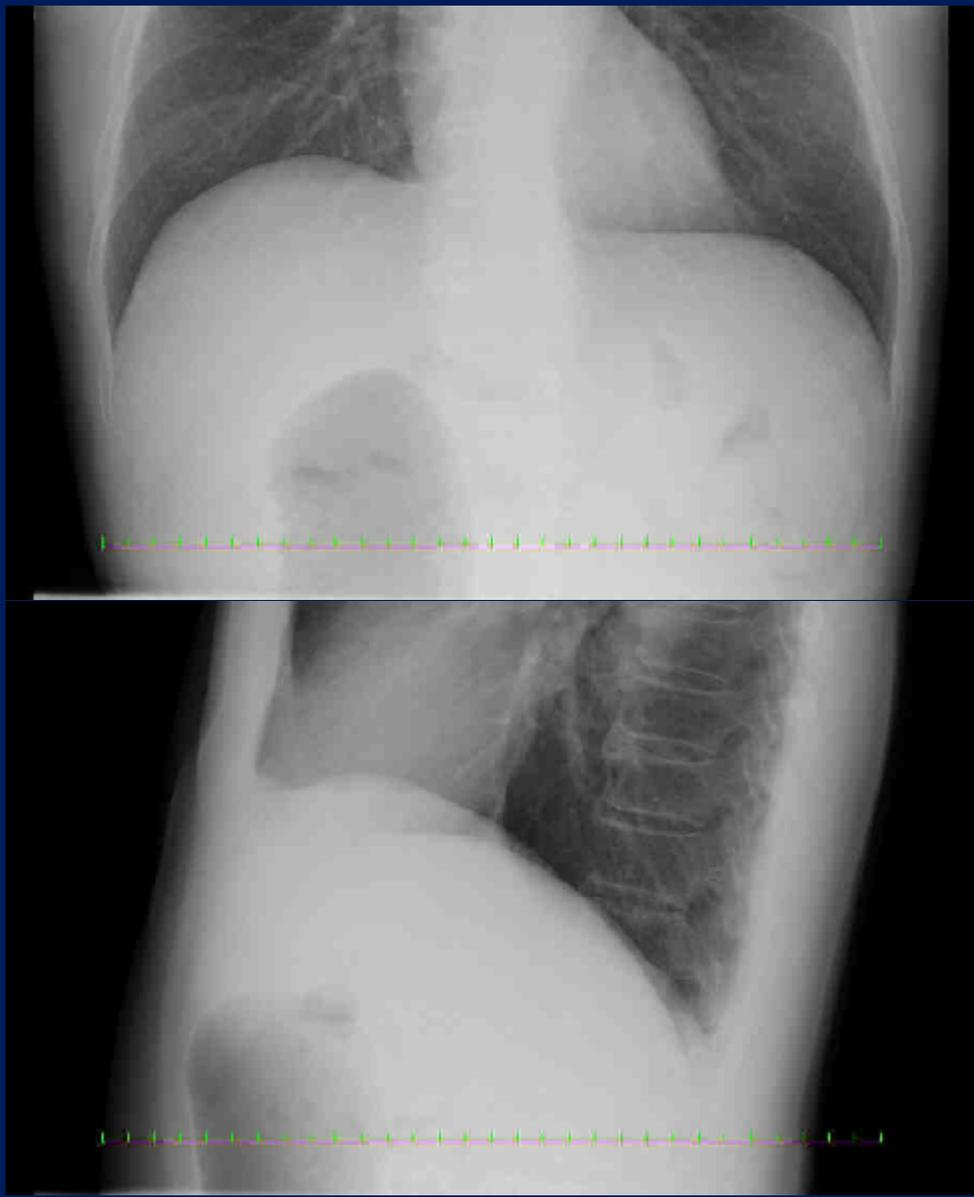

治療前



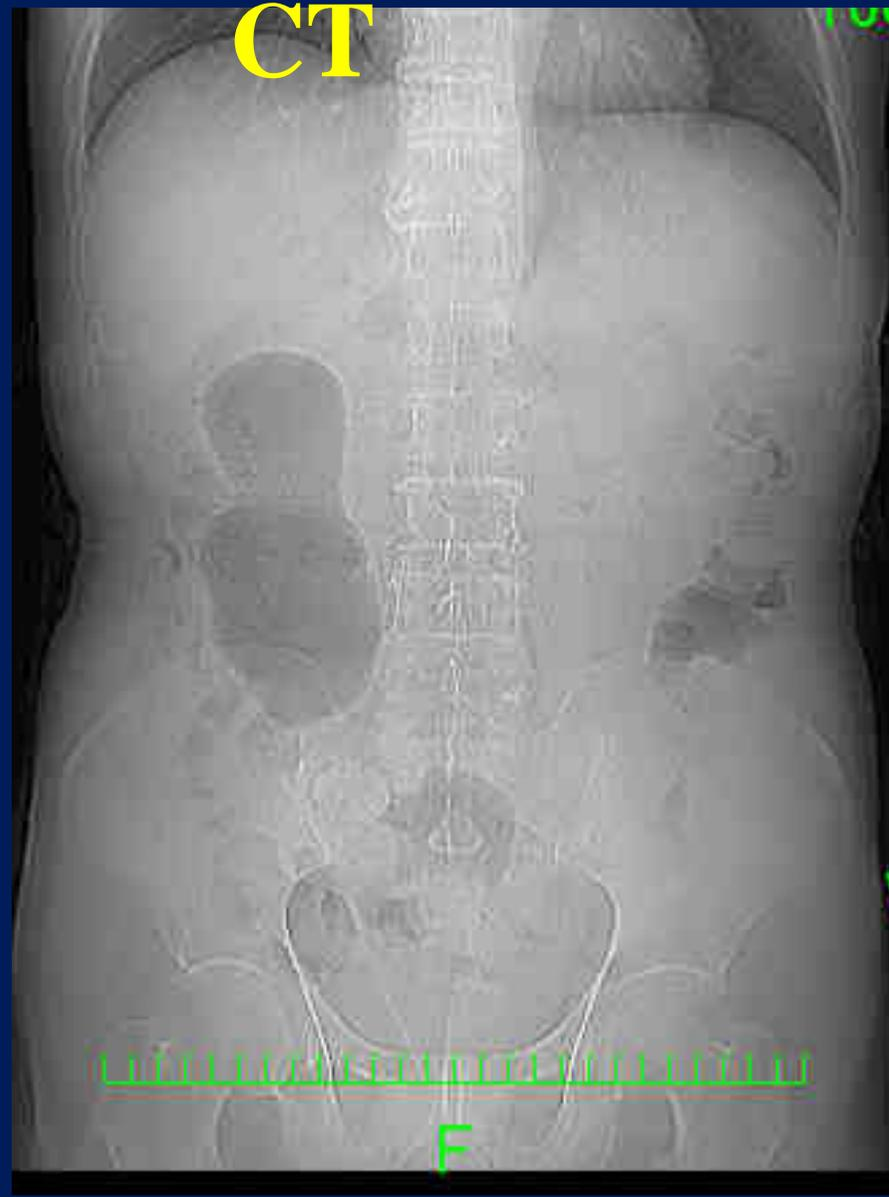

治療前CT



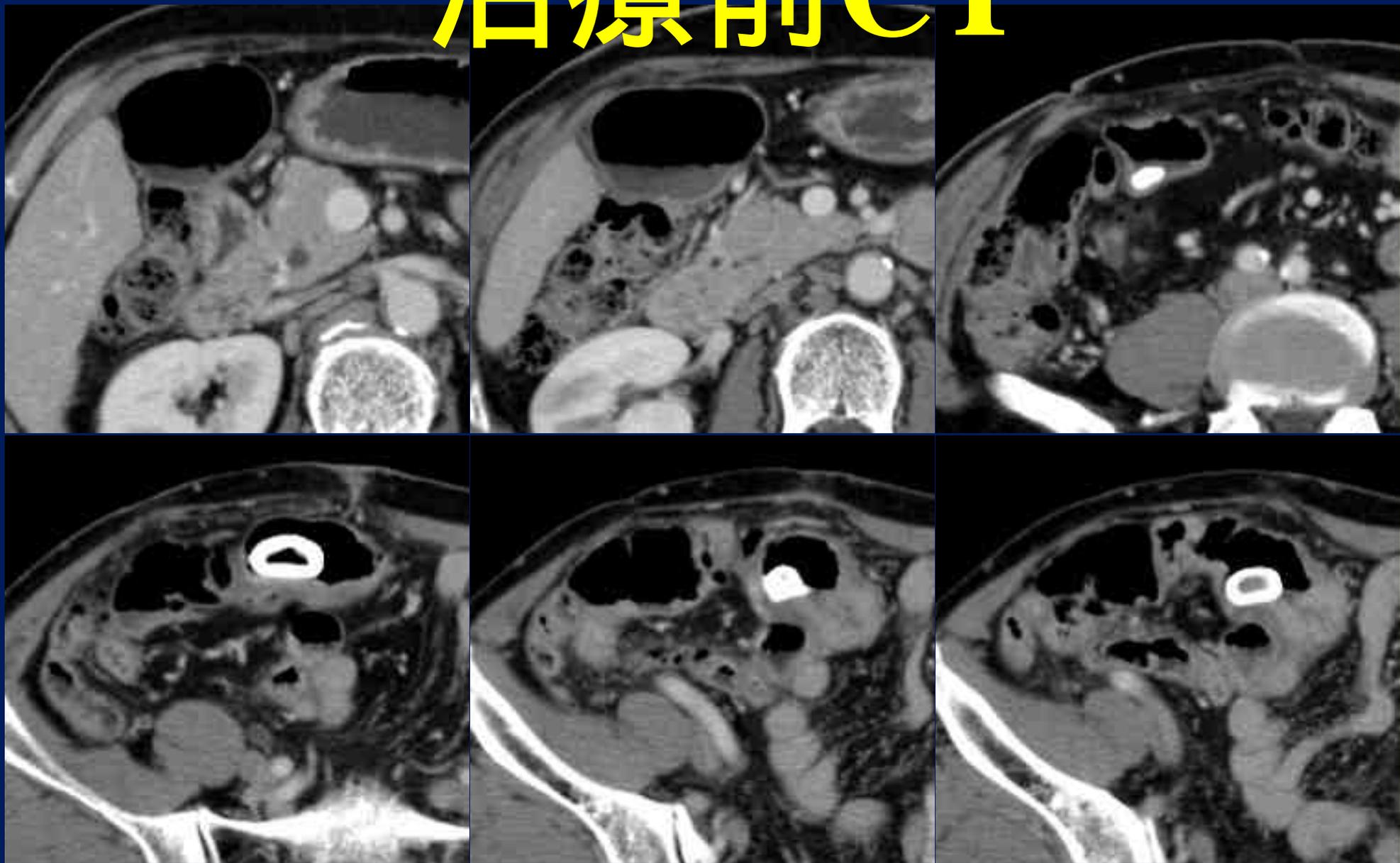

小腸穿孔時CT



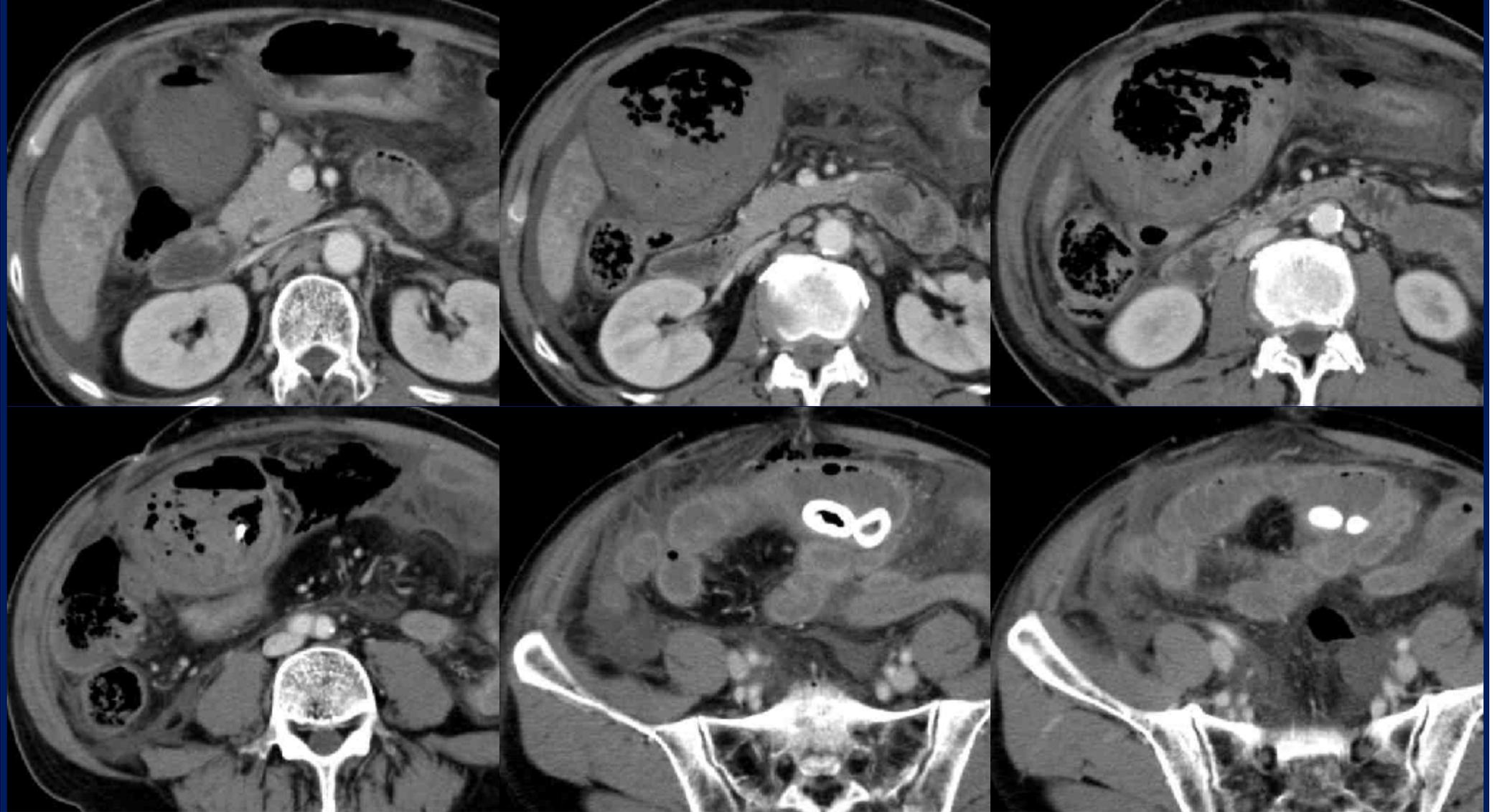

討論

- HCC塞栓術から1か月後に小腸穿孔にて死亡した例
- 偶発症でよいか？

小児期に腸管手術が何度も施行され、閉鎖腔内に結石形成が疑われる。炎症合併～膿瘍化し、破裂に至ったと推定される。HCC塞栓術とは無関係であろう