臍頭部及び中結腸間膜損傷による 腹腔内・後腹膜出血

60歳代、男性。

- 12:50 大型トラック運転中に停車していたトレーラーに衝突。両膝を挟まれ、前胸部をハンドルで強打。
- 13:52 当院救急センター到着
 - FAST陽性
 - ショック状態
- 14:08 外傷パンスキャン(約7分で終了)
- 14:45 IVR室入室

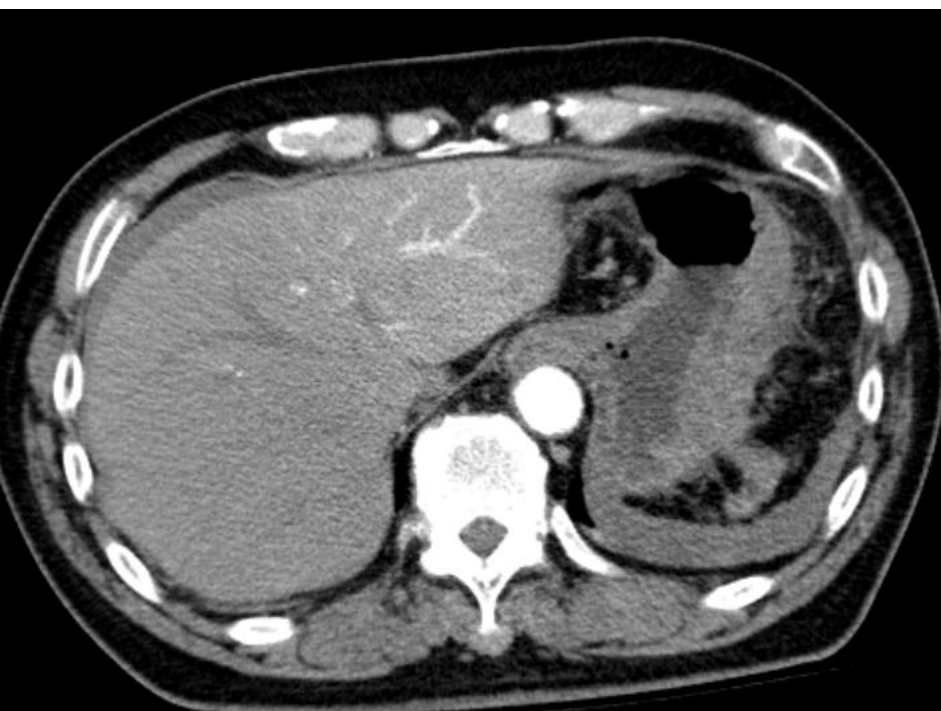

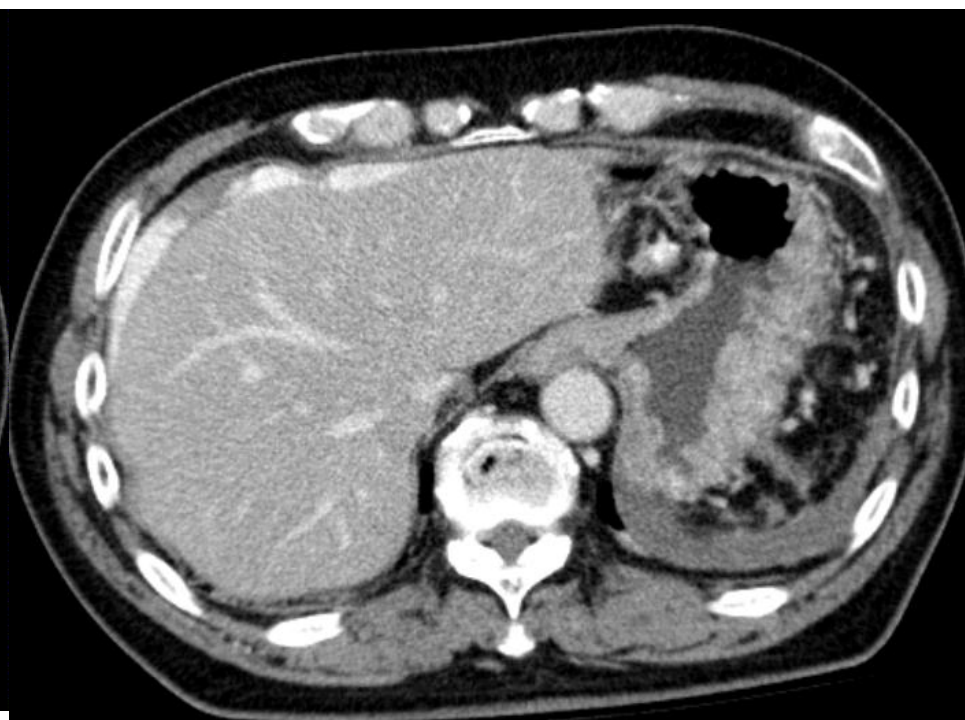

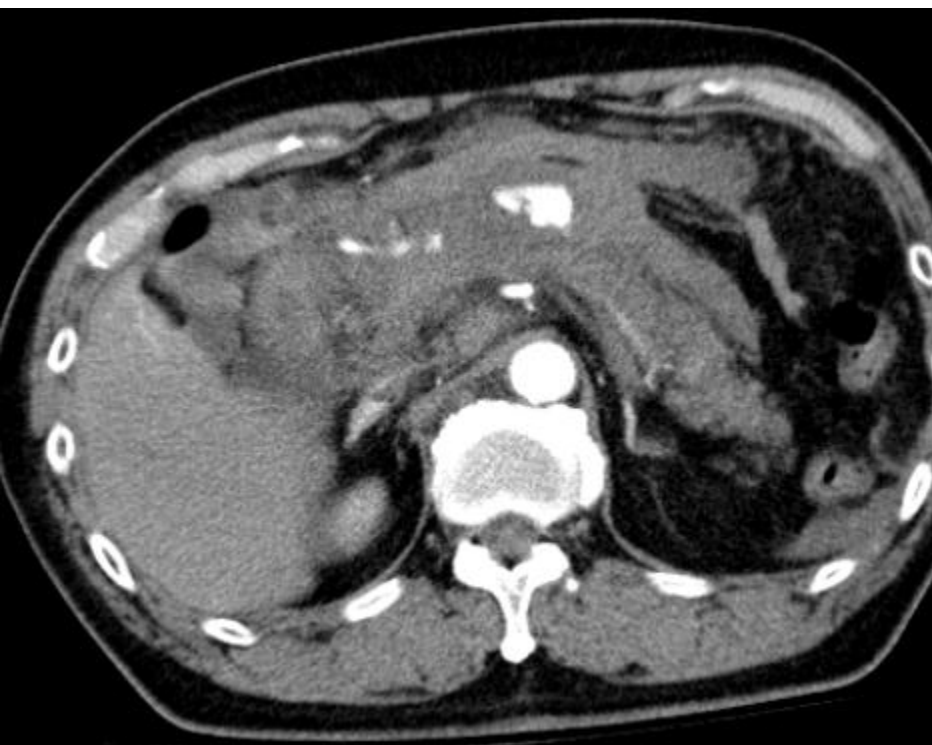

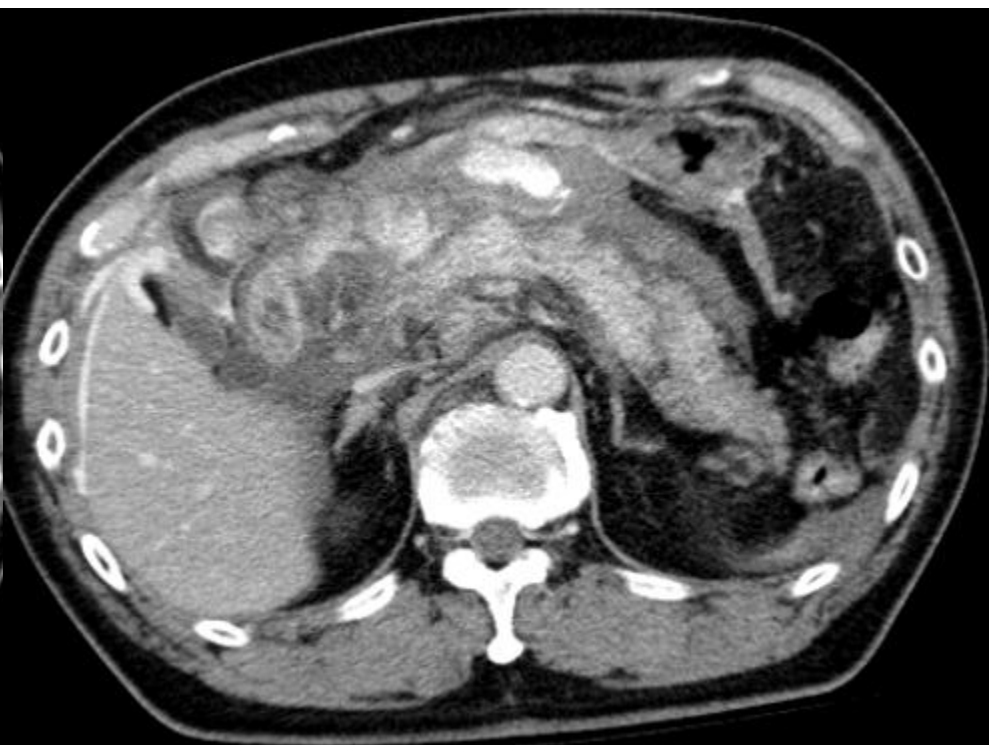

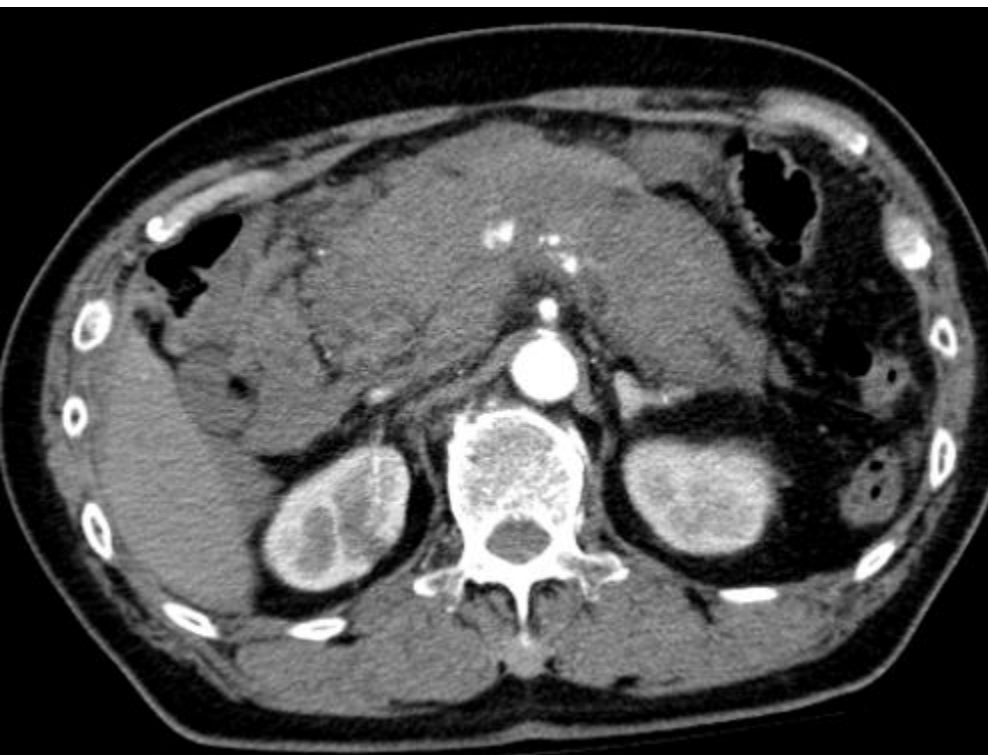

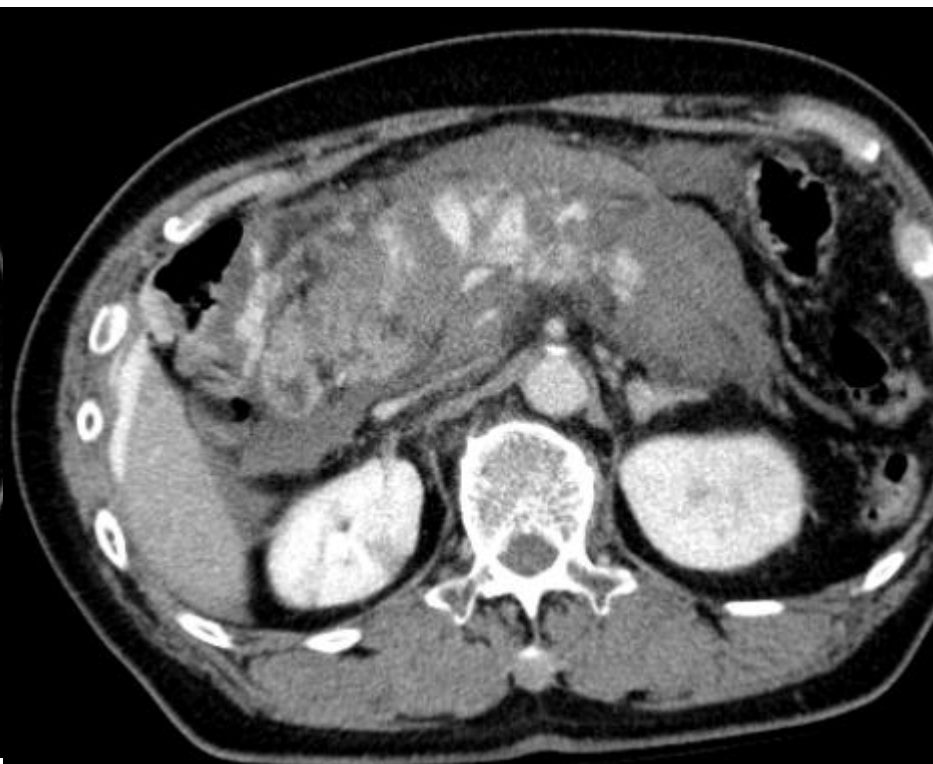

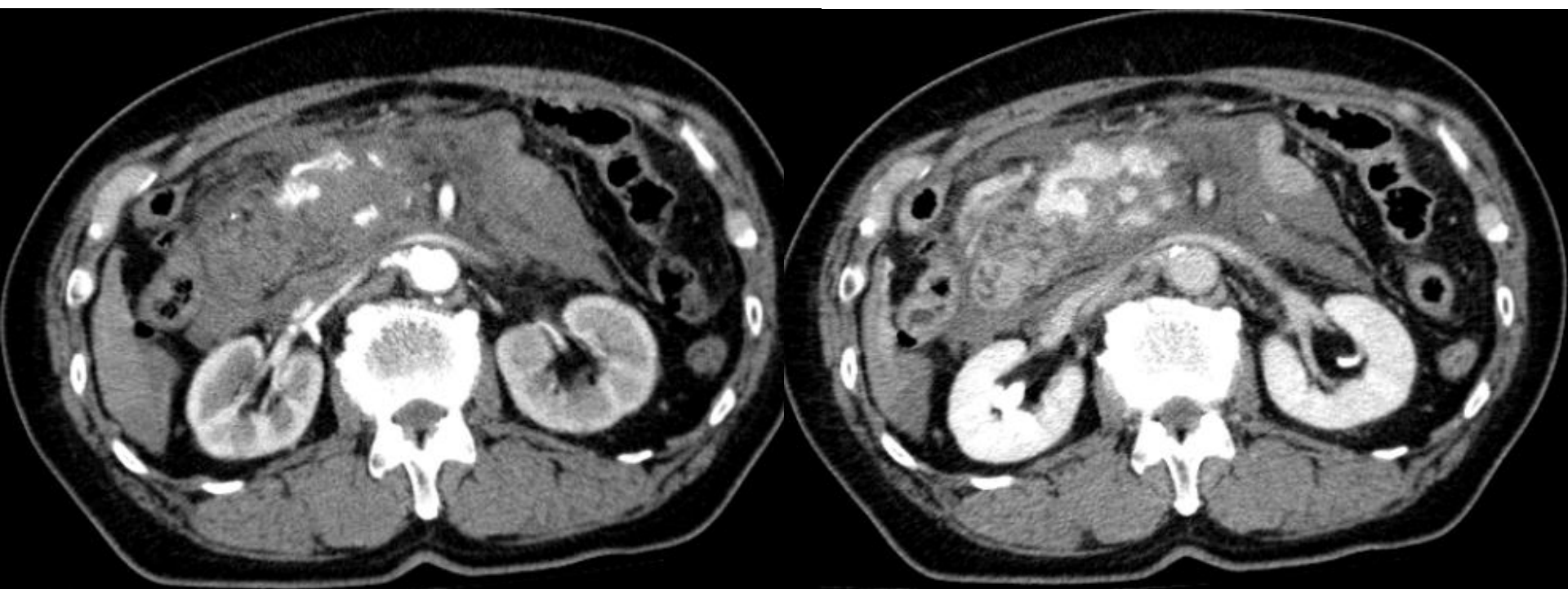

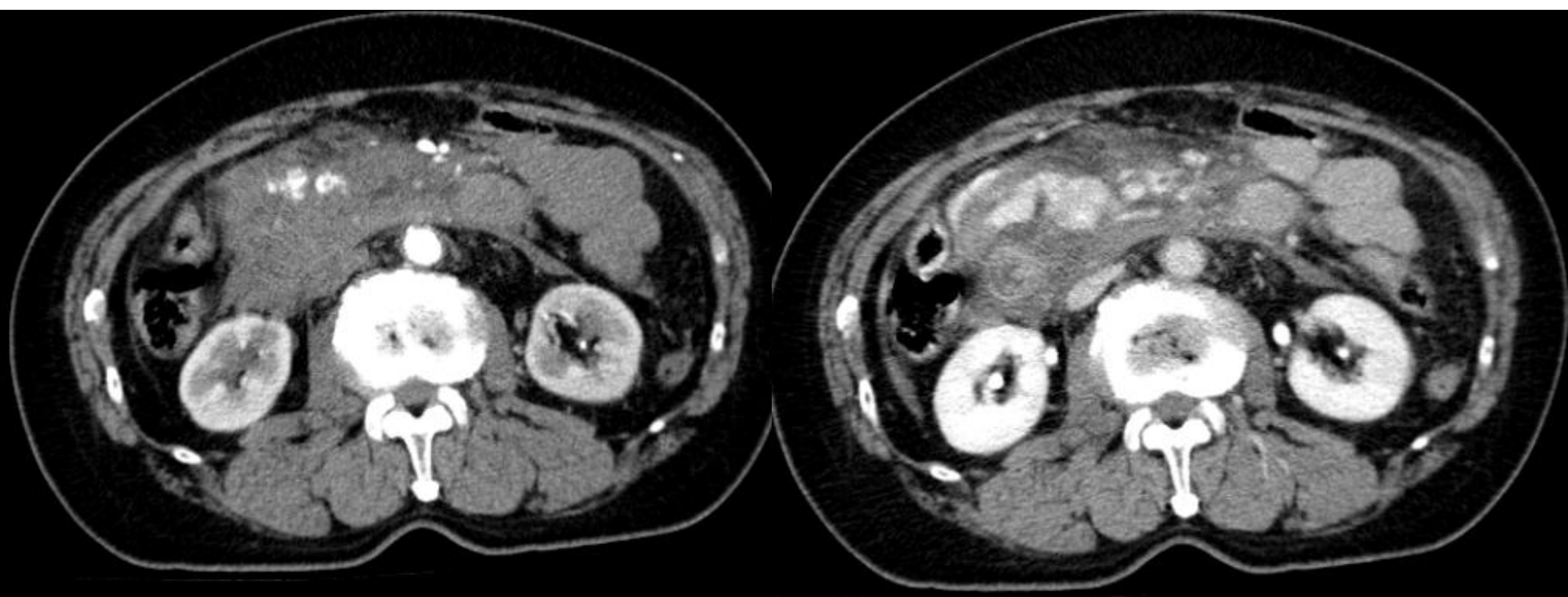

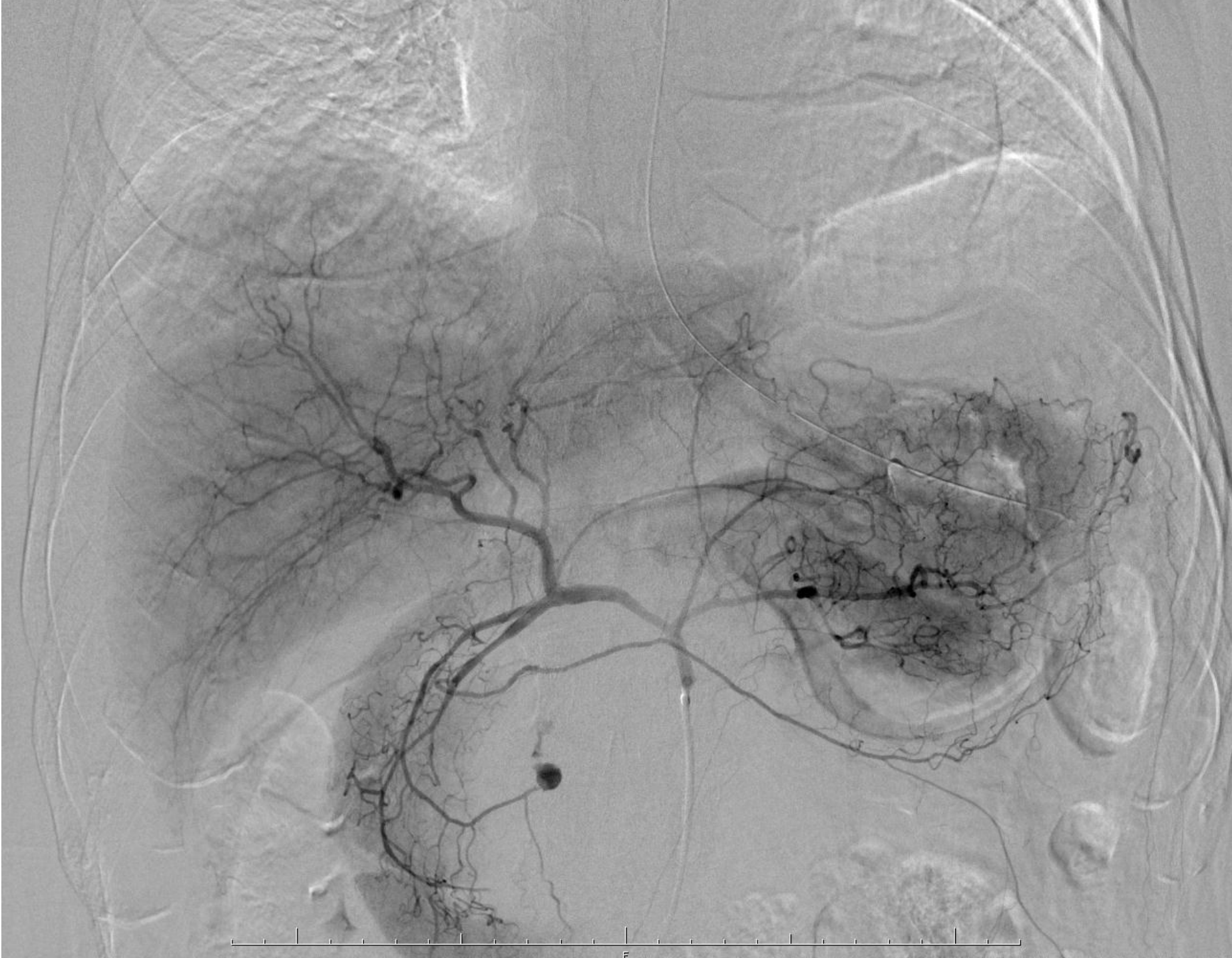

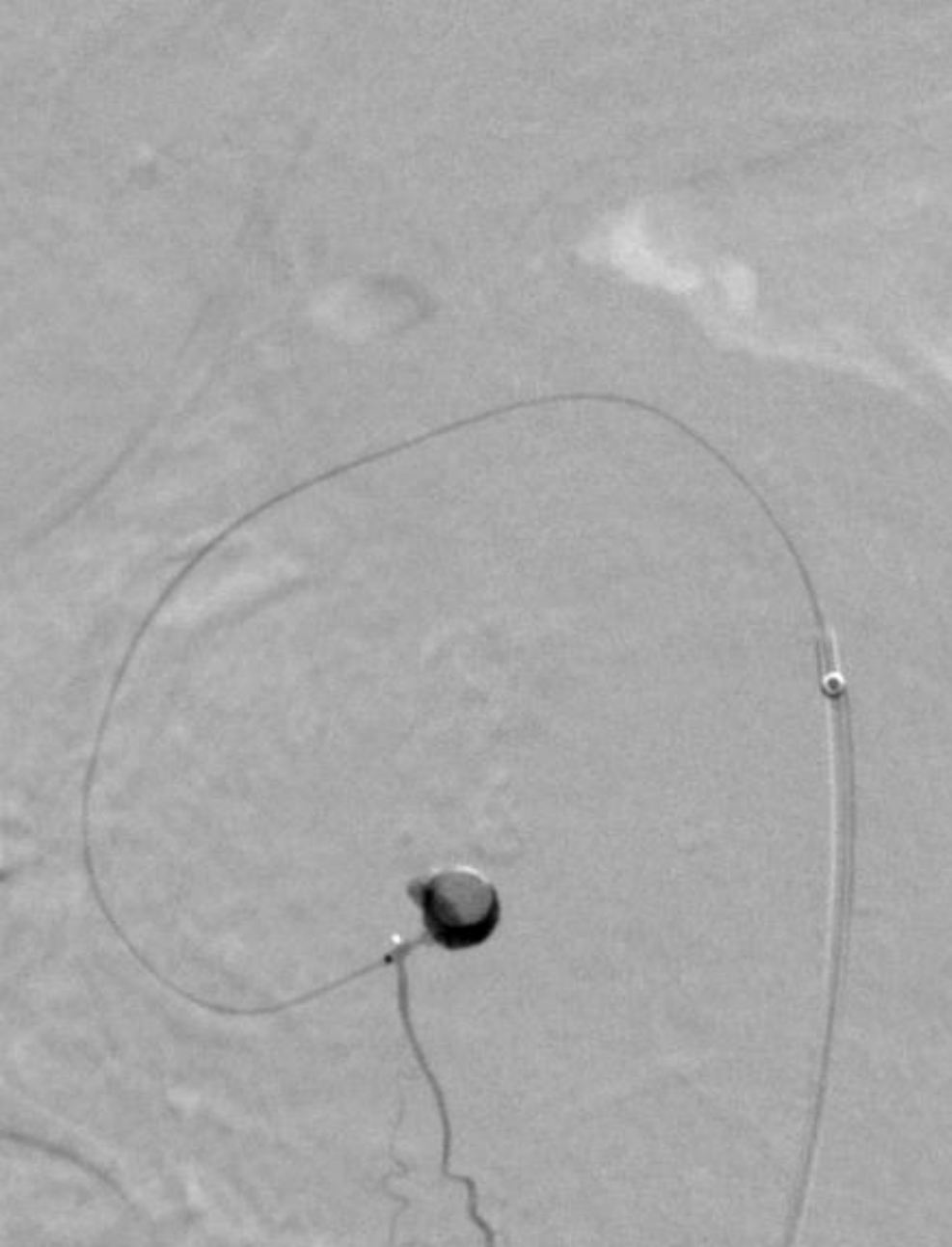

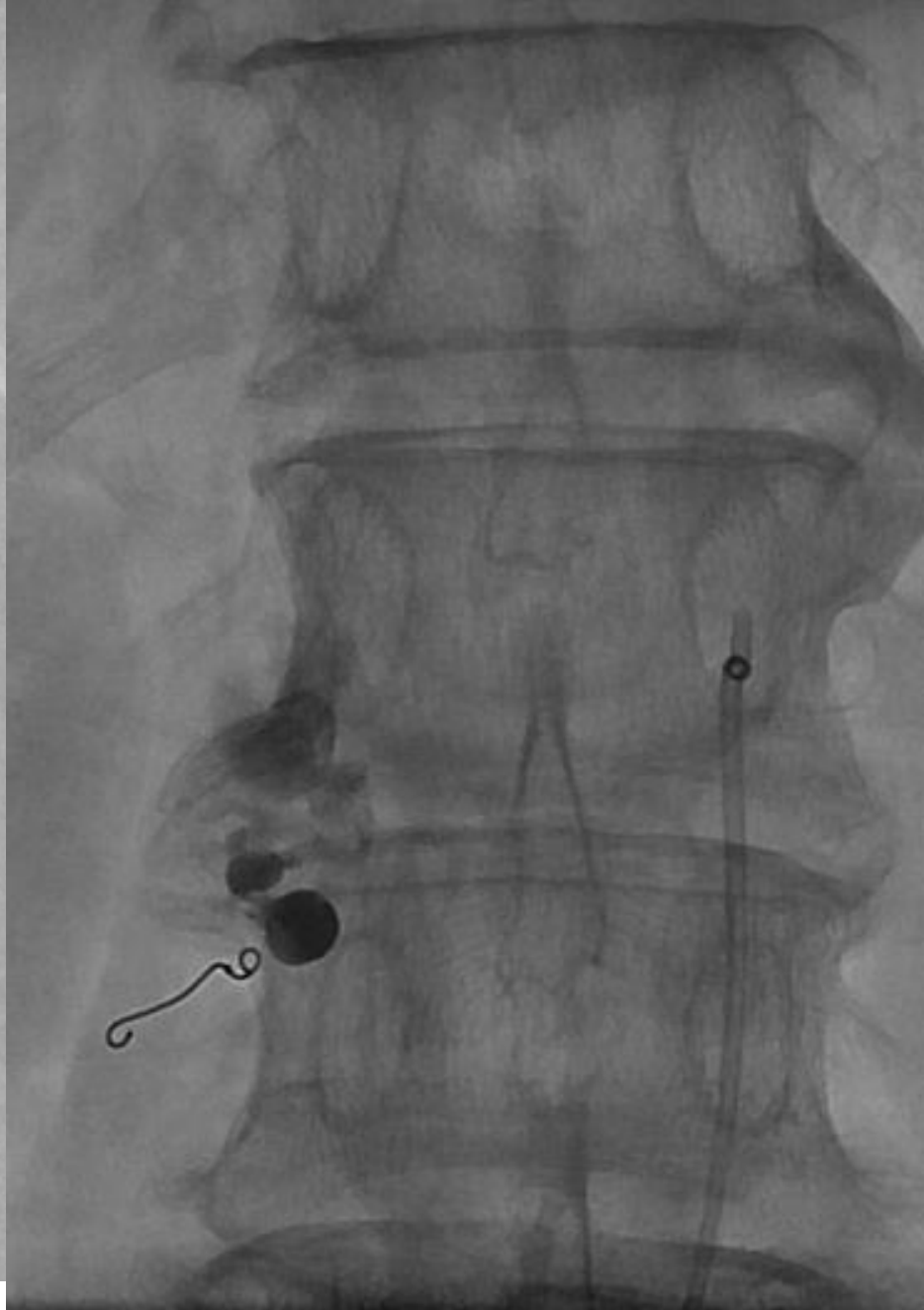

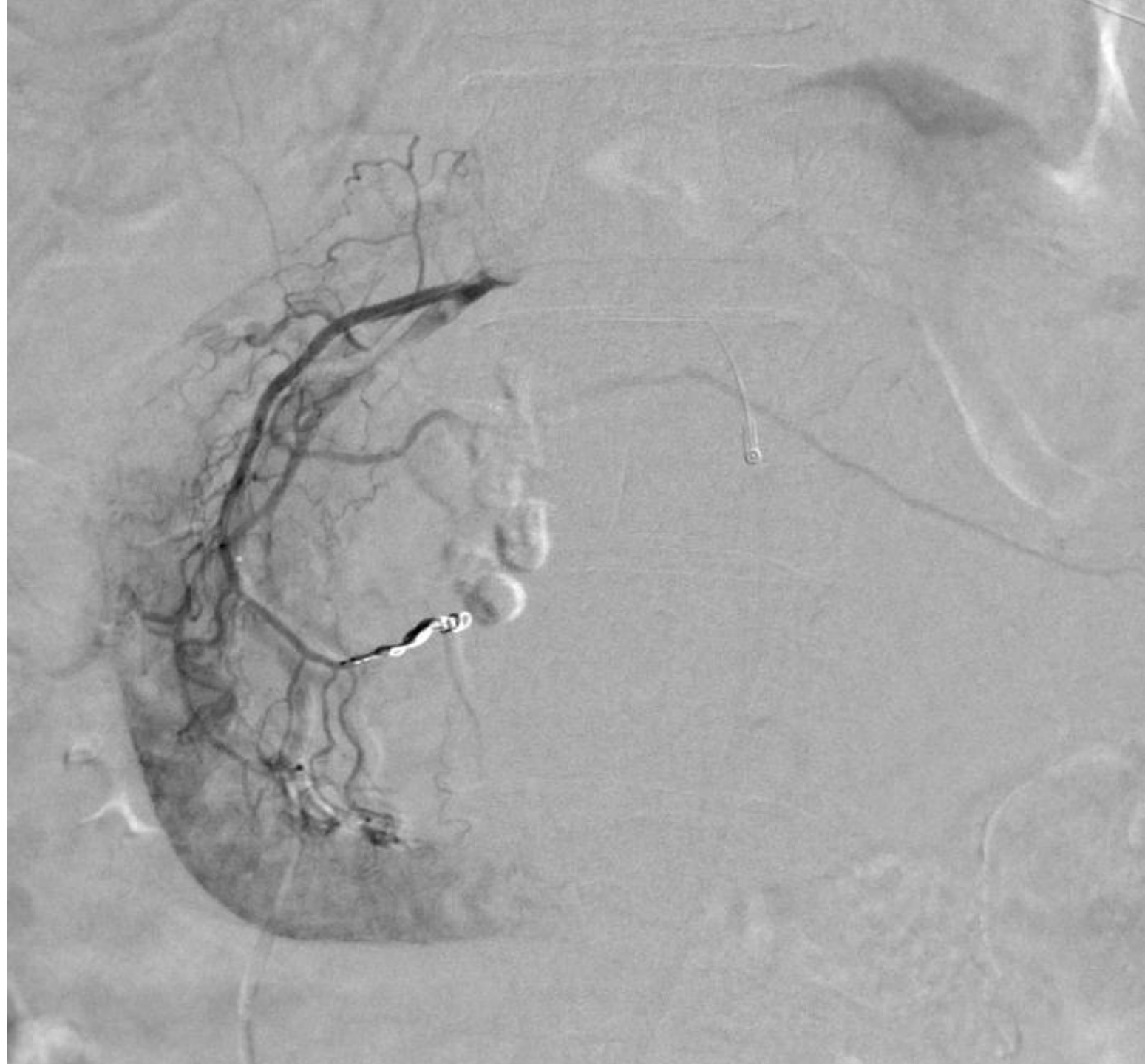

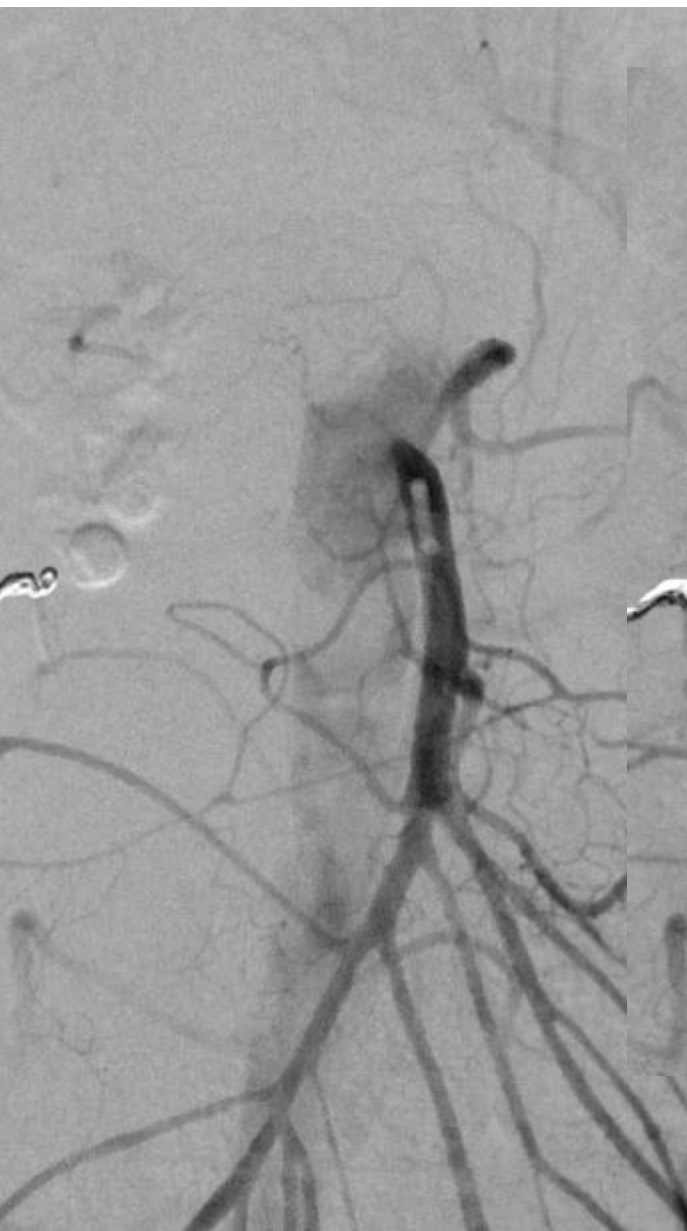

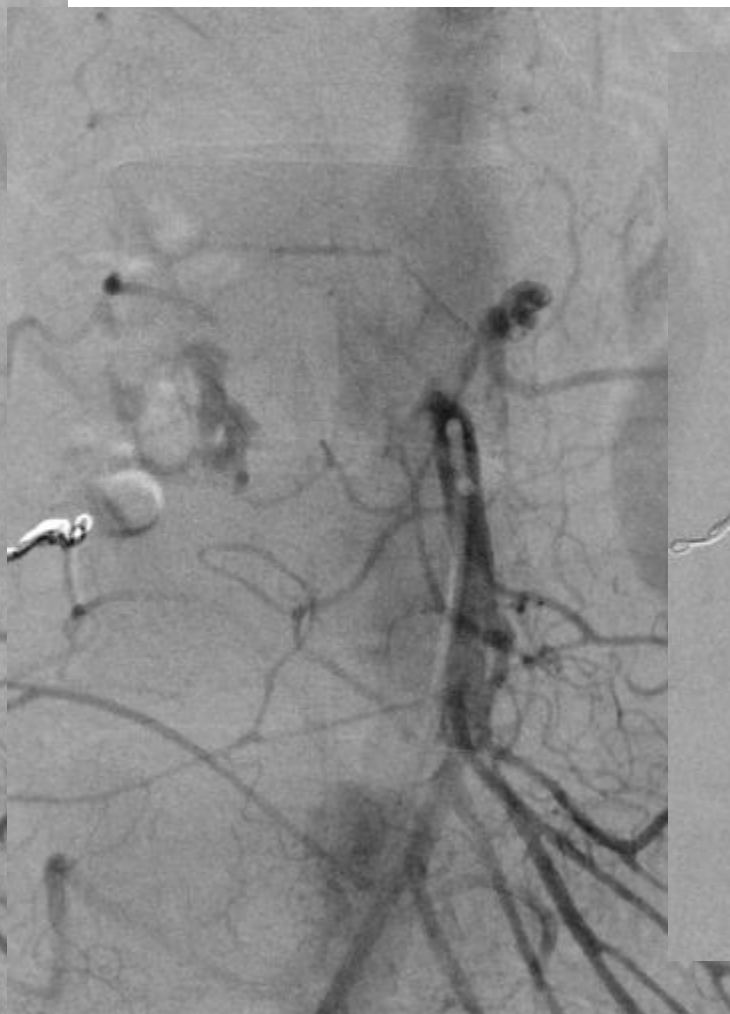

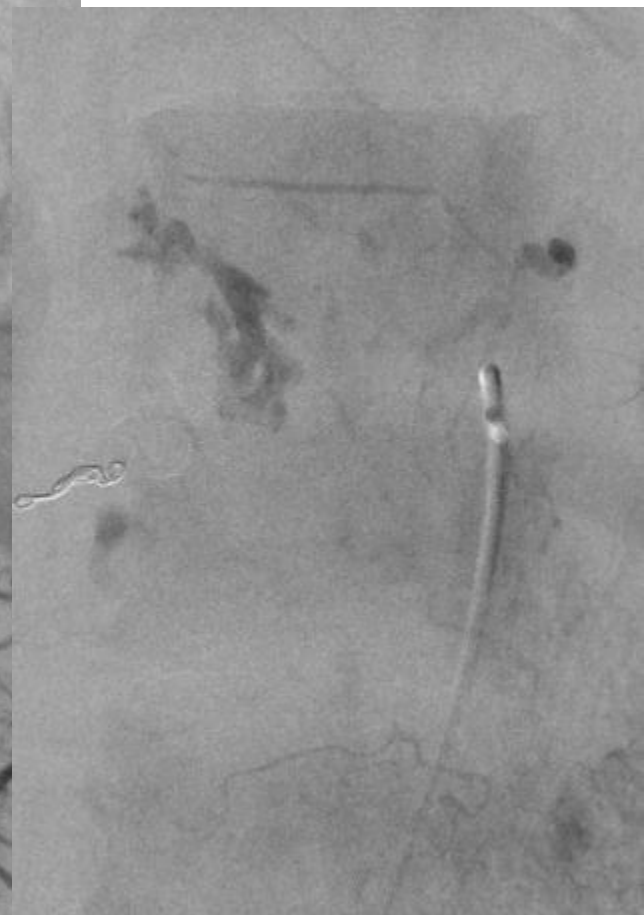

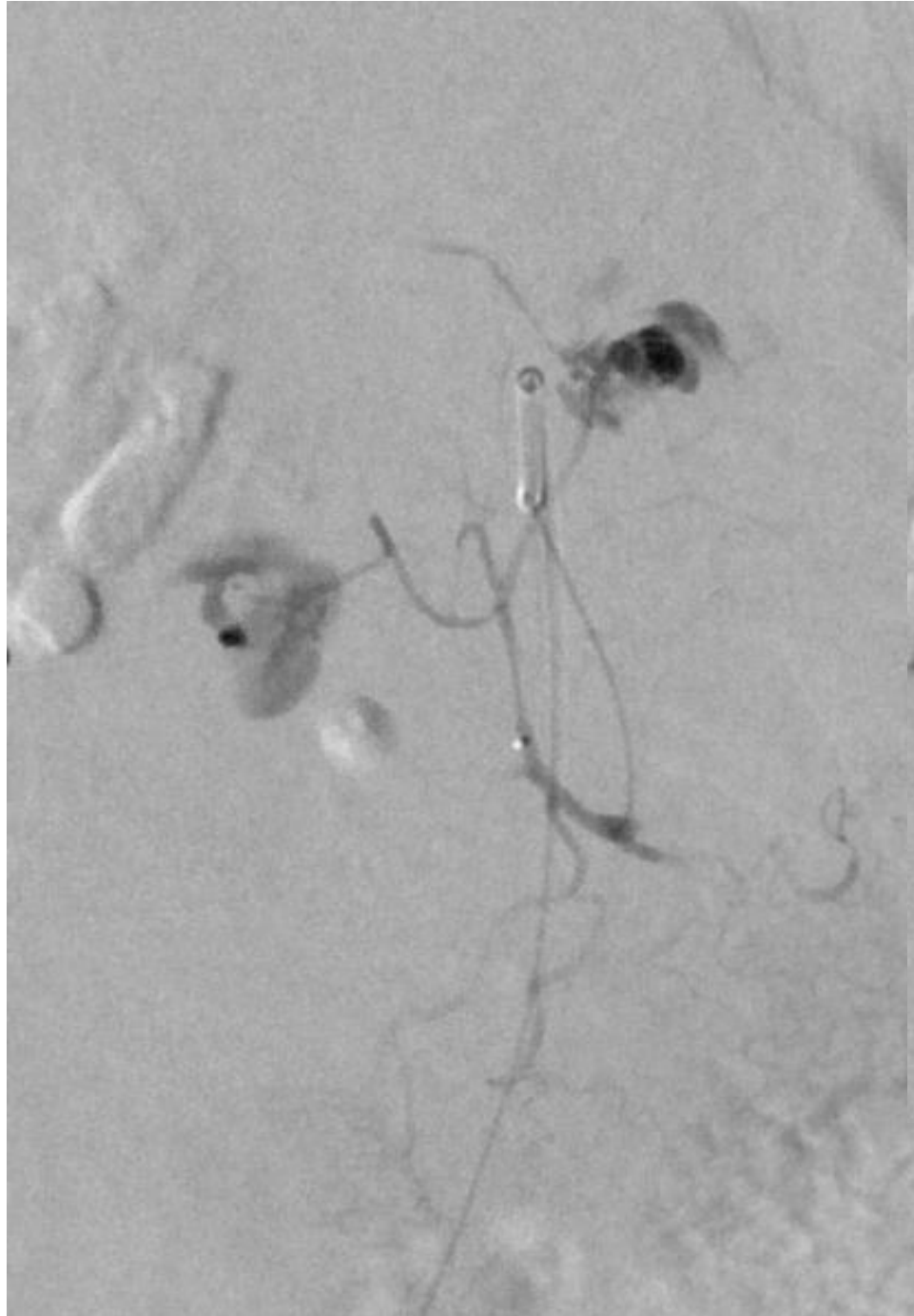

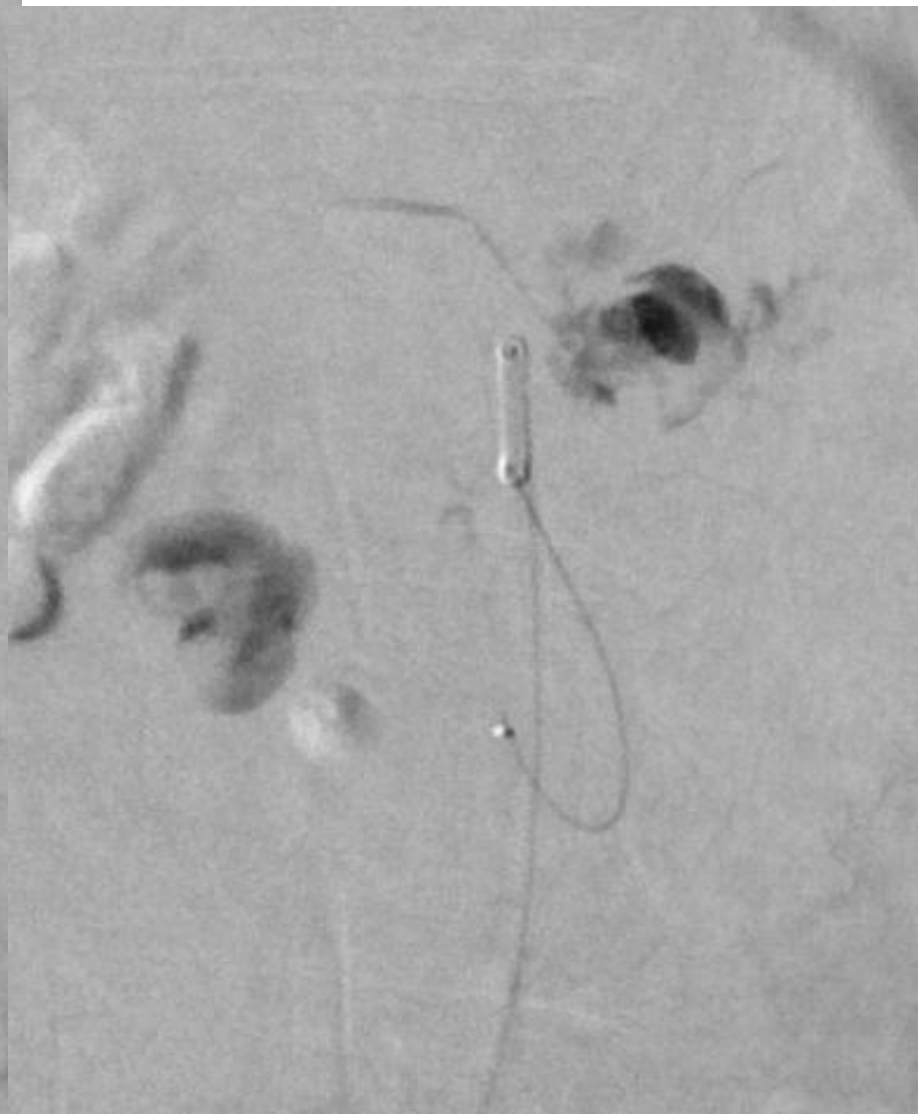

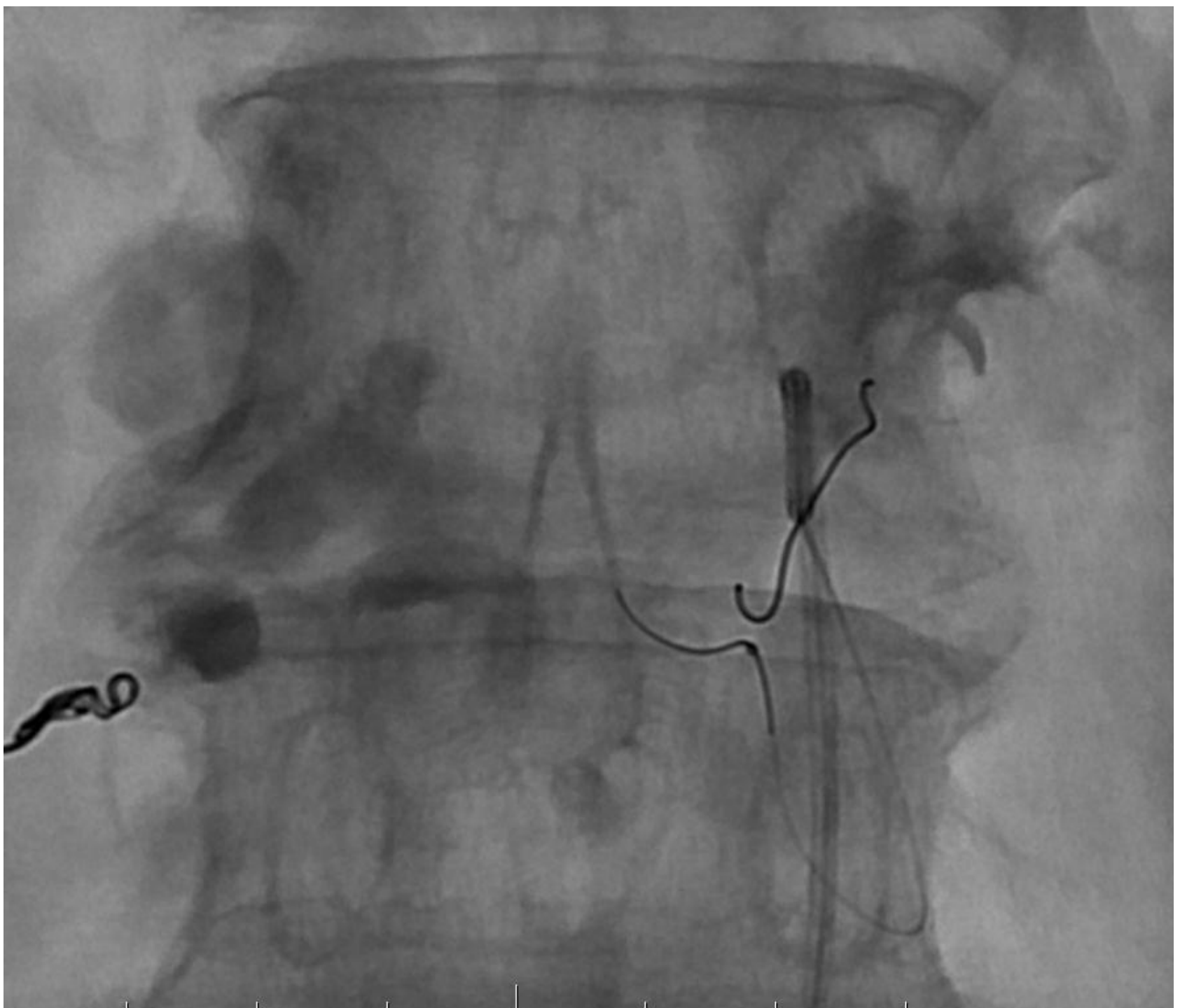

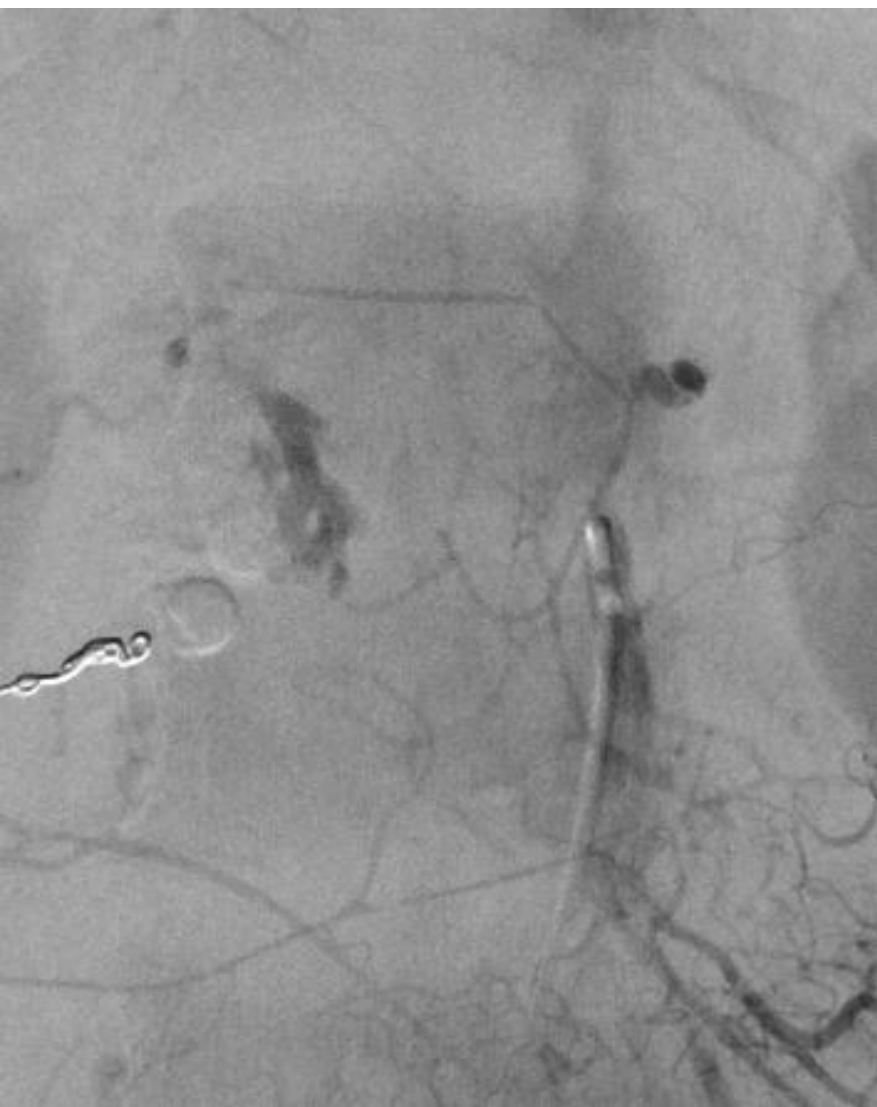

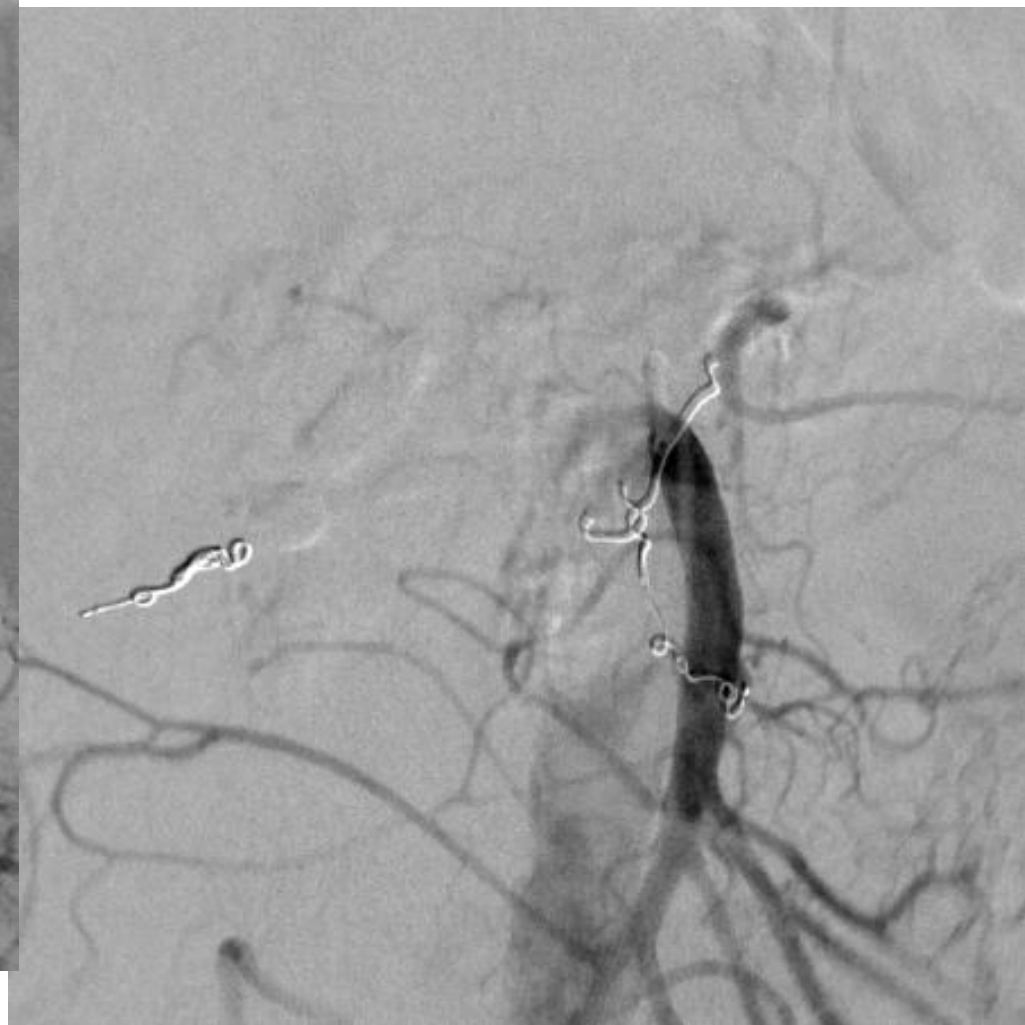

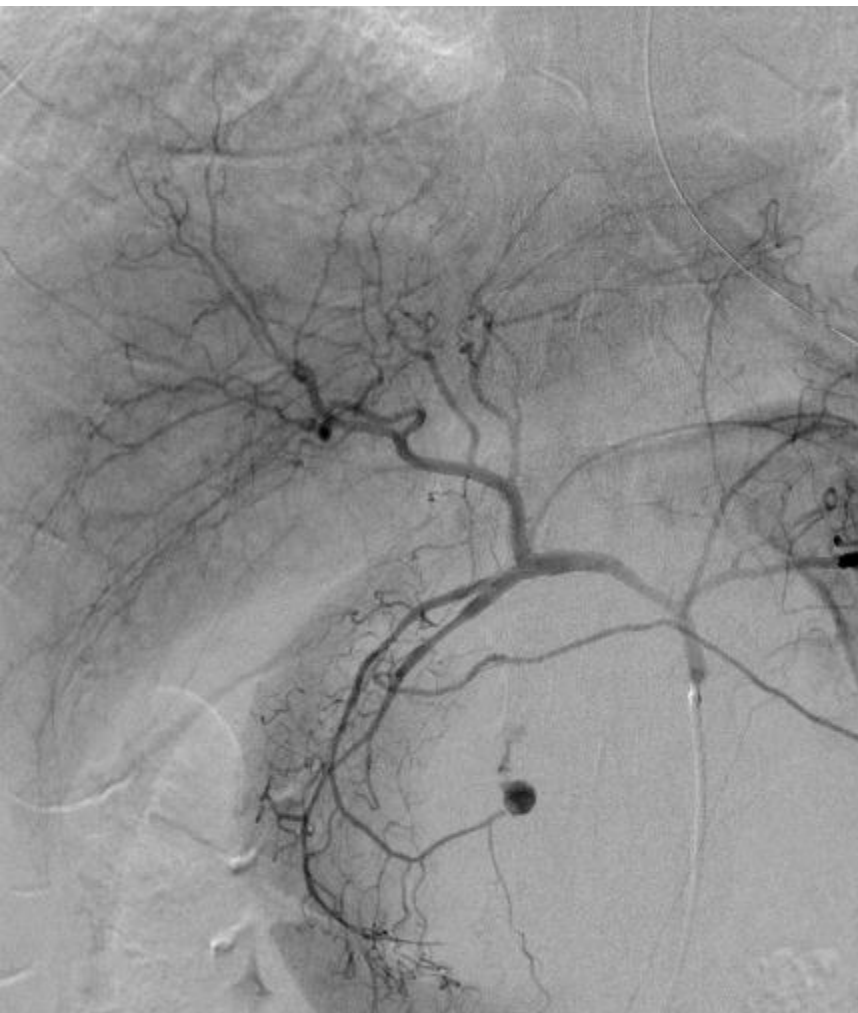

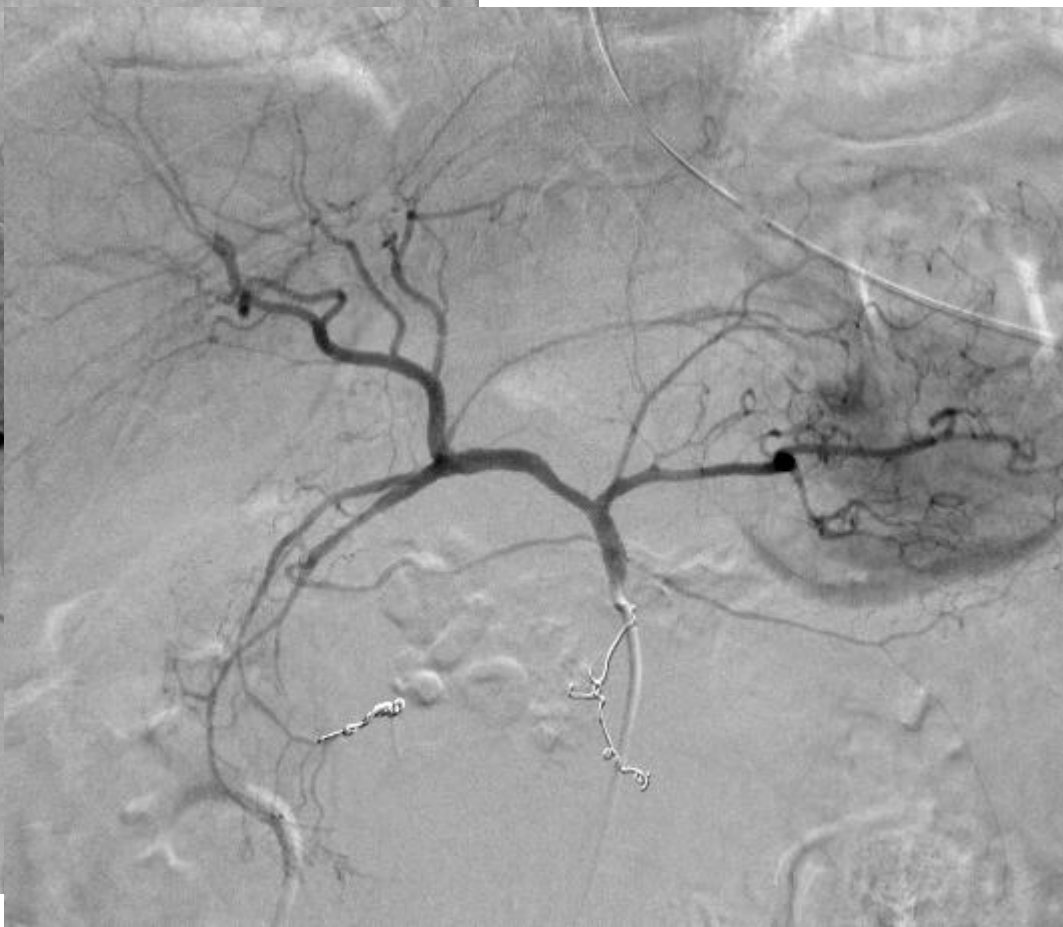

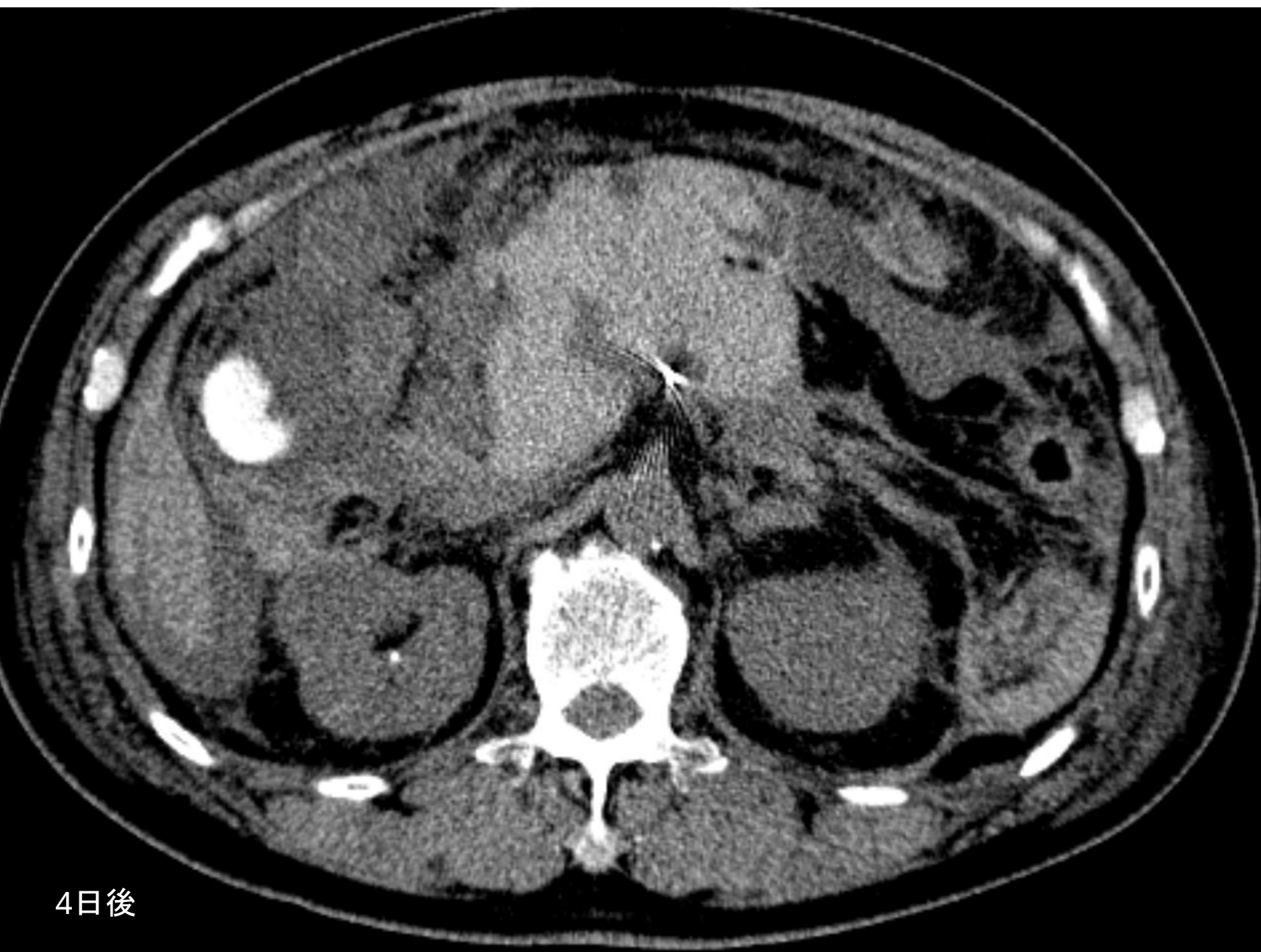

4日後







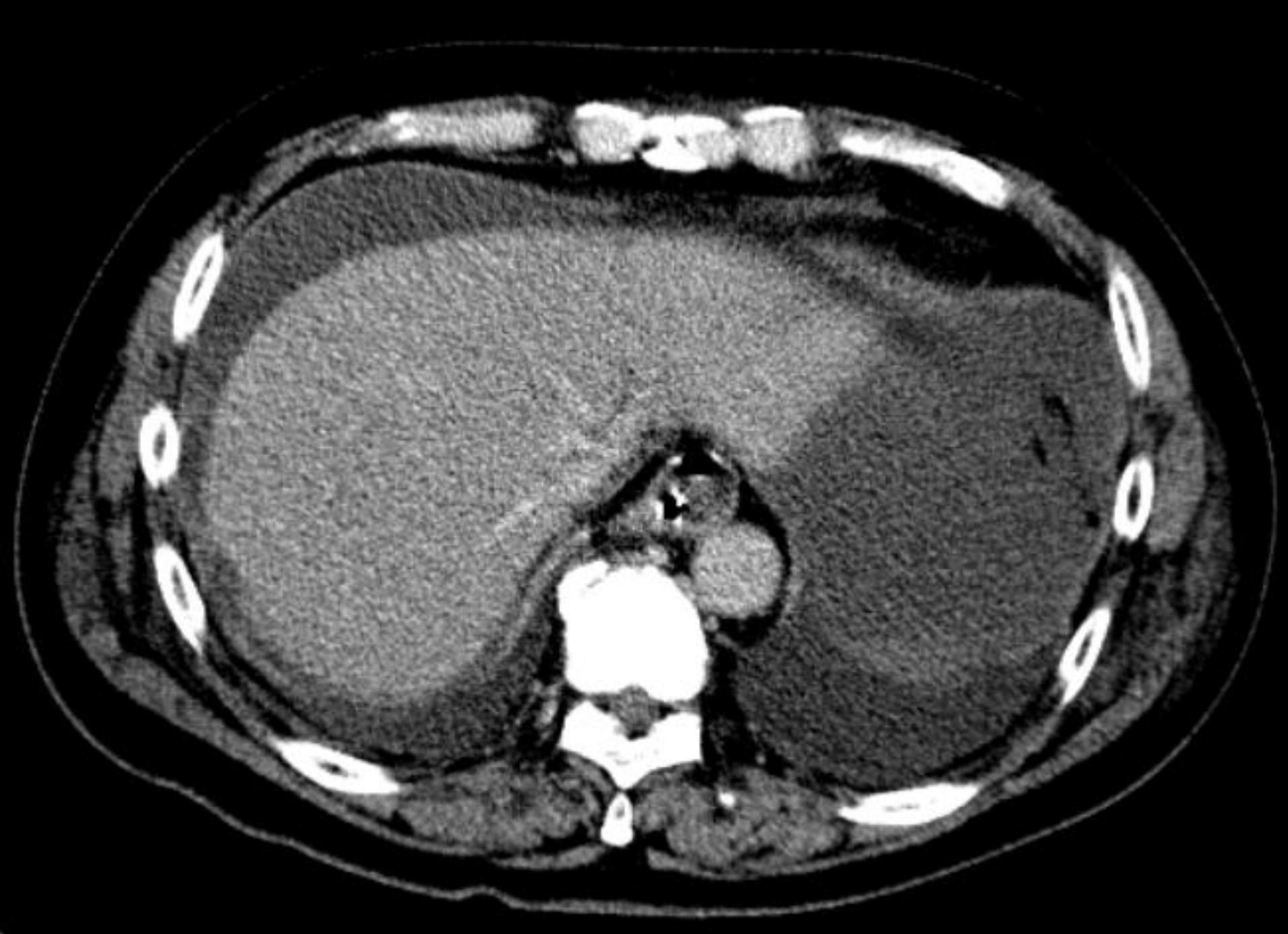

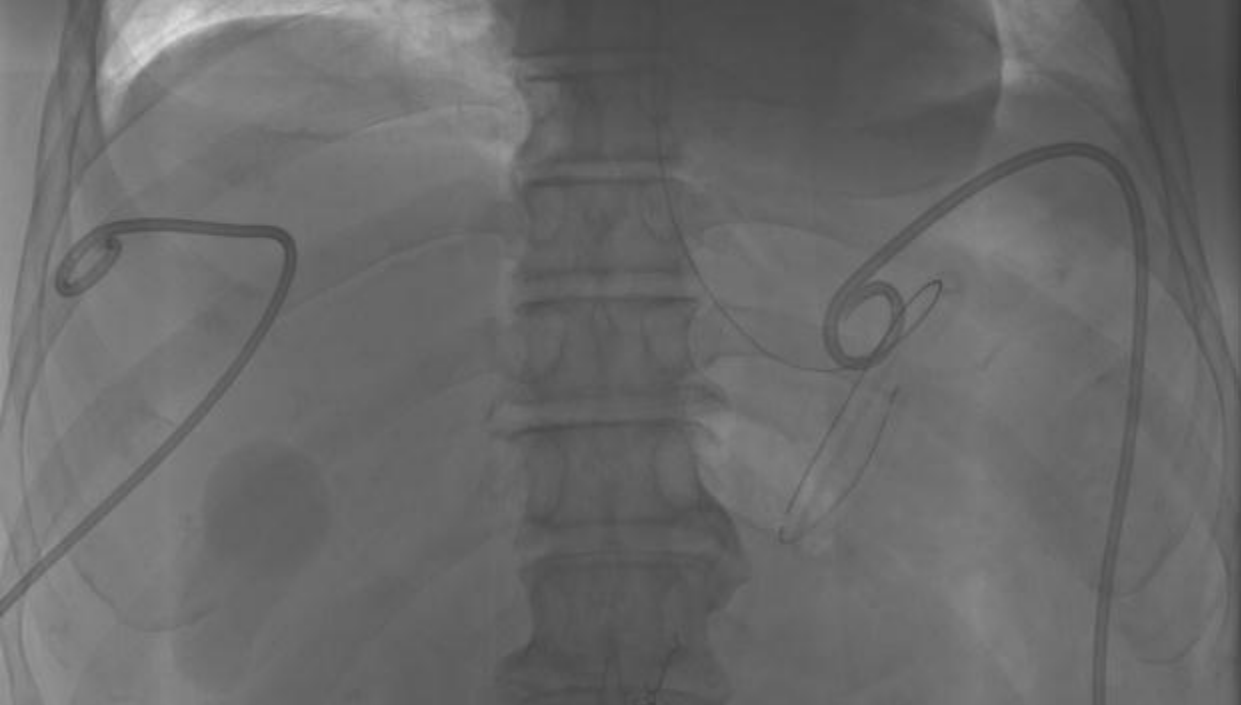

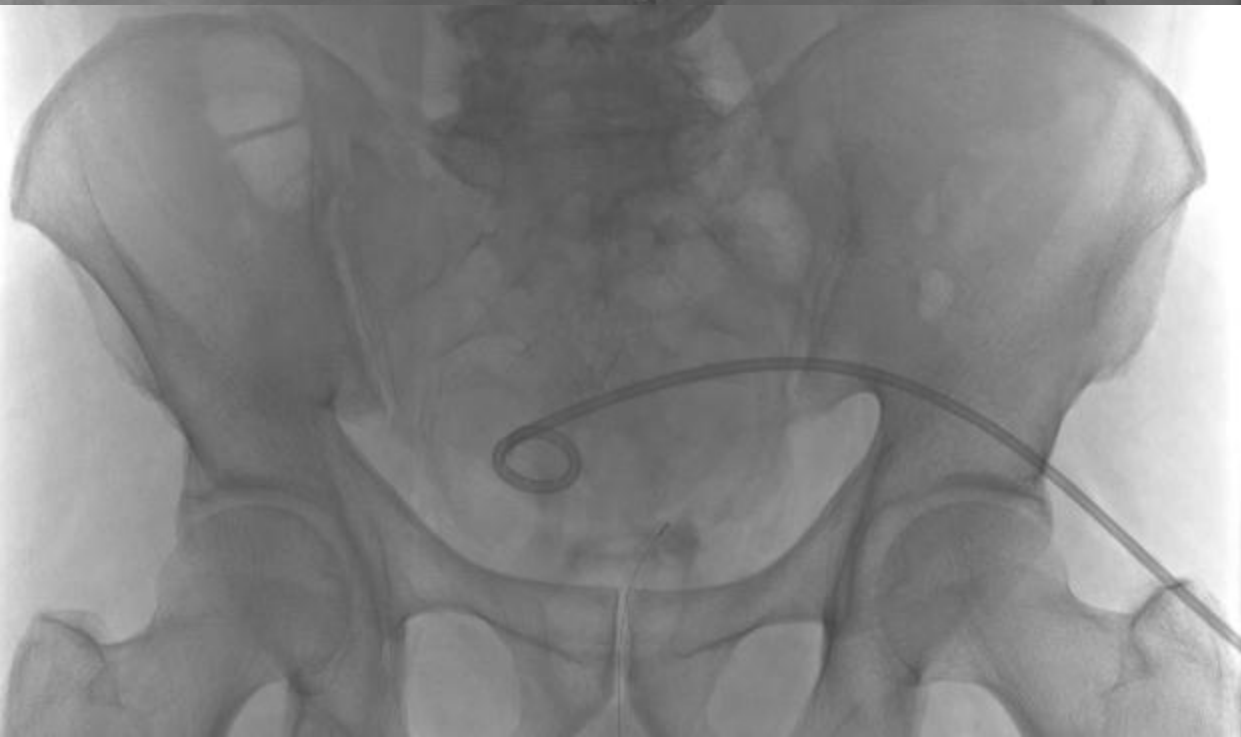

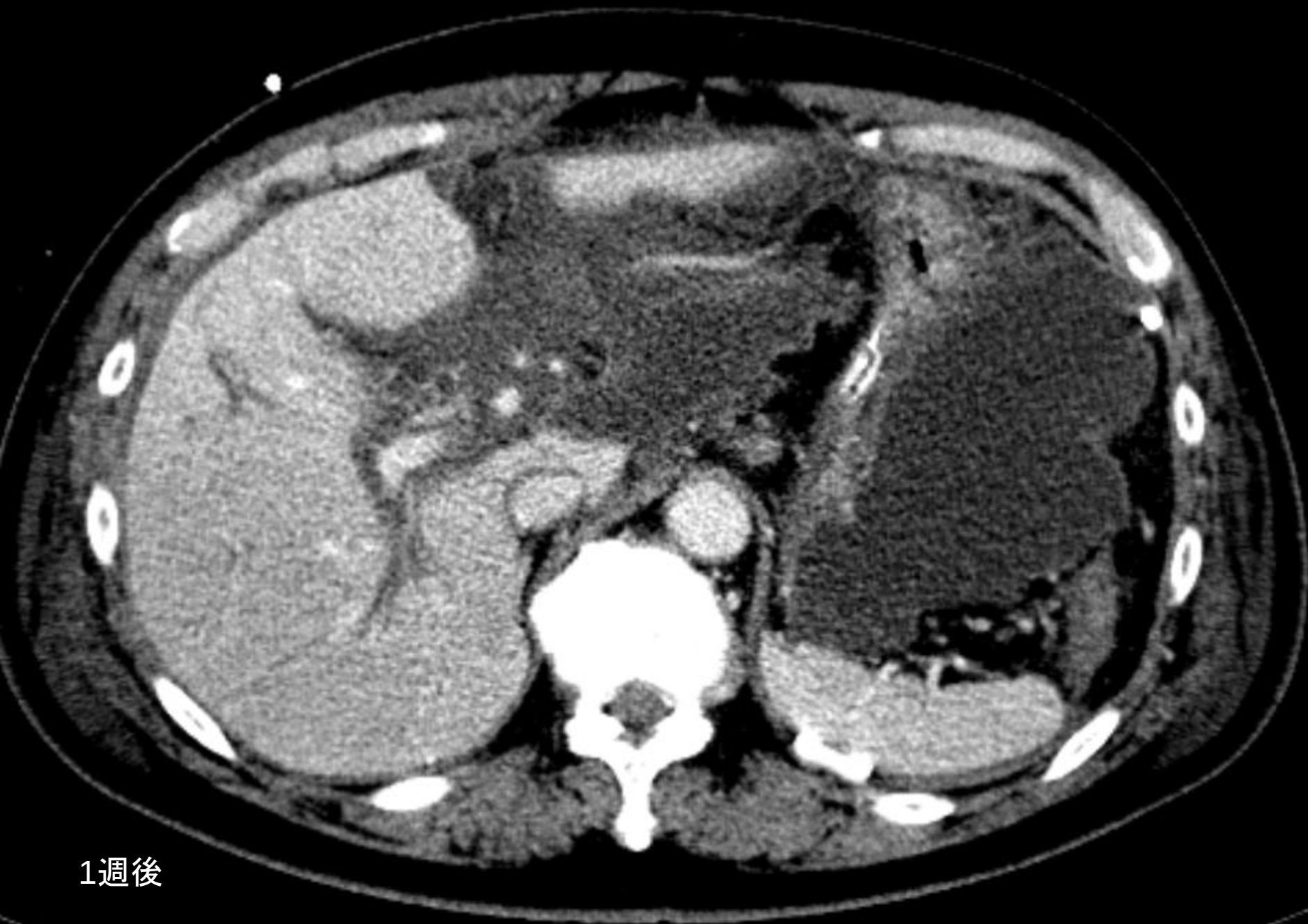

1週後



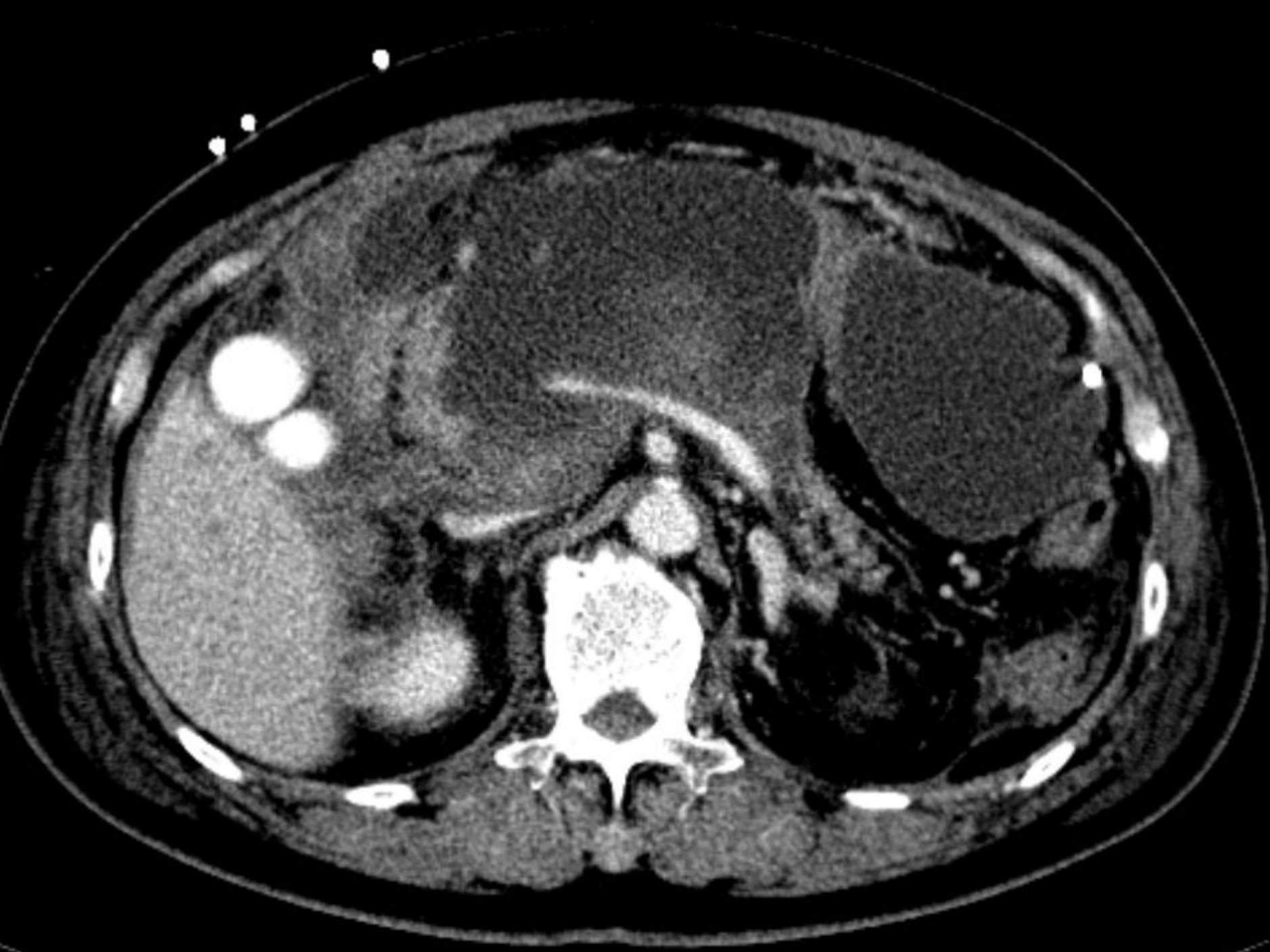

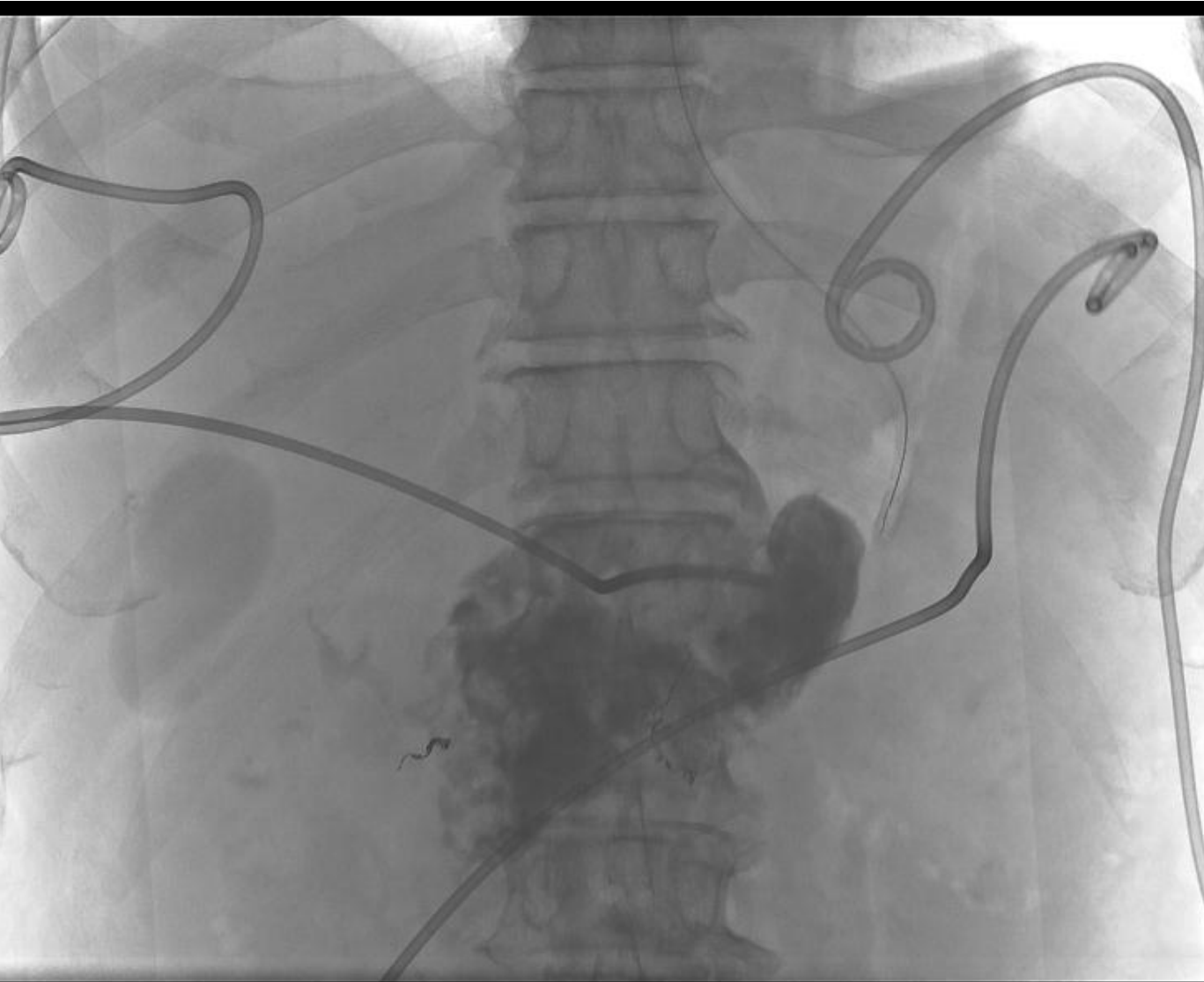

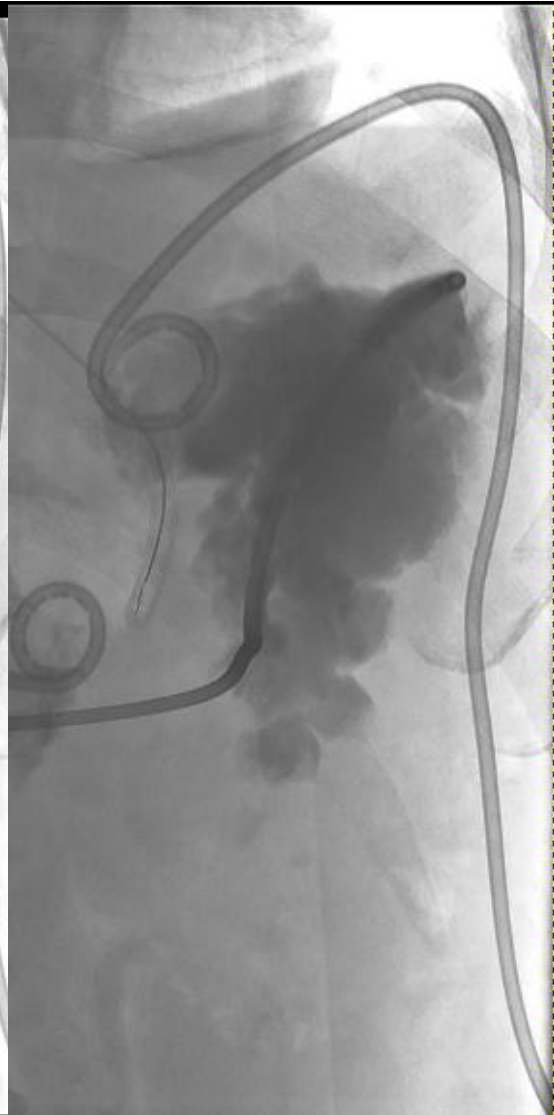

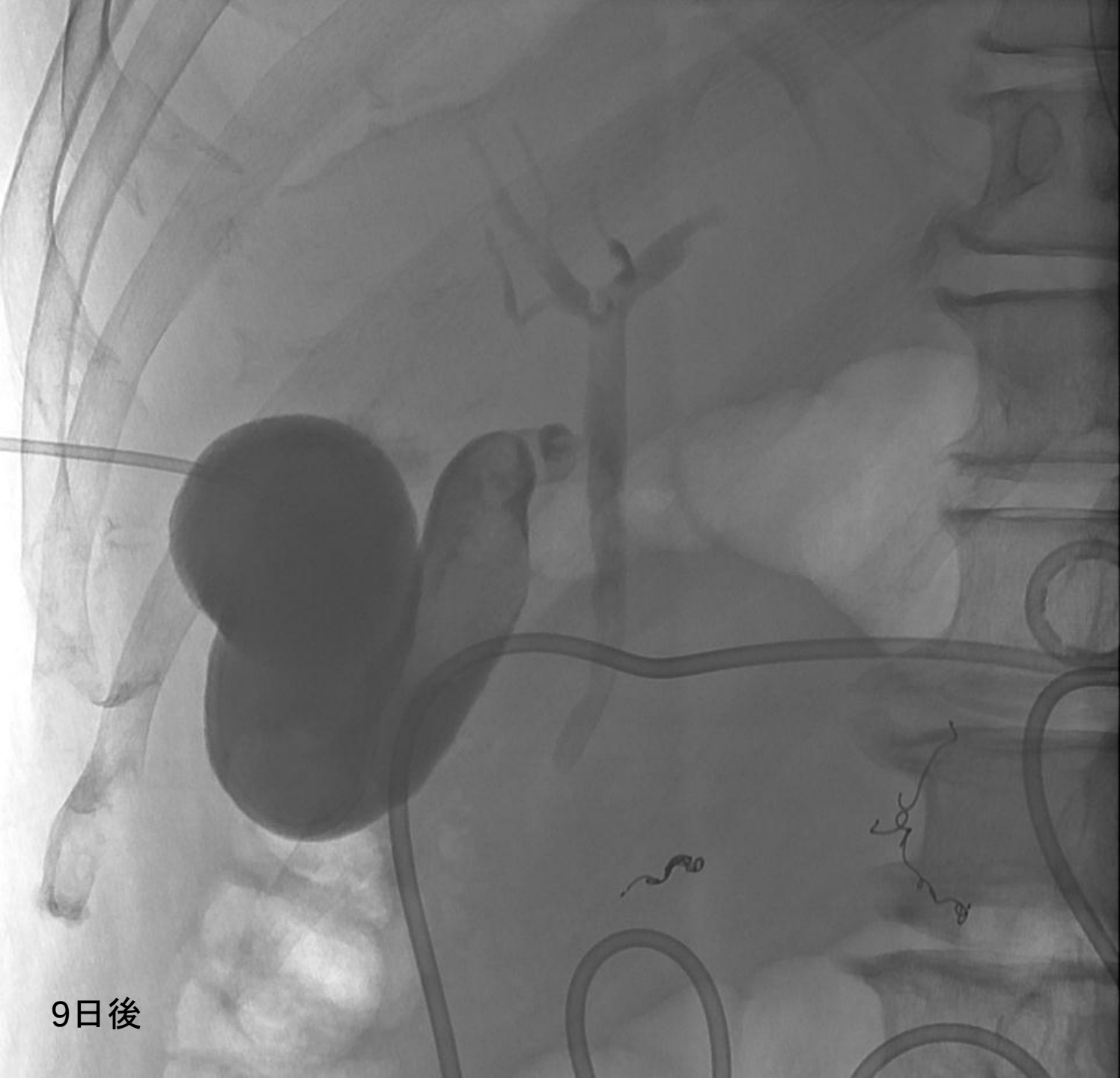

9日後



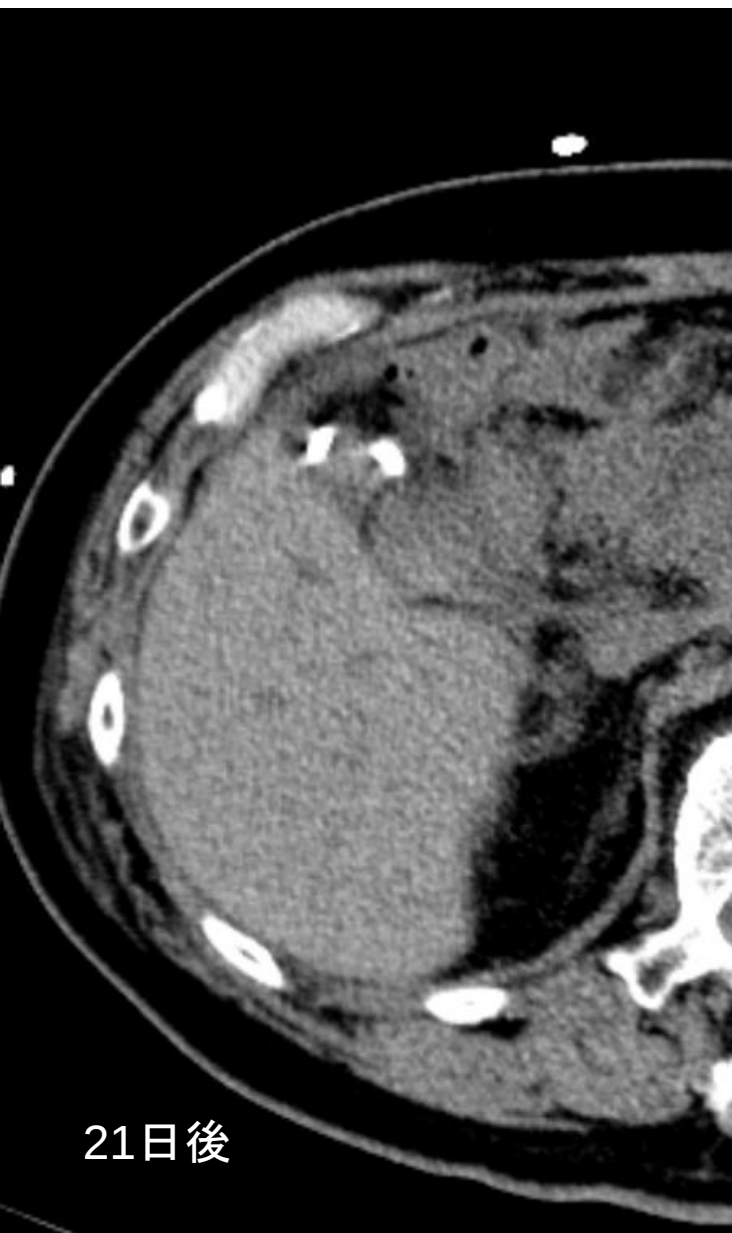

21日後



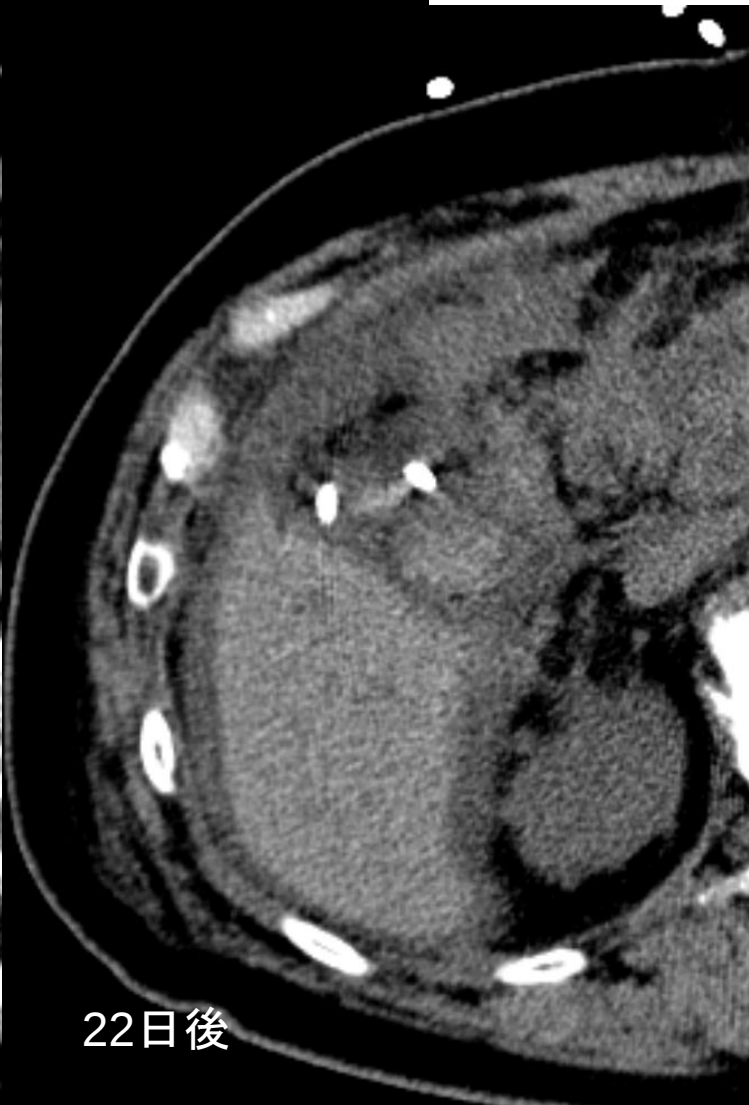

22日後





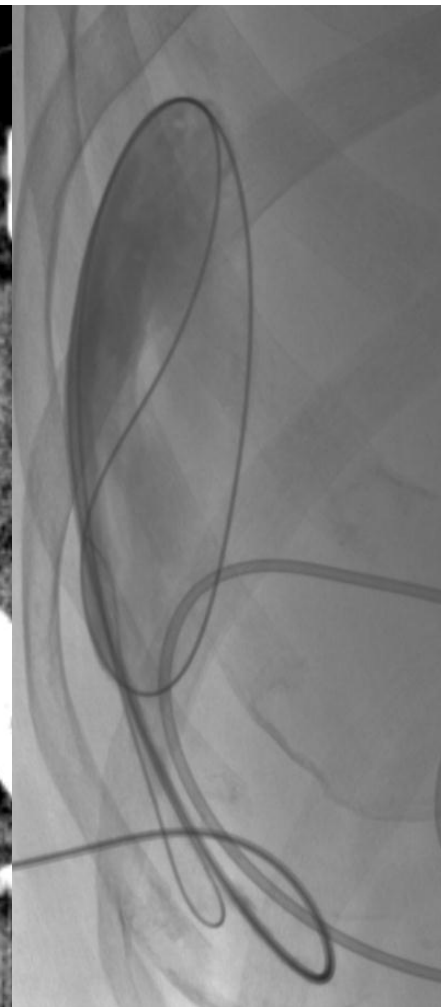

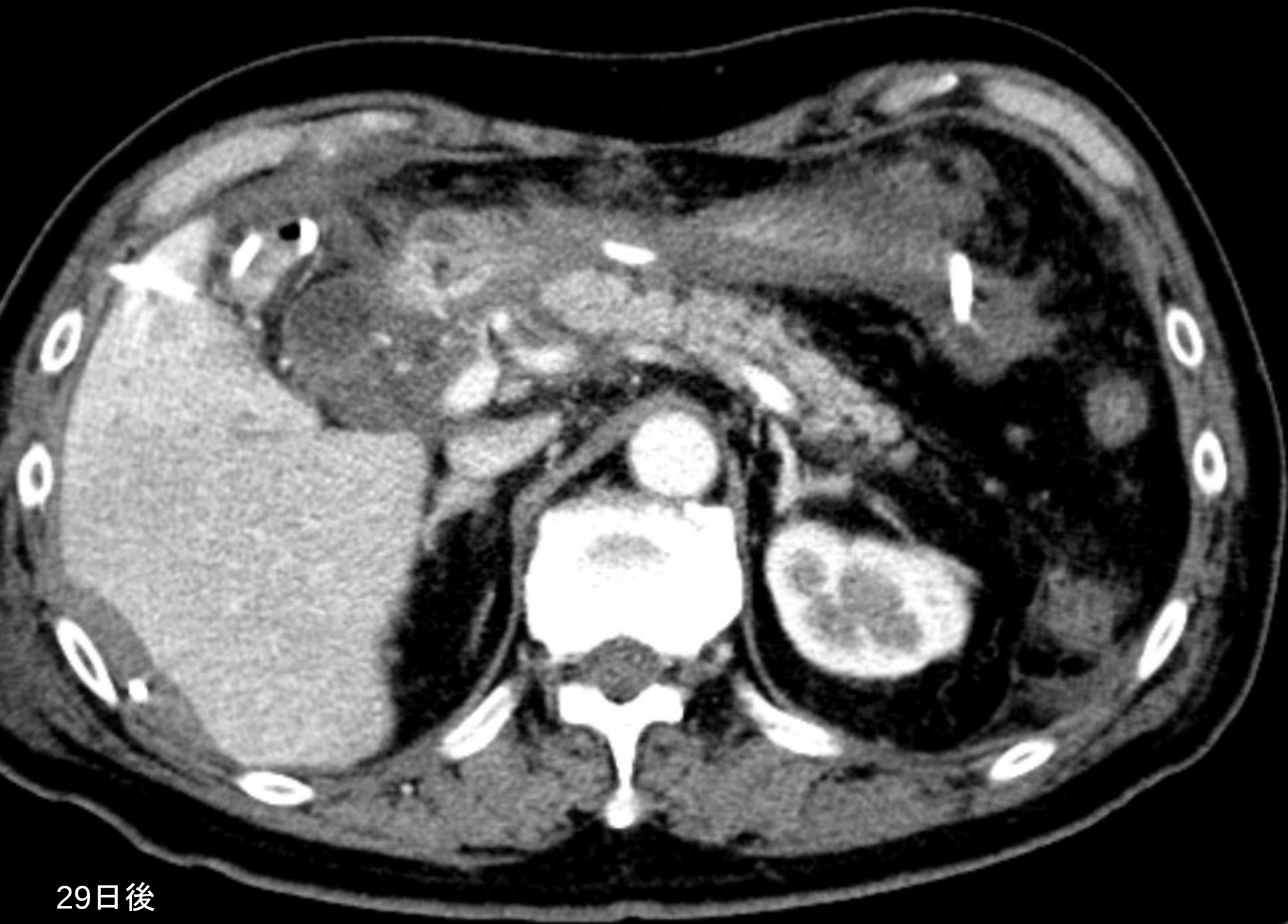

29日後