

症例：63歳男性

他院にて右CIA-CTO(TASCII typeB lesion)に対し
PTA-stentingを繰り返すも、1週間程度で閉塞。
当院に紹介となった。



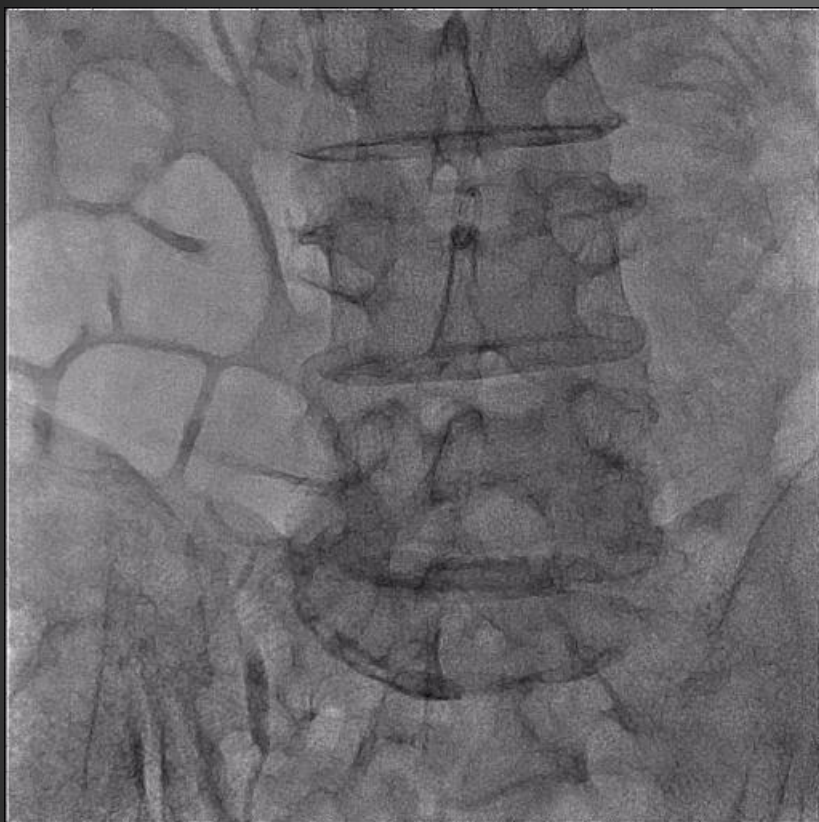

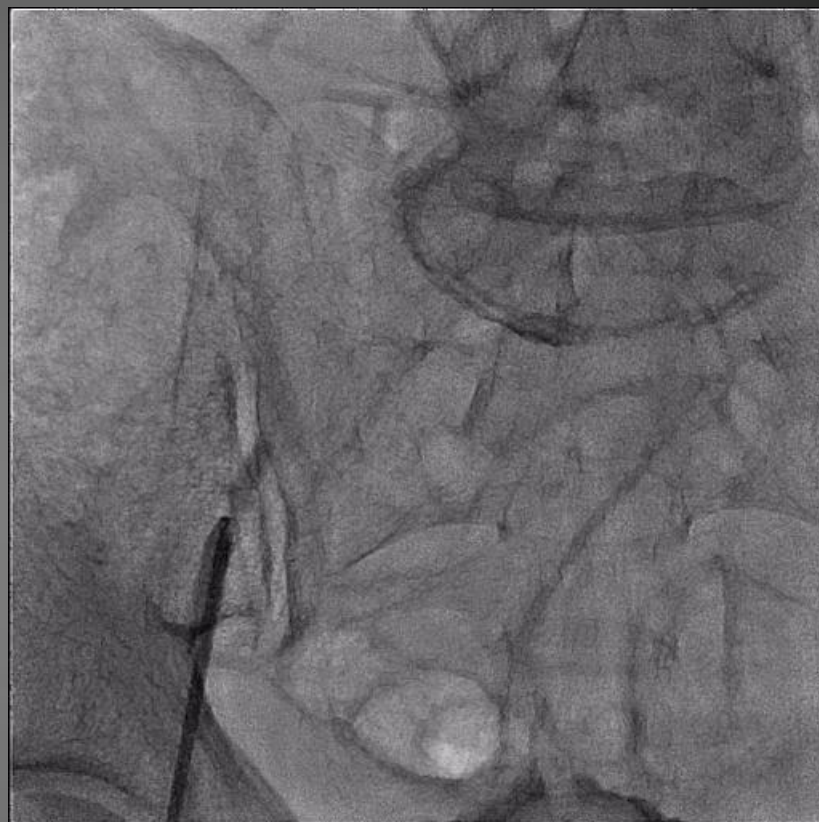

他院初回IVR



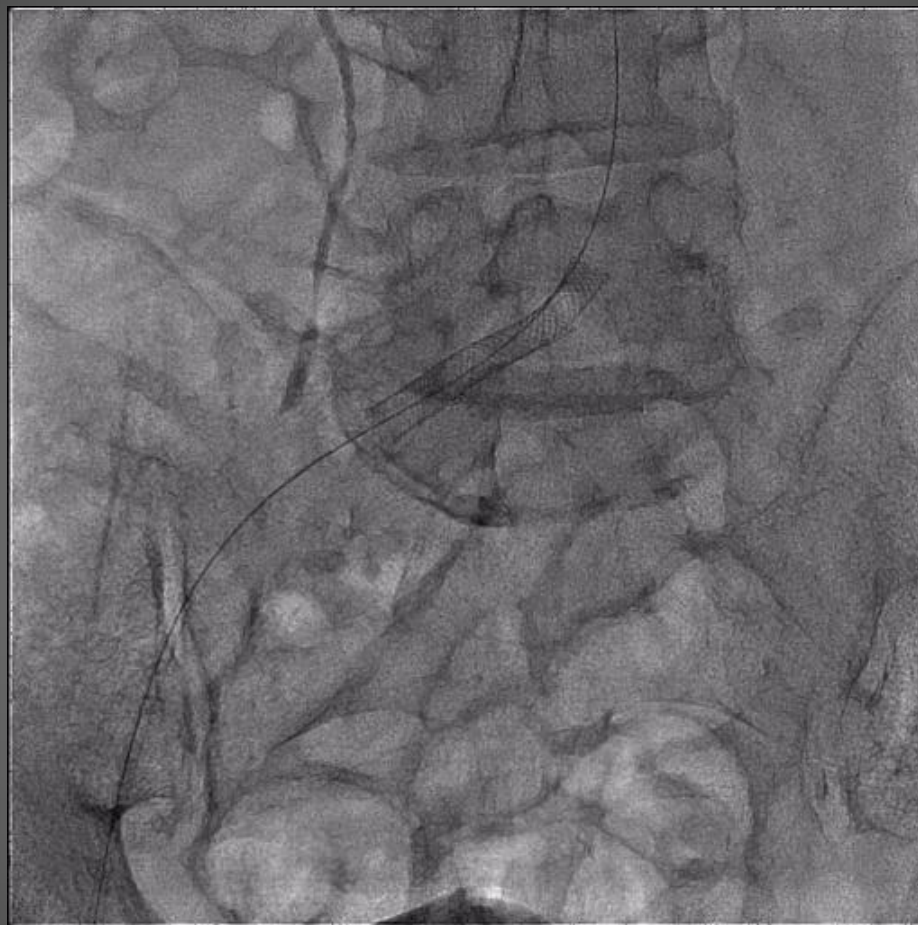

他院2nd IVR



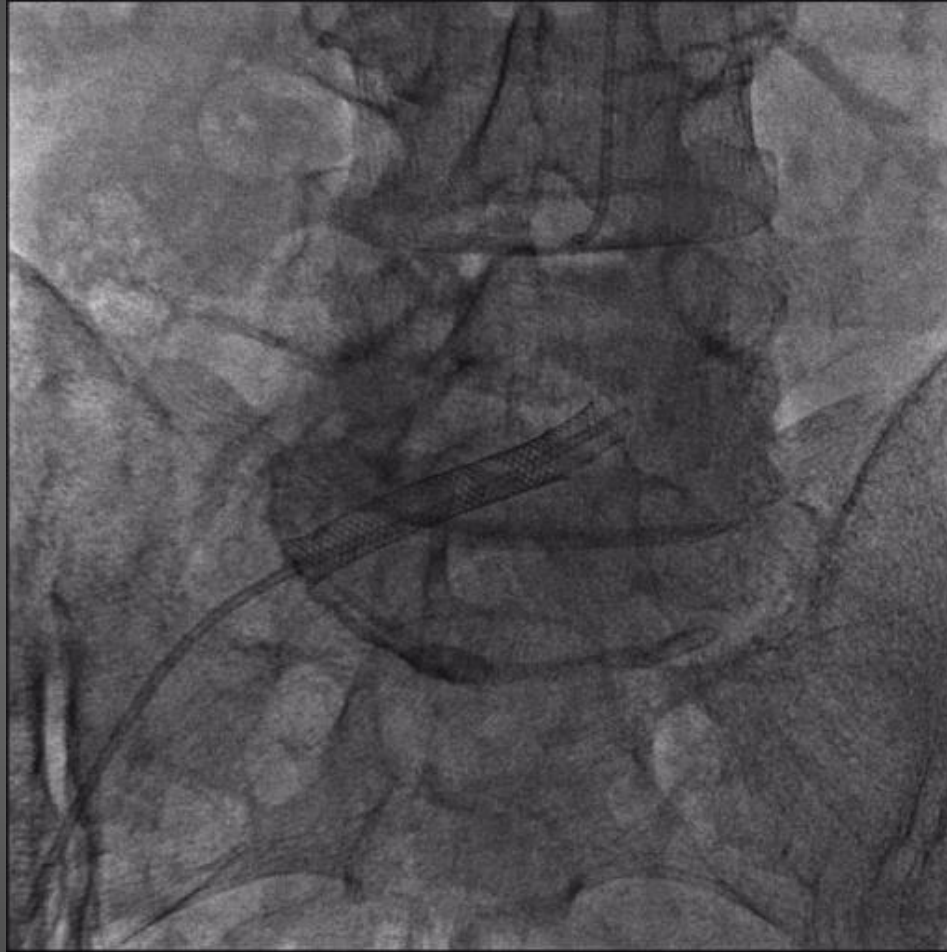

他院3rd IVR



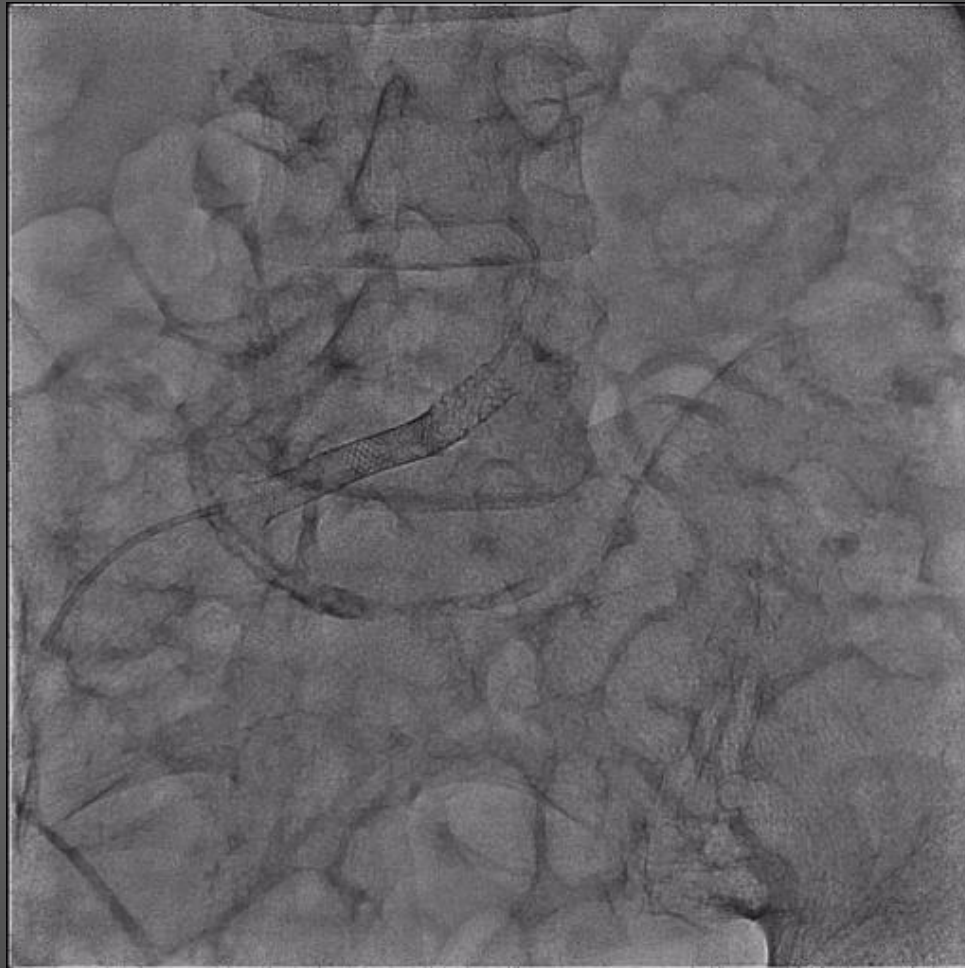

当院IVR terminal Aortography



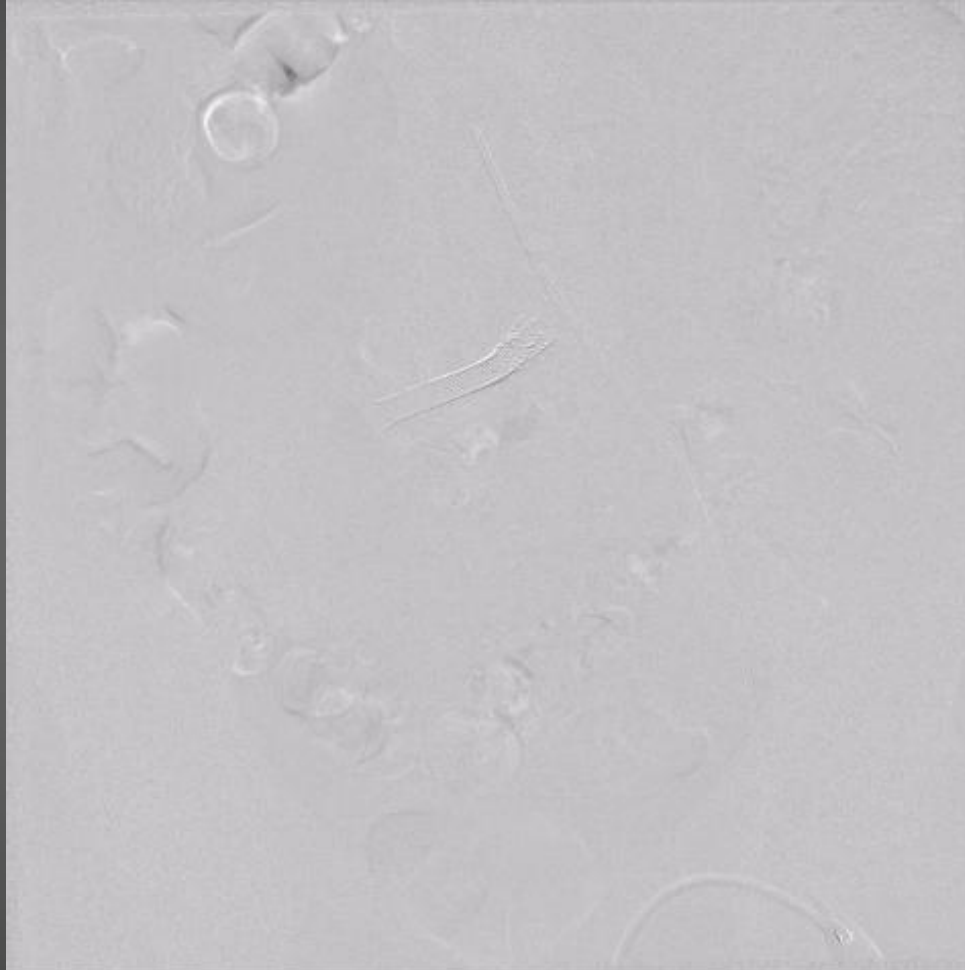

CTO突破後DSA

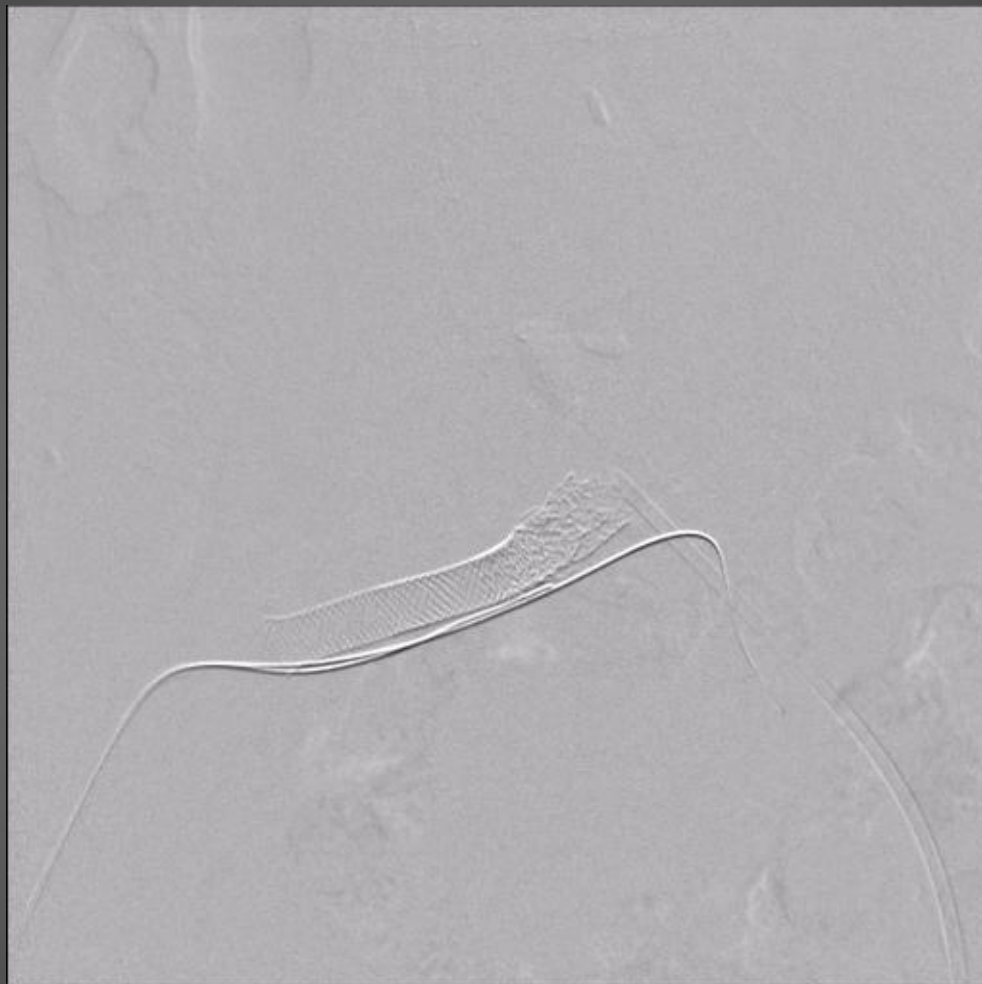

7mm-57mm ExpressLD 12atm



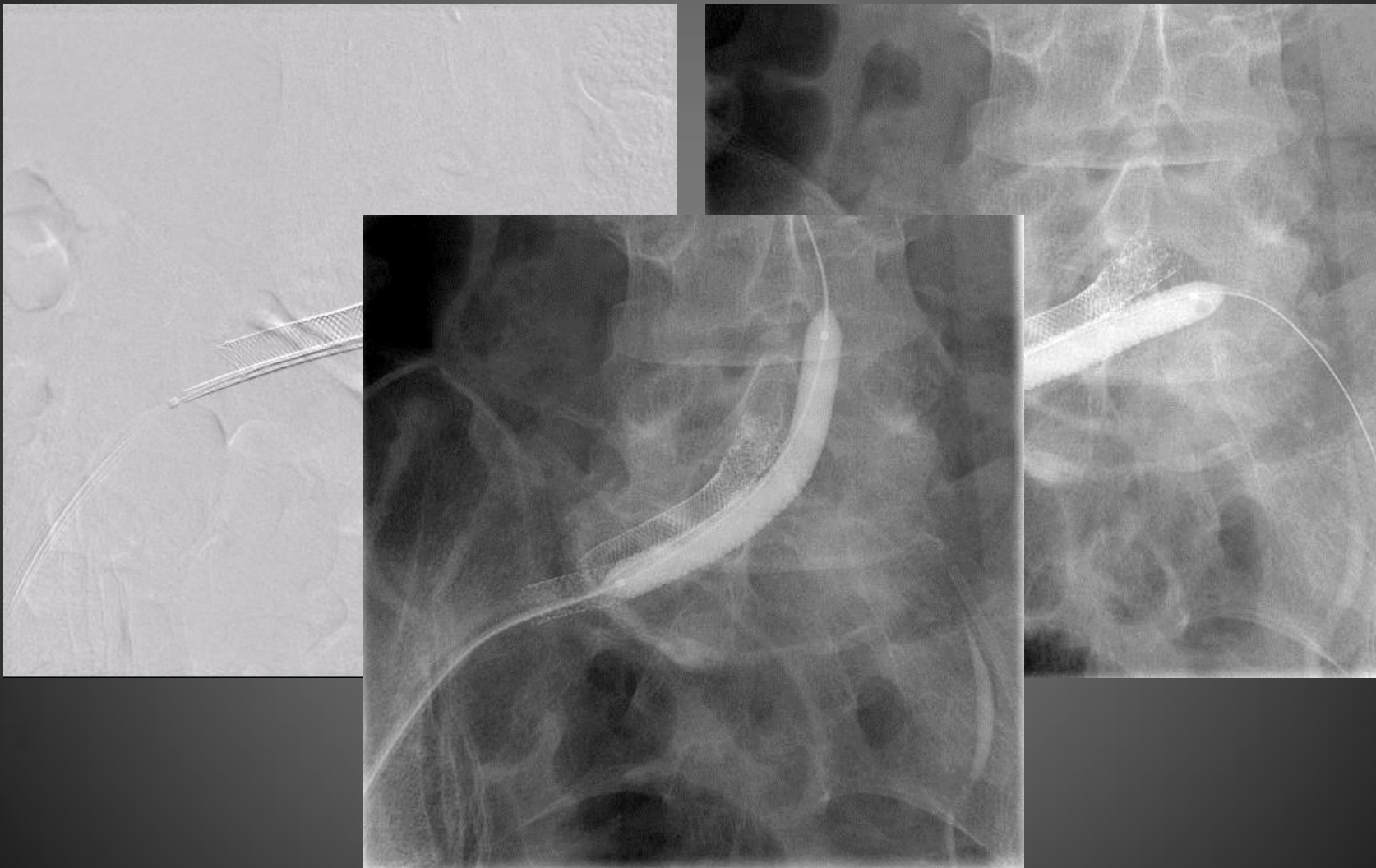

post IVR





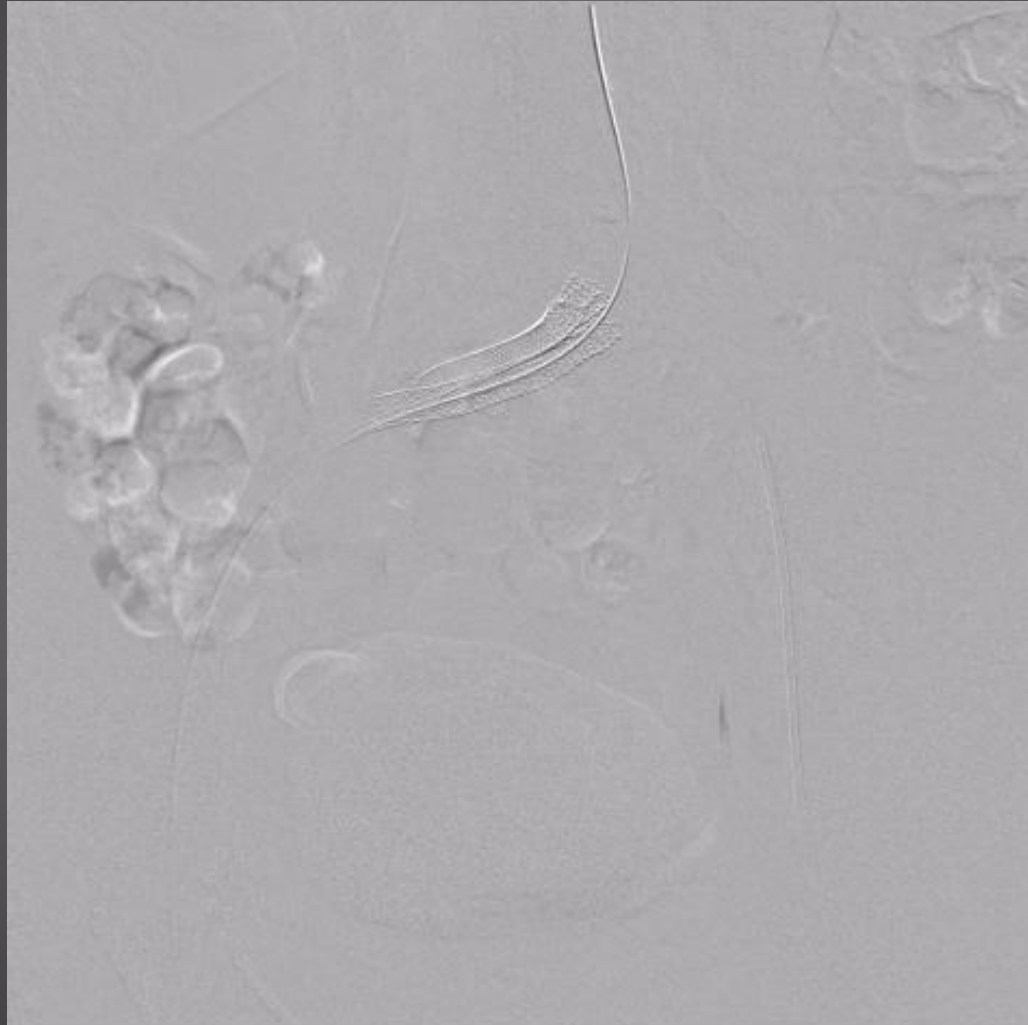

2012-05/21 7:35
金環日食 in Tsukuba

