72M 脾損傷＋膝損傷

作業用のリフトと一緒に5m転落。

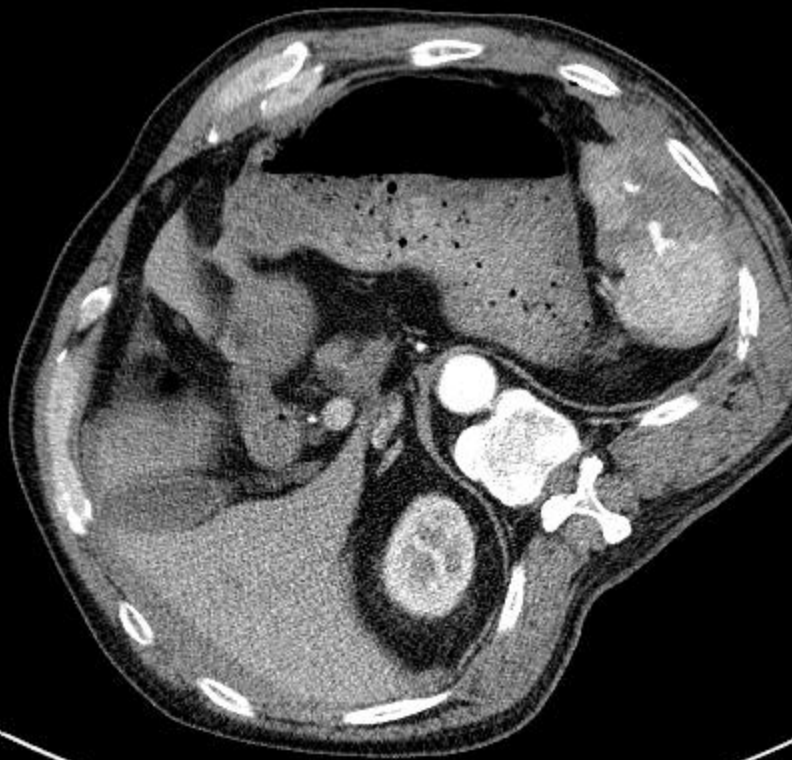

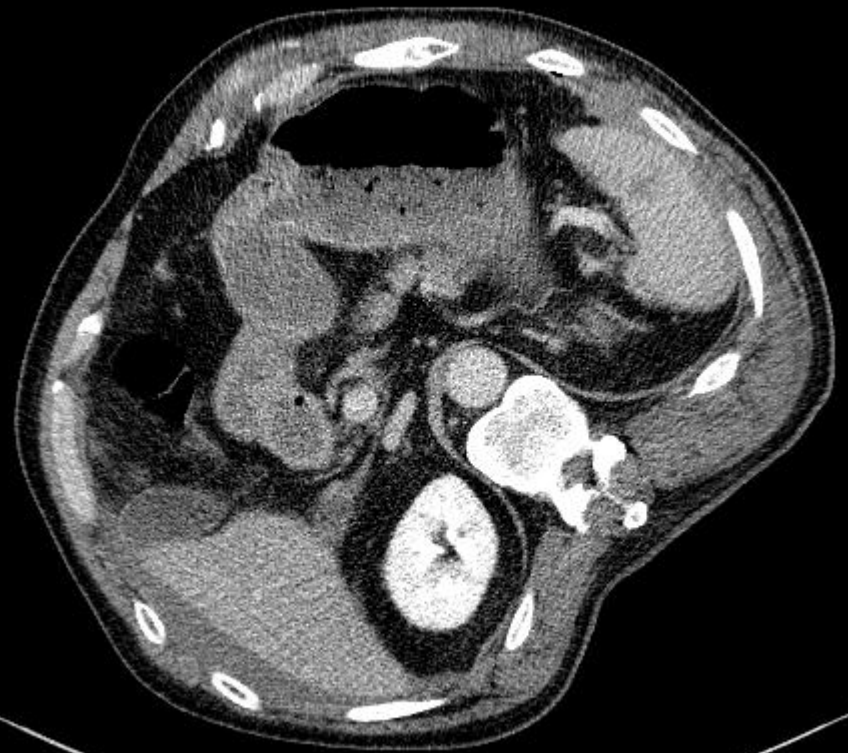

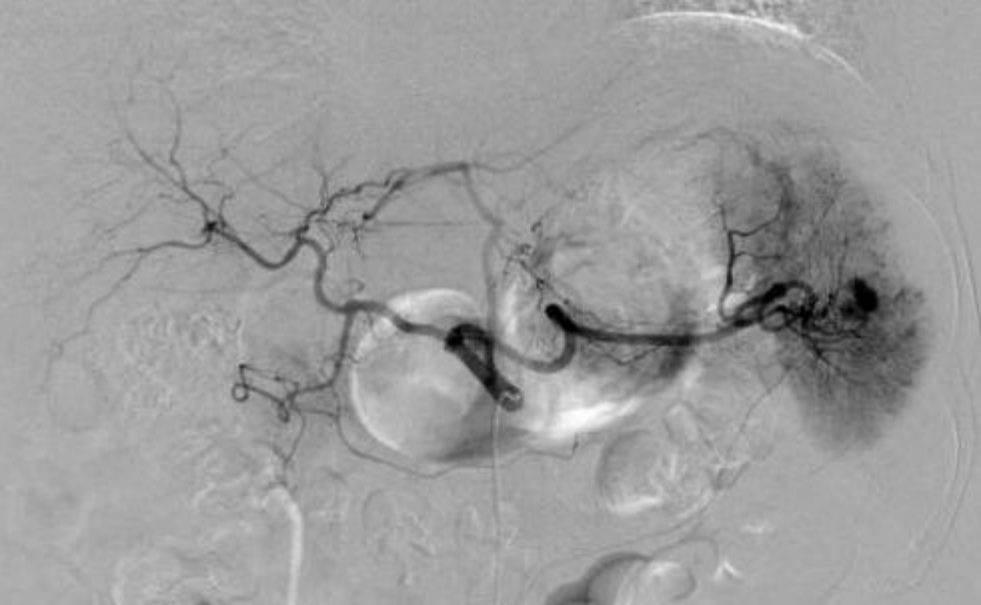

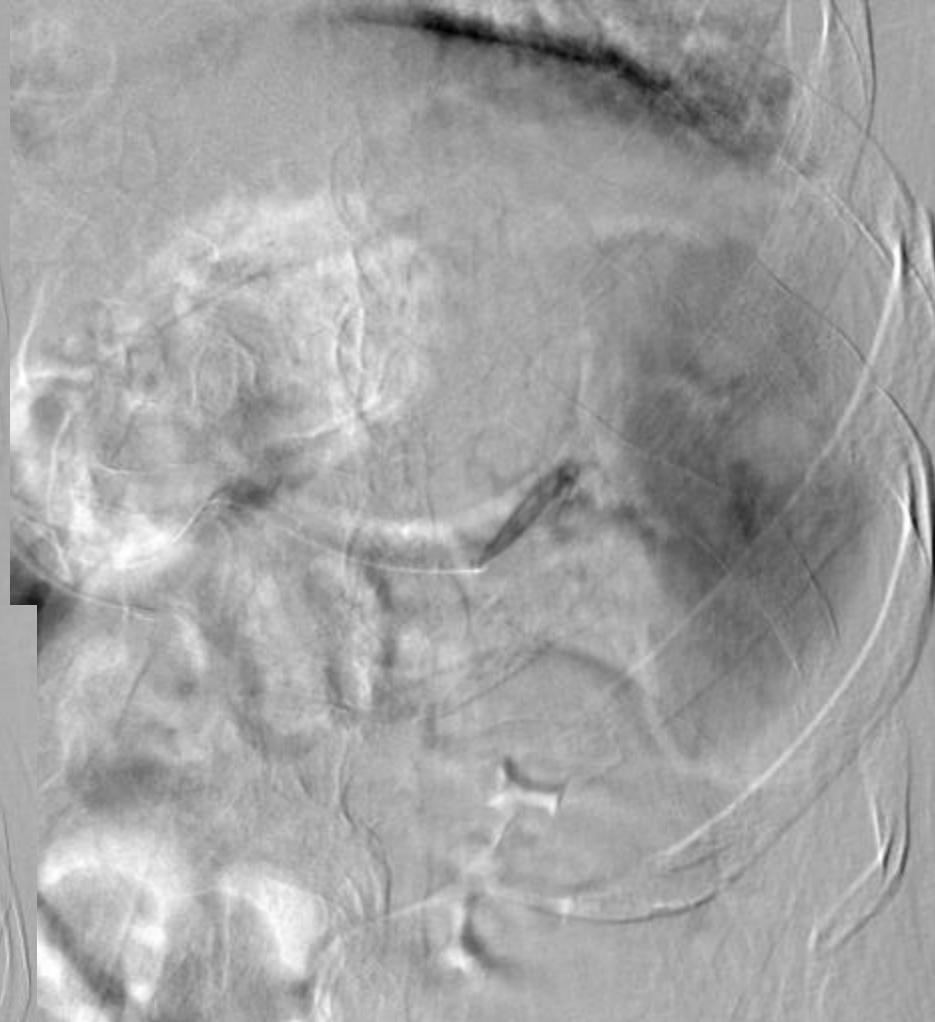

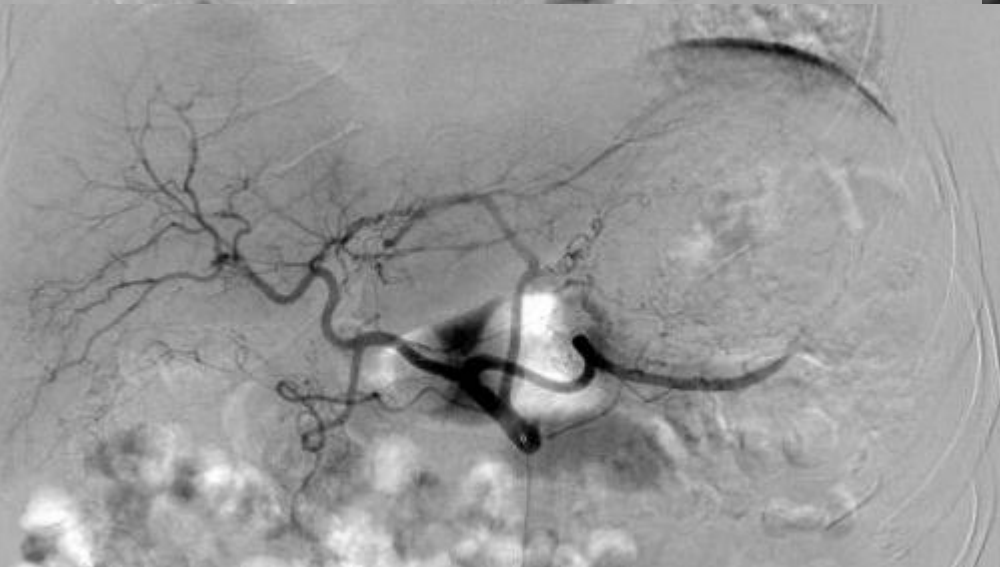

腹腔動脈造影にて脾臓領域の造影剤血管外漏出所見を確認。
マイクロカテーテルシステムを脾門部まで挿入。
確認造影後ゼラチンスポンジ細片1と1/4枚をもって塞栓。
その後の腹腔動脈造影では血管外漏出所見消失。

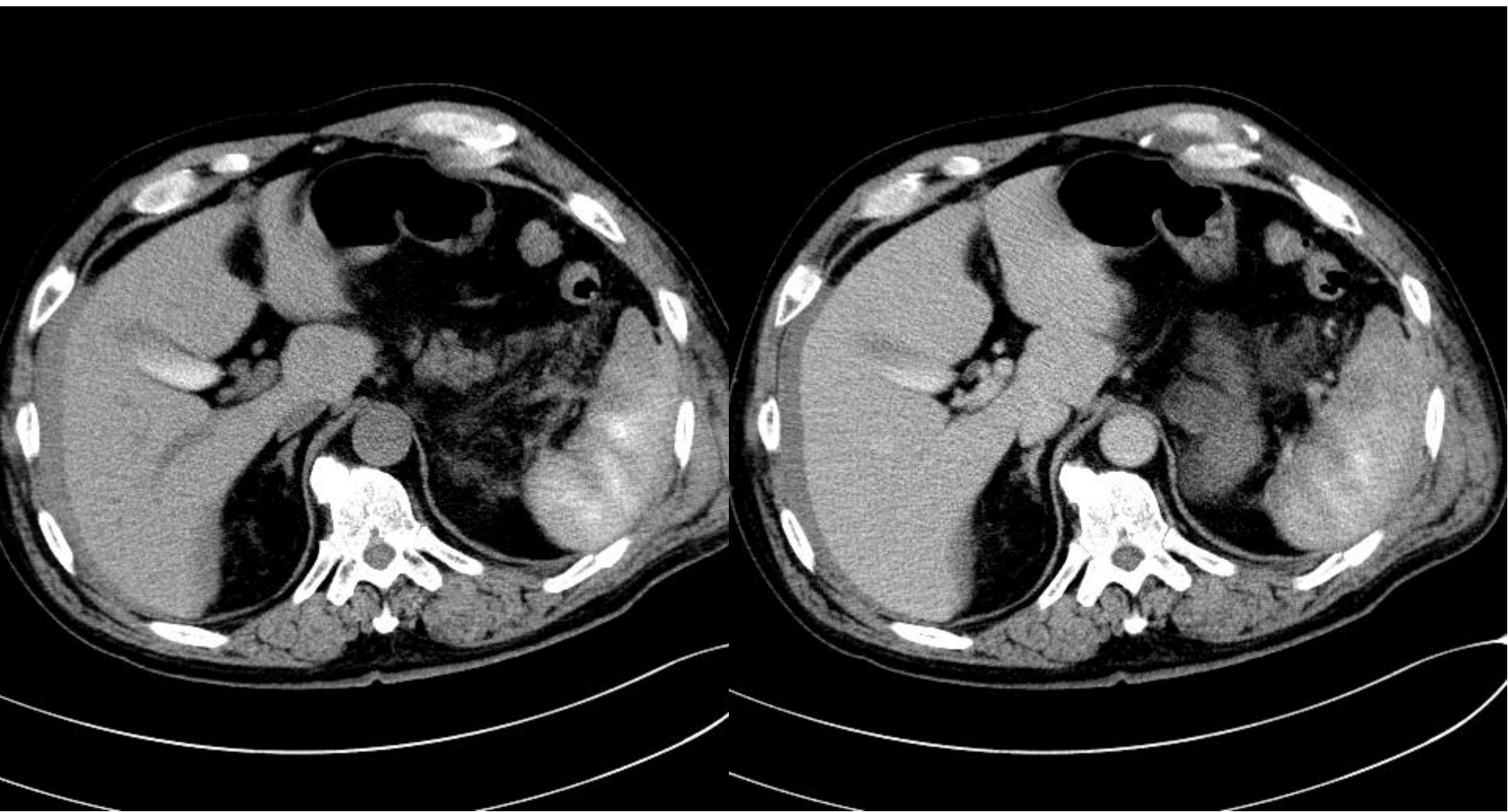

翌日

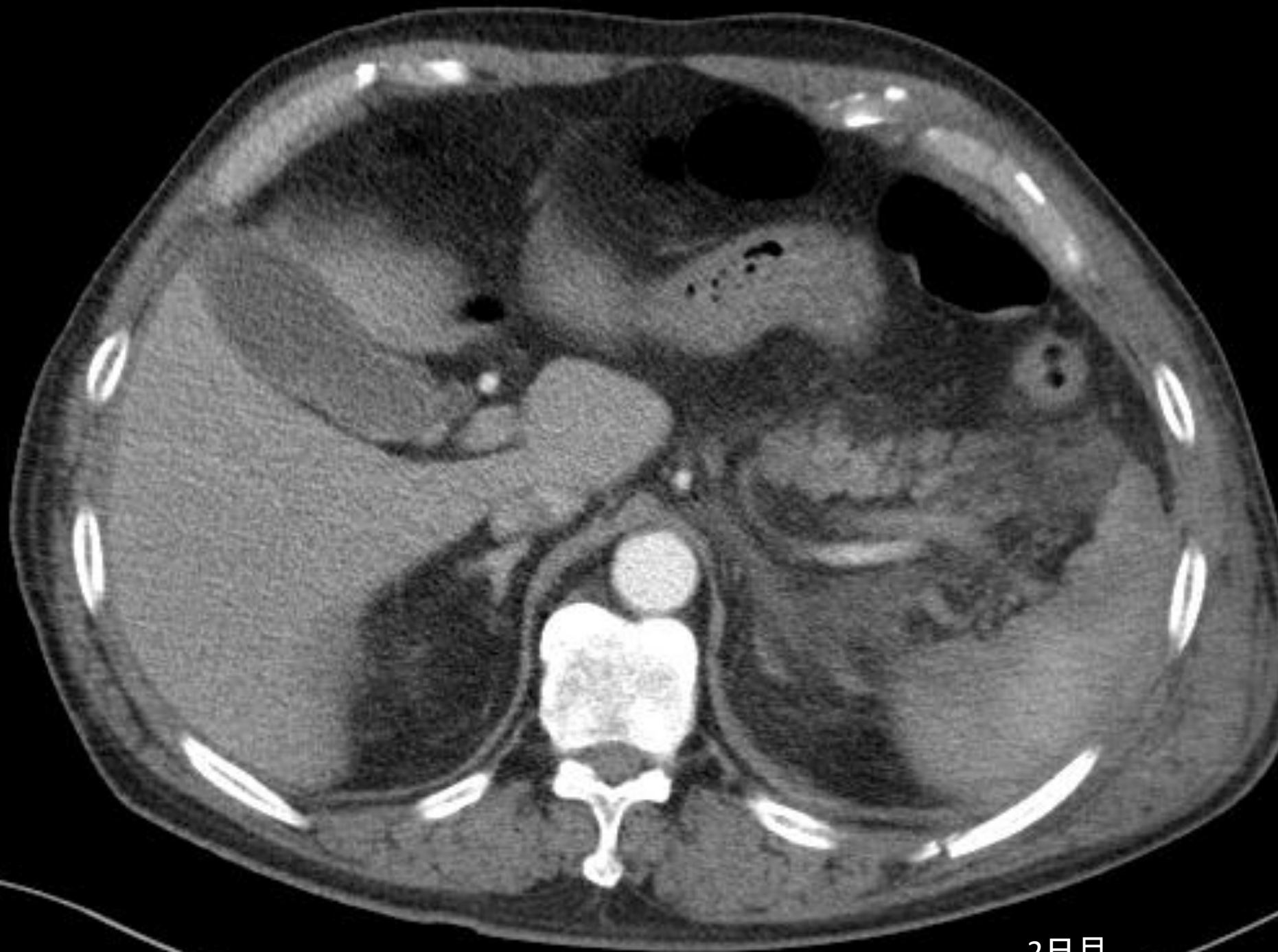

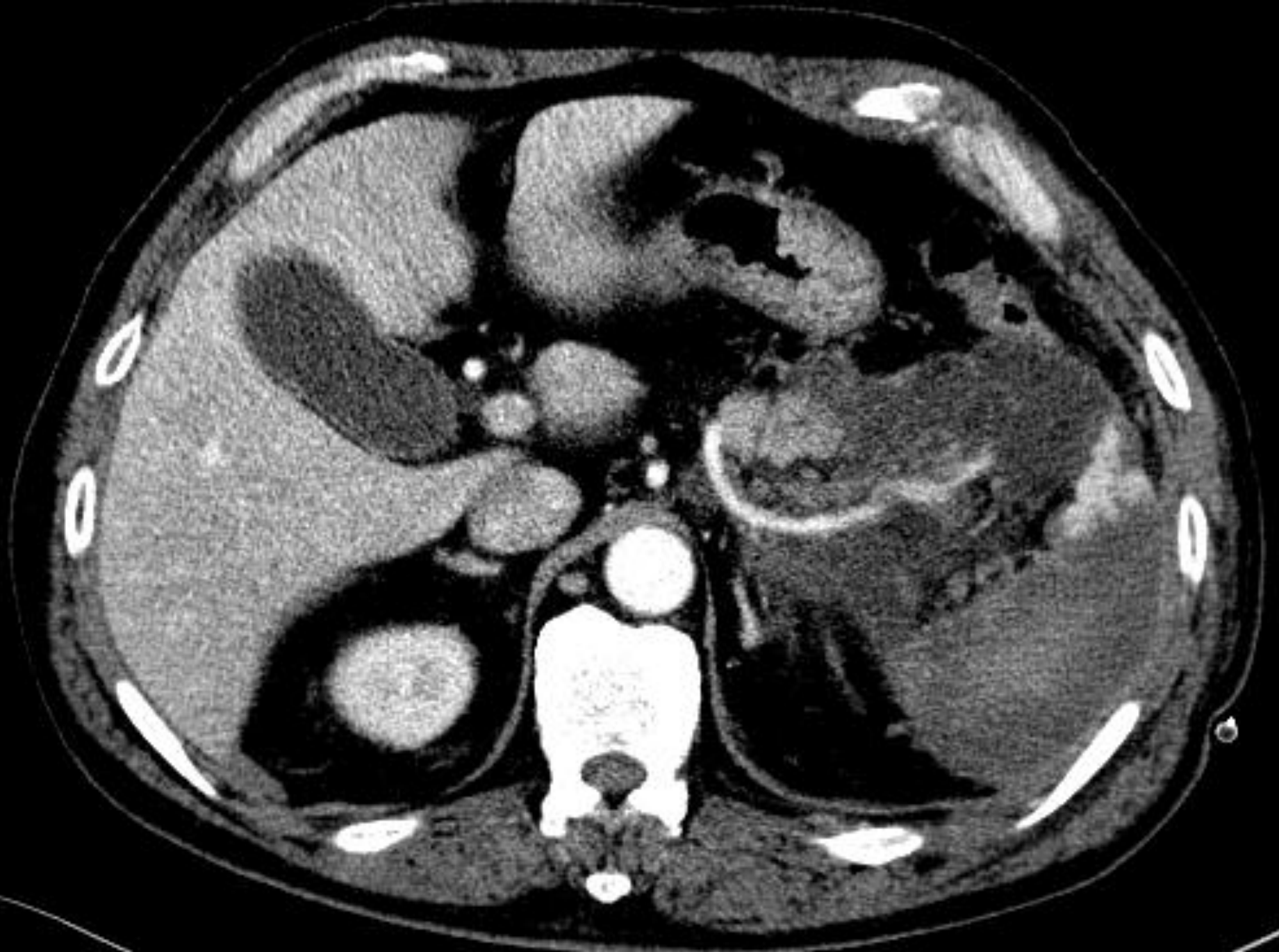

1W後



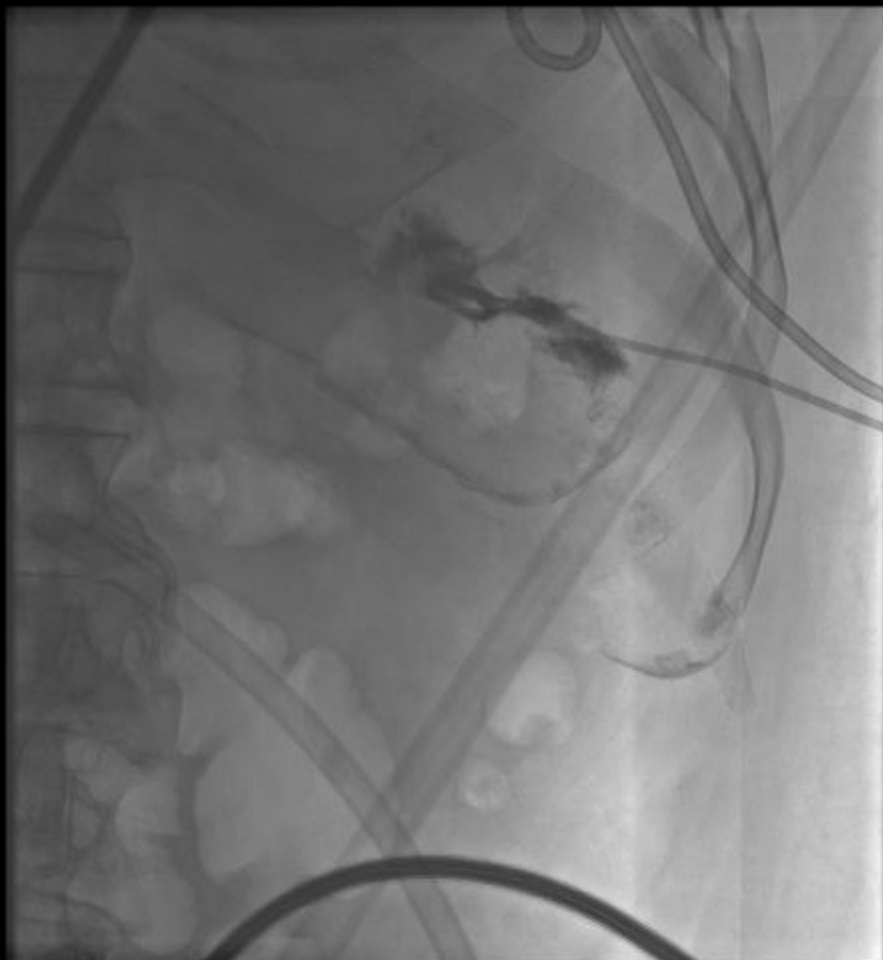

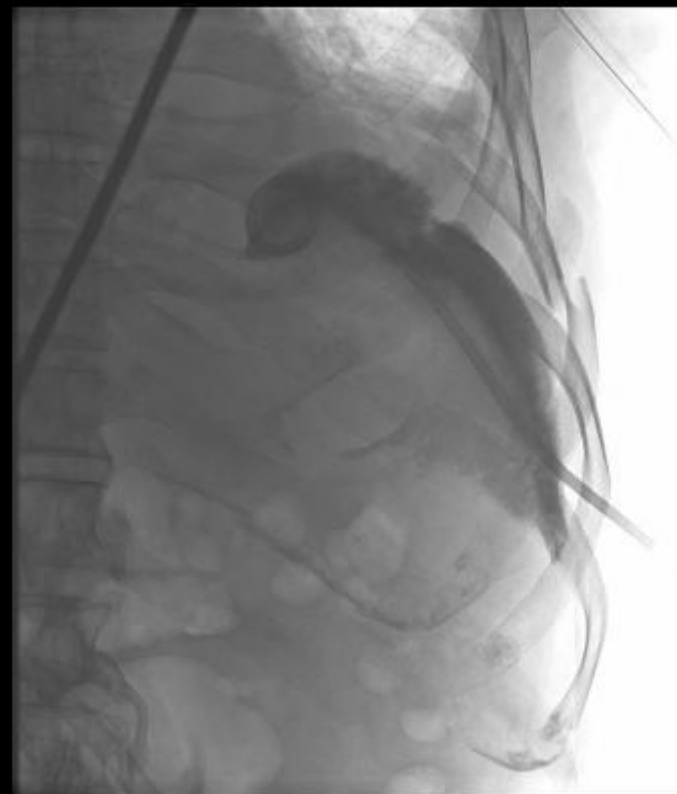

10日後



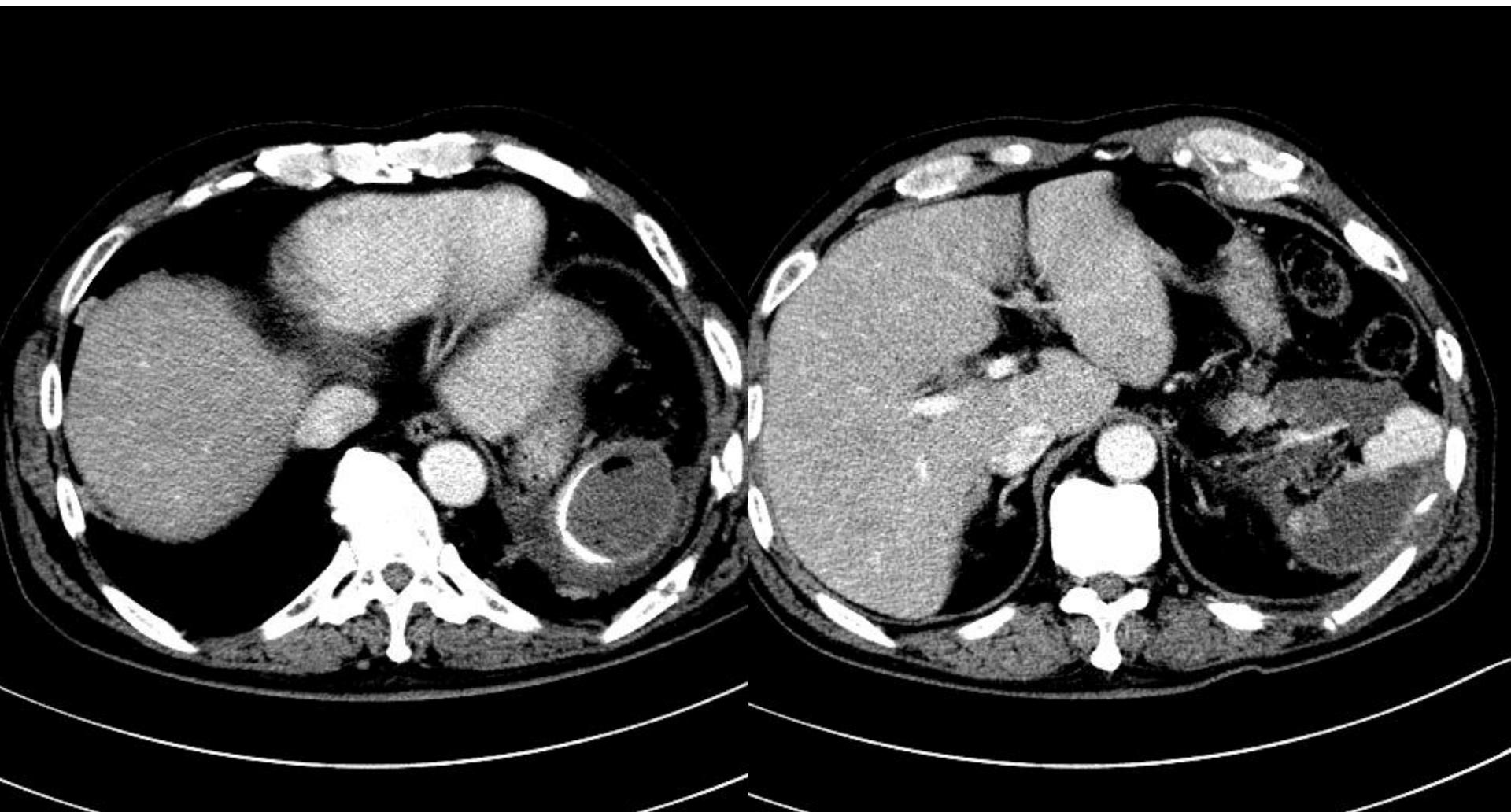

48日後