

仮性子宮動脈瘤TAE

10月12日出産 1か月健診時子宮腔内に怒張血管？あり 子宮鏡でポリープ状の突出あり。

Nasu RC Hp viamo-4

Endovaginal

16:00:41

10.7

P100%

9C3

5.8

20fps

G89

DR60

CF3.5

CG40

C PRF

0.9

C fil

3











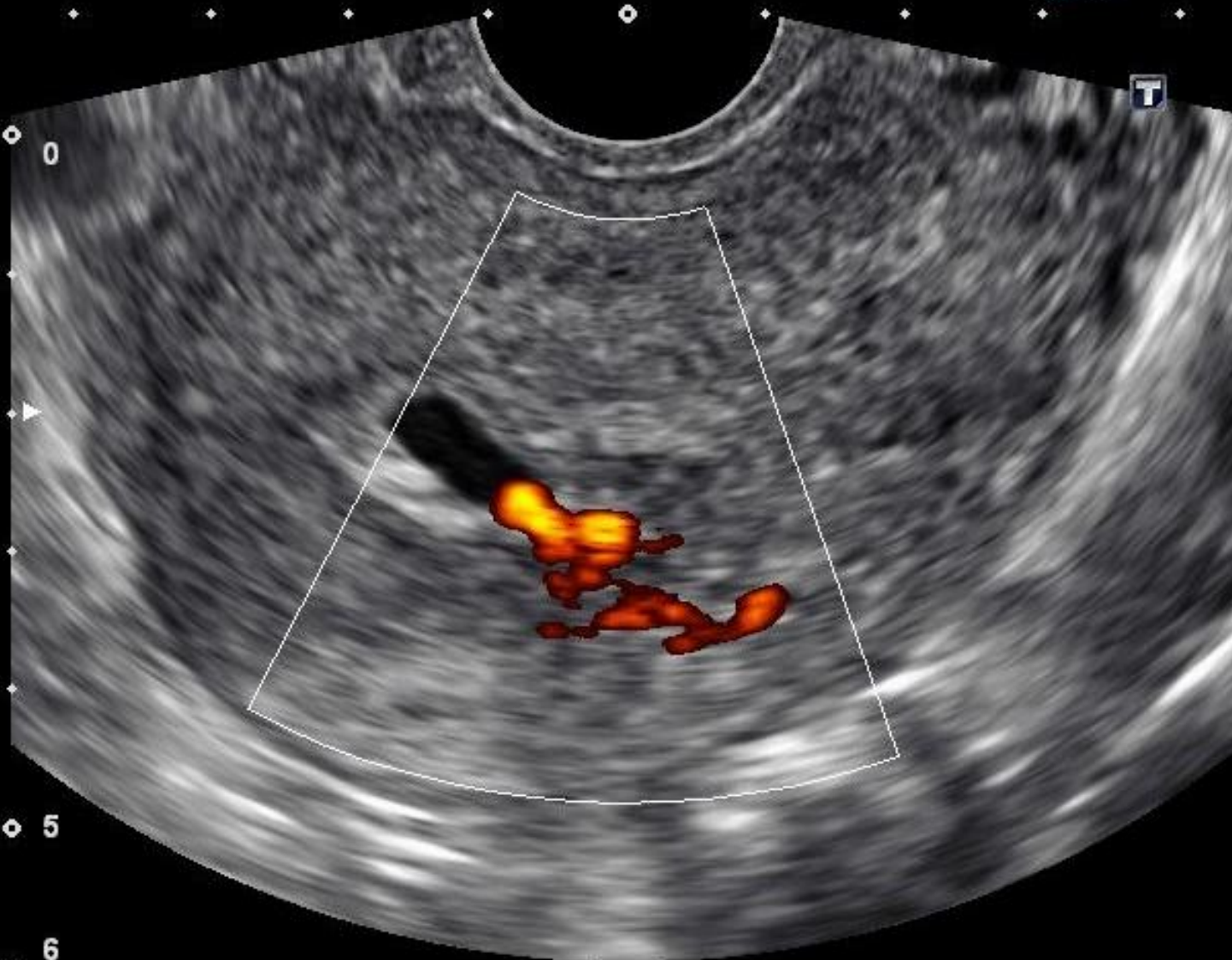

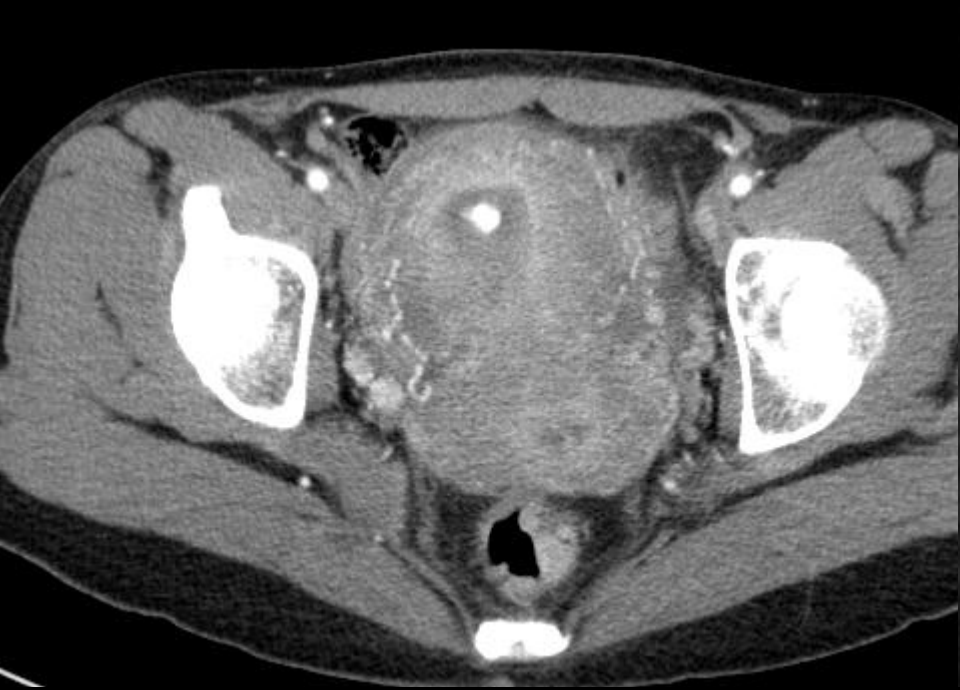

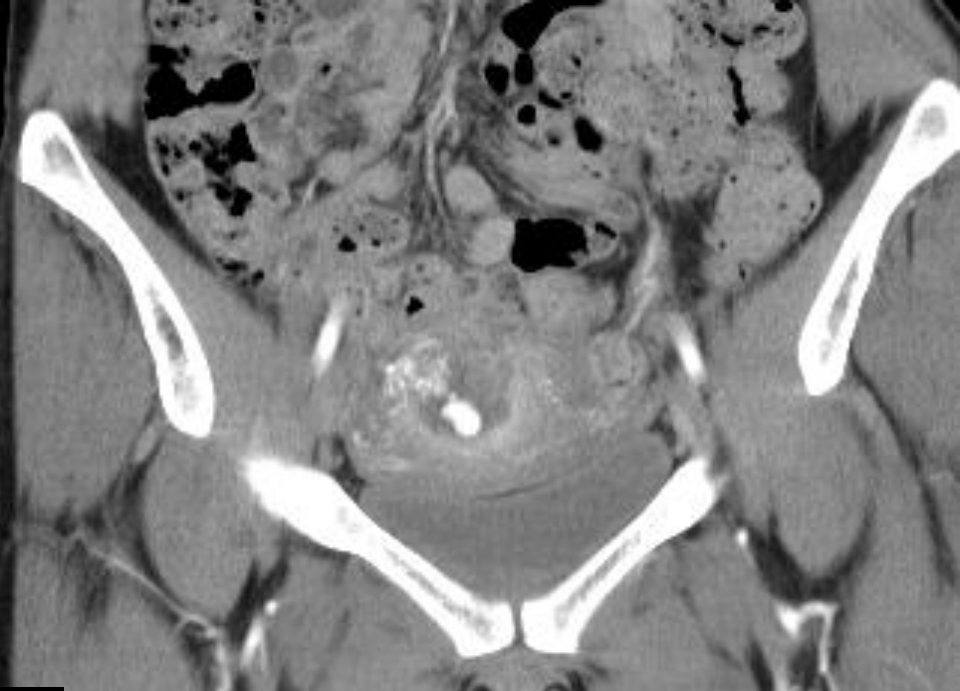

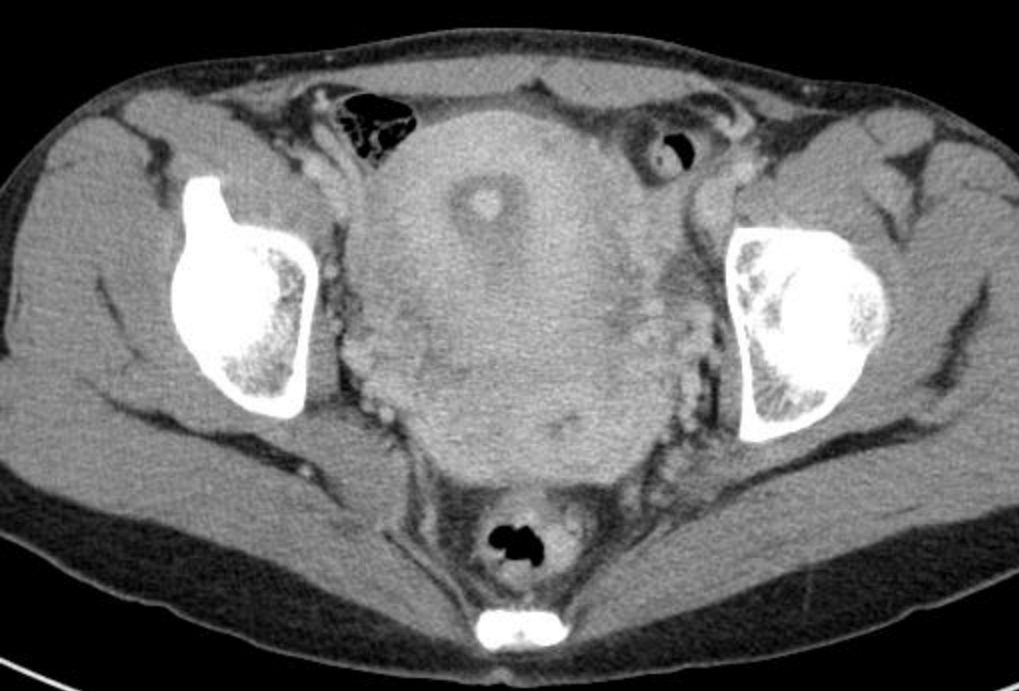

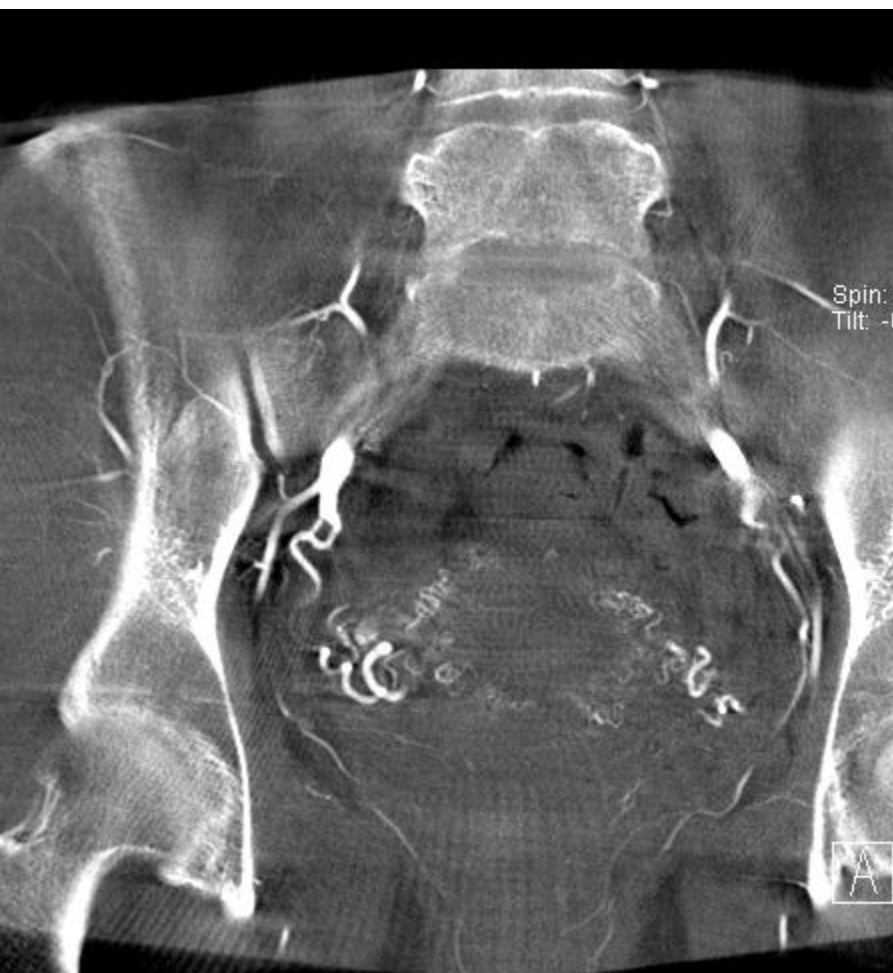

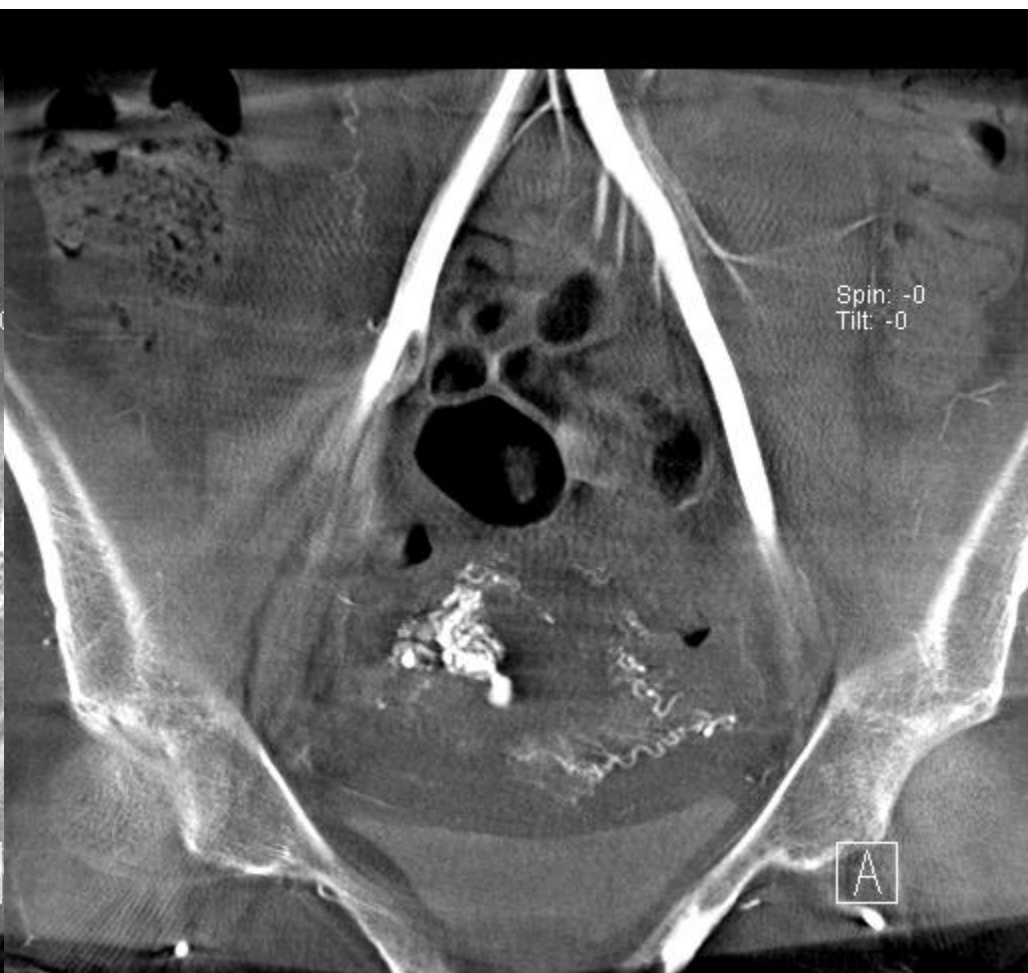

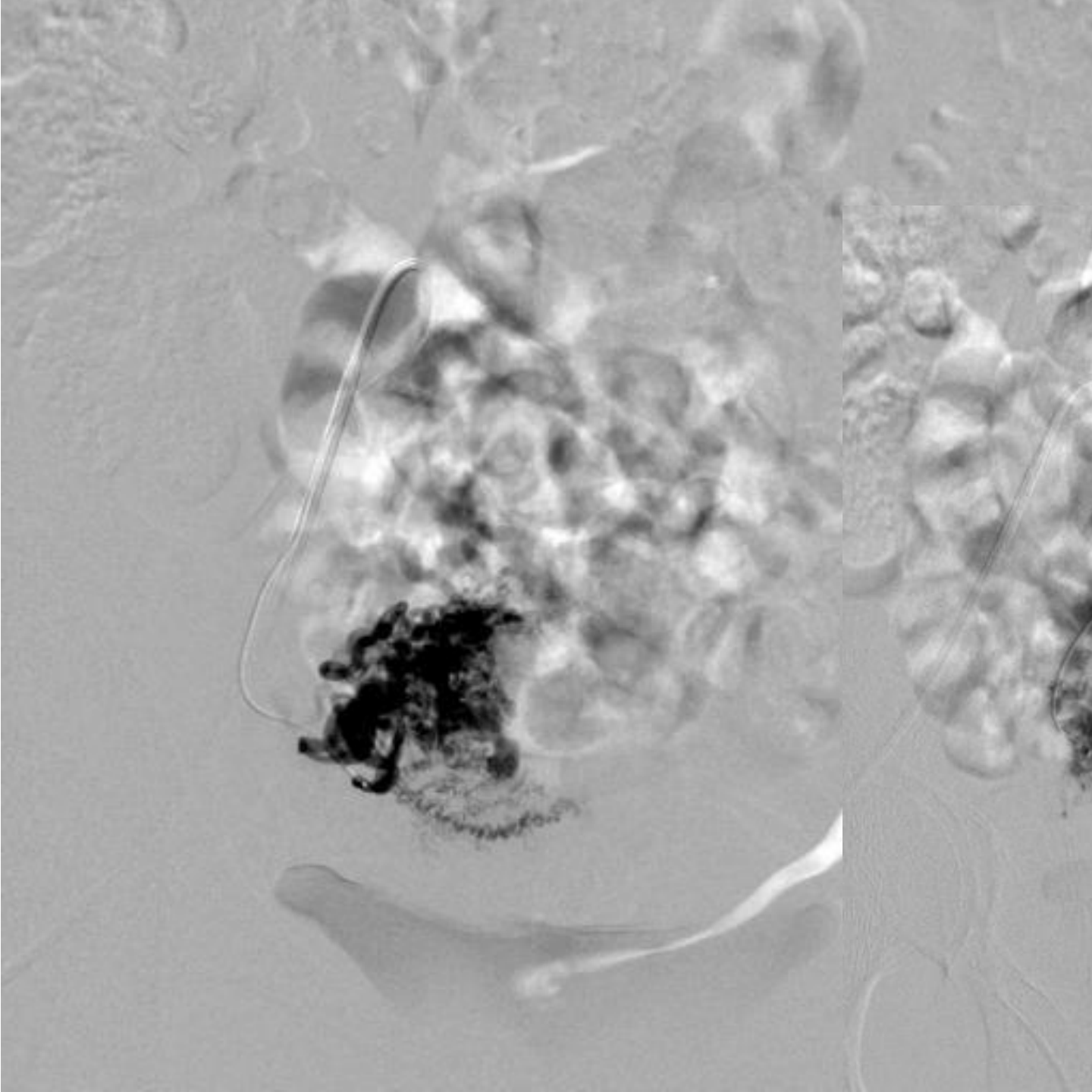

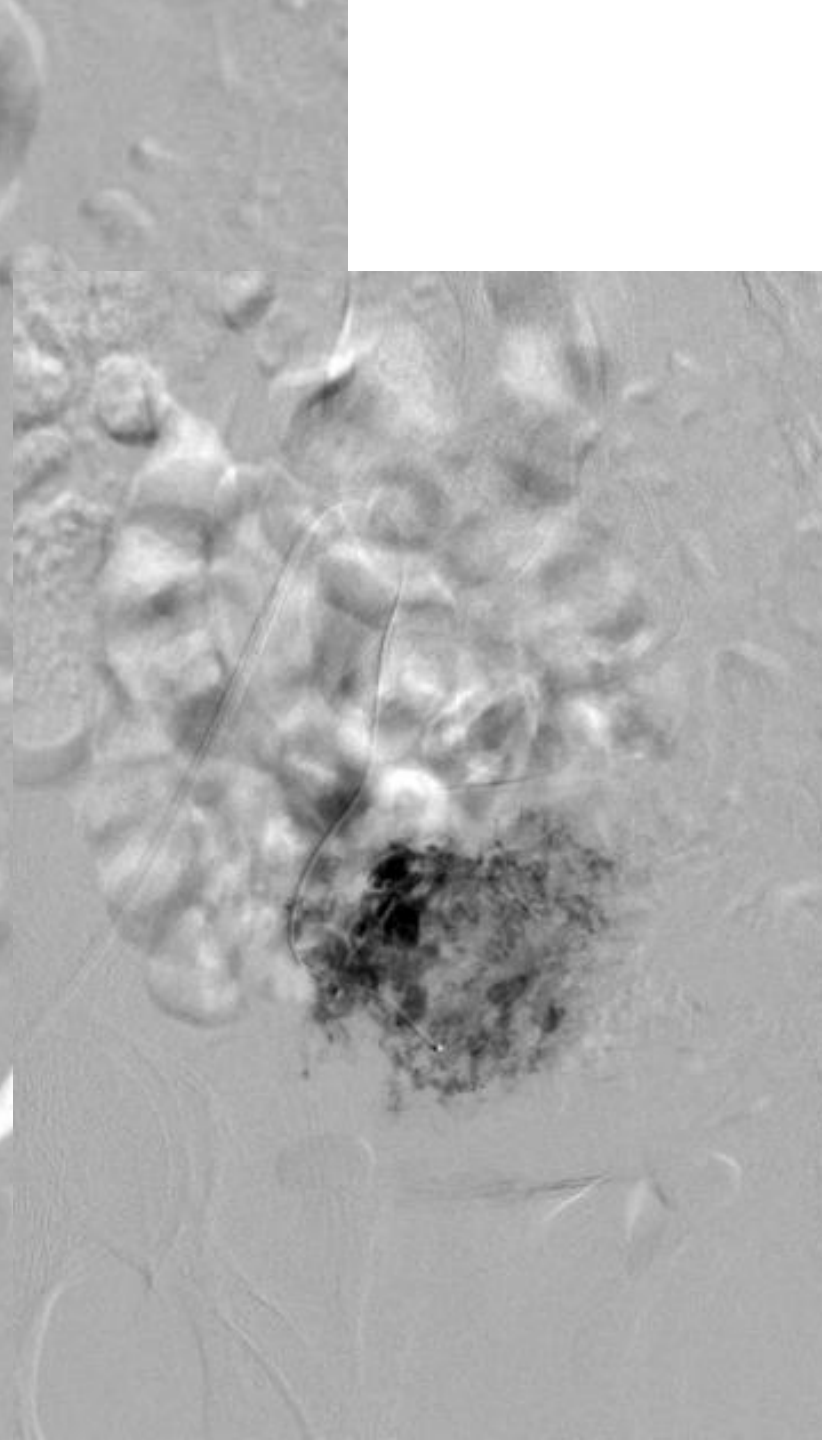

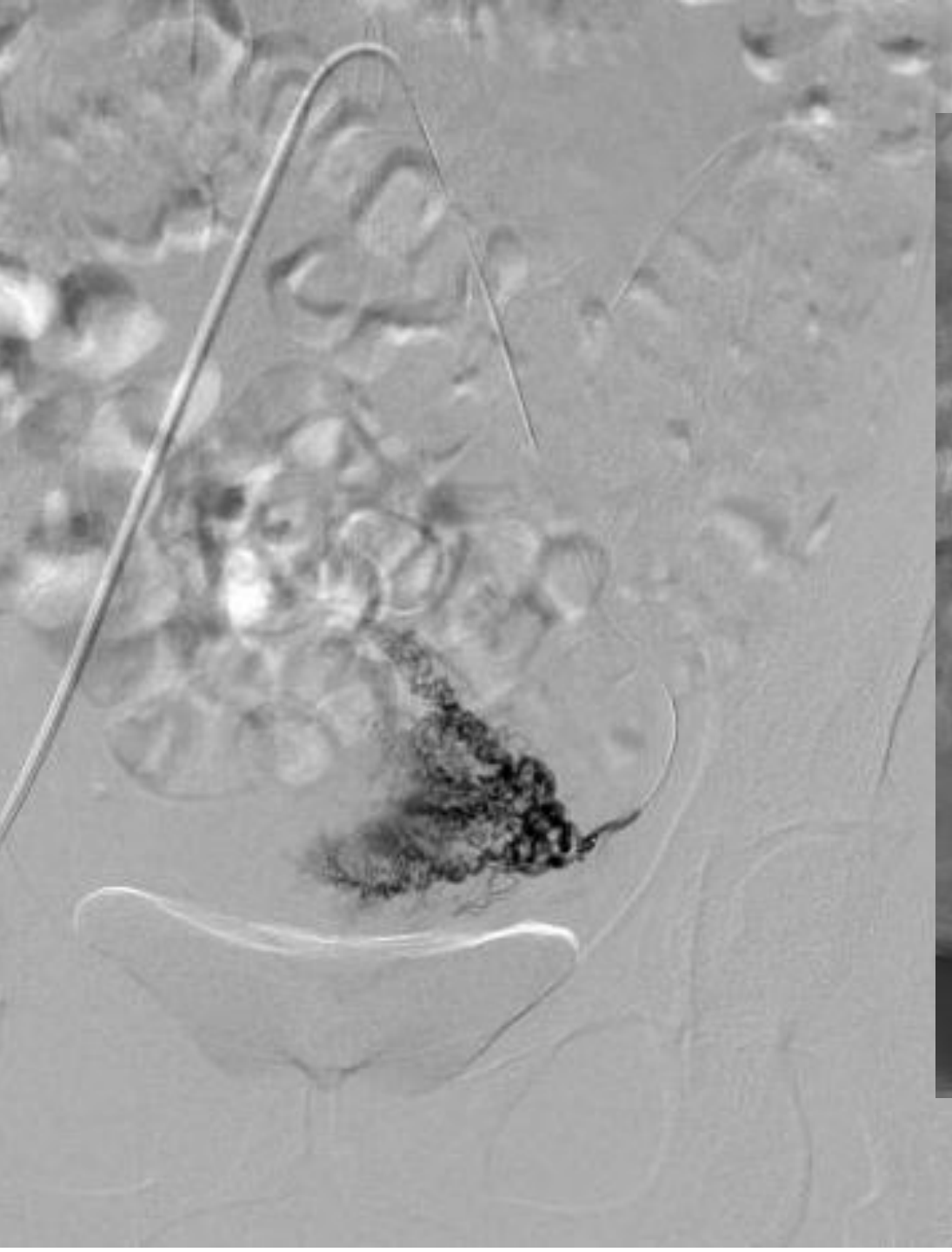

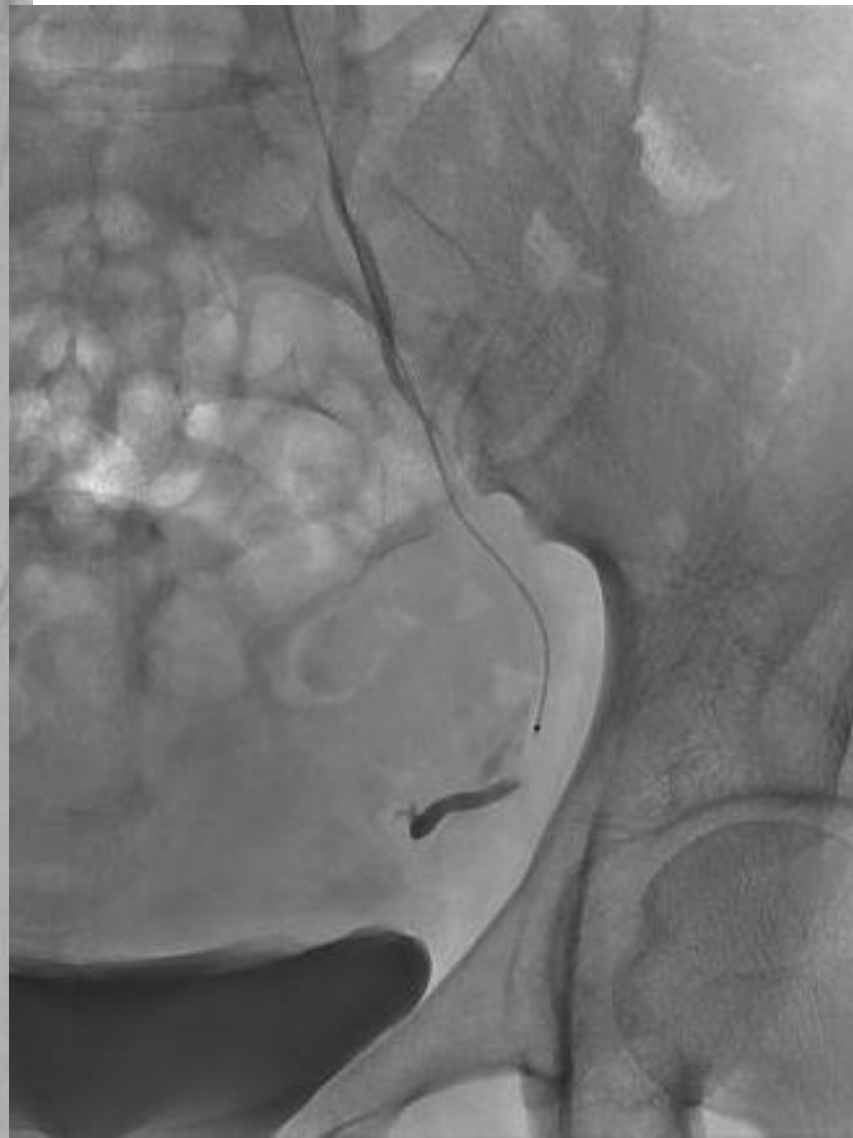

10.7

Pure

P100%

9C3

5.8

17fps

G85

DR60

CF3.5

CG40

C PRF

0.9

C fil

3

0

5

8

#127





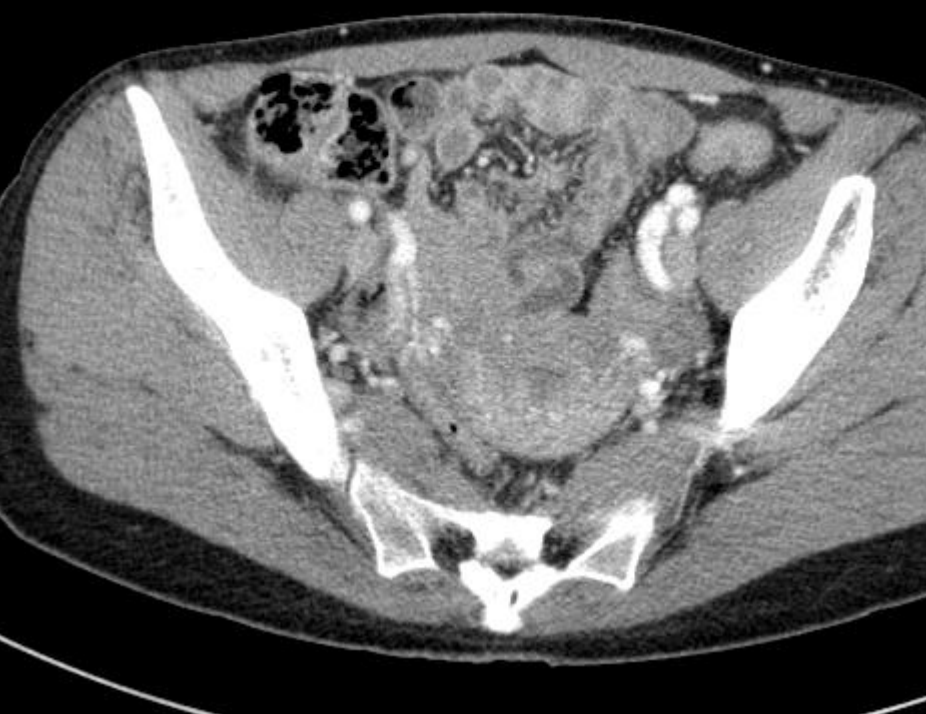

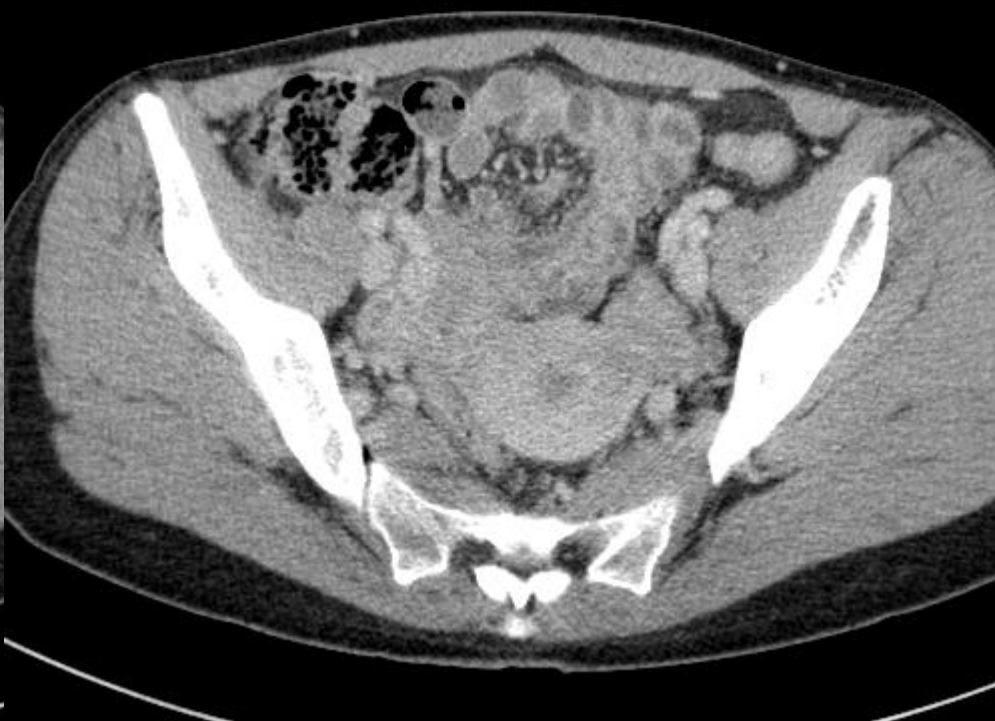

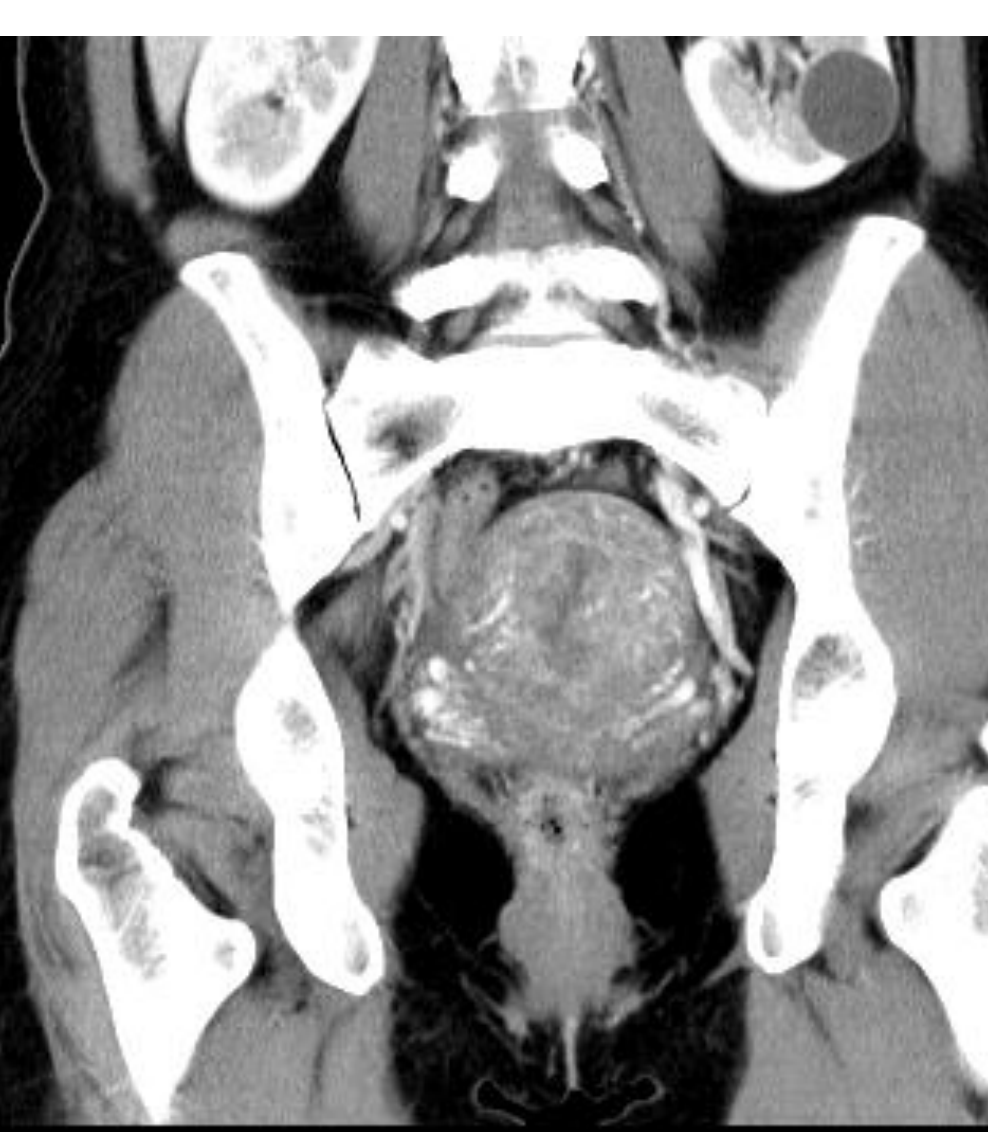

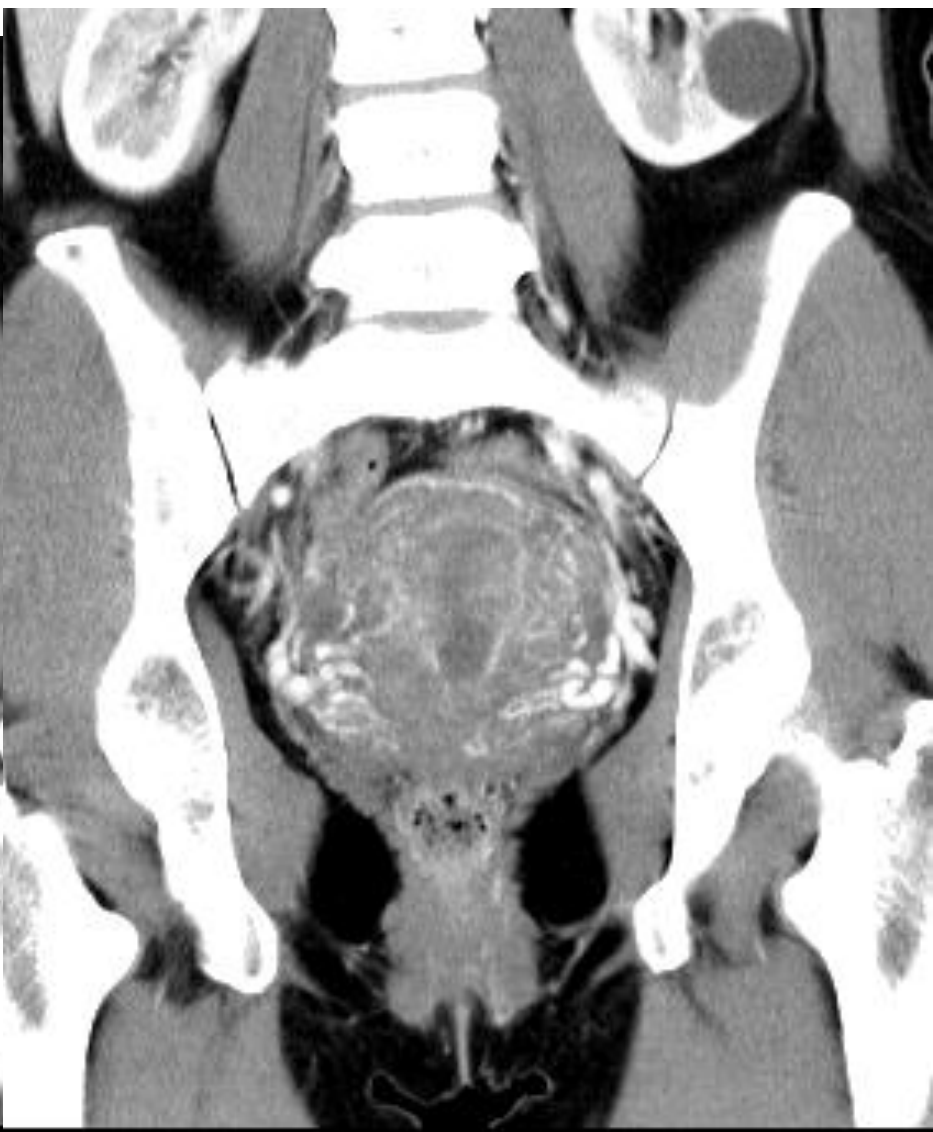

仮性子宮動脈瘤

- 帝王切開後、子宮内搔爬後、正常分娩後
- 致命的
- 拾い上げ：産後超音波＋カラードップラー
- 確定診断：MRI、CT、血管造影
- 治療：TAE