人工妊娠中絶術後出血 25F

- 本日、妊娠9週4日人工妊娠中絶術を施行。絨毛組織は排出させたものの、子宮内腔からの強出血が続くため、ガーゼを充填し中断しました。
- 術後、子宮口からの出血は止まっていますが、ドップラーエコーにて血流(+)です





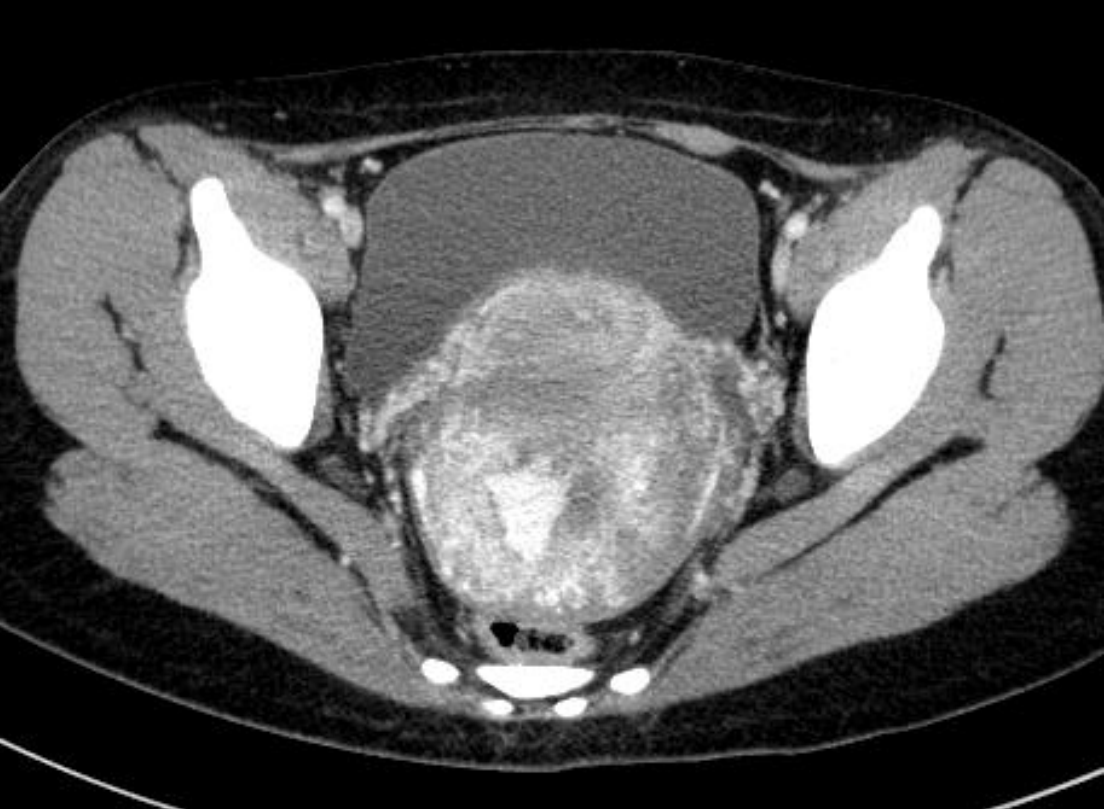

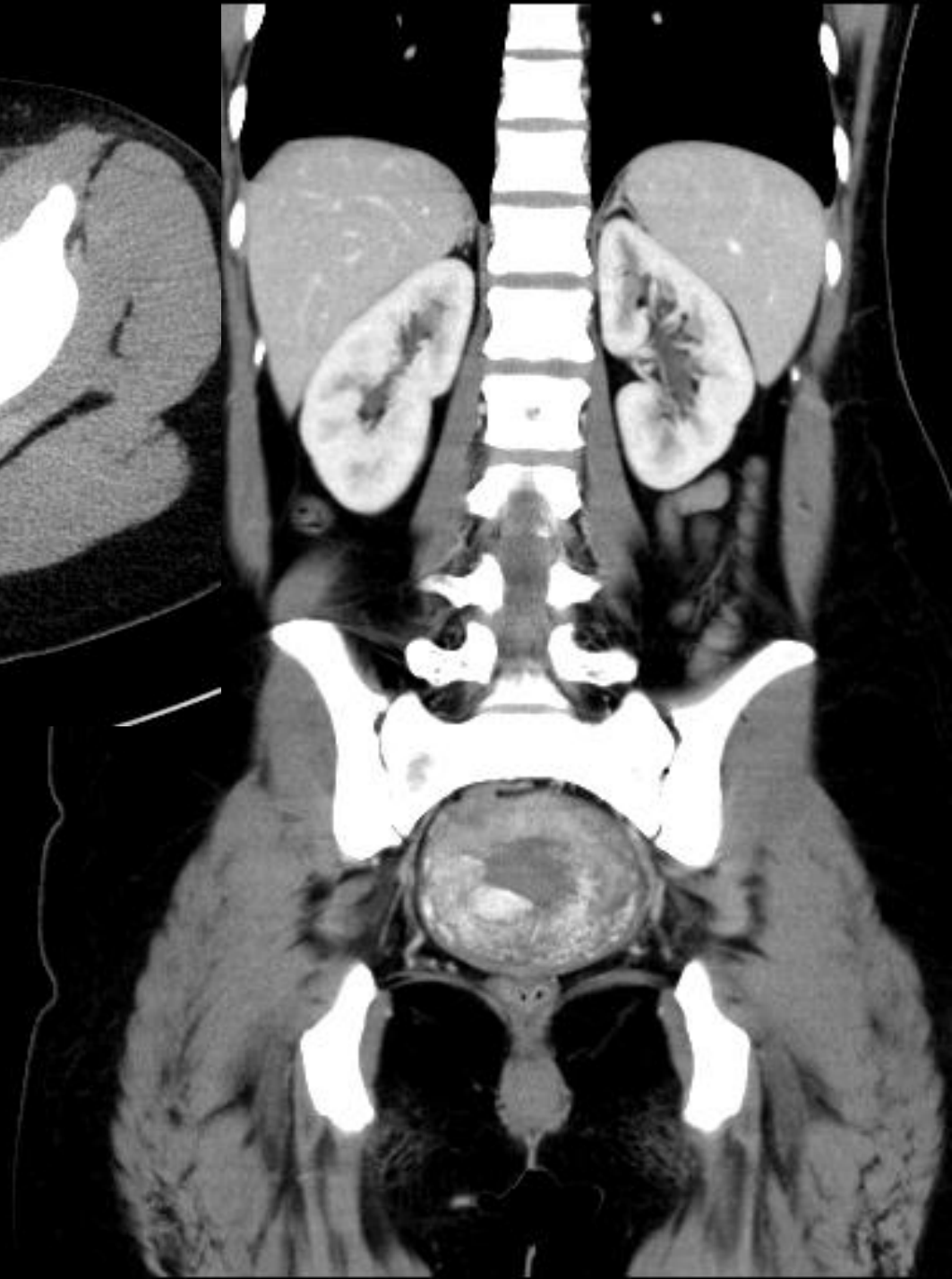

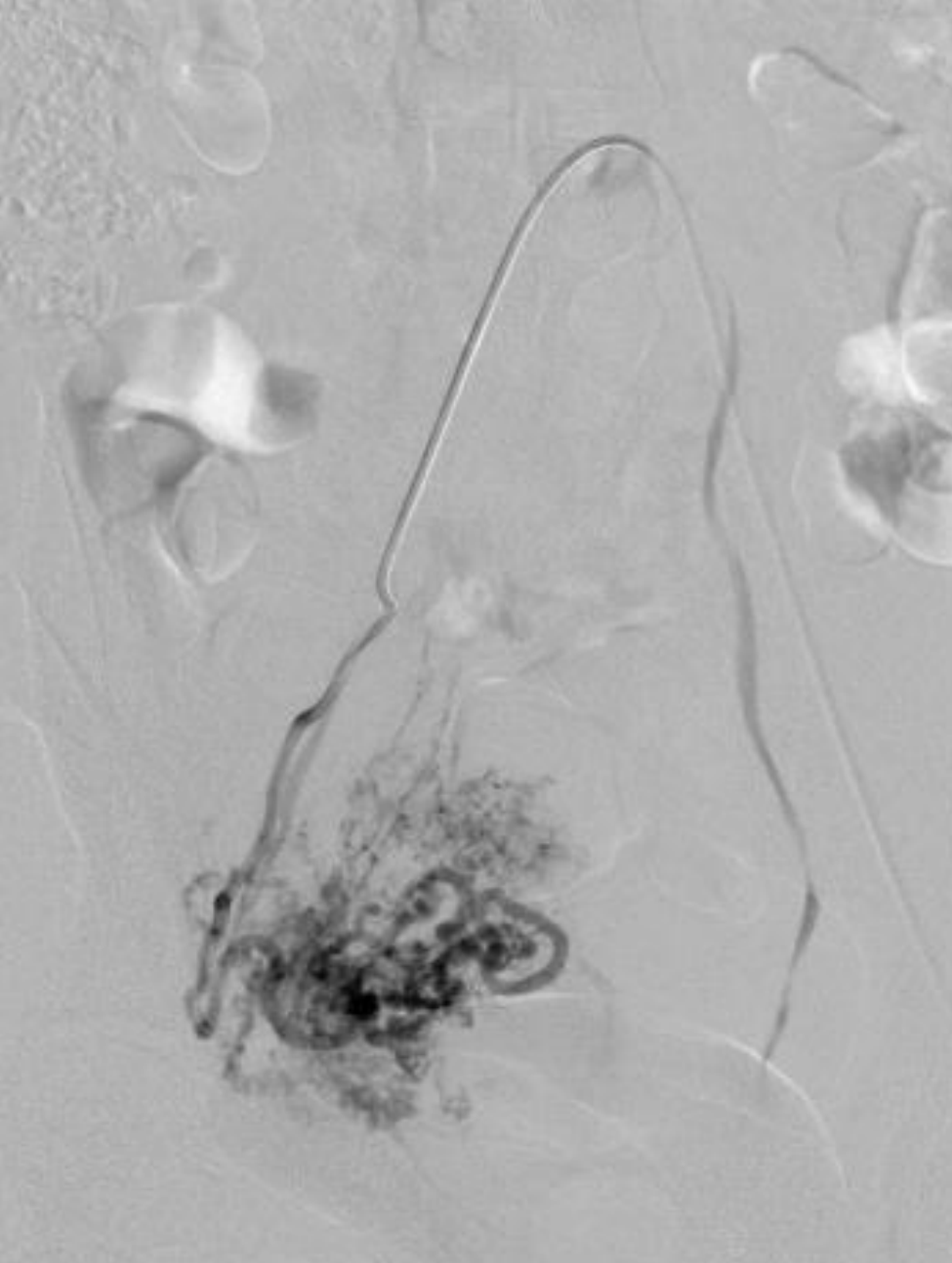

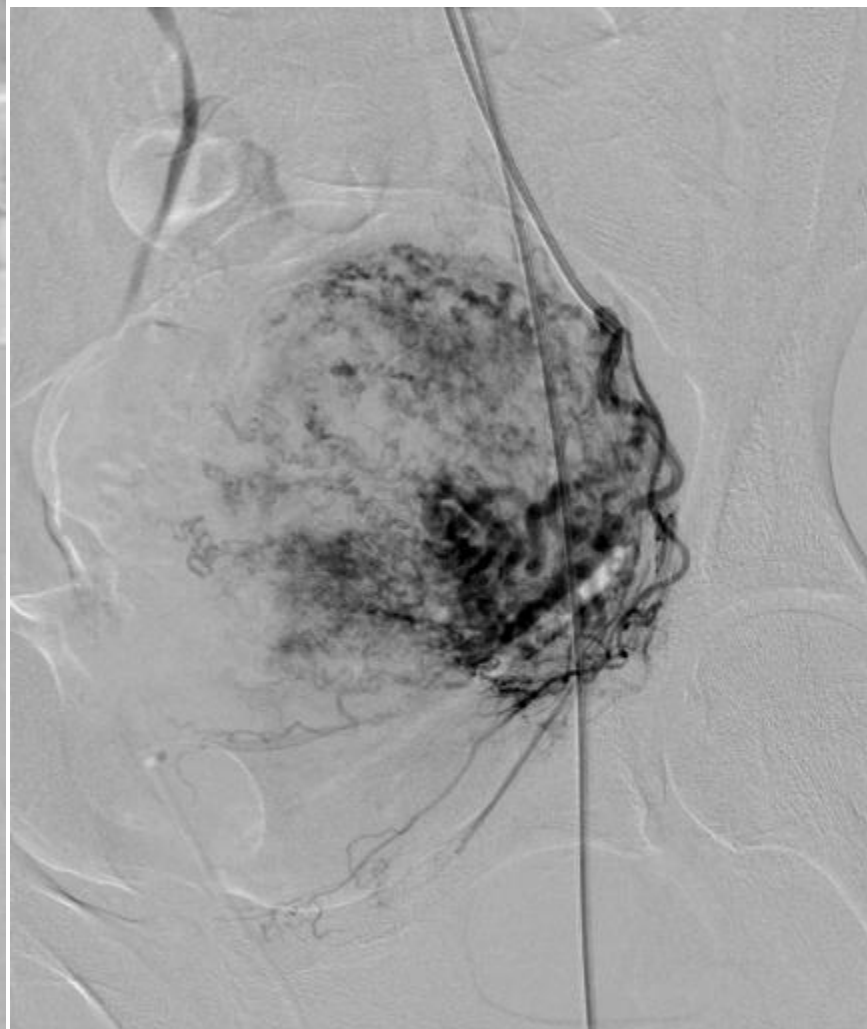

10.7



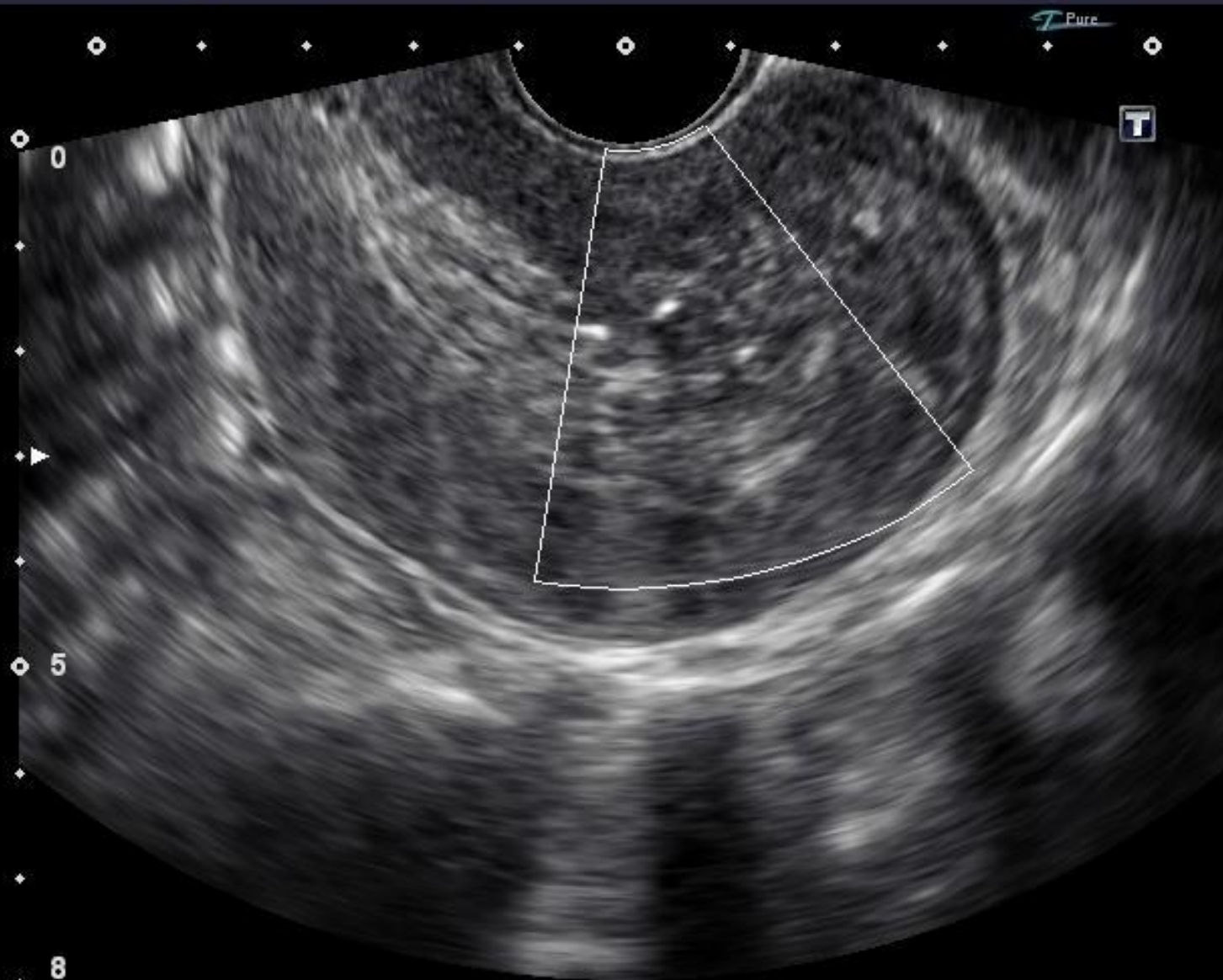

P100%

9C3

5.8

23fps

G85

DR60

CF3.5

CG40

C PRF

0.9

C fil

3

#255

