

轉移性肝腫瘍RFA

70歳代 男性

- 上行結腸癌stage II
- 右半結腸切除+D3郭清
- HBV- HCV-

術後6ヶ月

NCECT



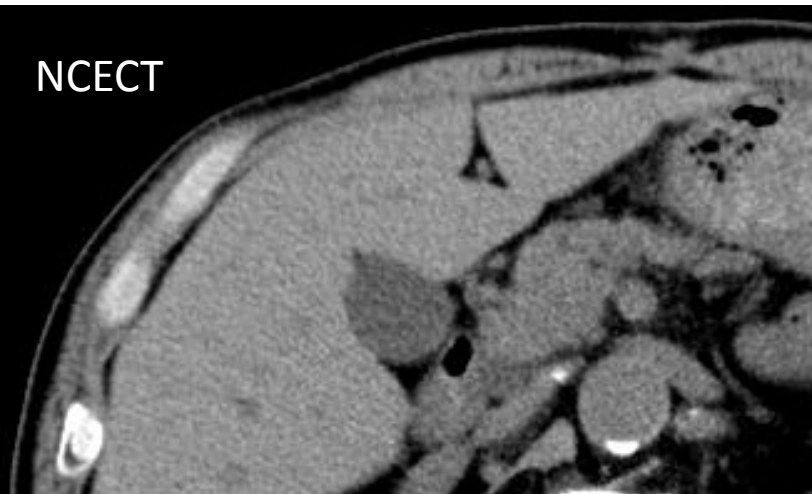

CECT



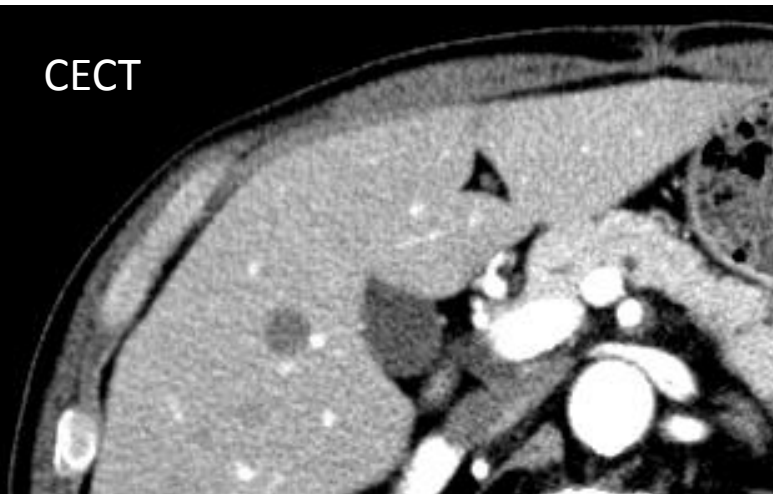

DWI
b=1000



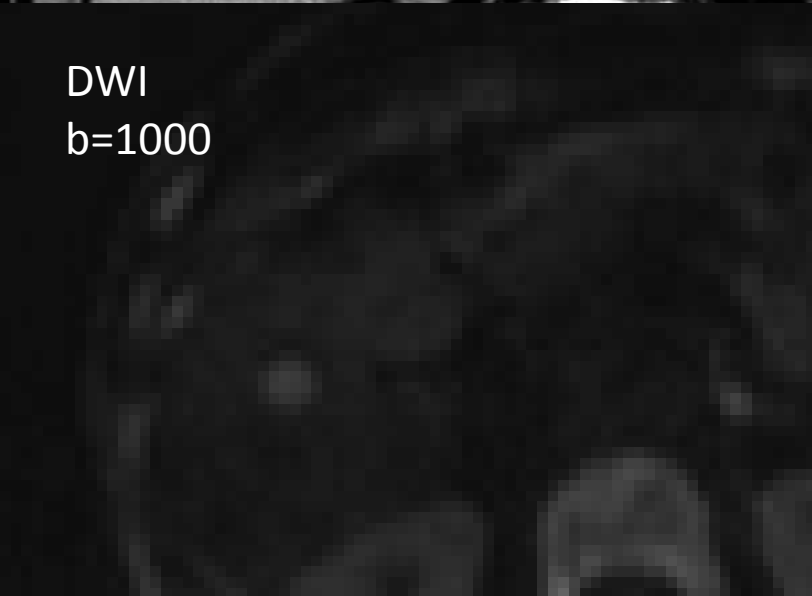

EOB
post 15min

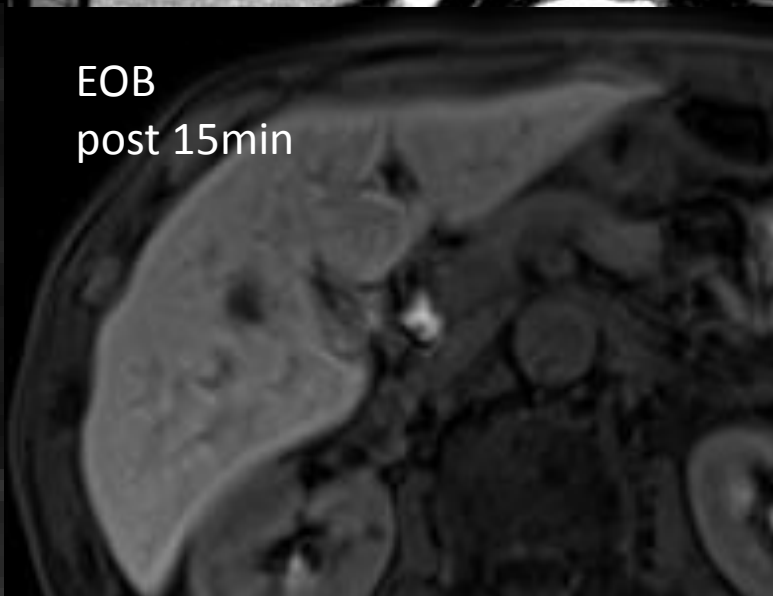

治療法選択

- 小さいこと 1cm程度
- 部分切除が容易ではないこと
- 比較的low risk であつたのに早期転移
- 患者の希望

→ RFA

RFA



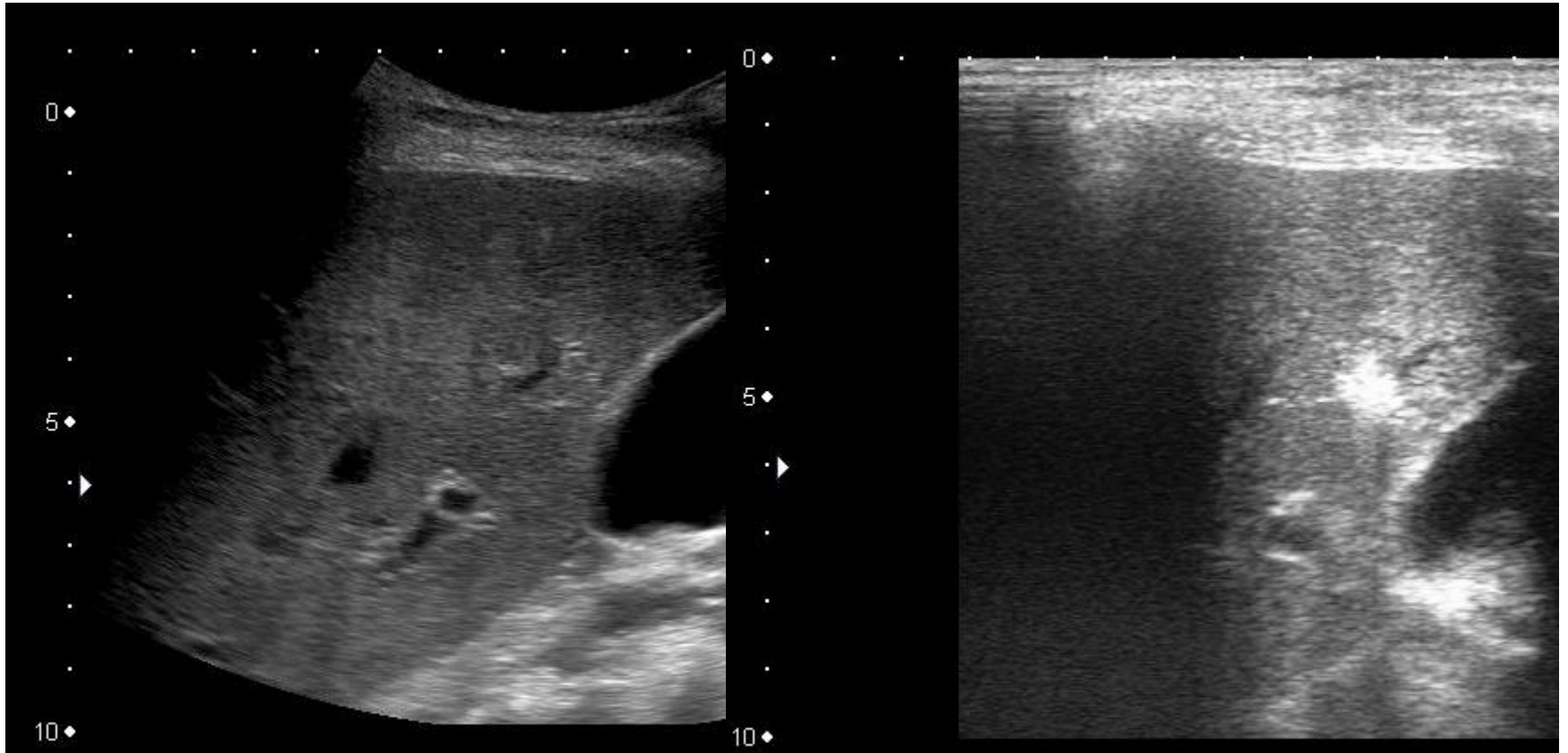

USガイドに cool tip で穿刺・焼灼。
高エコー化を確認して終了。

RFA 4ヶ月後

