

右腎外傷後の仮性動脈瘤症例

50代 男性

2012/08/13

飲酒後転倒、側溝に転落。
痛み増強し他院受診。
右腎周囲血腫。

08/14

血腫増大、血尿のため、当院
へ転院

08/21

保存加療で血腫消退し、退院。

2013/04/17

風邪症状・黄疸にて近医受診
肝障害精査を指摘される。

04/22

当院受診、CTにて右腎仮性動脈
瘤を指摘される。

150.00mm
115: 2.55
62.00mm
D
(58,256)

01:13



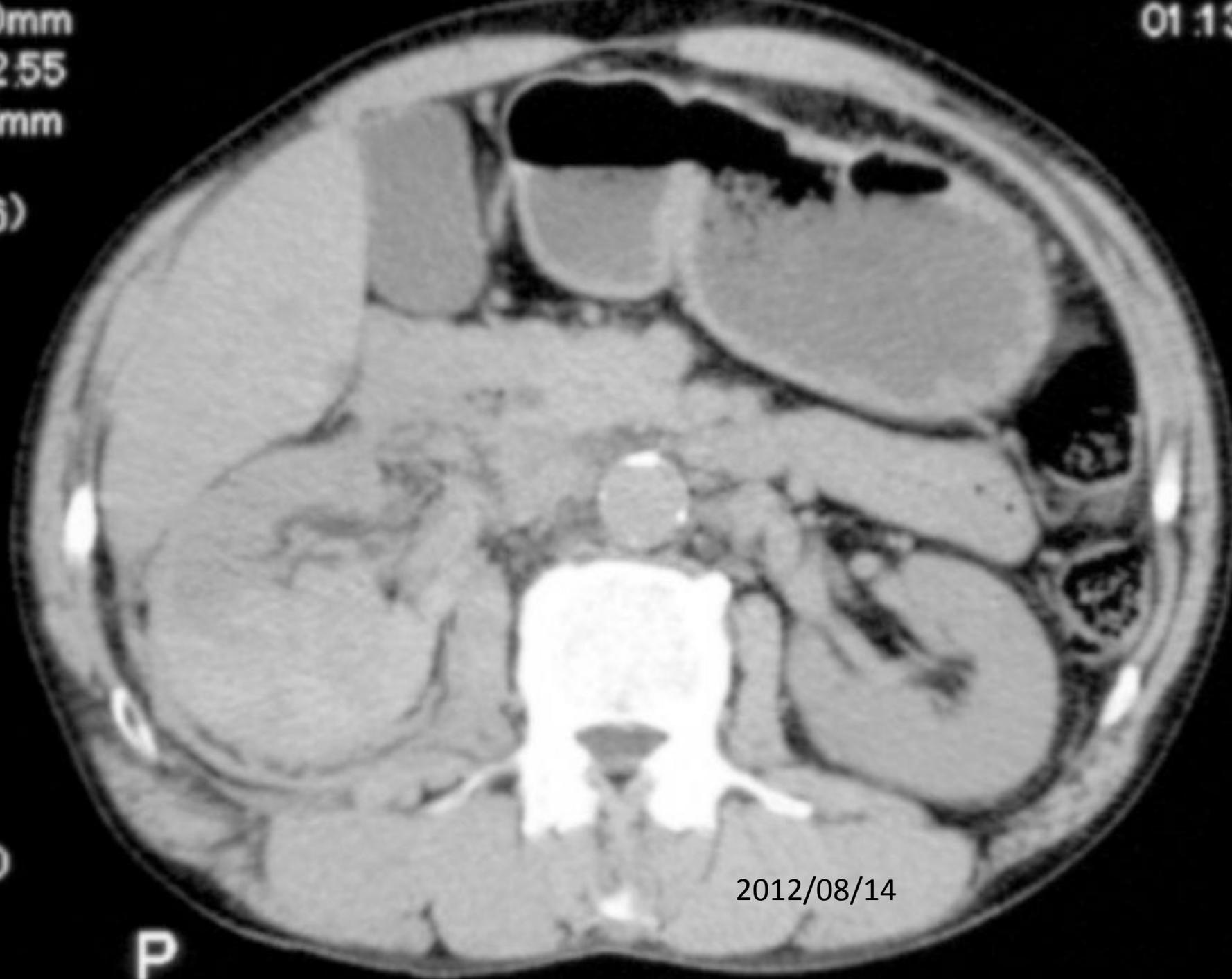

_54
N=320

2012/08/14

P

150.00mm
115: 3.55
62.00mm
D
(58,256)

01:1



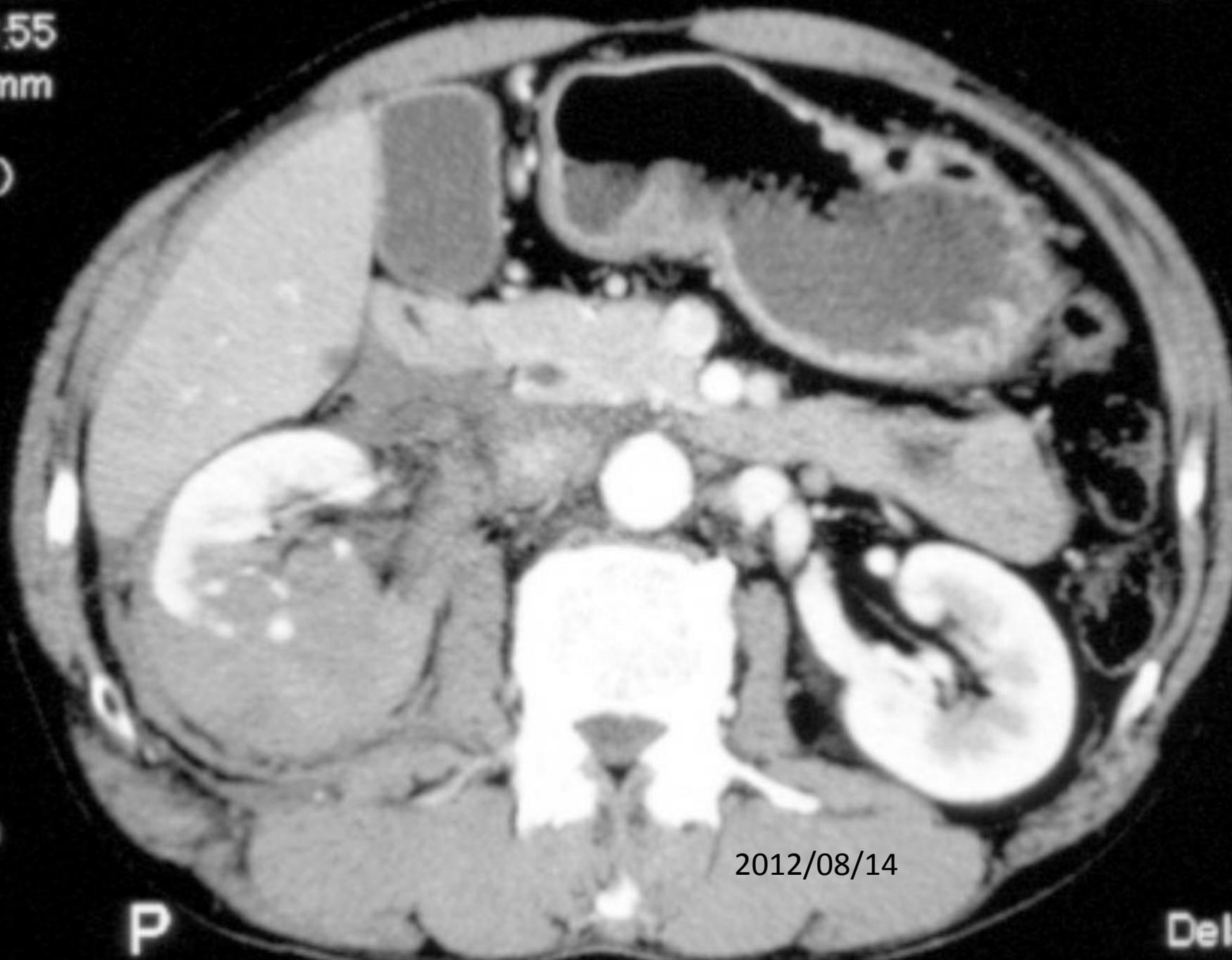

=75
N=280

2012/08/14

P

Del

350.00mm
3115: 4.55
162.00mm
0D
(58,256)

01:19:01.681



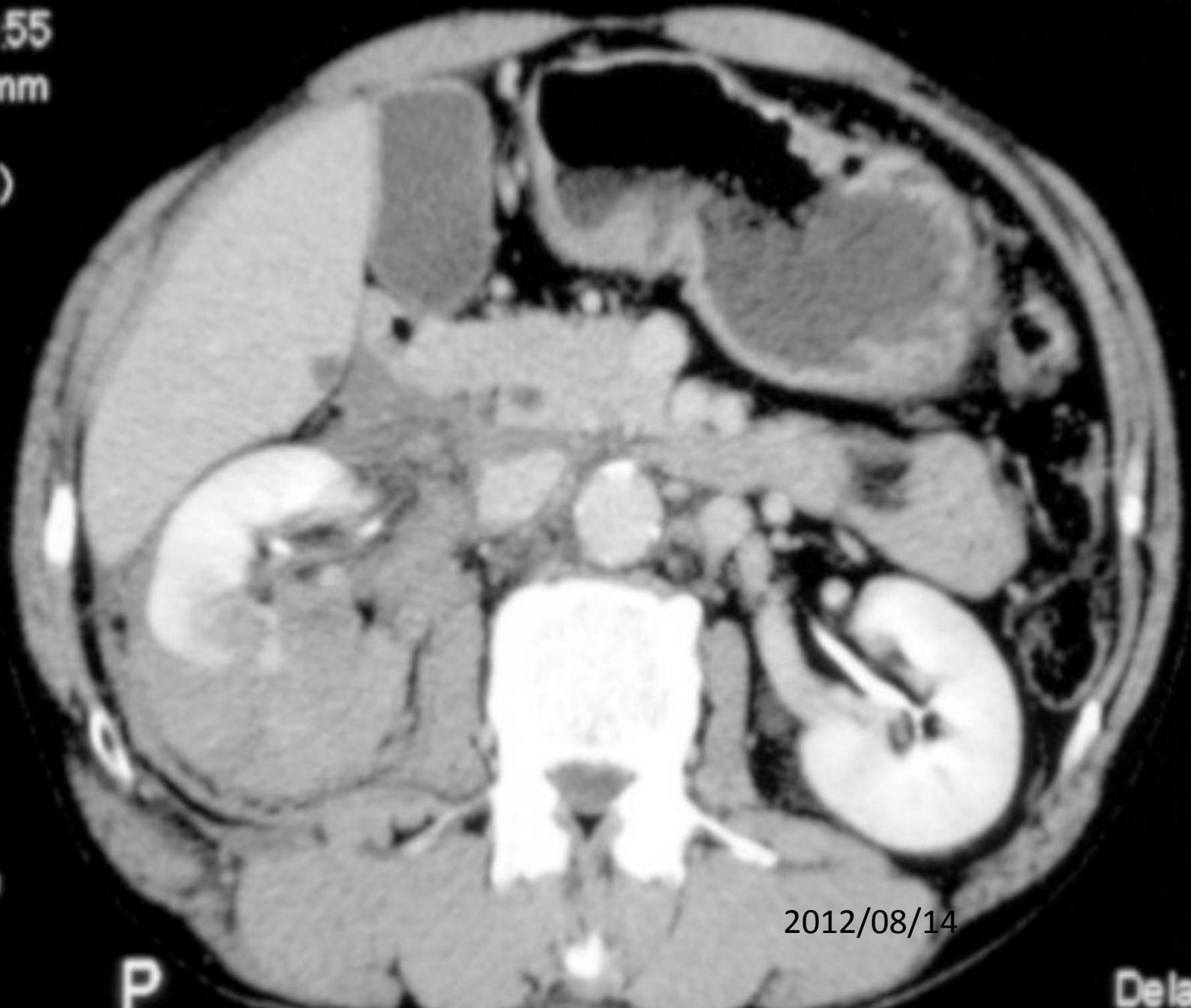

L=80
W=280
E

2012/08/14

Delay 150S



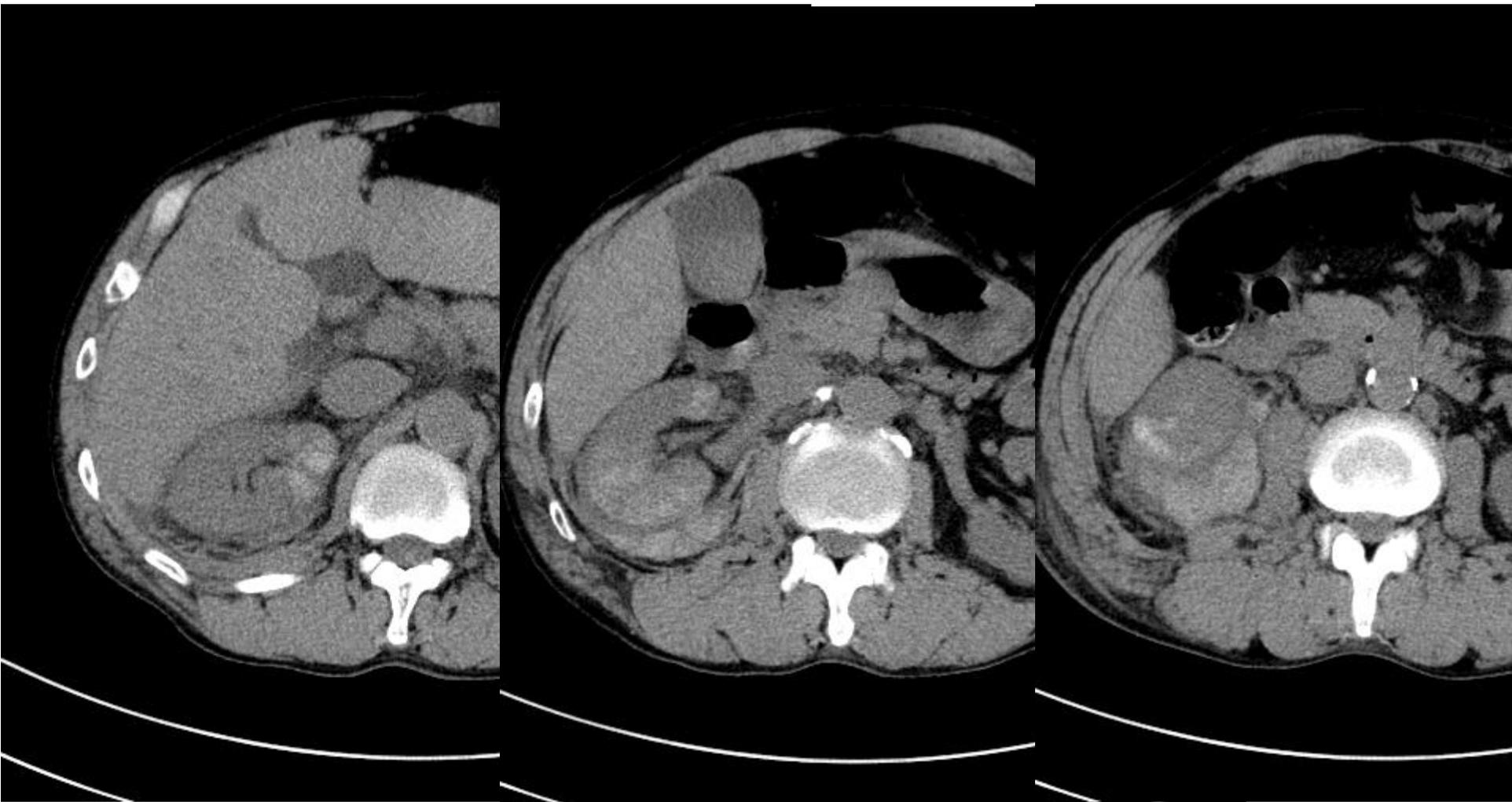

2012/08/16



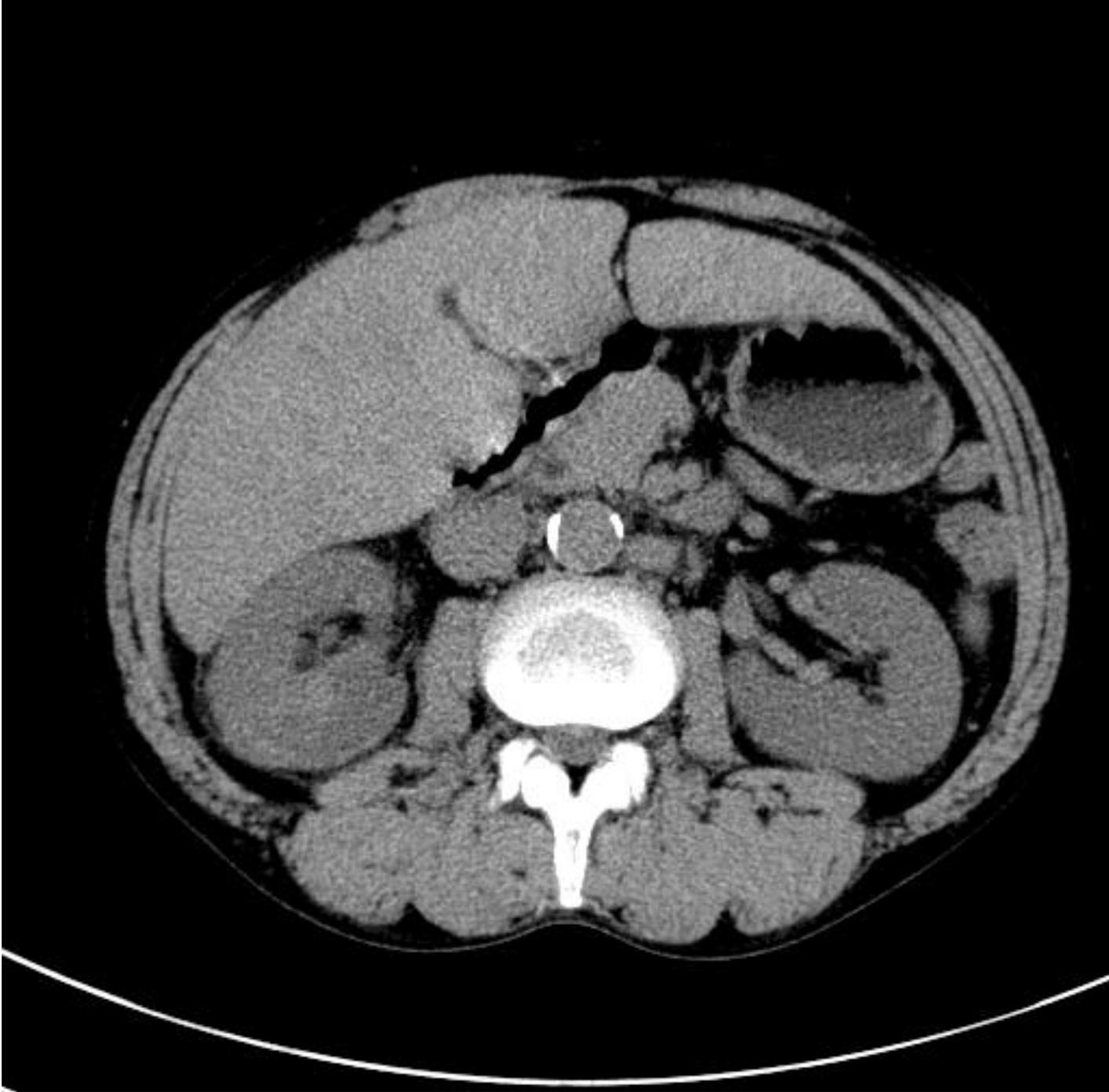

2012/02/10



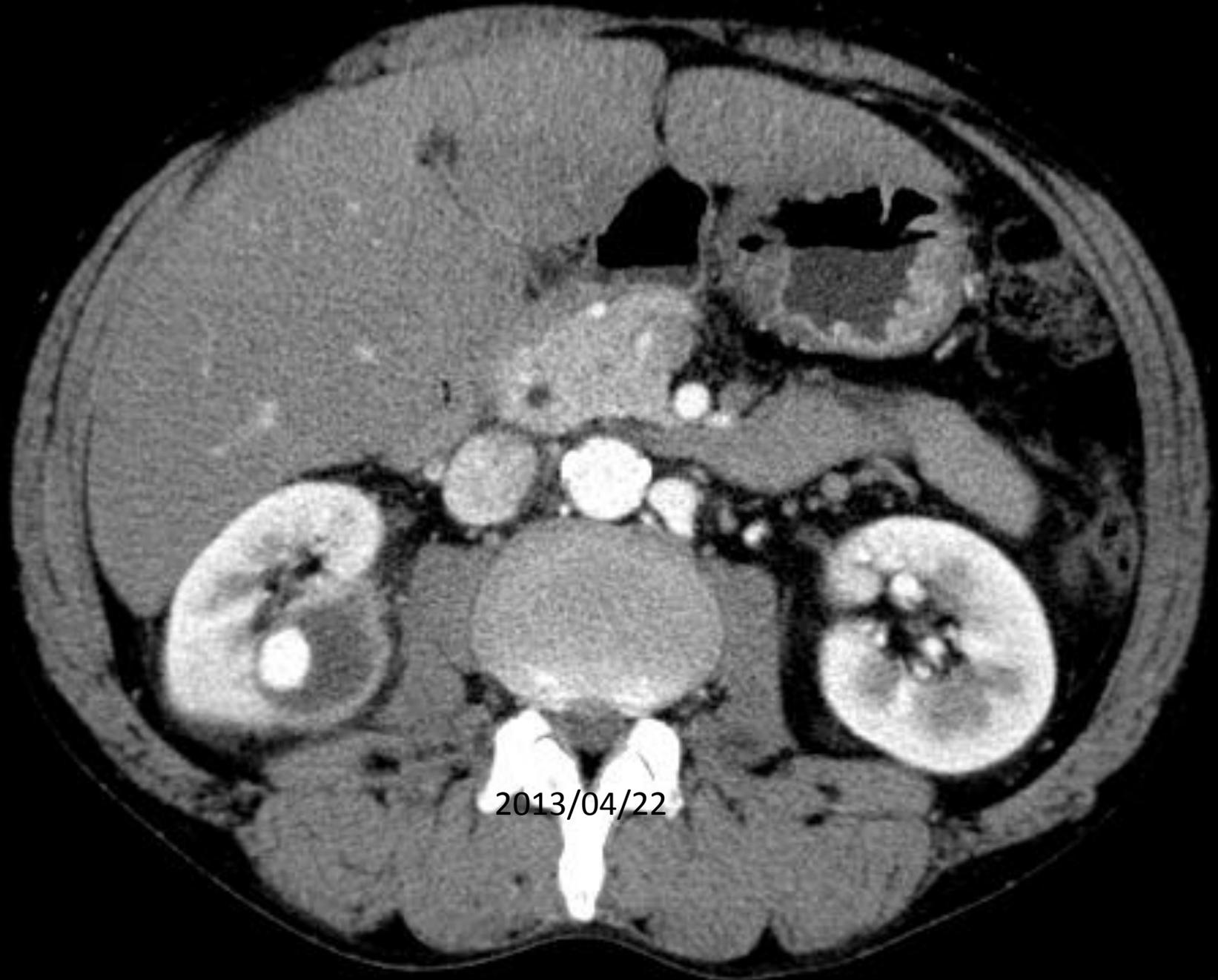

2013/04/22



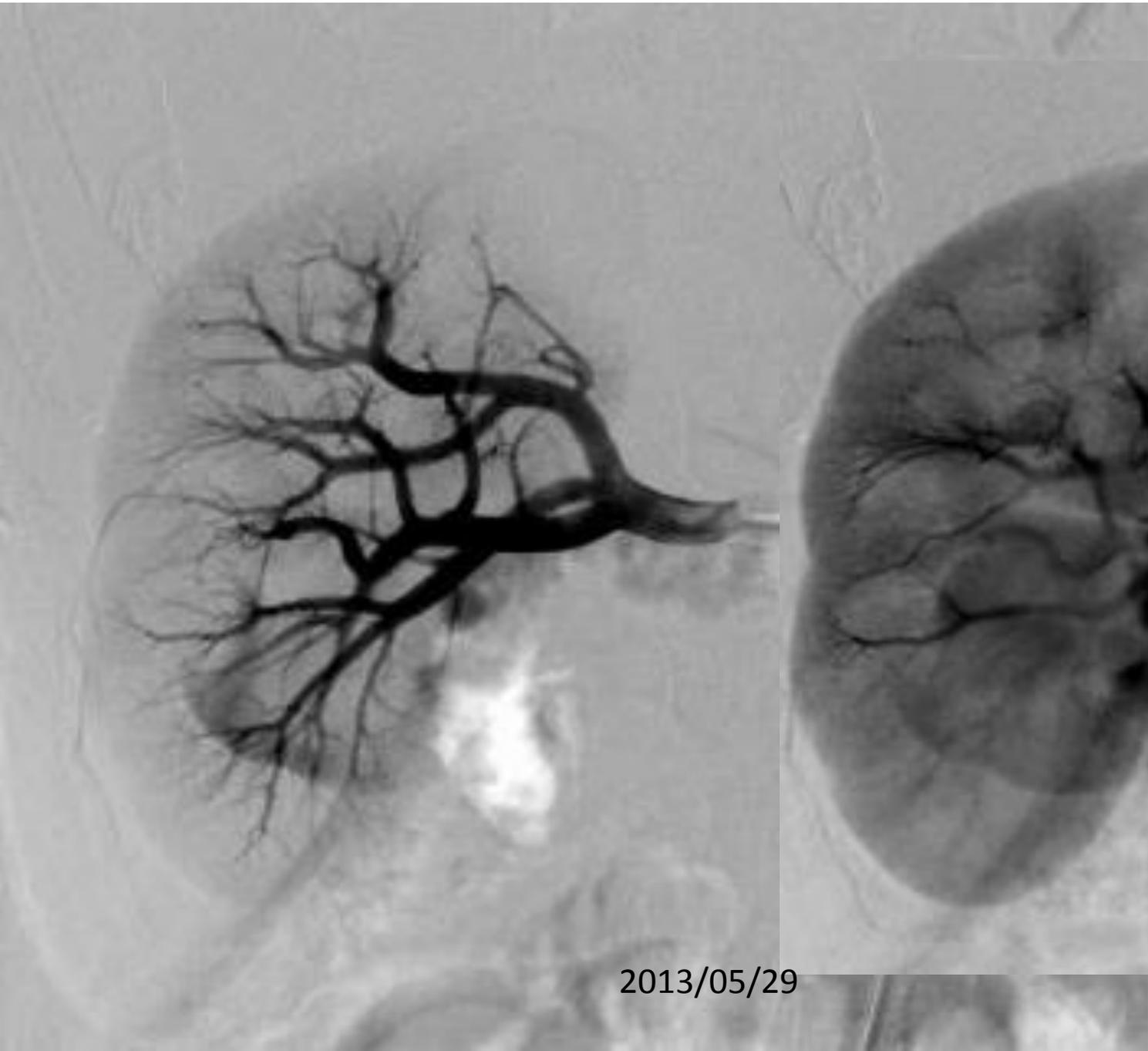

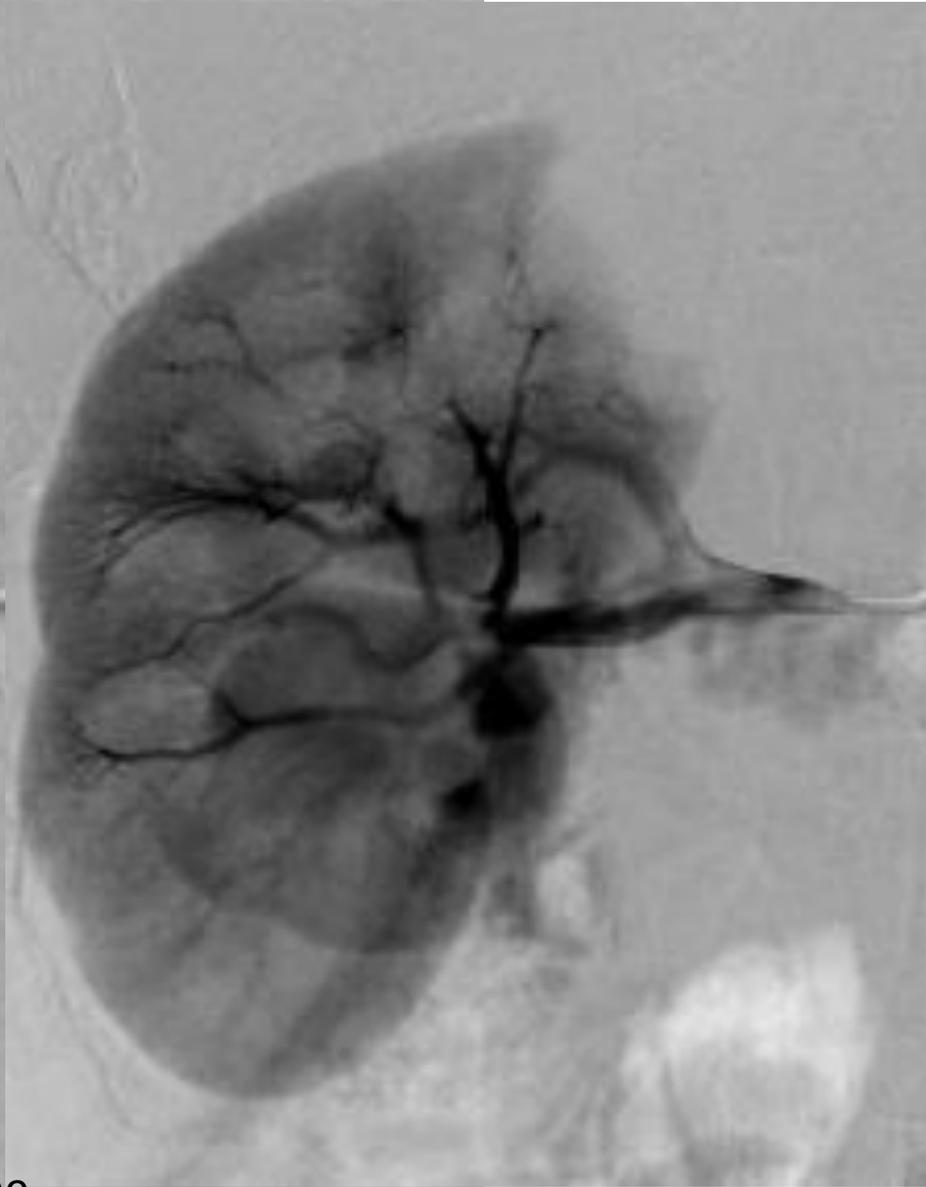

2013/05/29



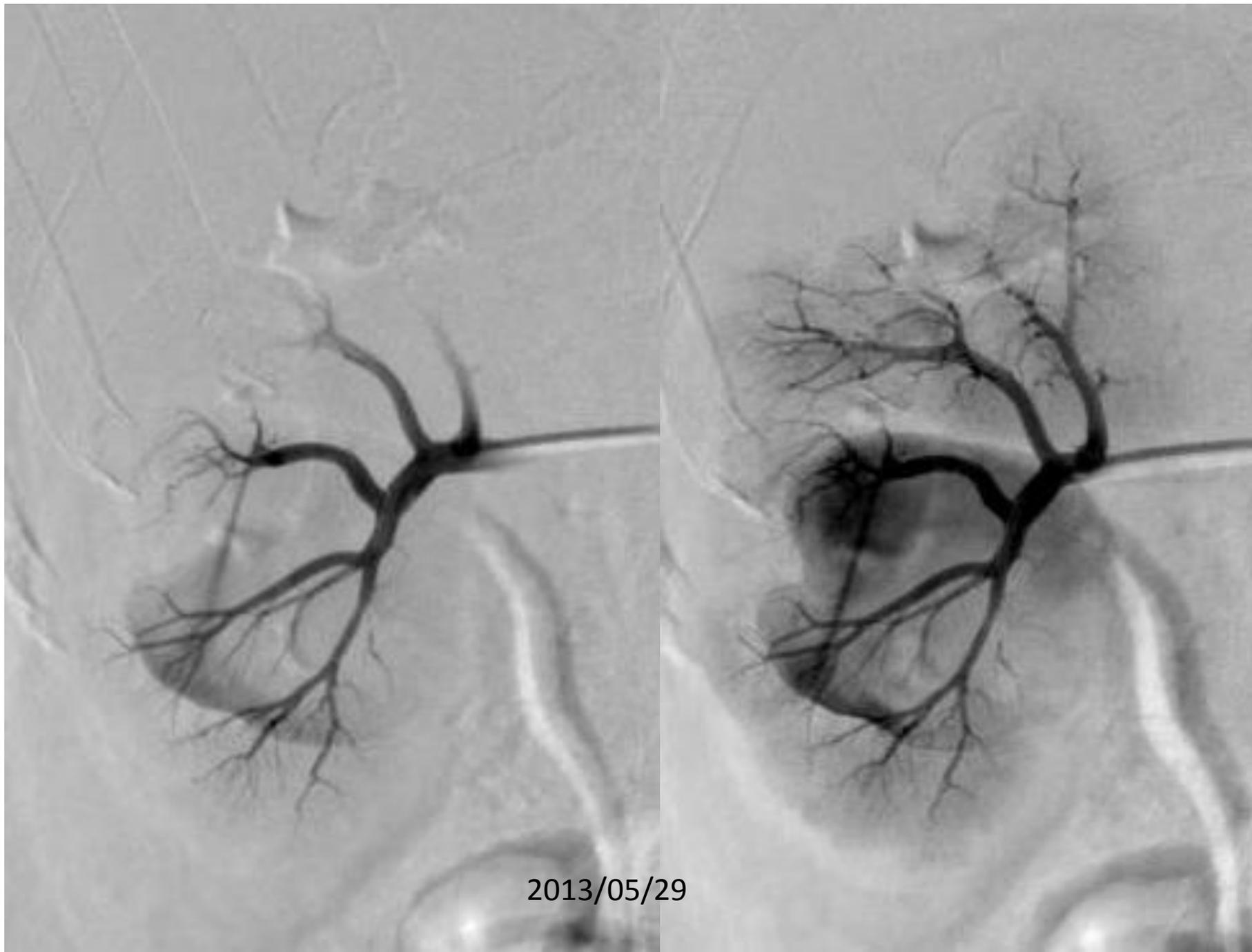

2013/05/29

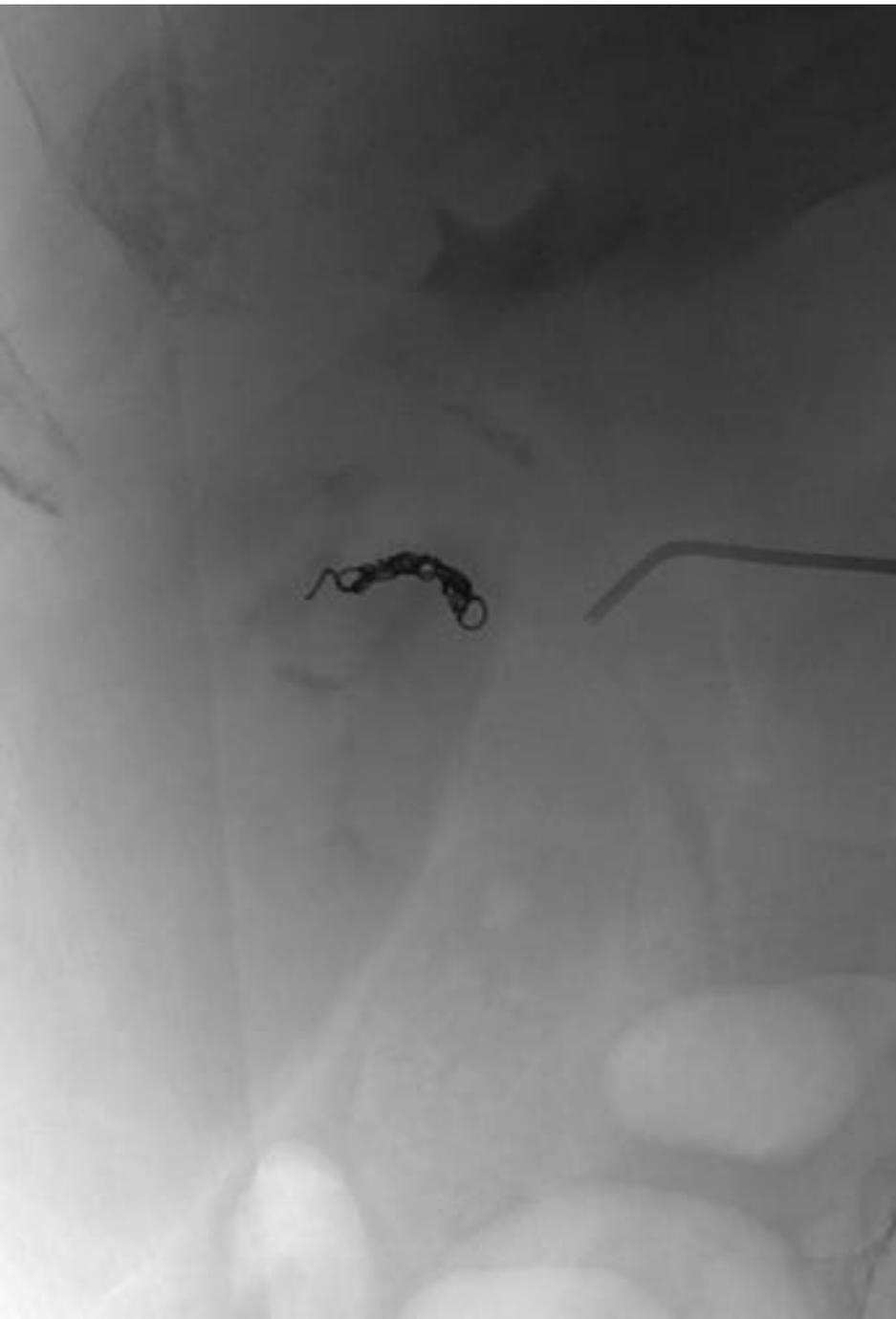

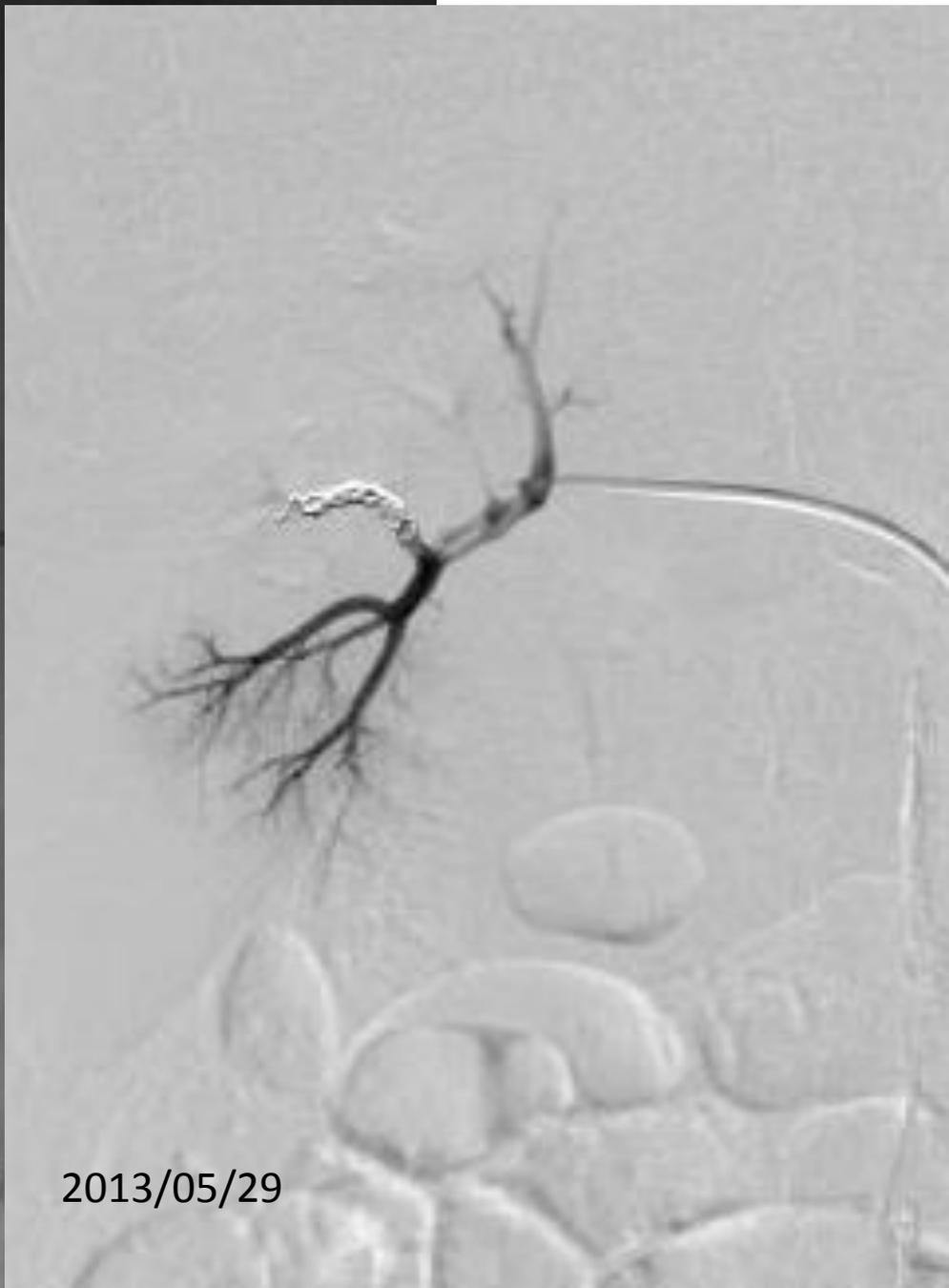

2013/05/29

- 仮性瘤の頸部より末梢側に2mm4mmボルテックスコイルの先端を置き、アンカーとし
- 2mm3mmボルテックス
- 2mm径4cm長IDCコイル
- 2mm3mmボルテックス2本



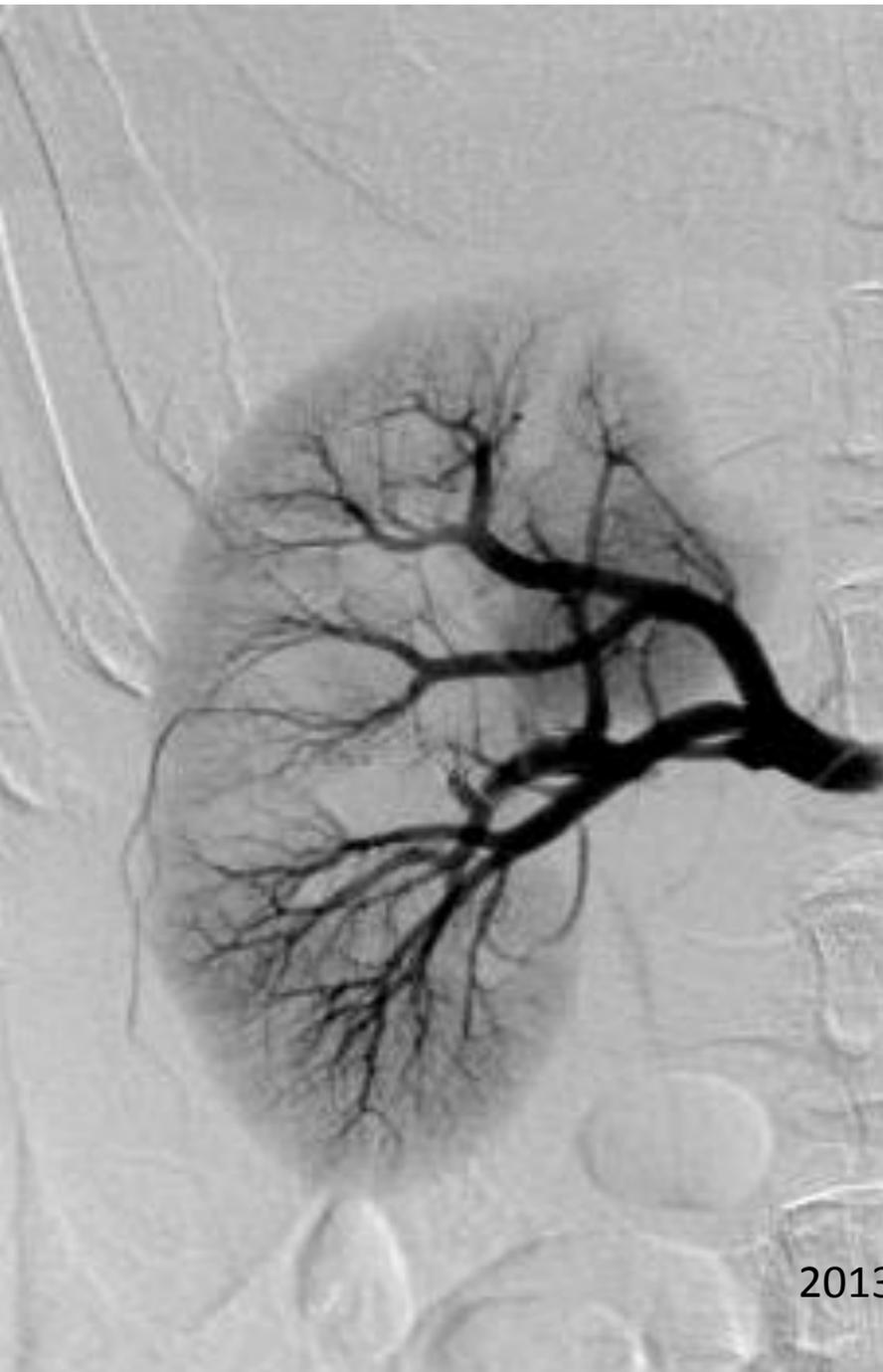

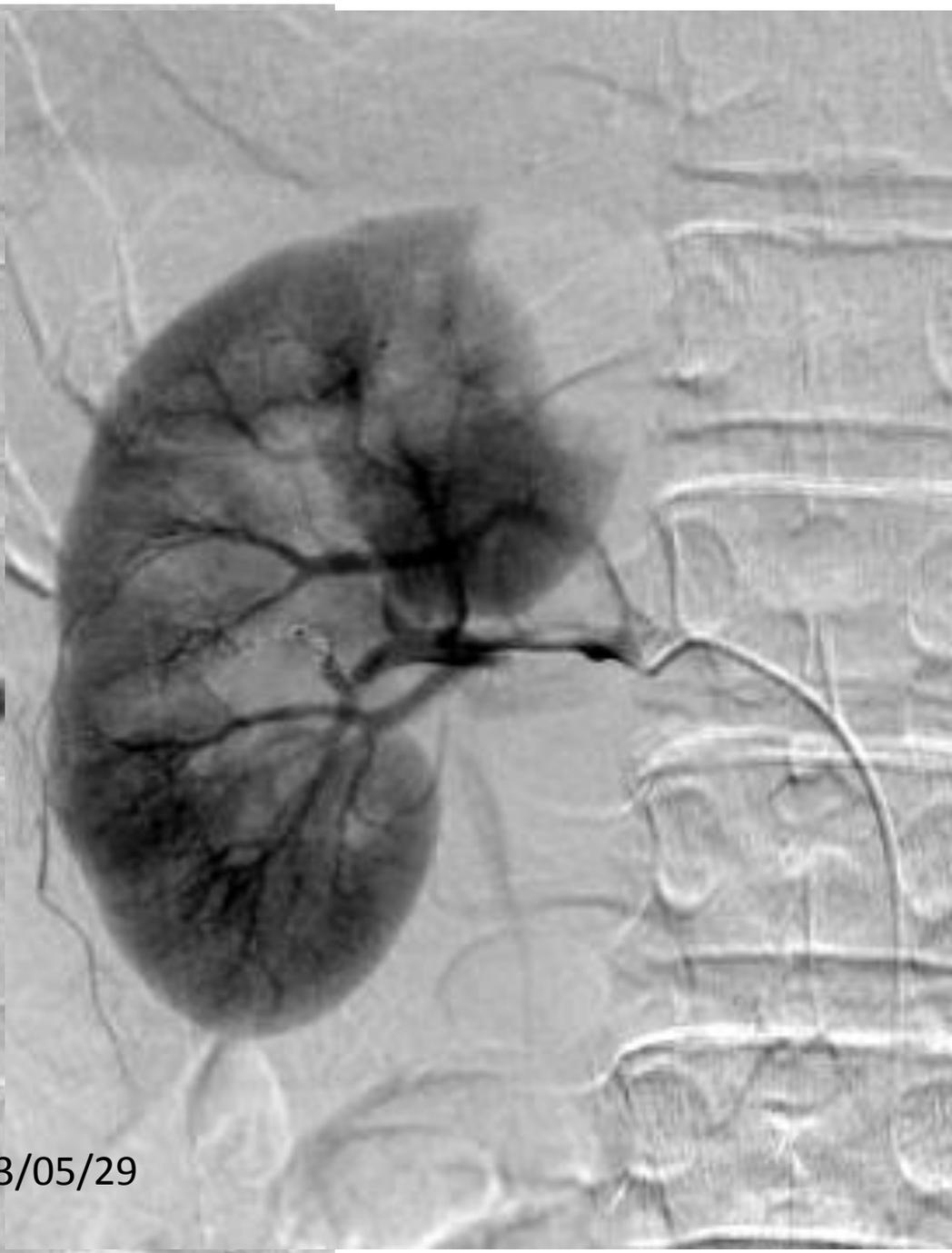

2013/05/29



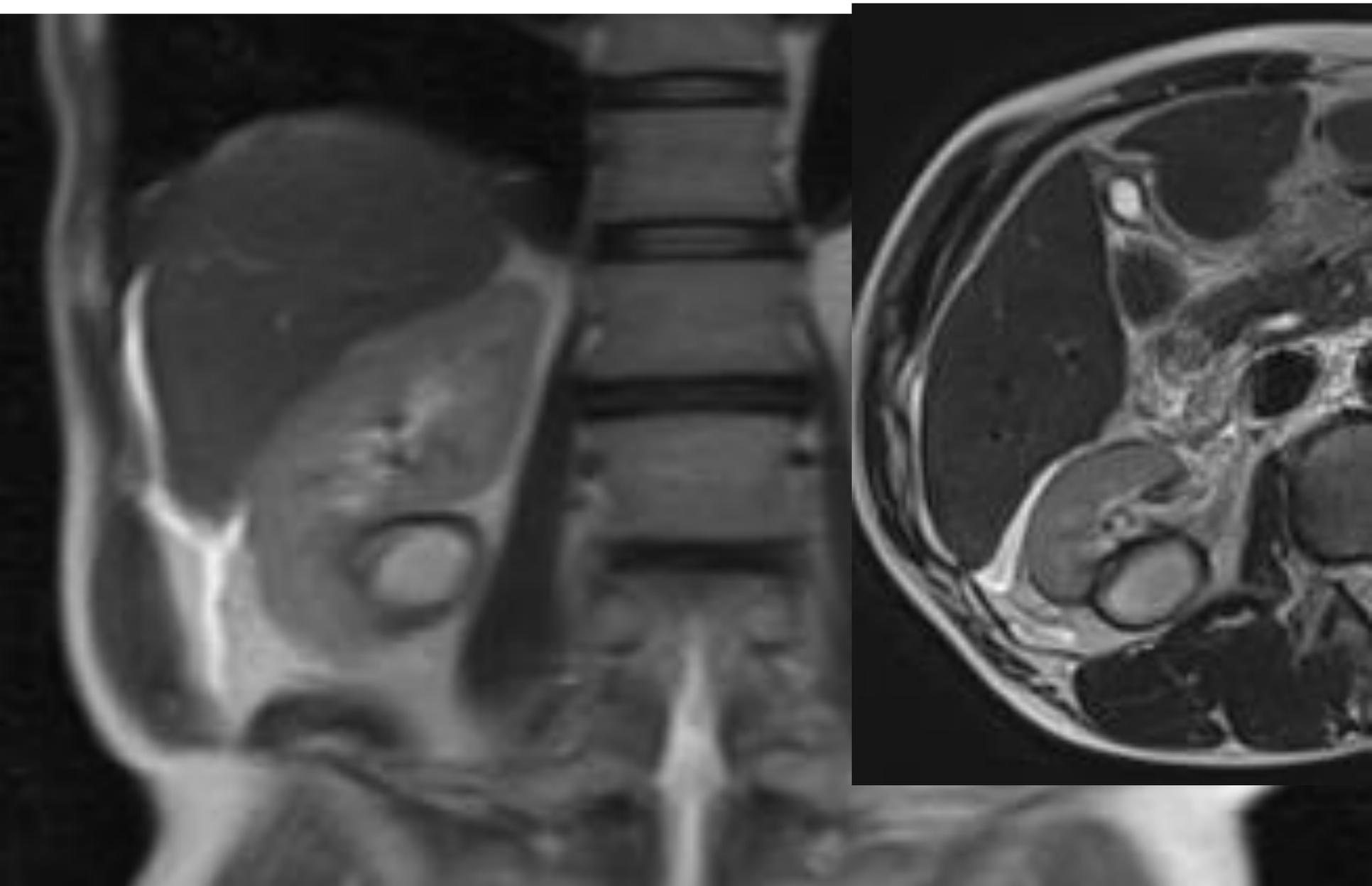

2013/07/09