TAE後、遅発性腹腔内出血

59歳 男性

59M

- ・ 歩行中、車に轢かれる
- 2013/08/11 CT:
 - 深在性脾損傷・腹腔内出血
 - 右上顎洞前壁内側壁及び鼻骨骨折。
 - C5/6レベルでの脊柱管狭窄?

TAE

• 8/15 一般病棟に転床

• 8/19 CT:血腫縮小 整形外科転科

8/23 04:00 突然の腹痛、ショックバイタル

CT→緊急手術(脾摘)













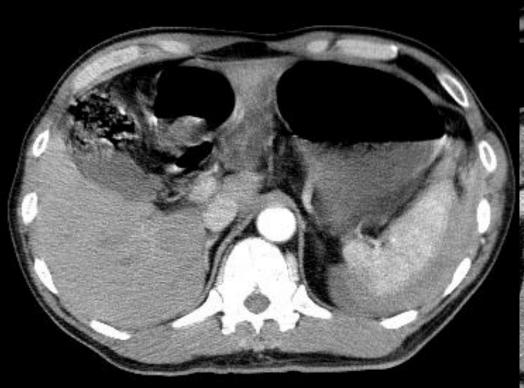

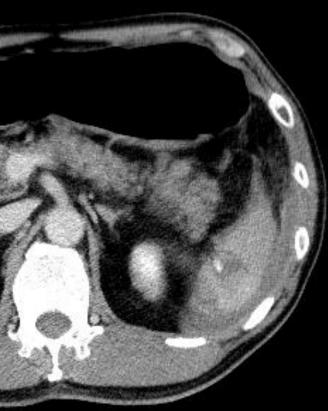

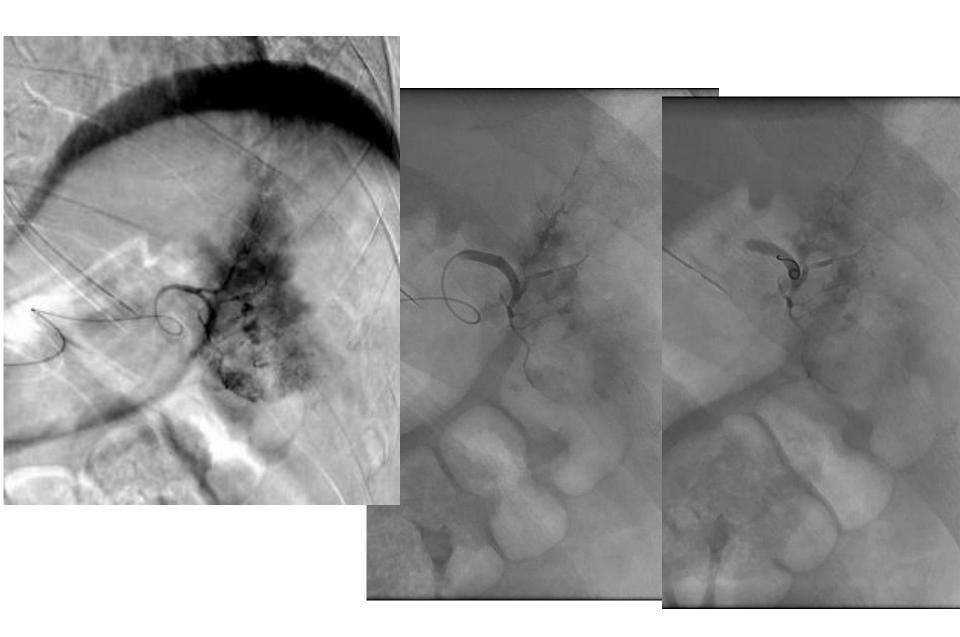

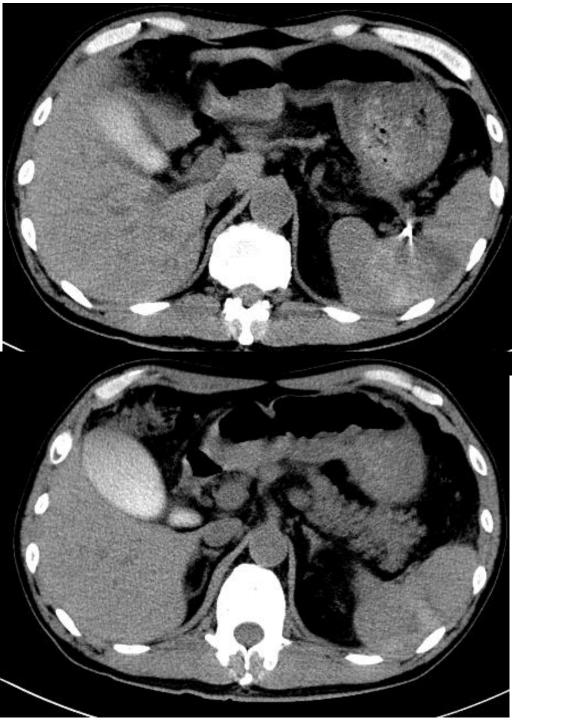

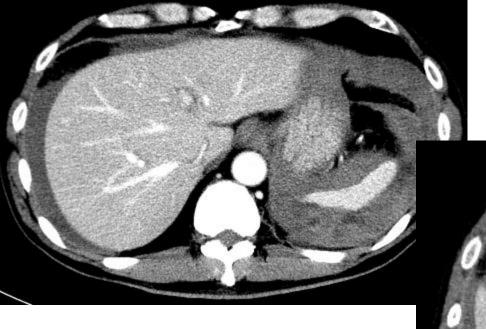

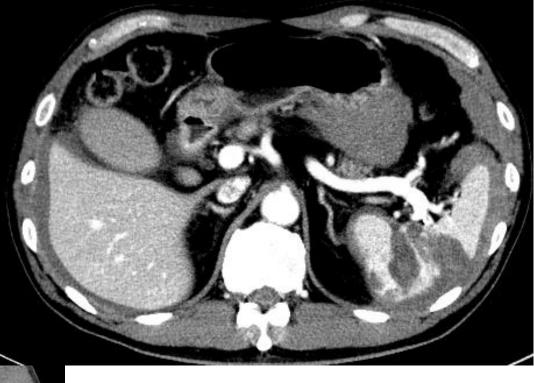

明らかな造影剤の血管外漏出所見は得られず。 脾臓は完全止血されており脾臓背側への血腫形 成はなく、胃からまわってきたと思われる血腫が 脾門部に存在する。

出血の中心は左横隔膜の腹膜外腔と思われる。

- 開腹時、出血源不明
- 脾摘、腹腔内洗浄施行