65M 胃癌術後膿瘍



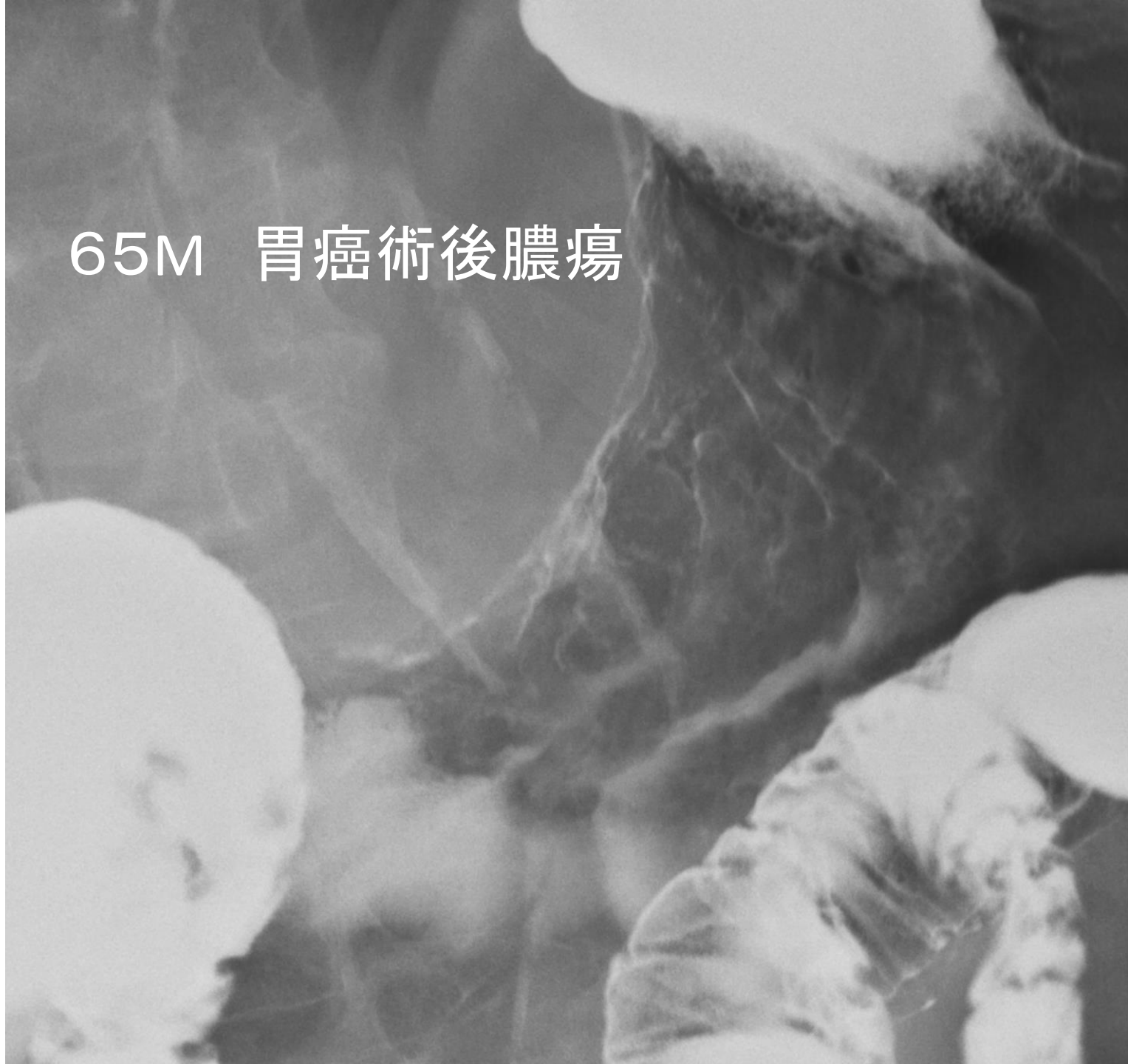

左前横隔膜下腔膿瘍
と吻合部周囲膿瘍が
隔絶されており、肝左
葉外側区経由で経皮
的ドレナージを再施
行下症例

術後上部消化管造影：
吻合部から造影剤のリークは認められない。

4/18 OP

4/23 p/o UGI



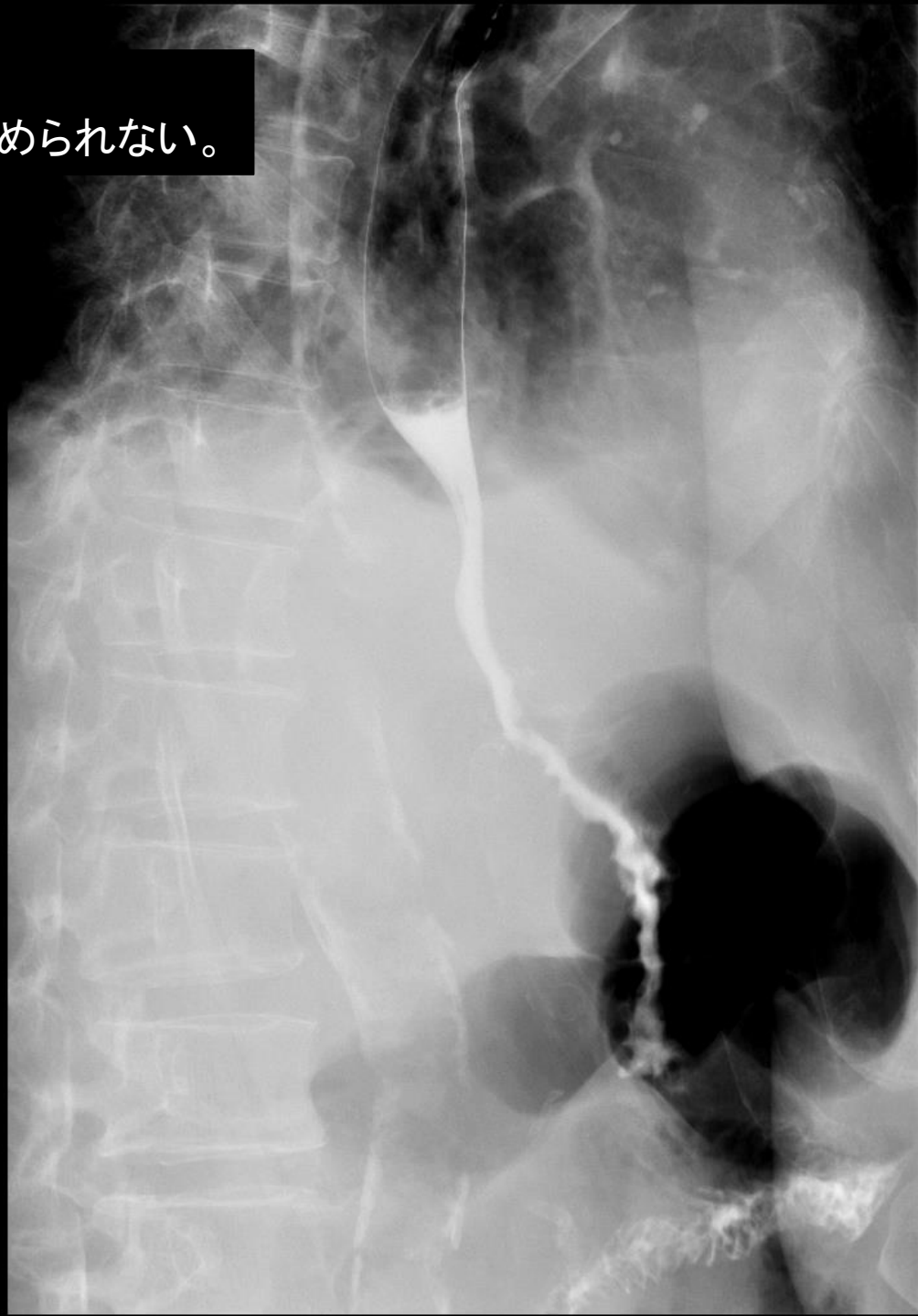

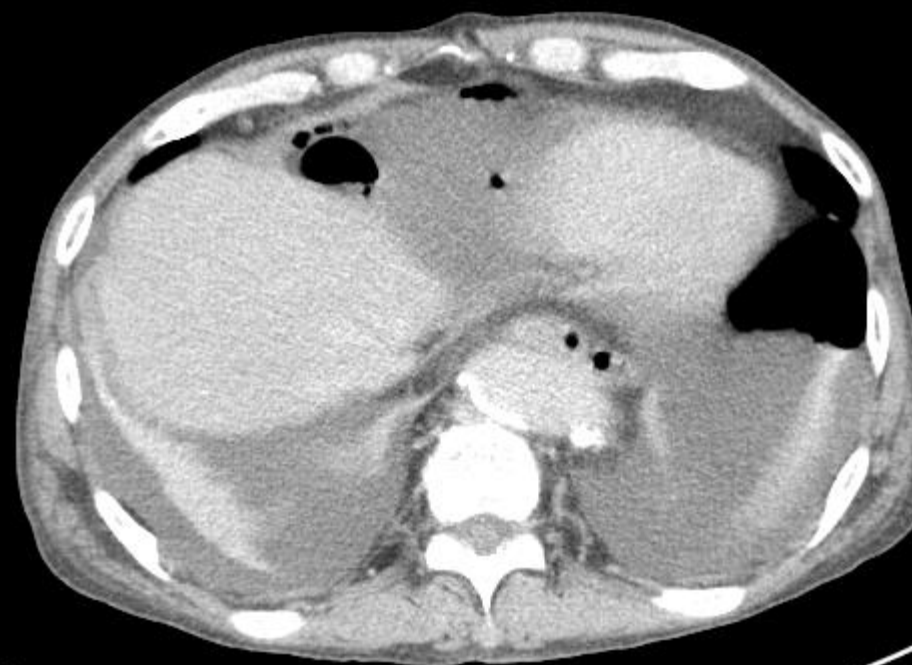

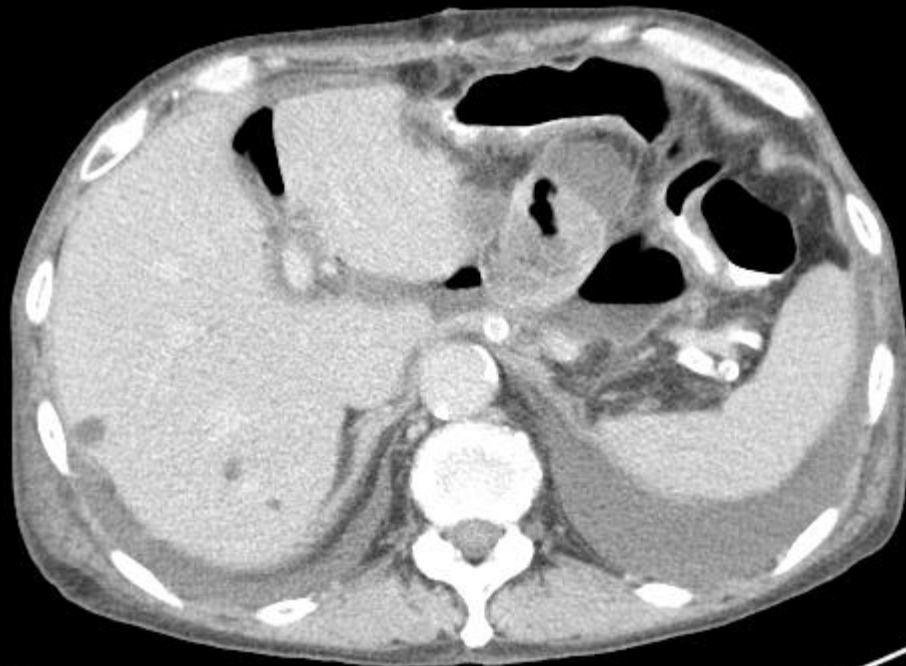

4/27 (10 POD)





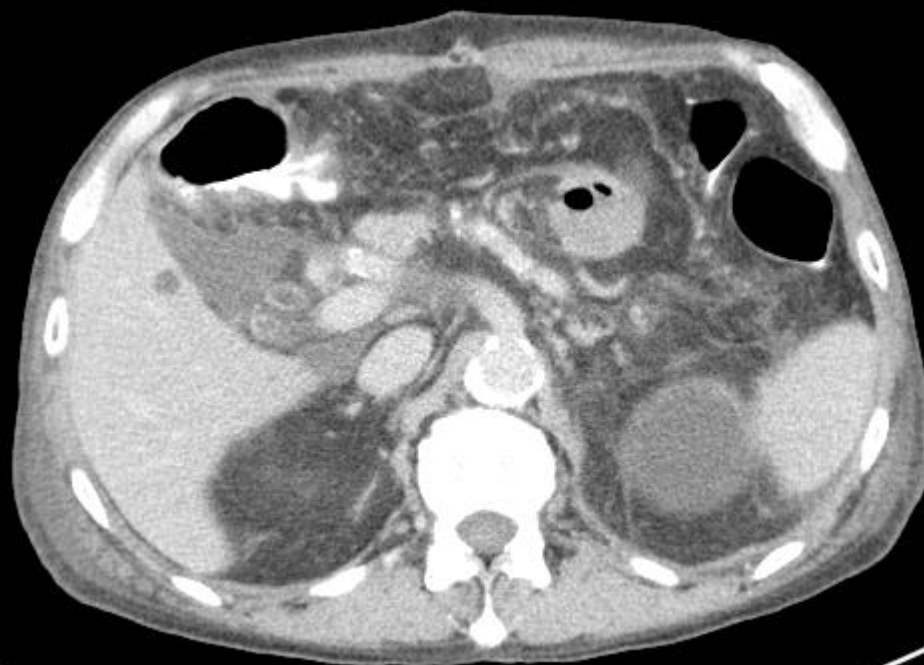

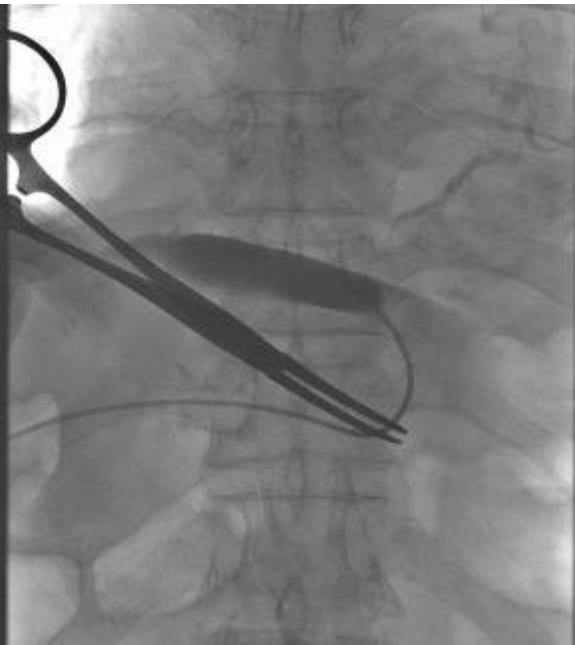

4/28





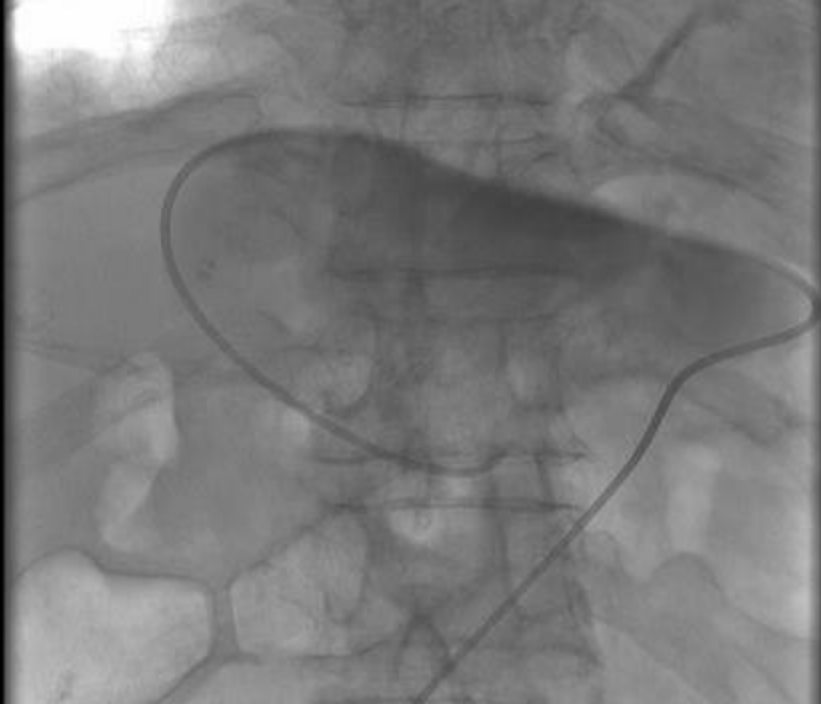

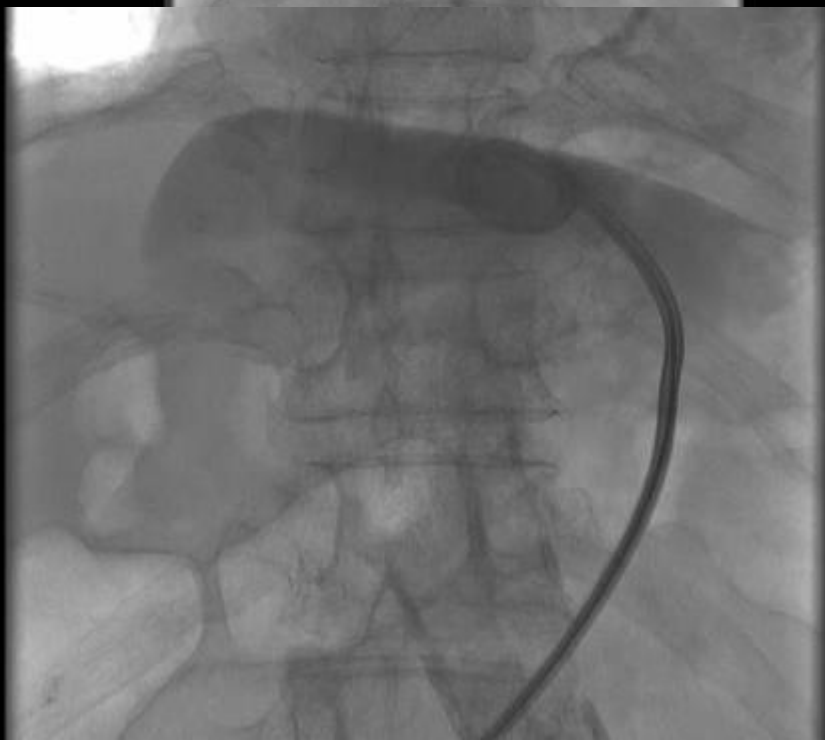

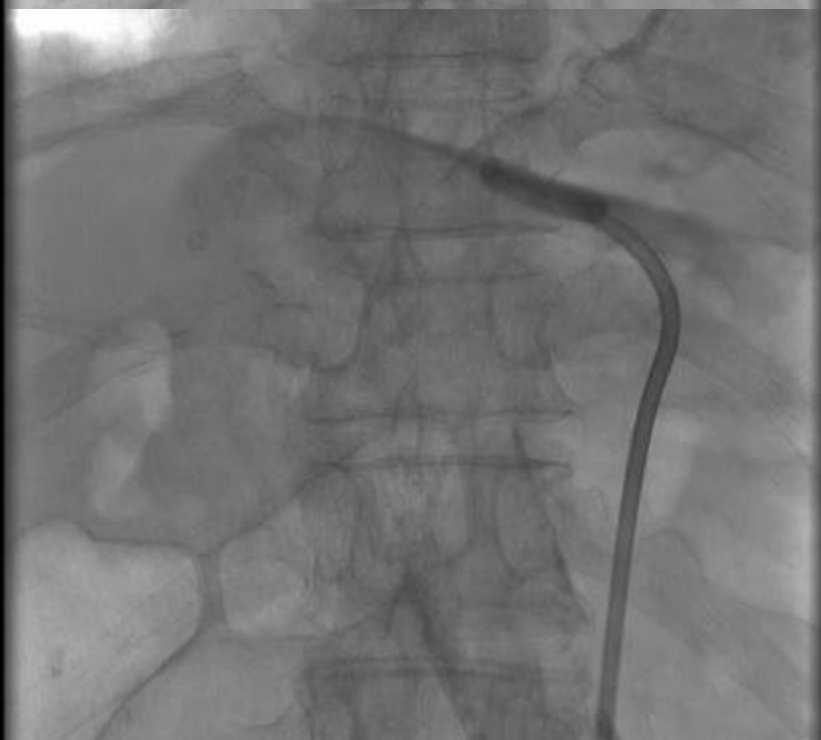

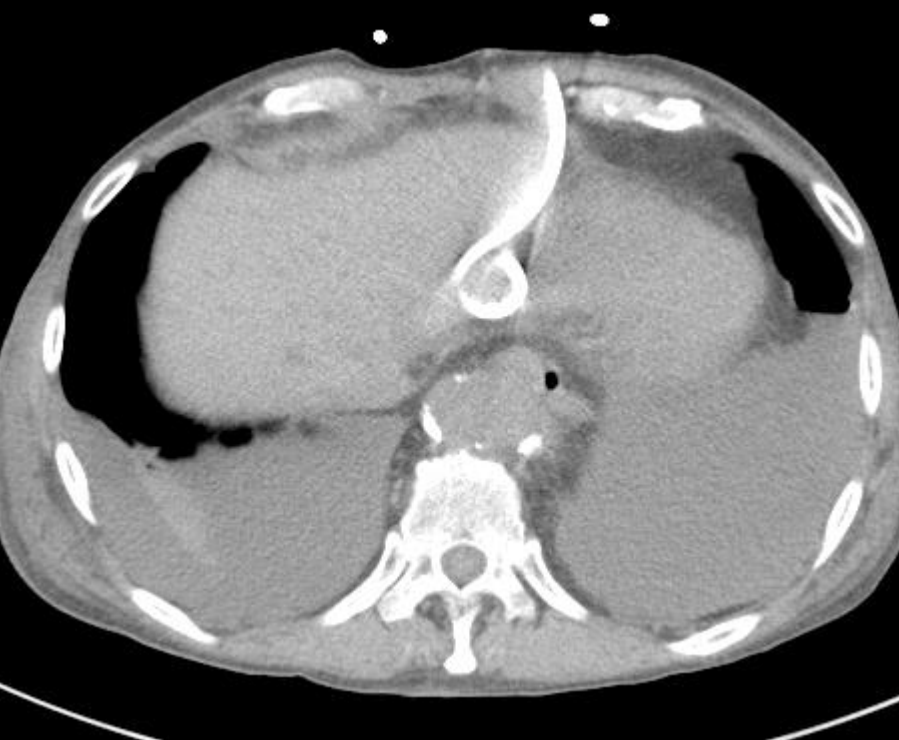

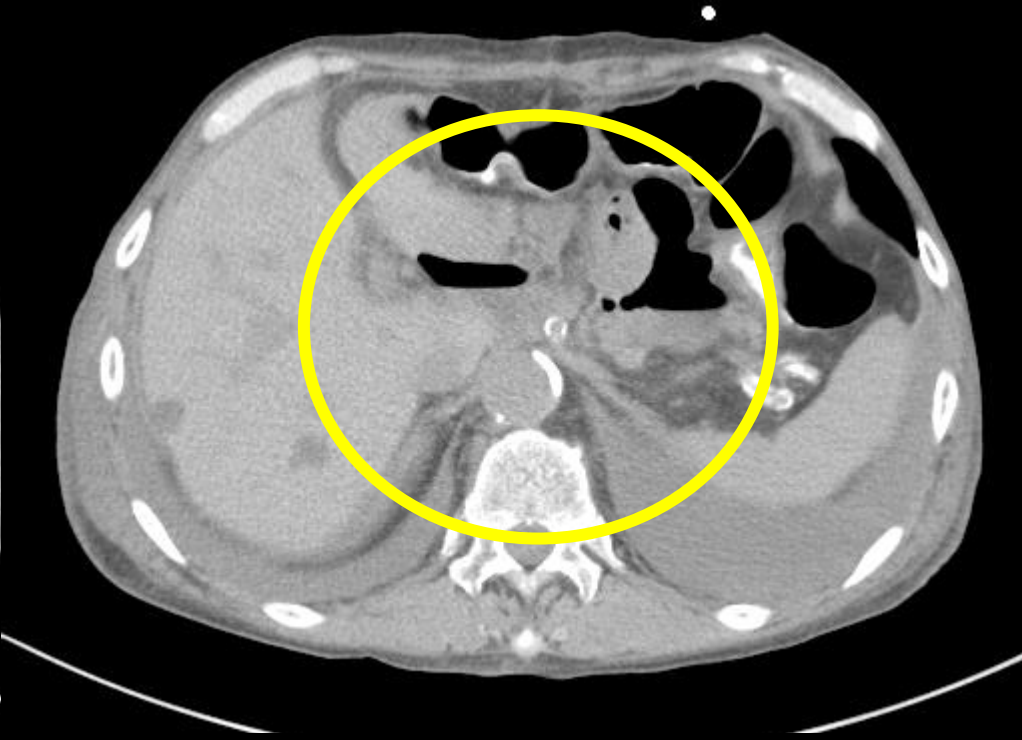

5/1









