# 肝内結石症による肝左葉の化 膿性胆管炎

77歳 男性

- Lemmel症候群でVatar乳頭バルーン拡張術実施された方です。今回、3/26～4/3発熱、腹痛で近医入院、今回転院目的で紹介
- 検査では胆道感染再燃を疑い



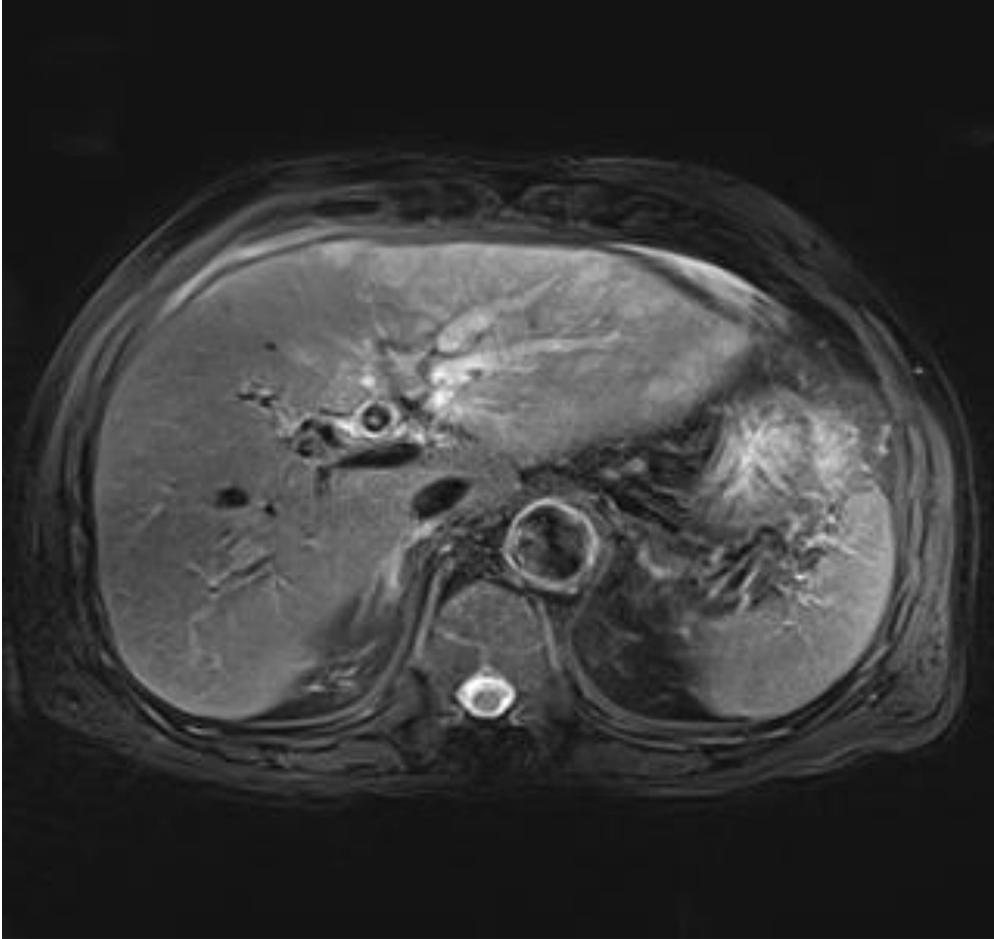

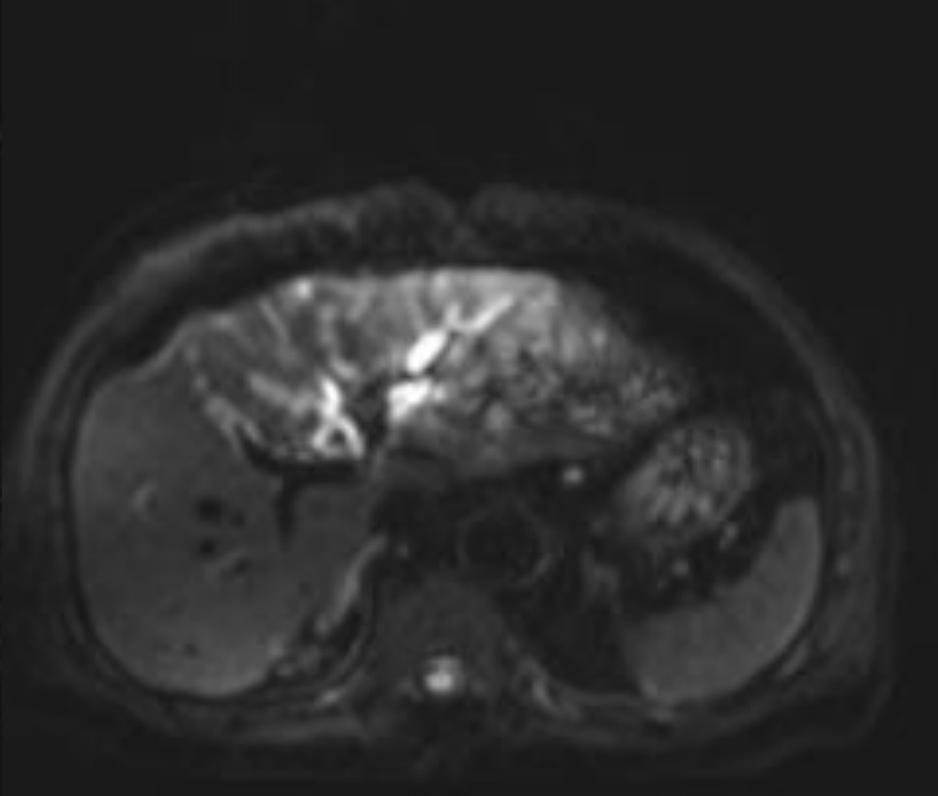

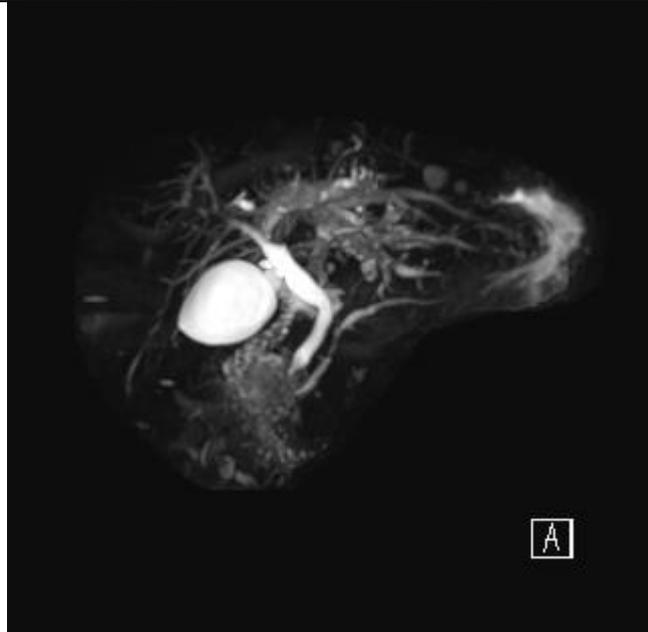

A

