帝王切開後子宮仮性動脈瘤

1/9 緊急帝王切開施行 術後異常出血あり 1か月健診で仮性動脈瘤の疑い

28歳 女性



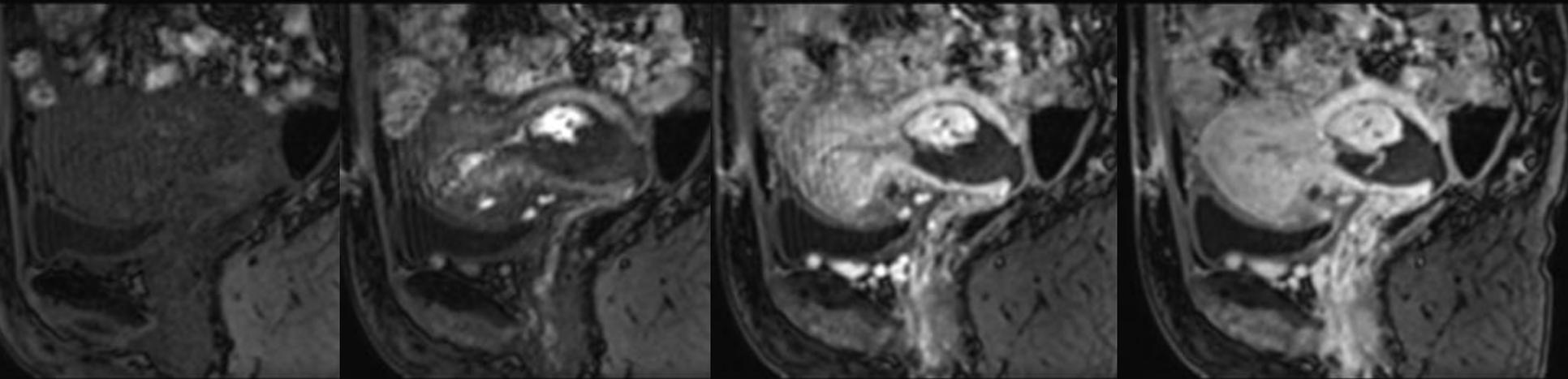

2/20

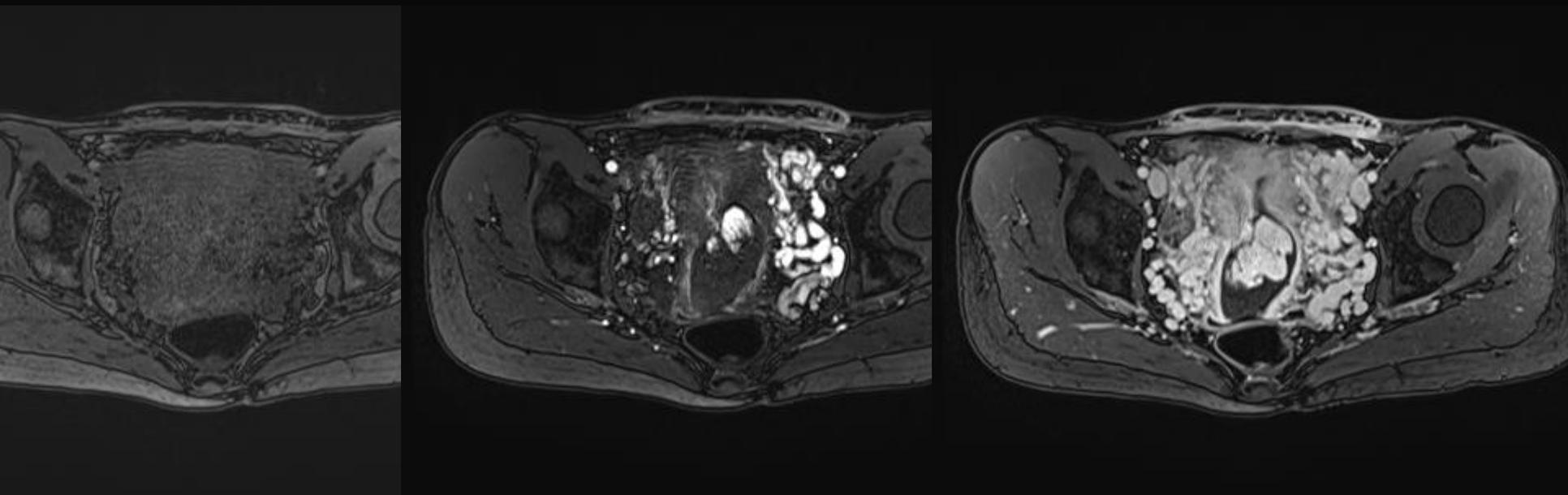

ovaginal

su RC Hp viamo-2

Endovaginal

T Pure



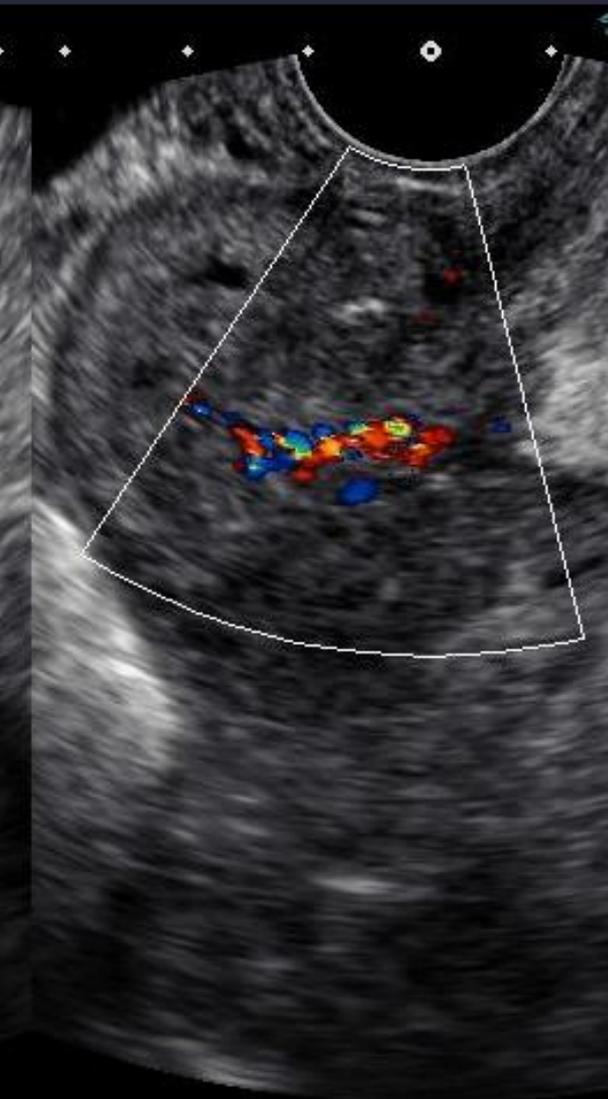

#1



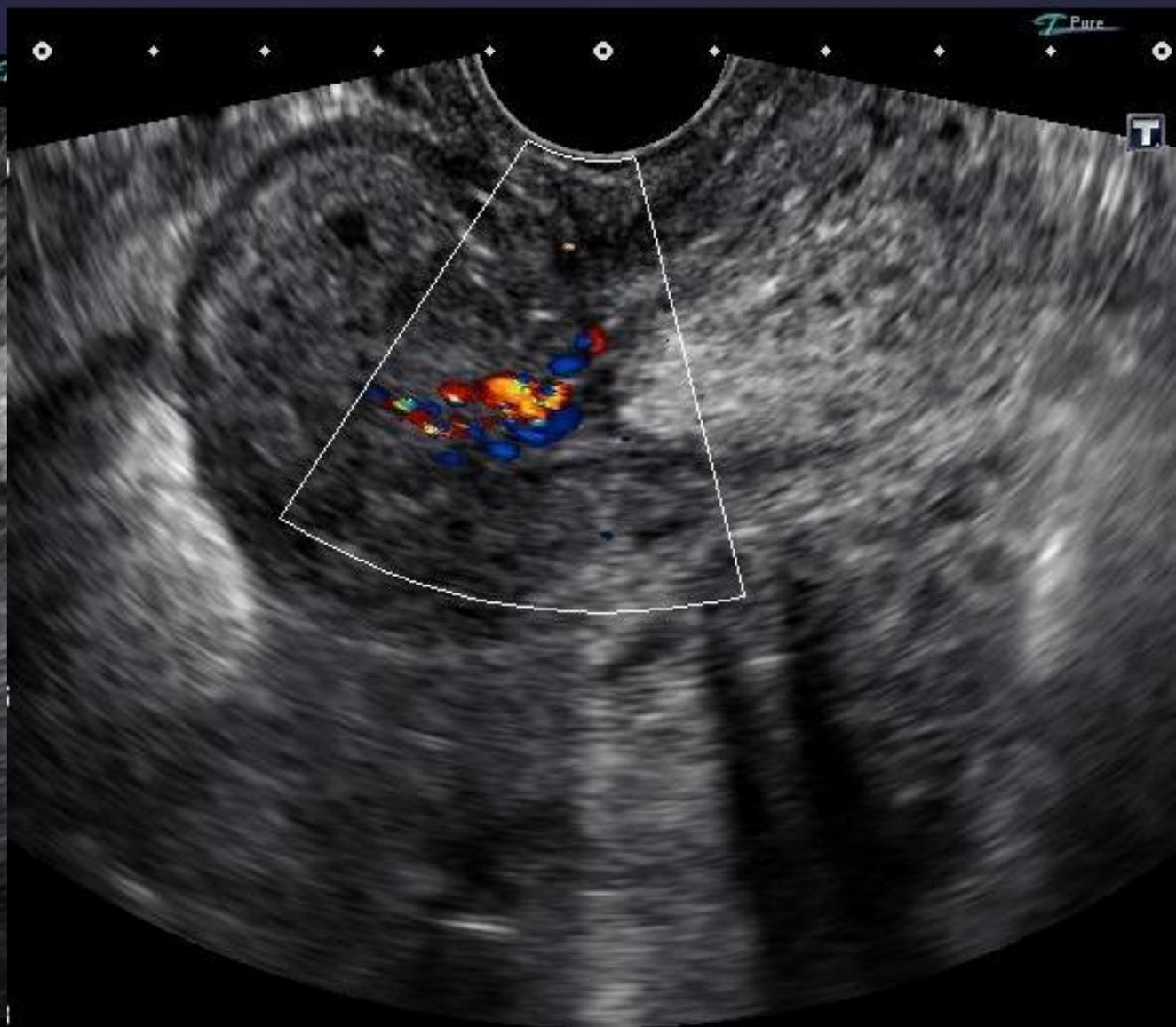

#127

2/21

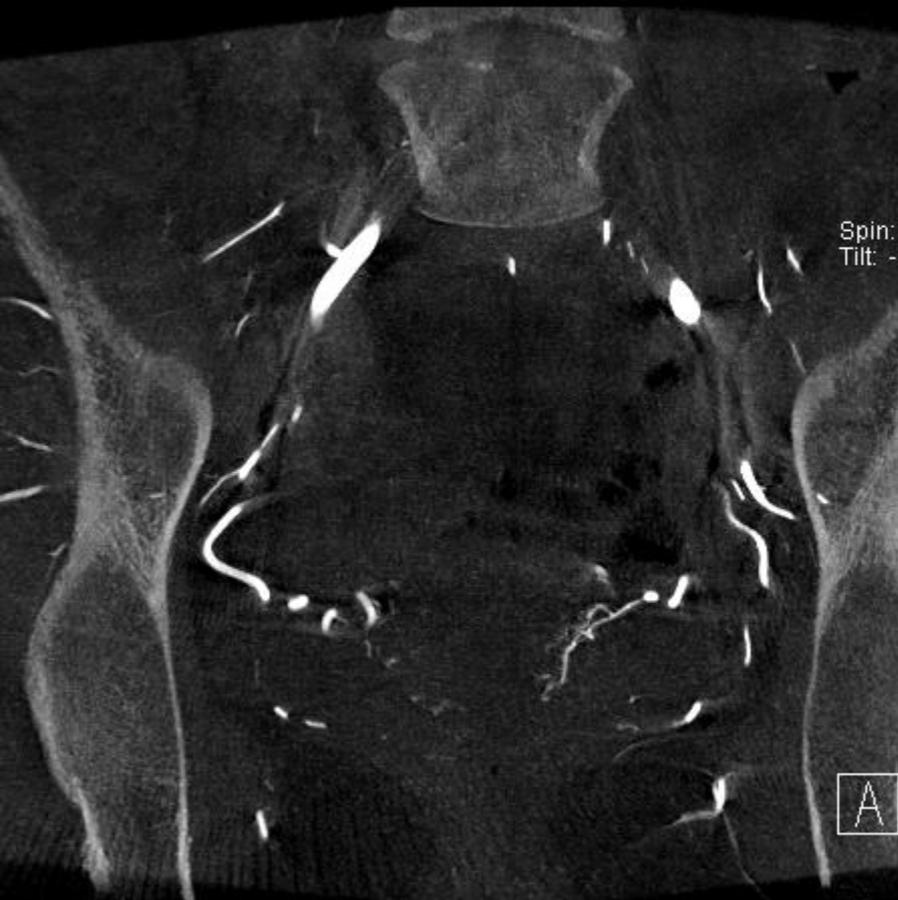

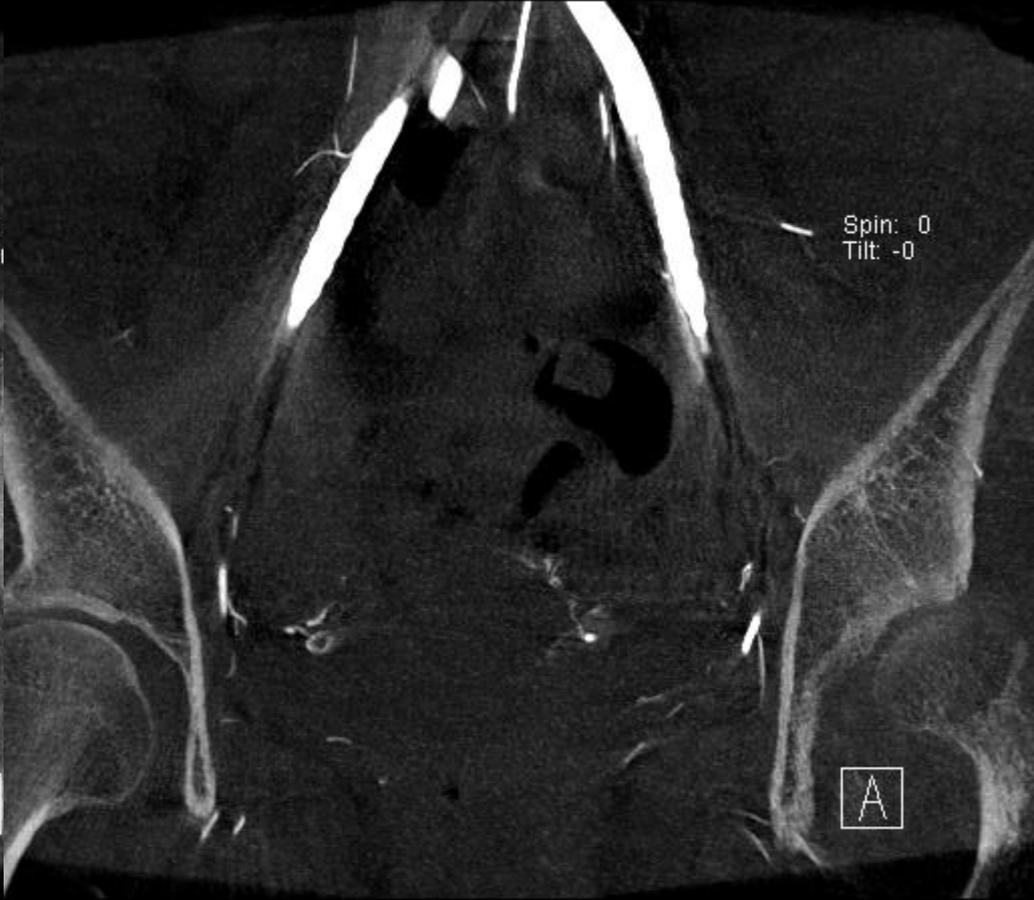

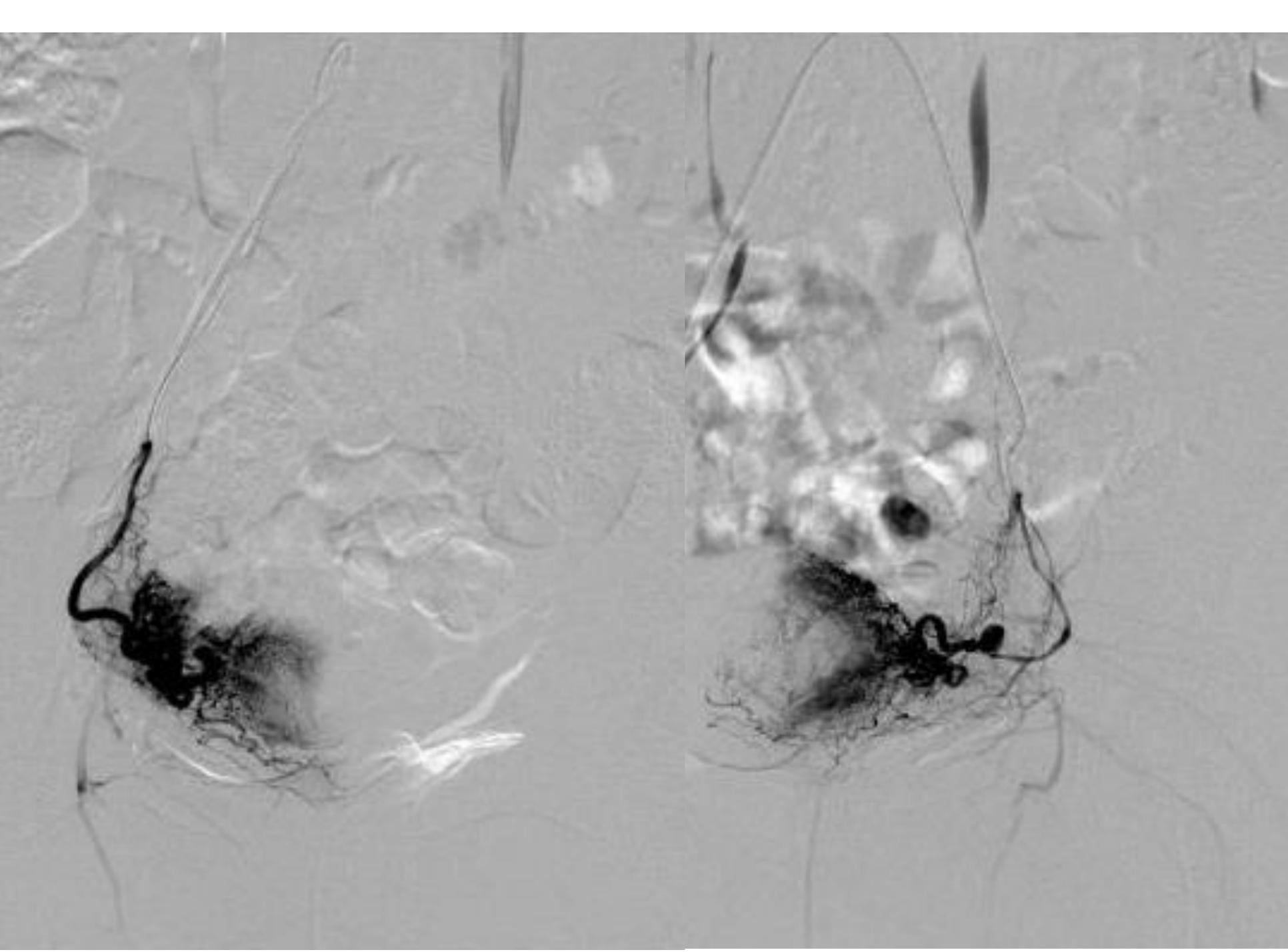

- 回転DSAを施行。仮性動脈瘤はハッキリせず。
- 5.5FrC2カテーテルを左内腸骨動脈に挿入。
- マイクロカテーテルを挿入。造影を行うもやはり仮性動脈瘤はハッキリせず。
- C2カテーテルをループを作らせ、右内腸骨動脈に挿入。
- マイクロカテーテルシステムを右子宮動脈に挿入。造影を行うもやはり仮性動脈瘤ハッキリせず。

- この段階でロングイントロデューサーからの造影剤注入によるCTアンギオ施行。
- 子宮底部内腔に造影剤の血管外漏出所見を認めた。







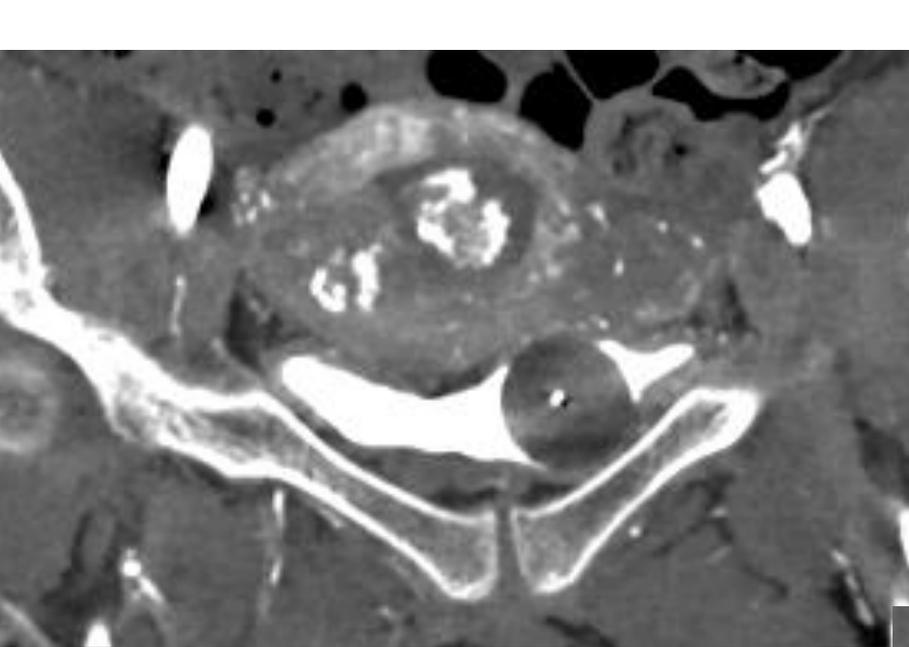

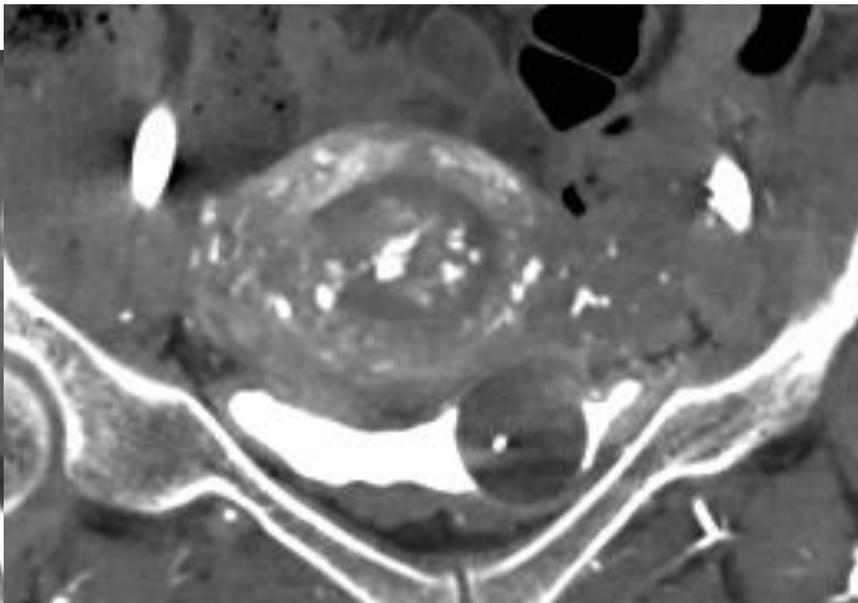

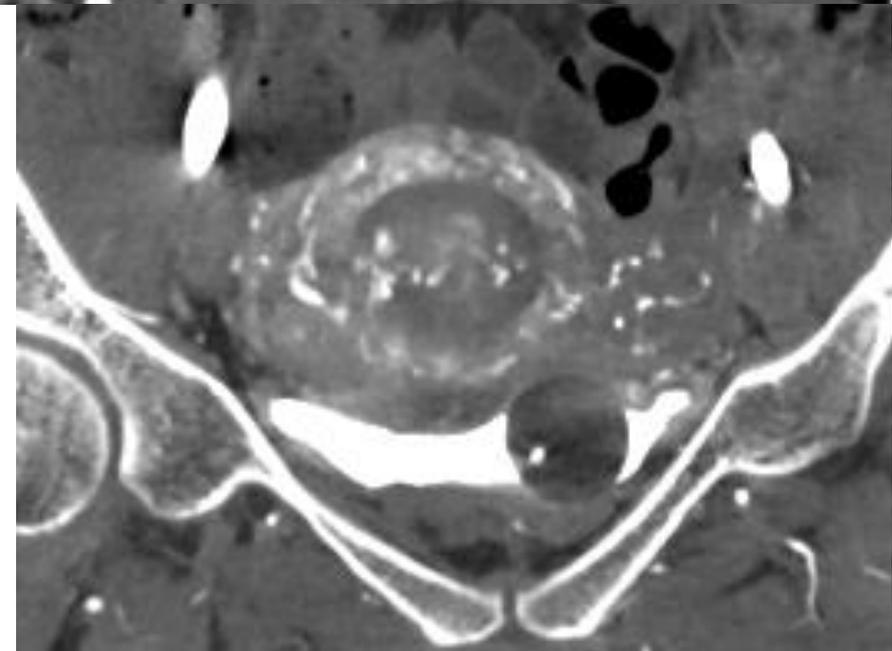

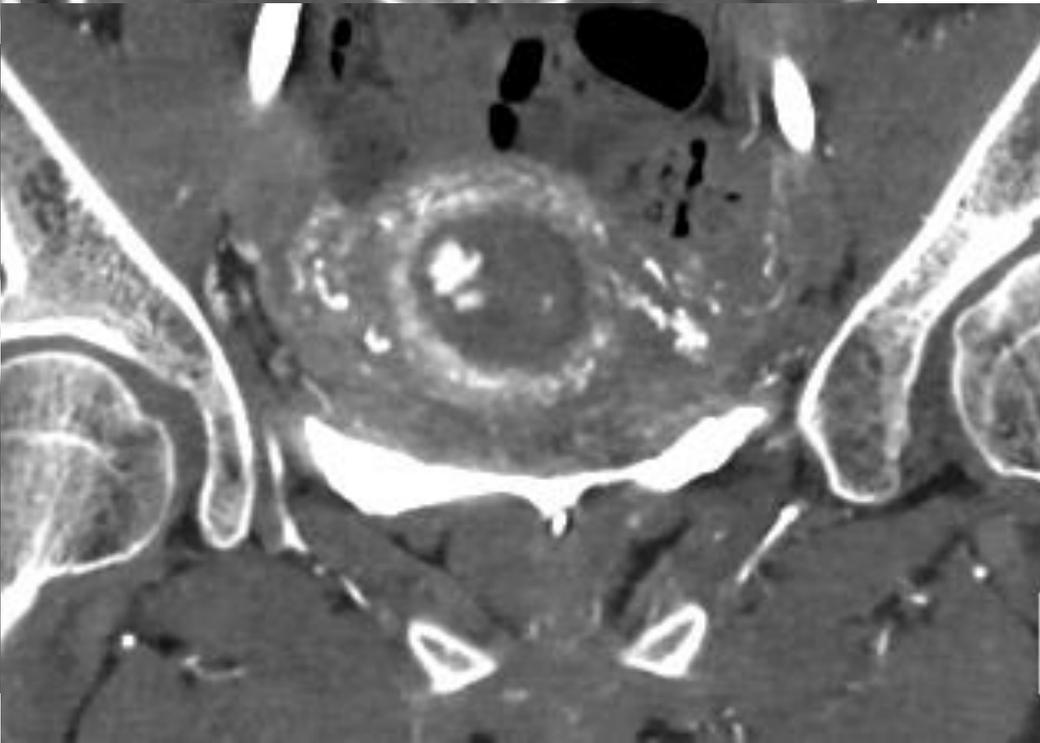

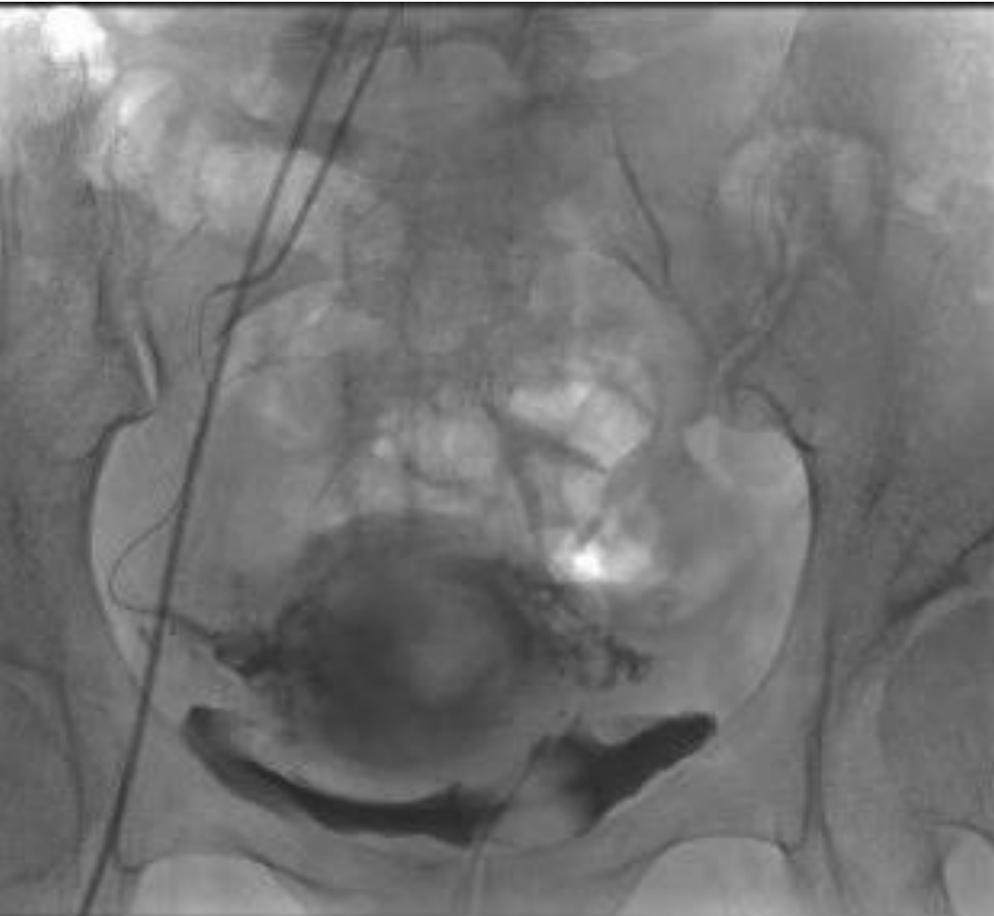

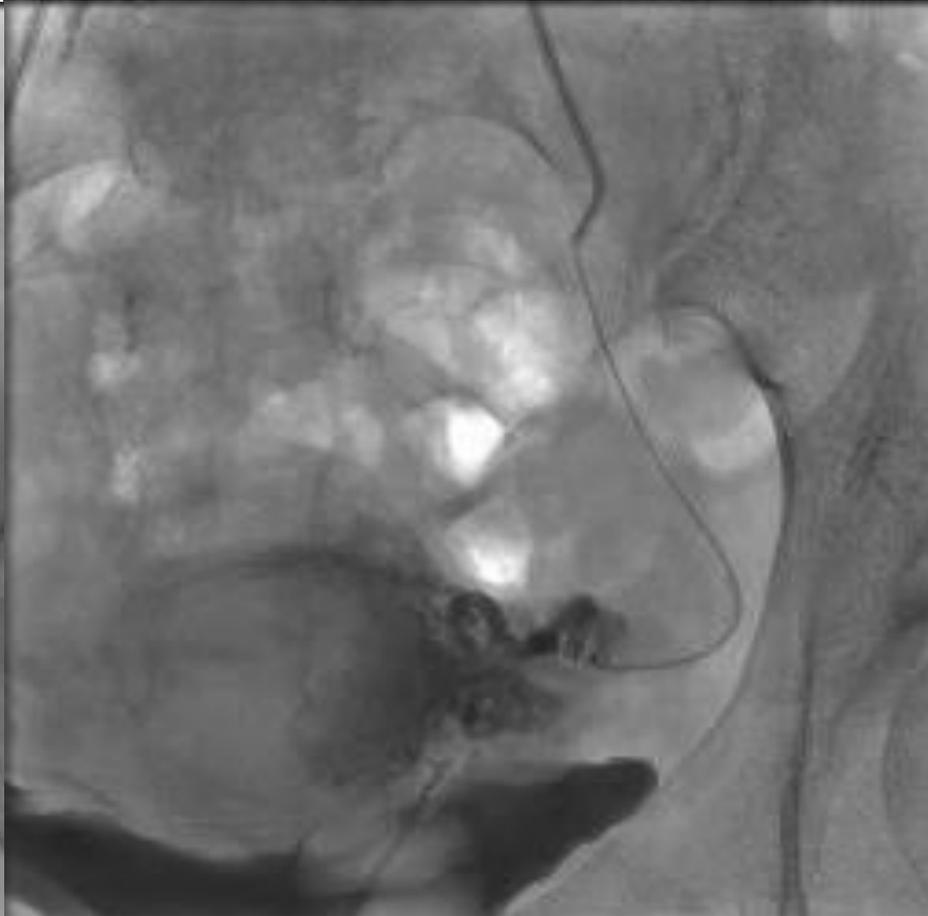

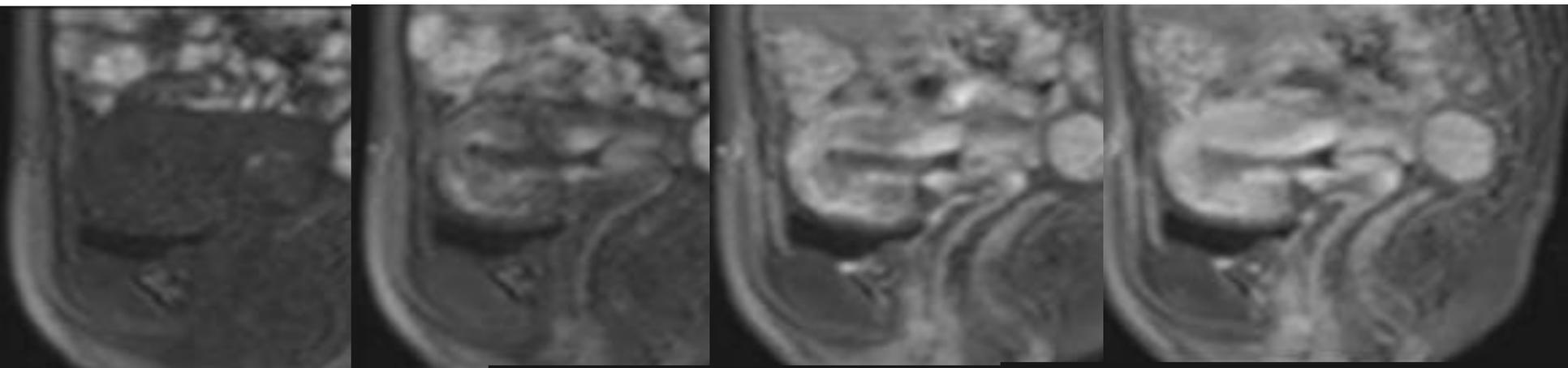

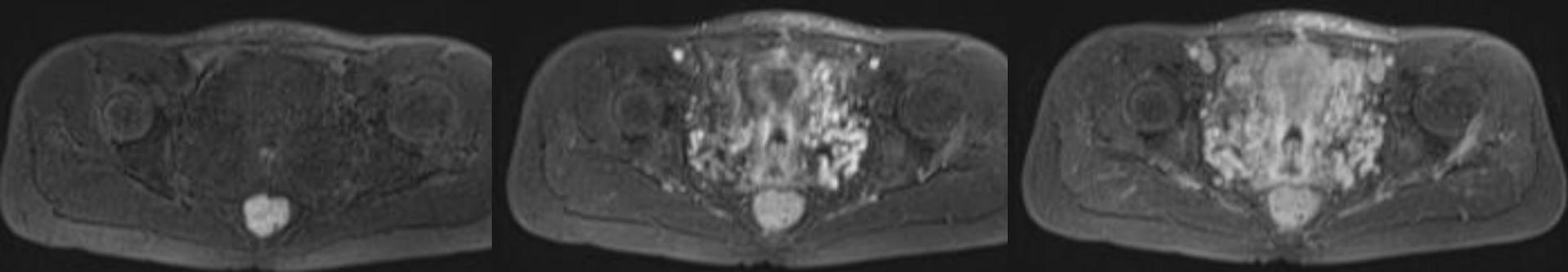

1ヶ月後