60歳代男性

- 2015/04/19 自家用車にて電柱に衝突する自損事故。
- シートベルトなし、エアバッグ作動するもフロントガラス割れている。頭部血腫あり、呼吸障害あり、右呼吸音減弱。
- 覚知:15:14 現着:15:19 現発:15:35 病着:16:00
- 外傷パンスキャン:16:31

外傷性くも膜下出血・脳挫傷性血腫



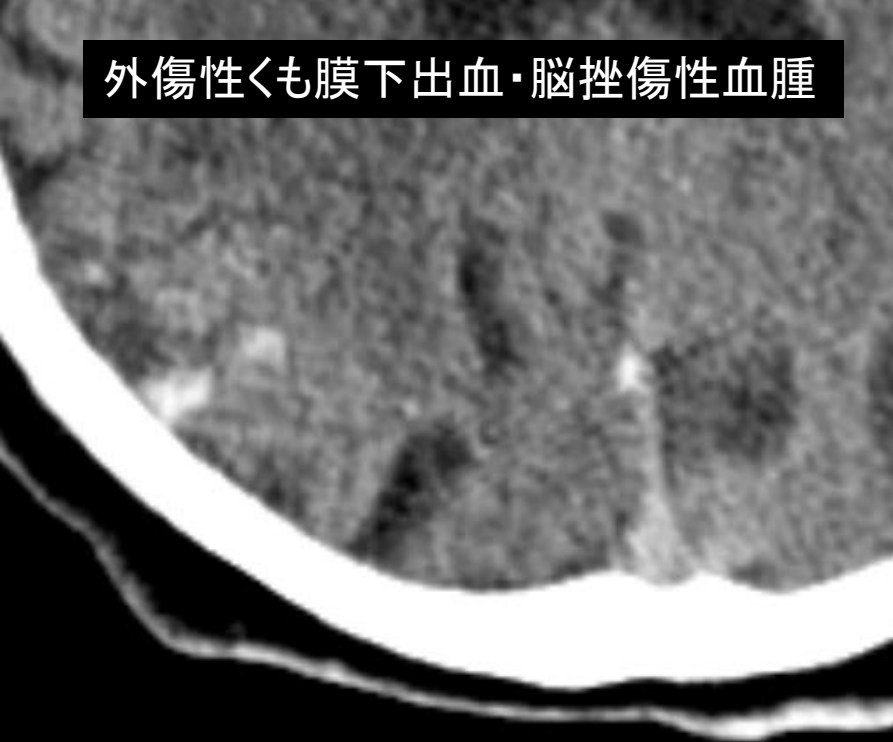

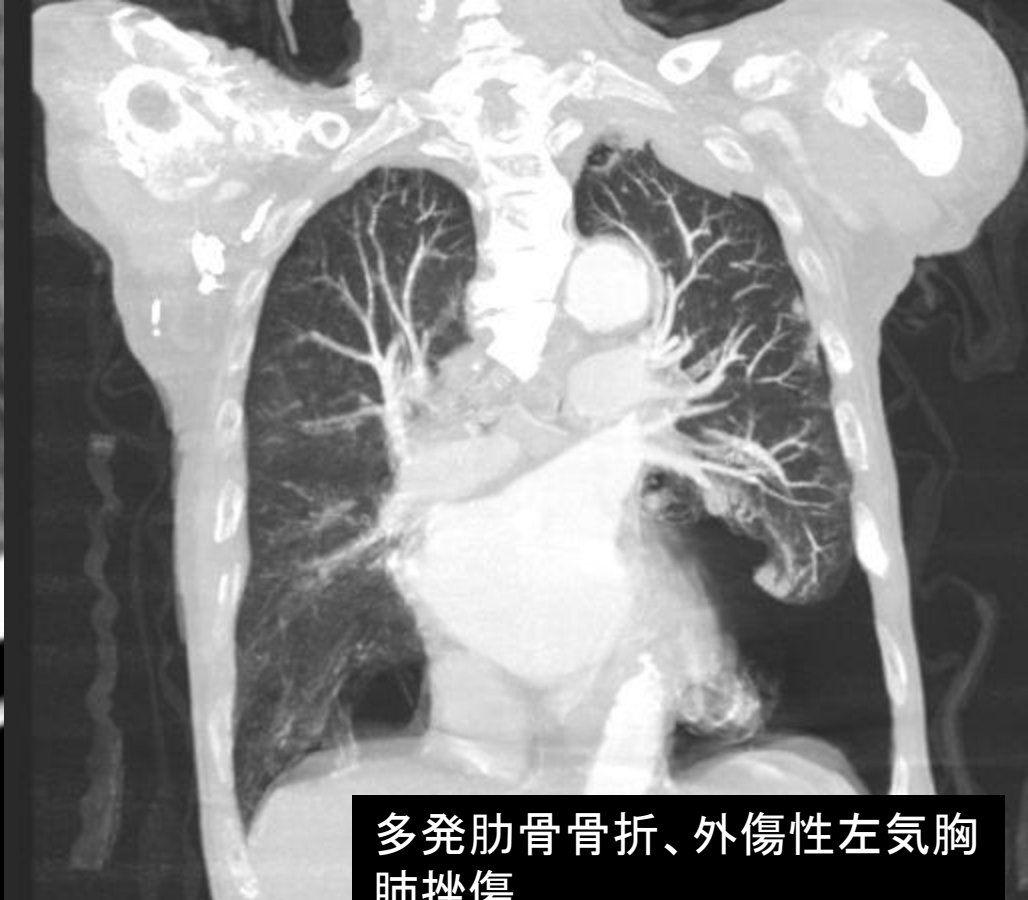

多発肋骨骨折、外傷性左気胸
肺挫傷

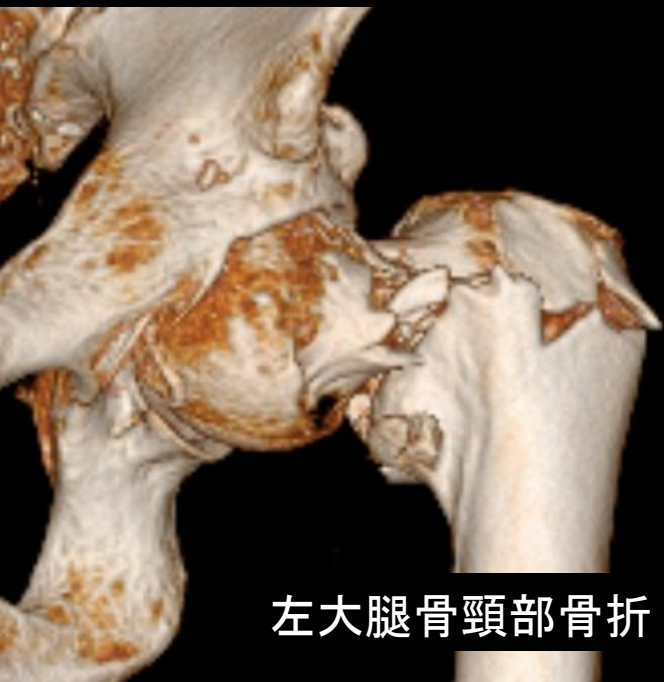

左大腿骨頸部骨折

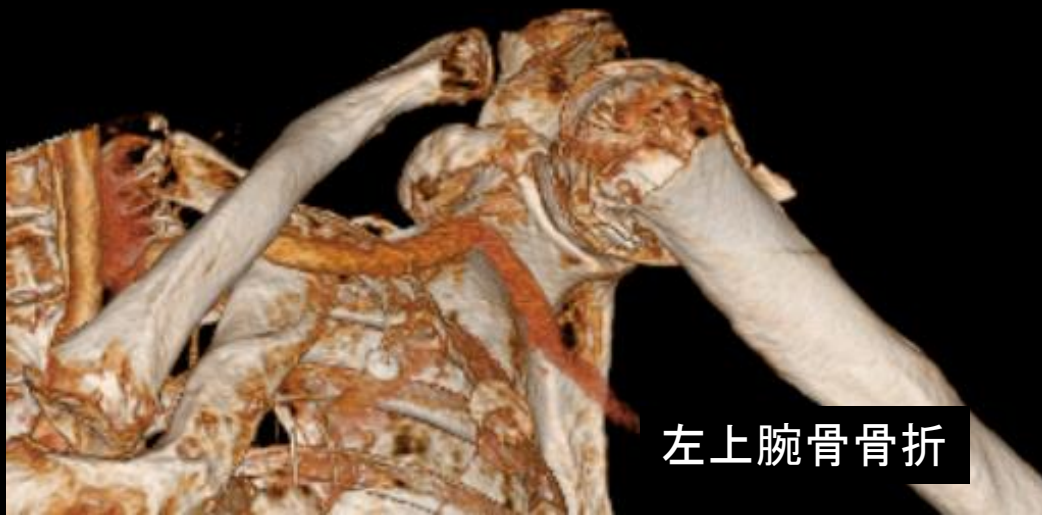

左上腕骨骨折





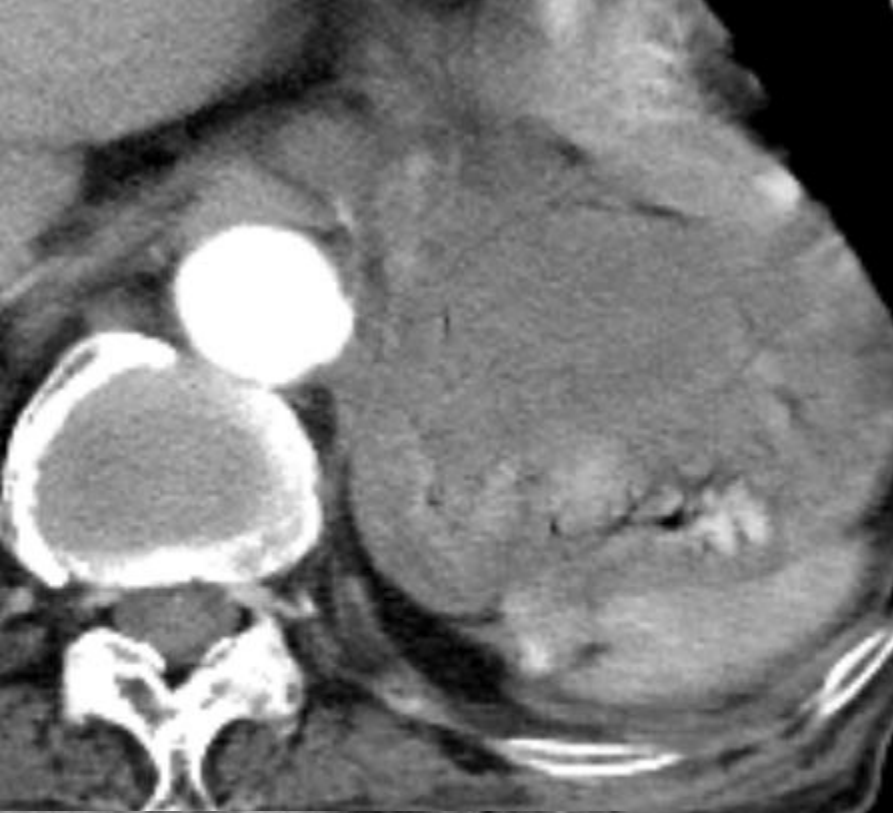

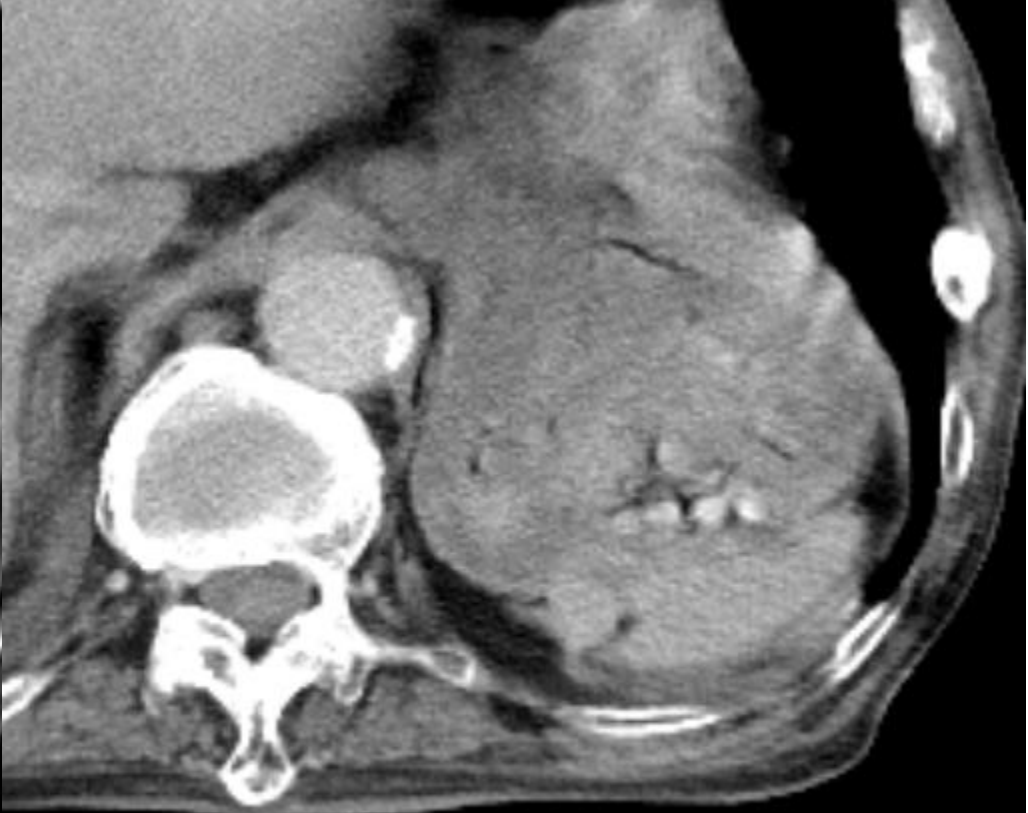

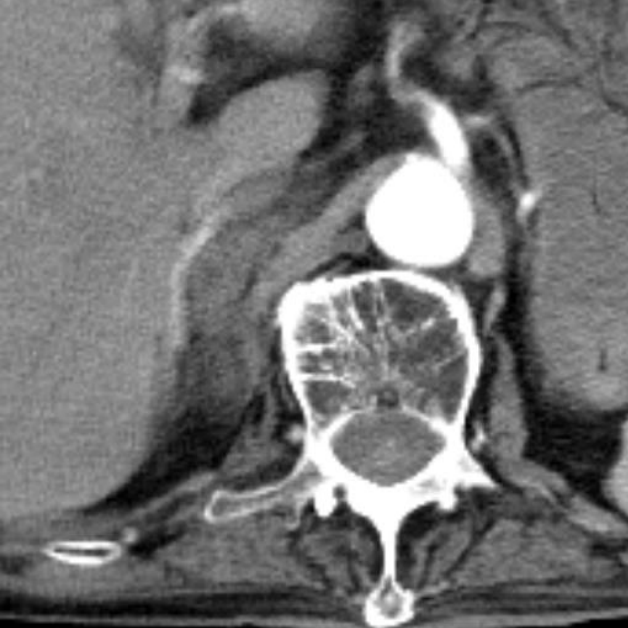

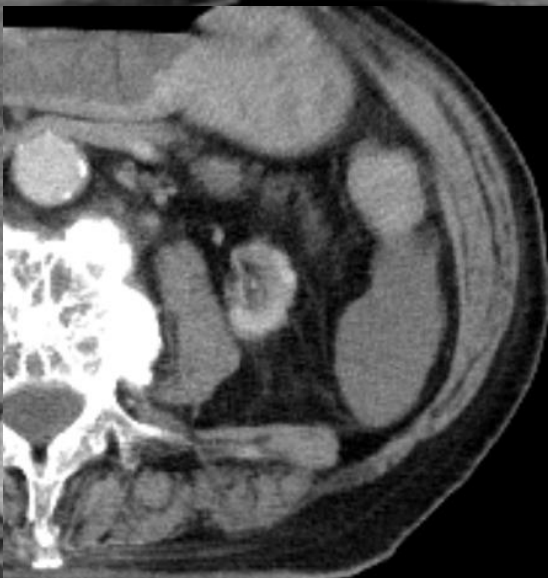

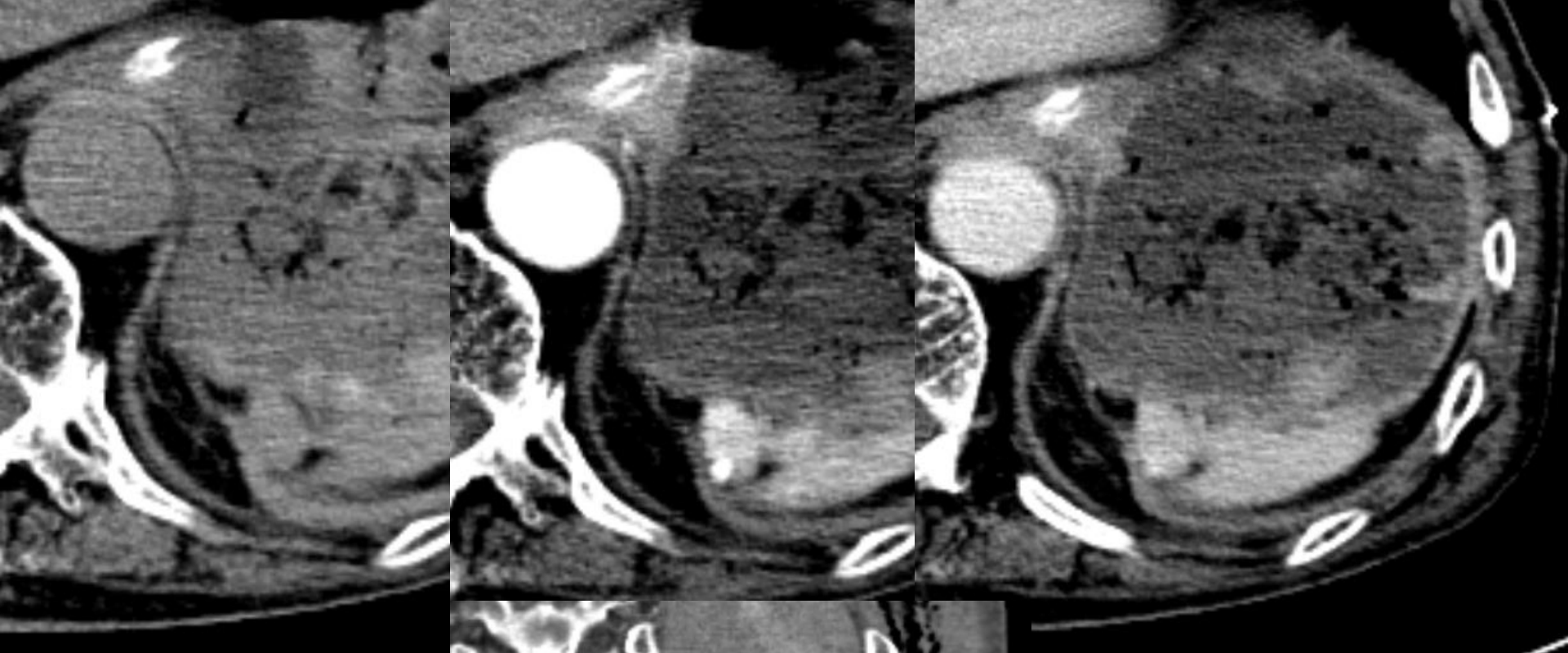

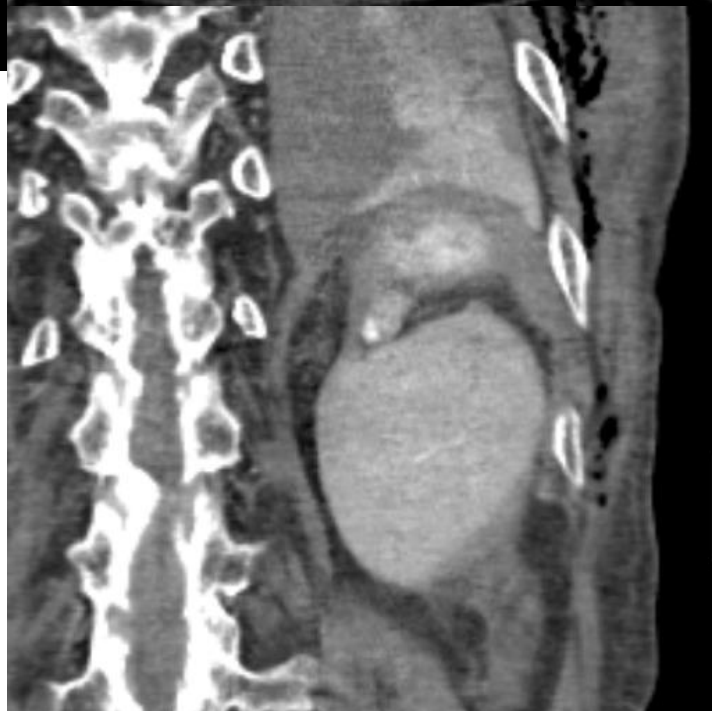

翌日



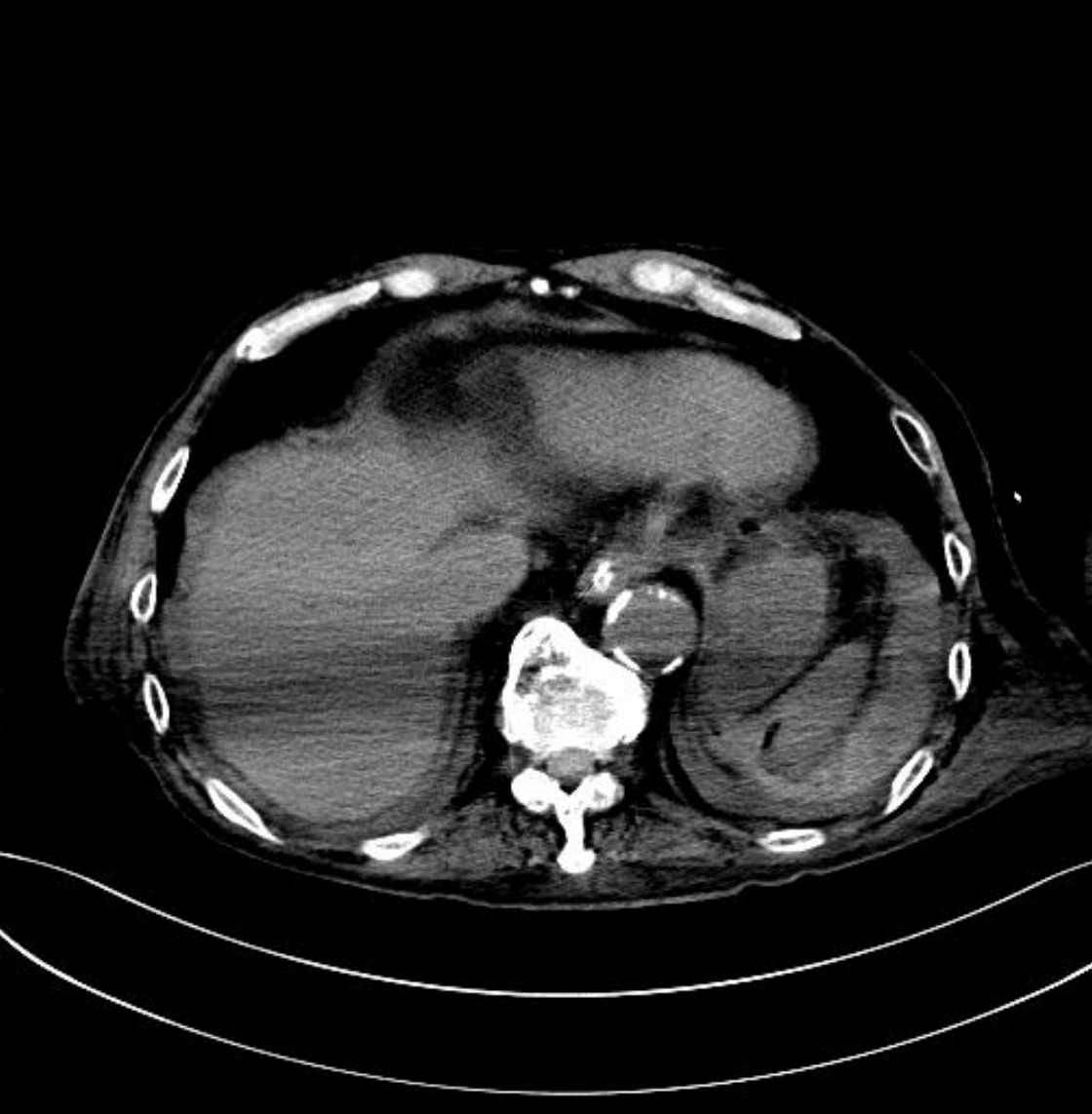

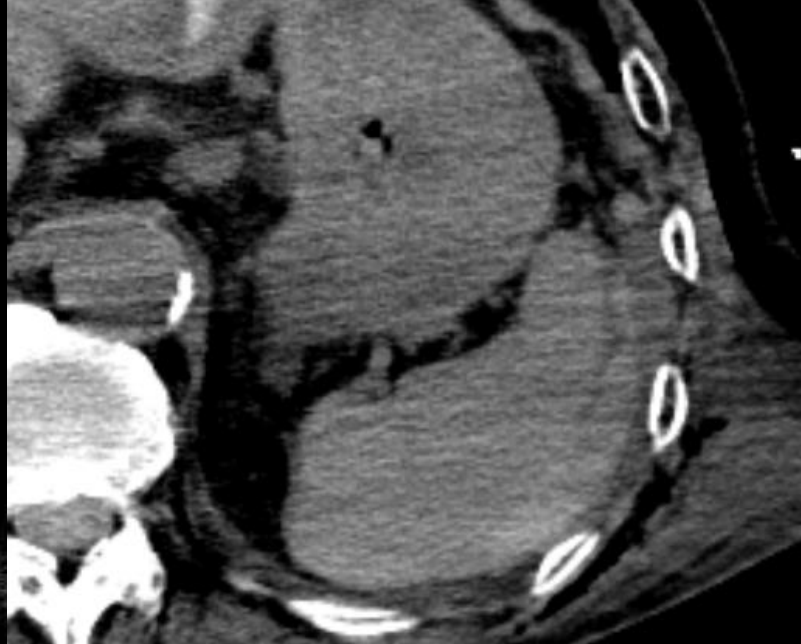

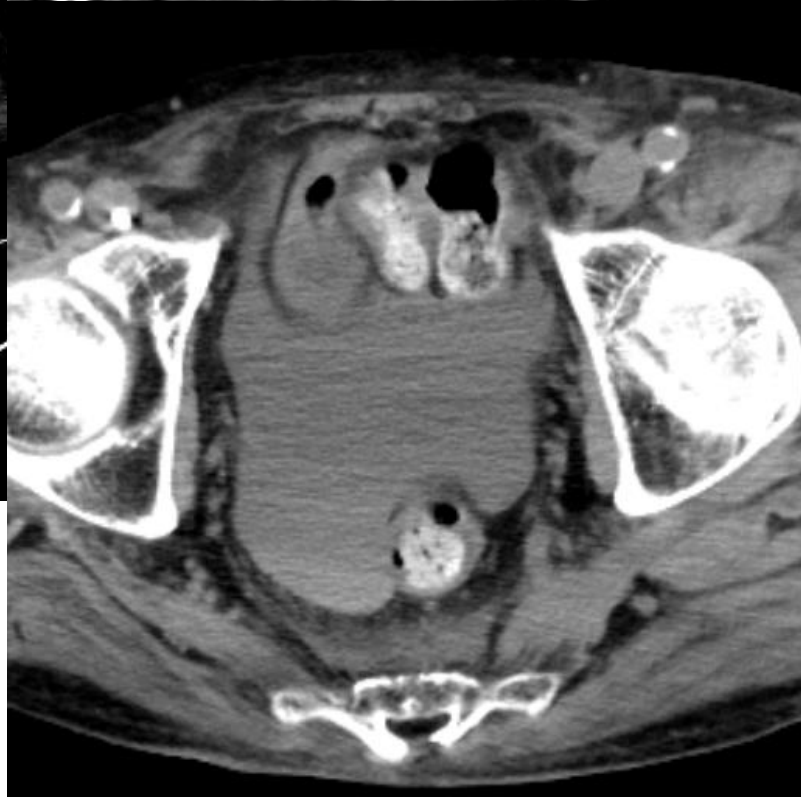

受傷4日後

