50歳代男性

- 2015年3月中旬 左精巣痛出現
- 3月31日 本庄総合病院泌尿器科受診
- 抗菌剤投与にて軽快せず、CT施行。左後腹膜に巨大腫瘍(13cm)
- 4月8日 当院外科に紹介となる



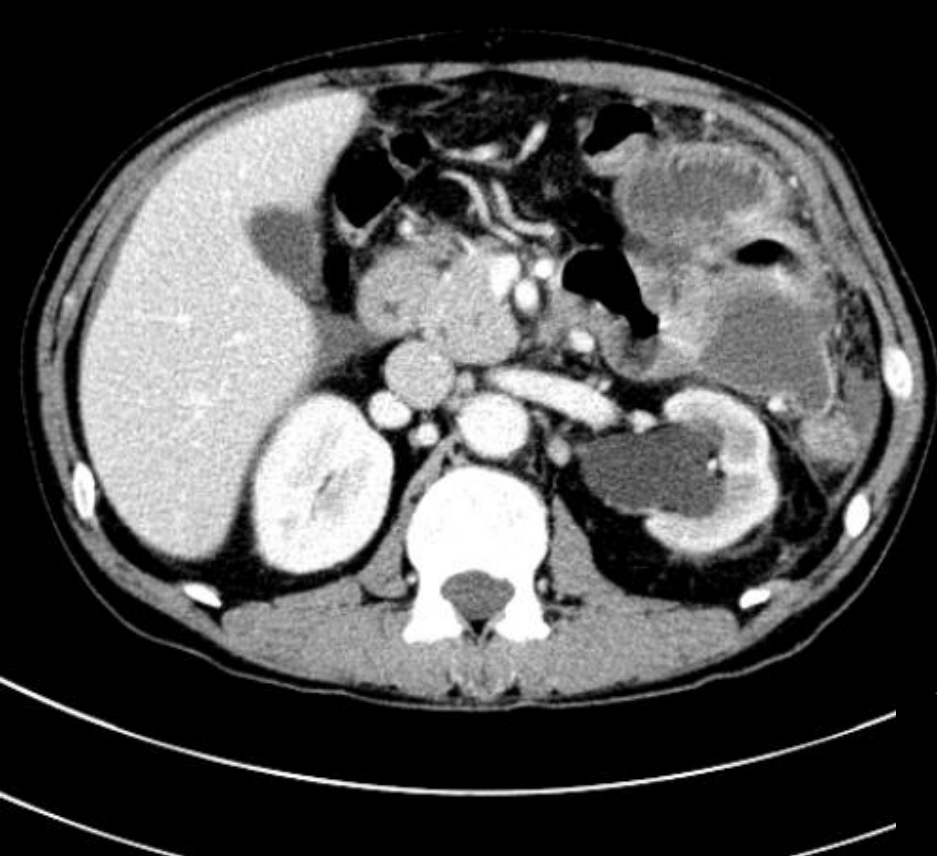

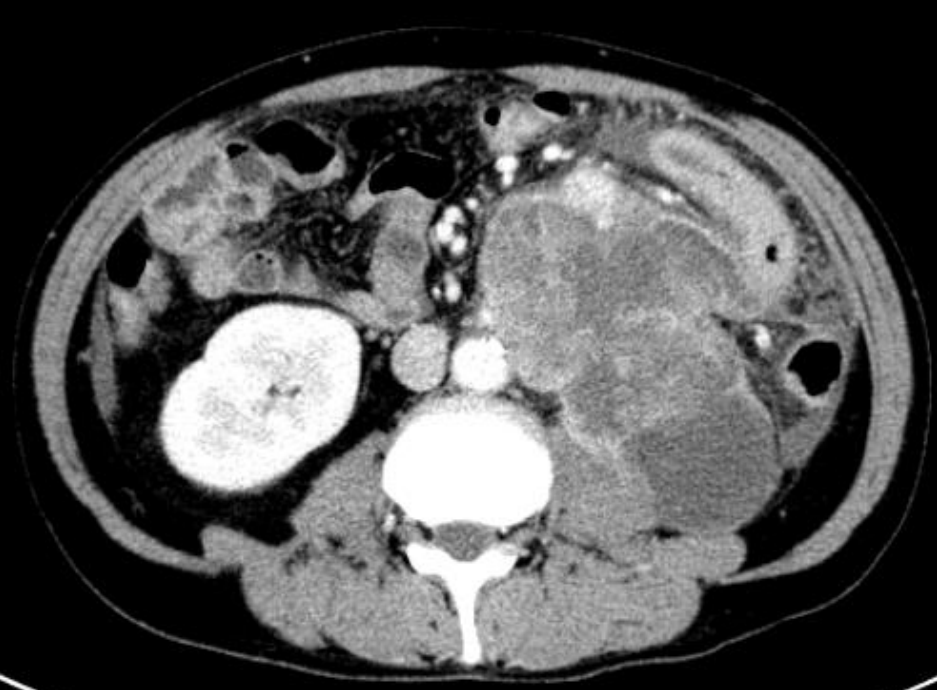

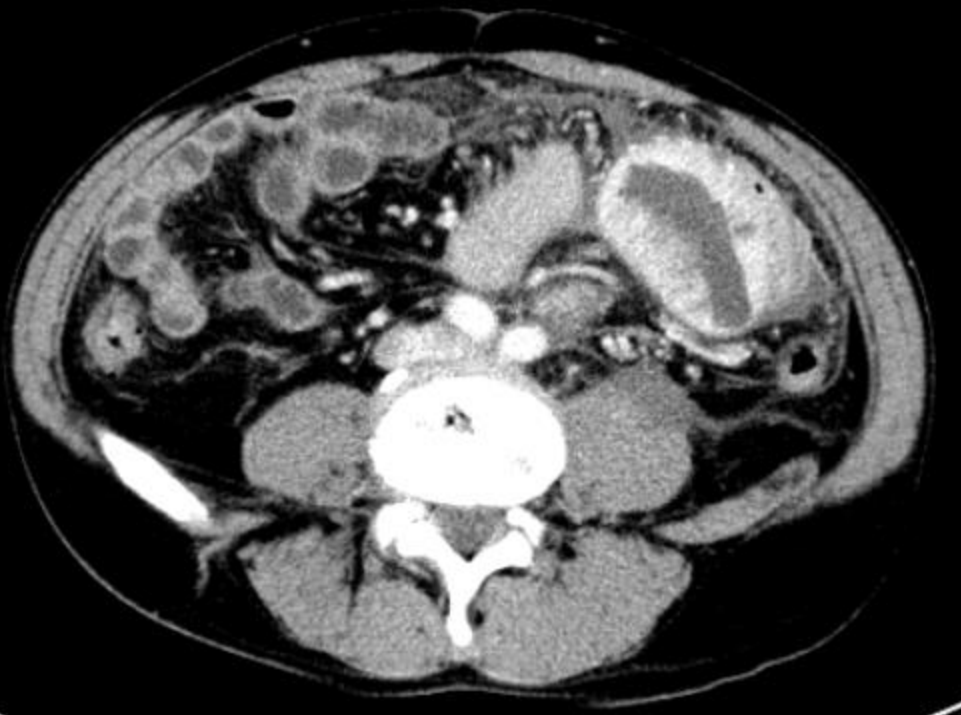

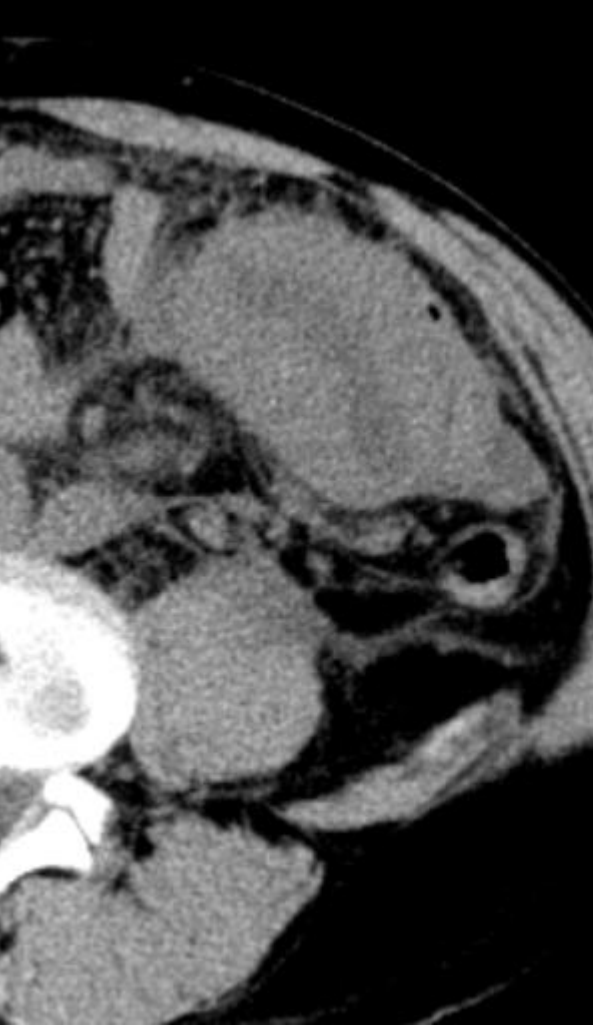

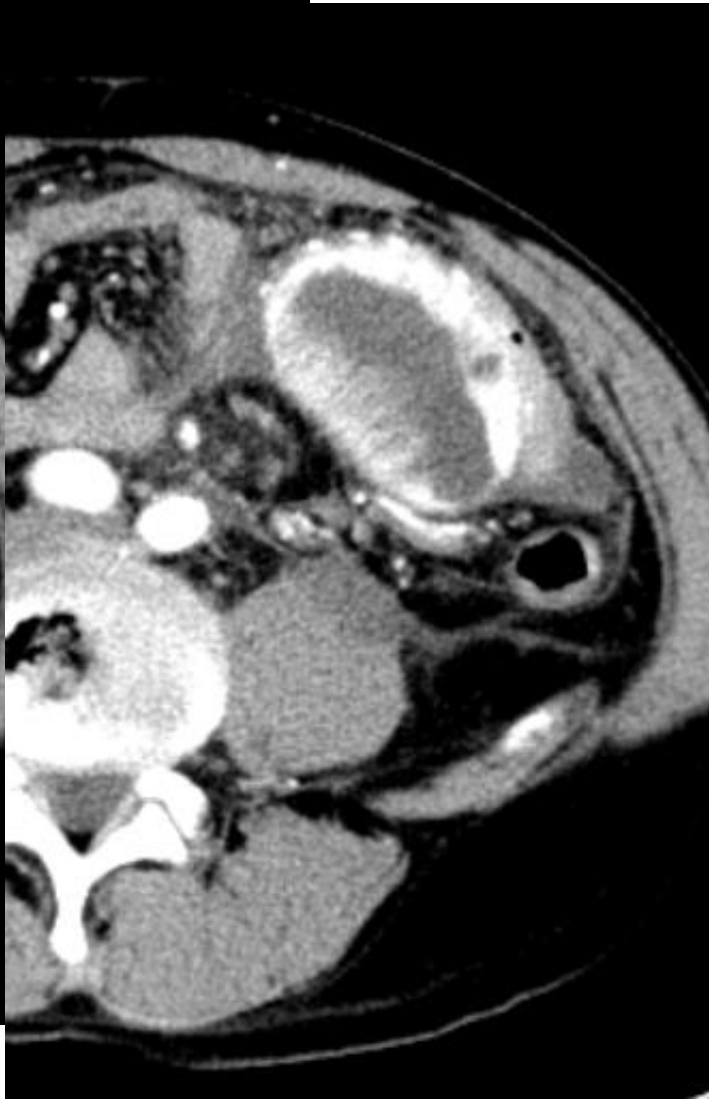

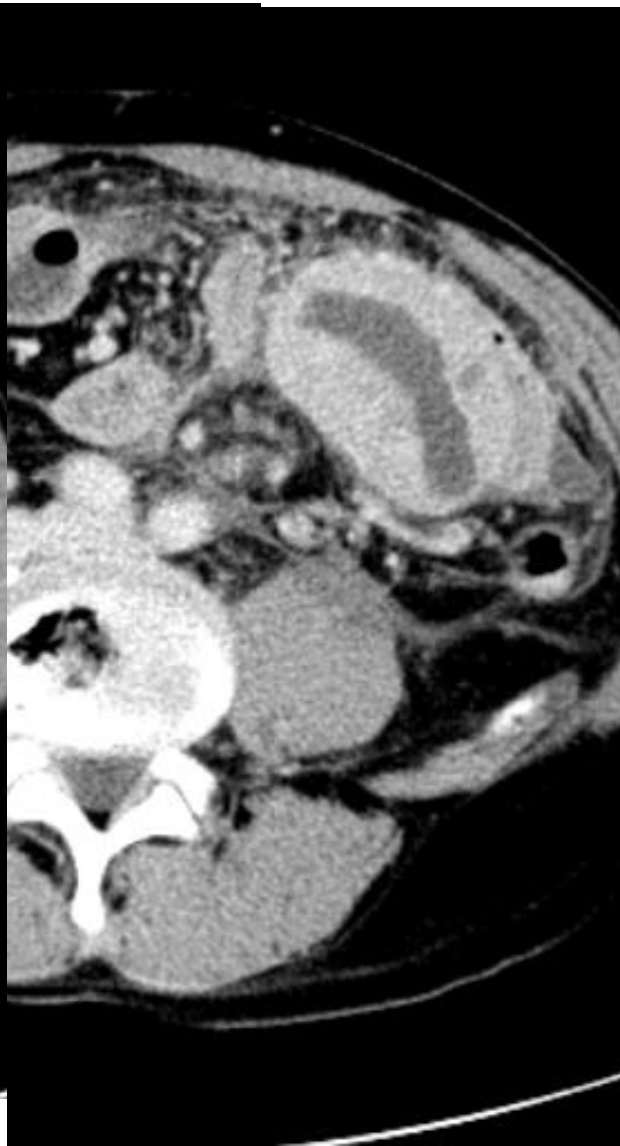

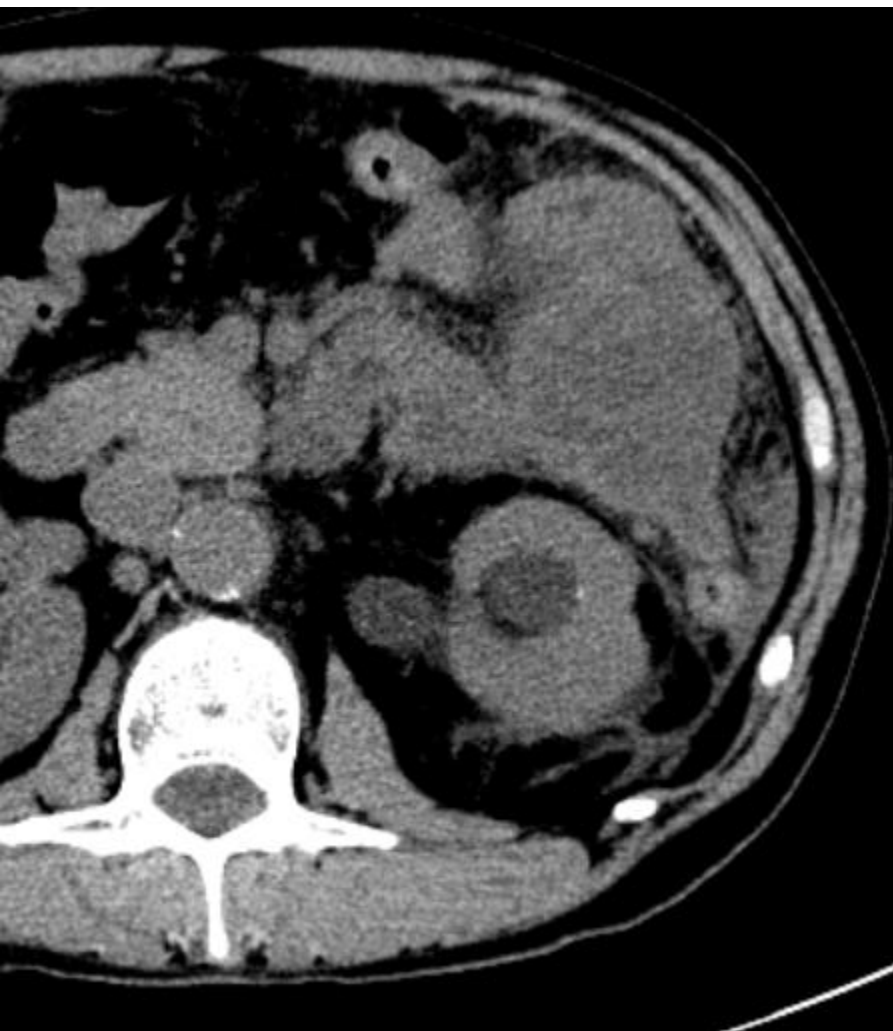

4/8



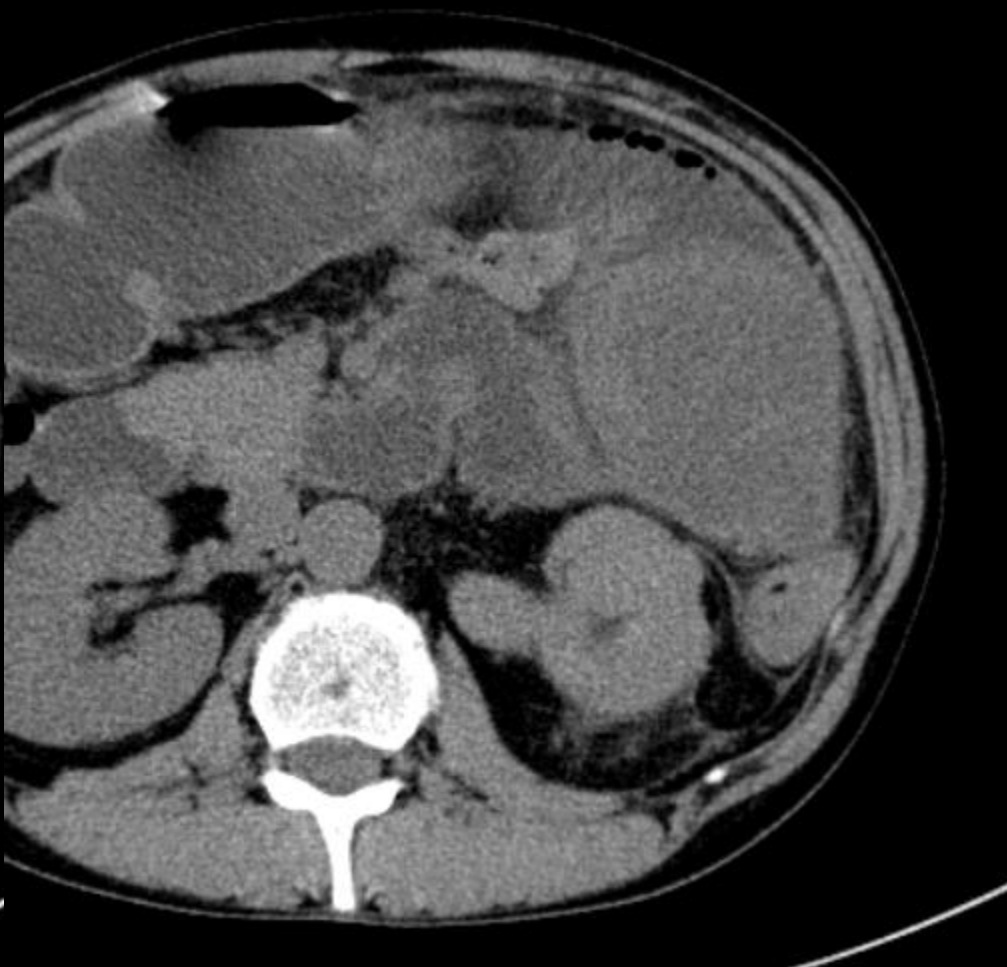

4/13



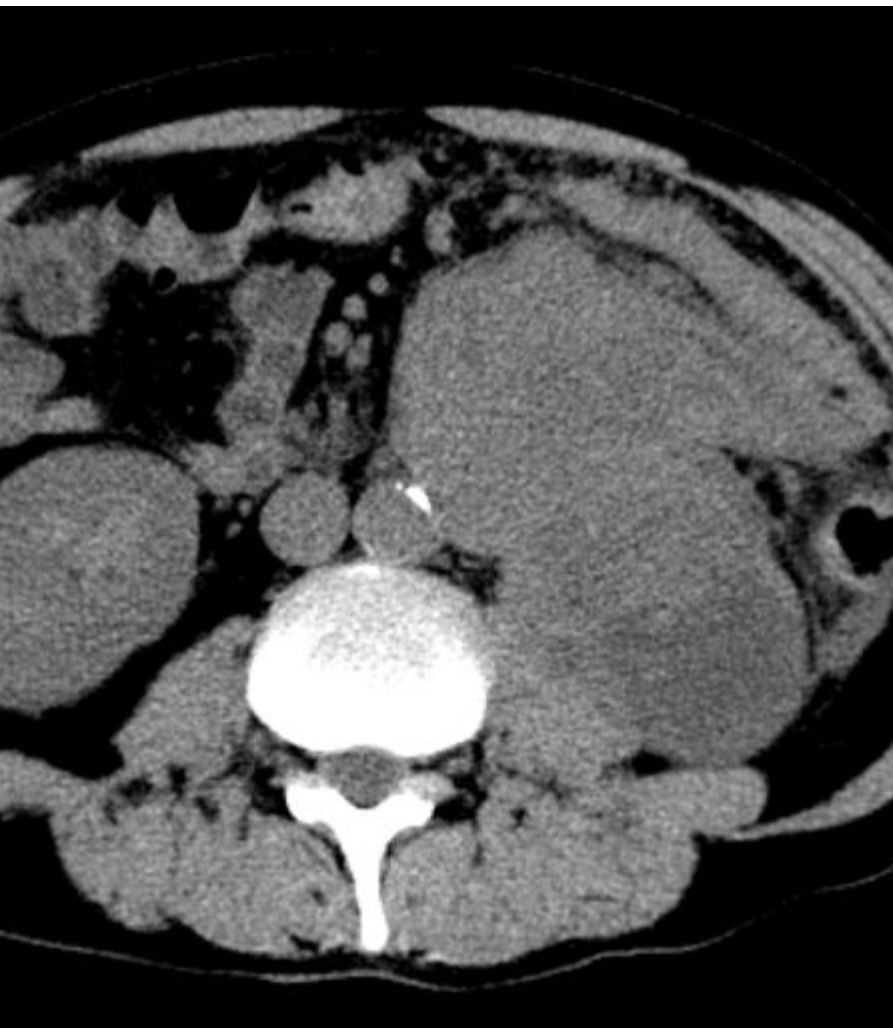

4/8



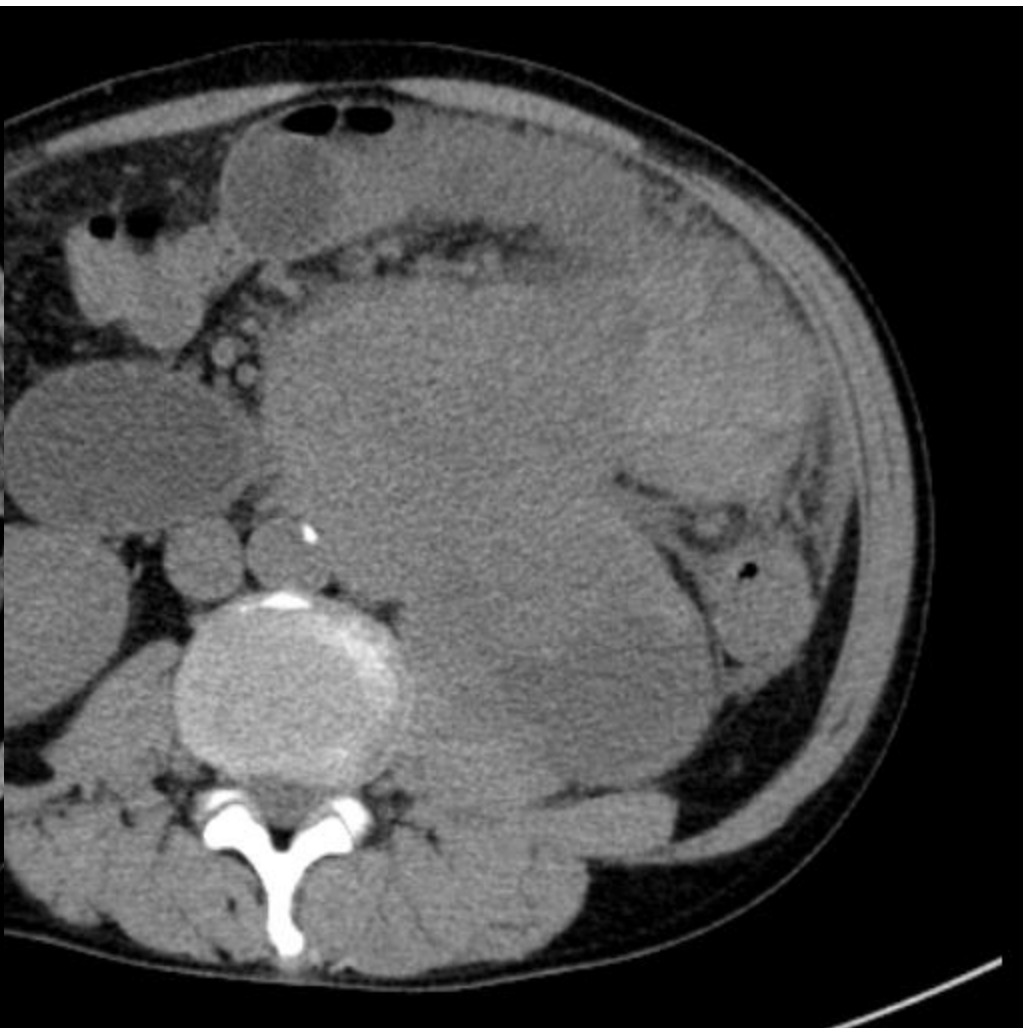

4/13

