50歳代男性

- 2015年3月中旬 左精巣痛出現
- 3月31日 本庄総合病院泌尿器科受診
- 抗菌剤投与にて軽快せず、CT施行。左後腹膜に巨大腫瘍(13cm)
- 4月8日 当院外科に紹介となる
- CTにて原発不明の後腹膜腫瘍、泌尿器科へ紹介
- 4月13日 発熱を訴え、救急外来受診、泌尿器科入院

- イレウス症状、高熱の持続、貧血の進行
- 4月16日 SIRS, DICの診断にて緊急手術
- 小腸、下行結腸～S状結腸切除、左腎摘



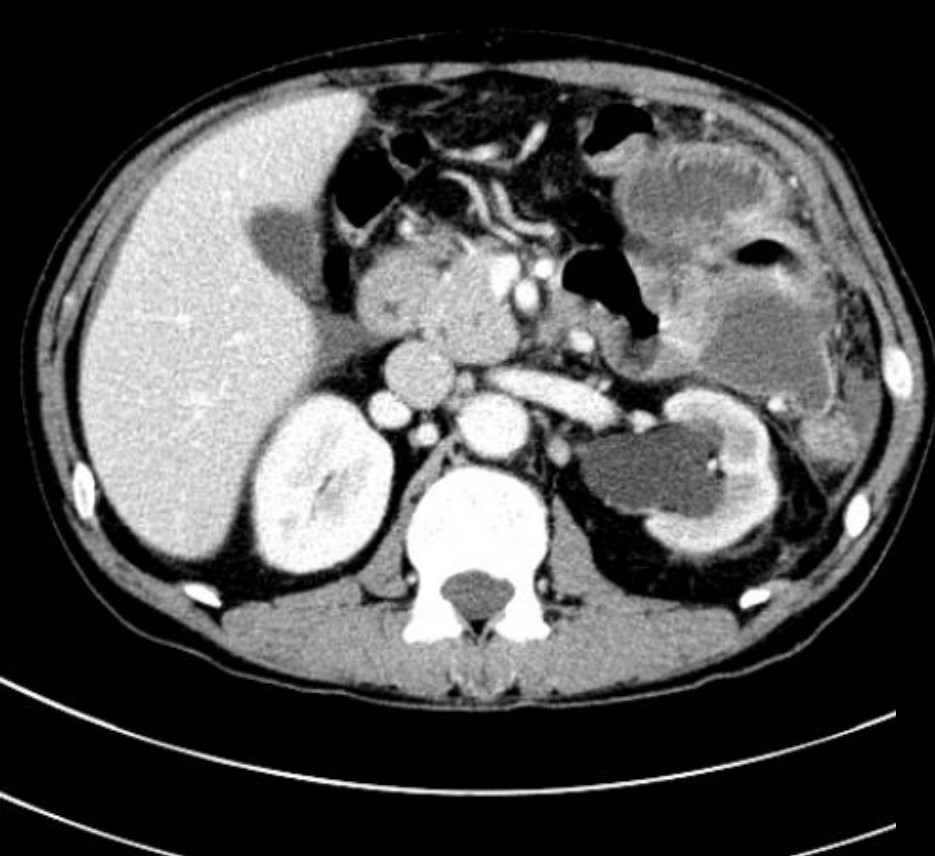

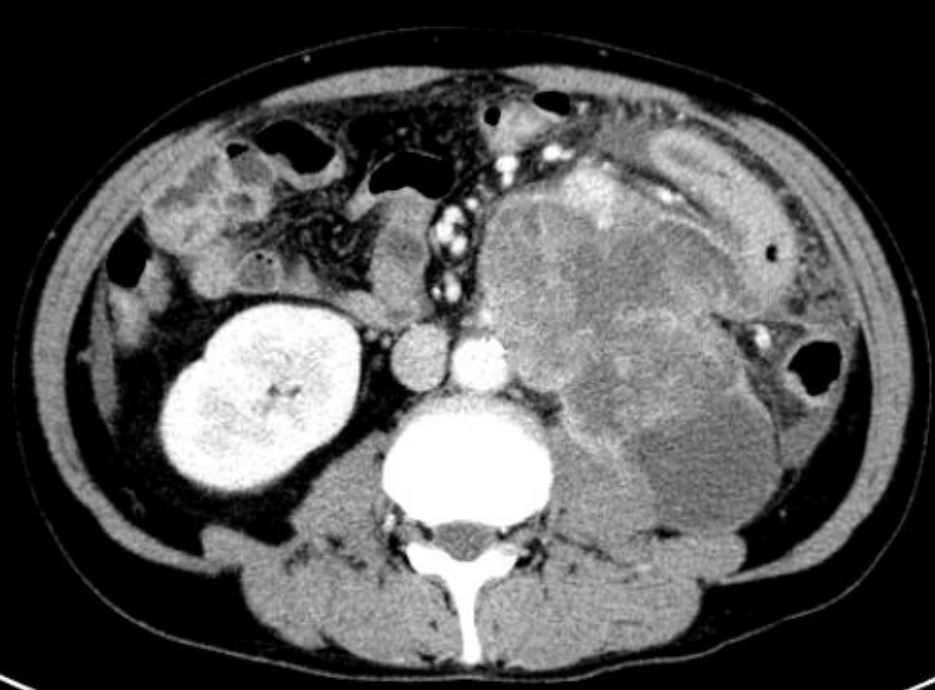

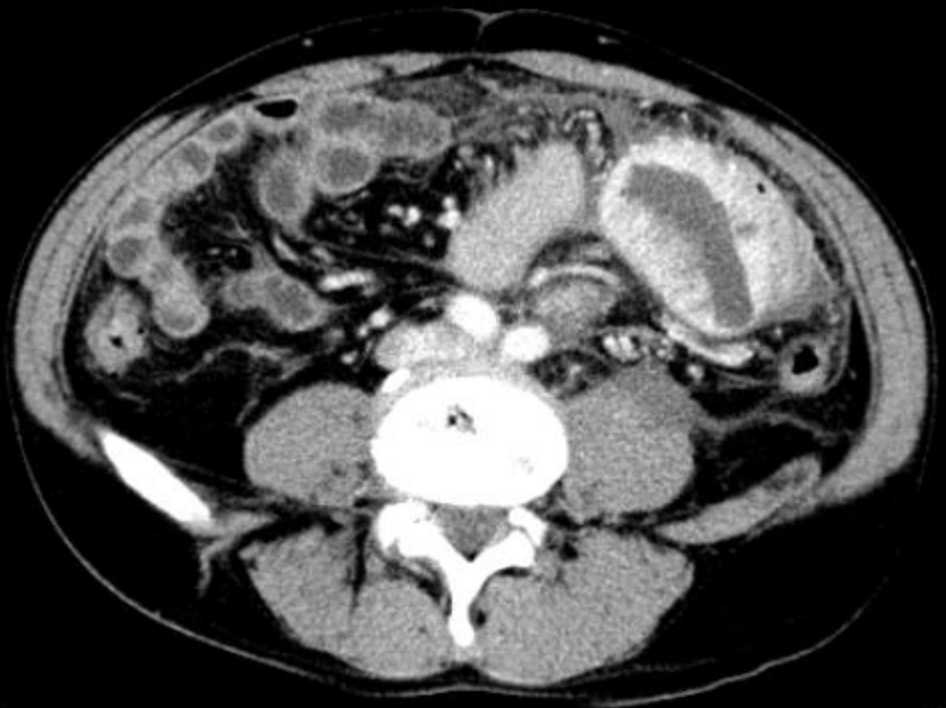

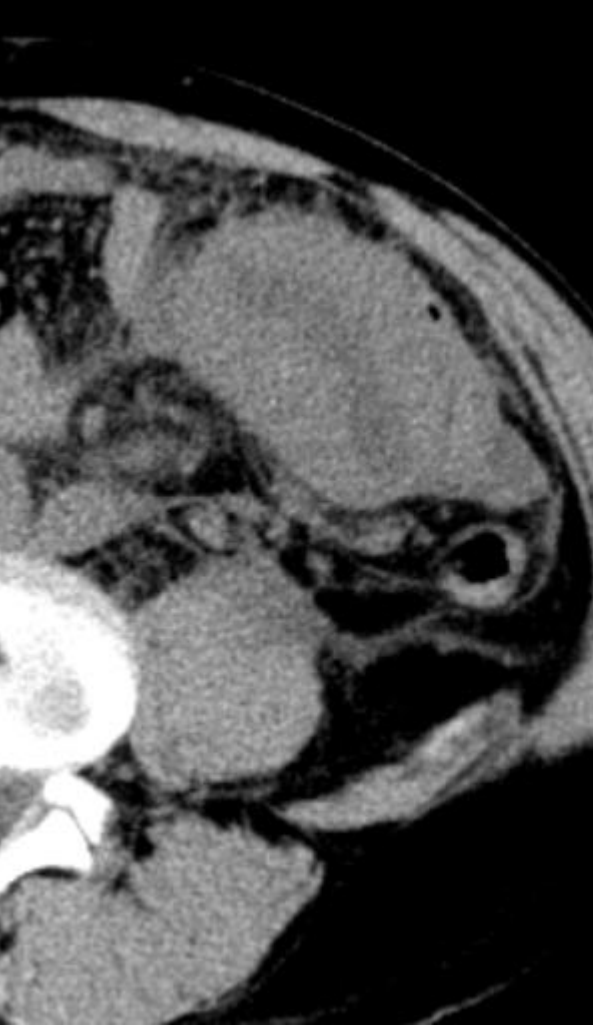

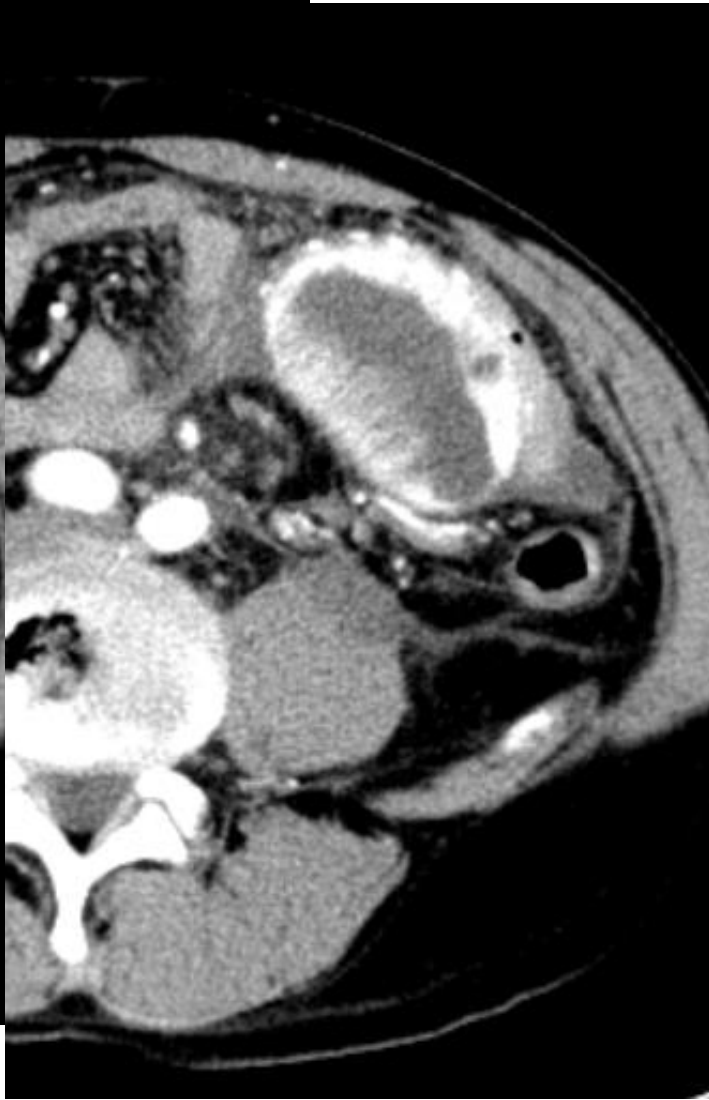

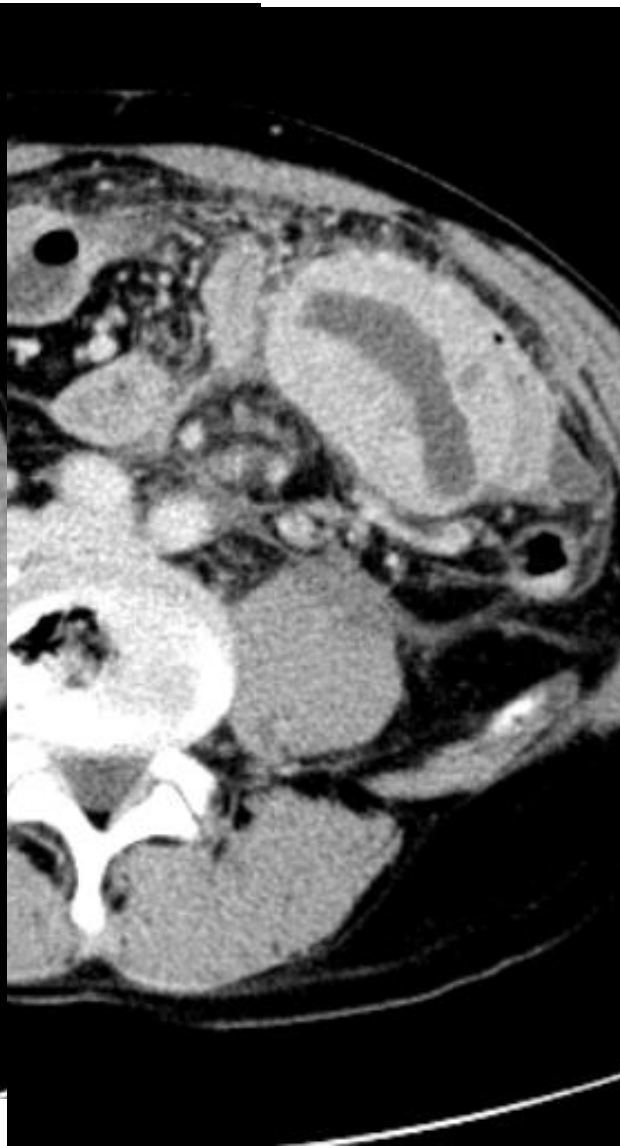

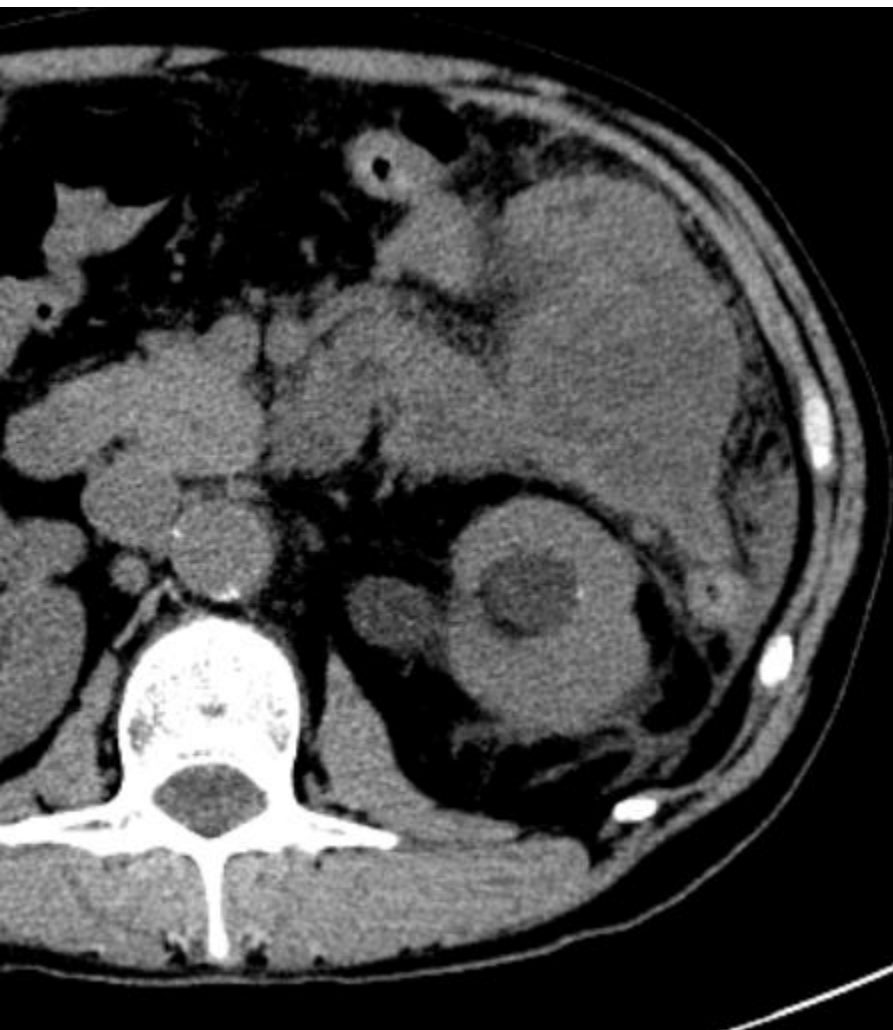

4/8



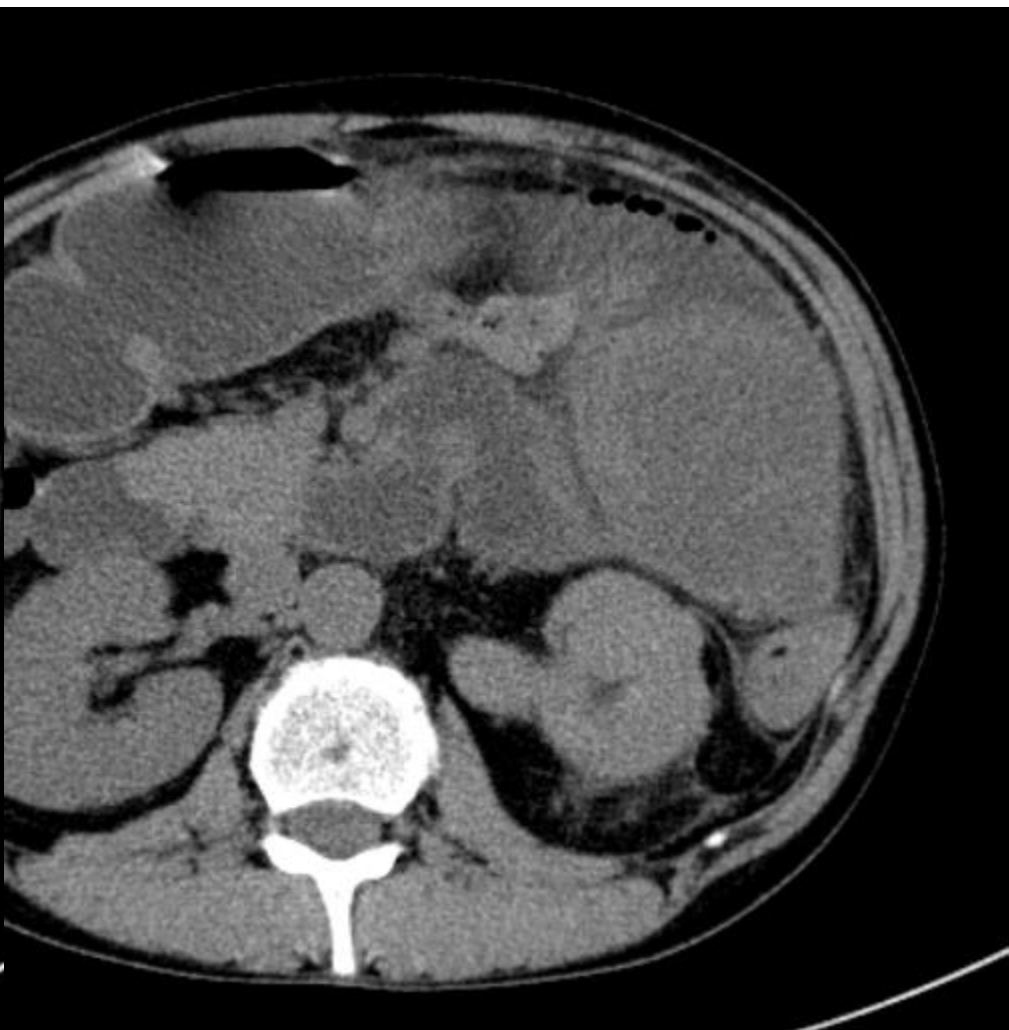

4/13



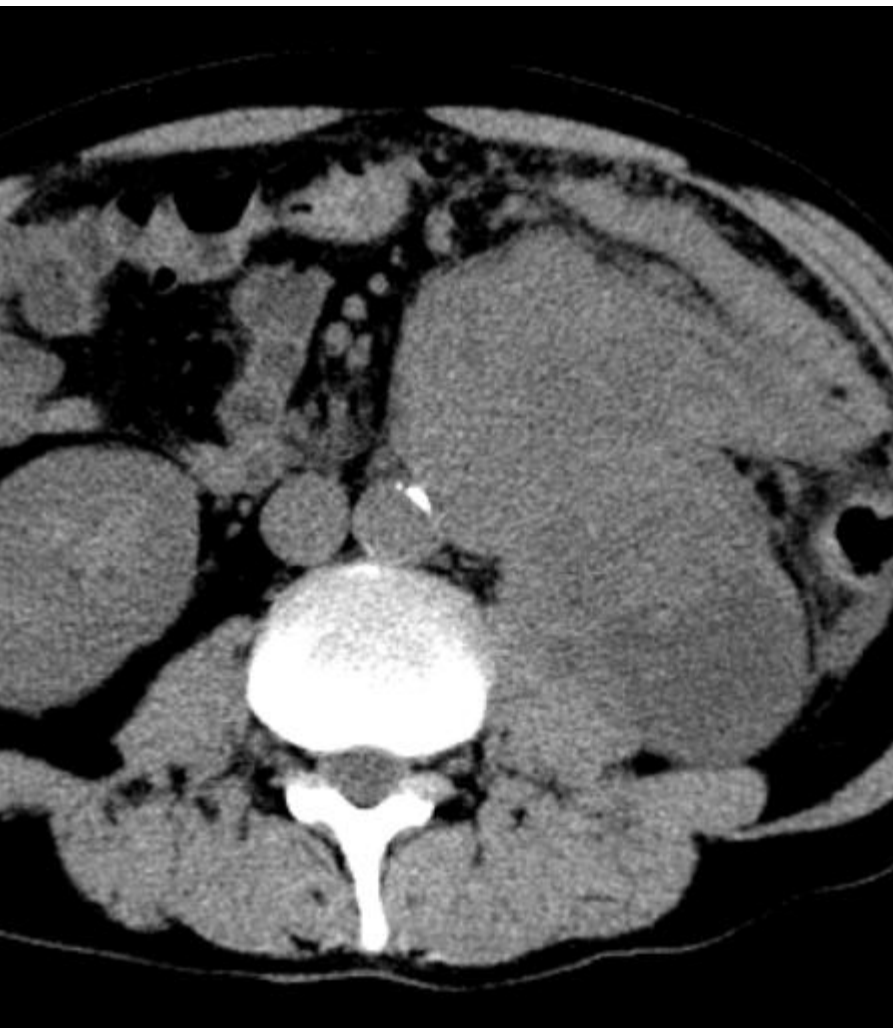

4/8



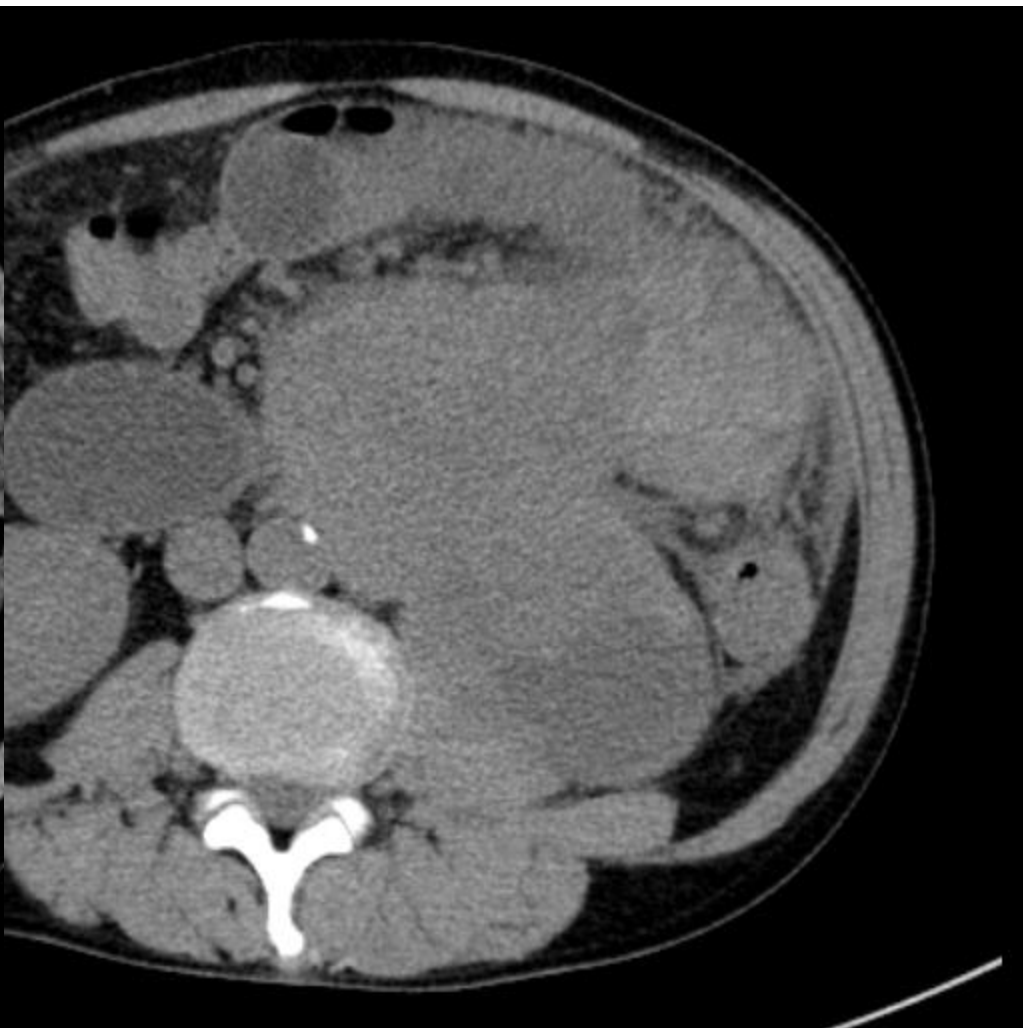

4/13



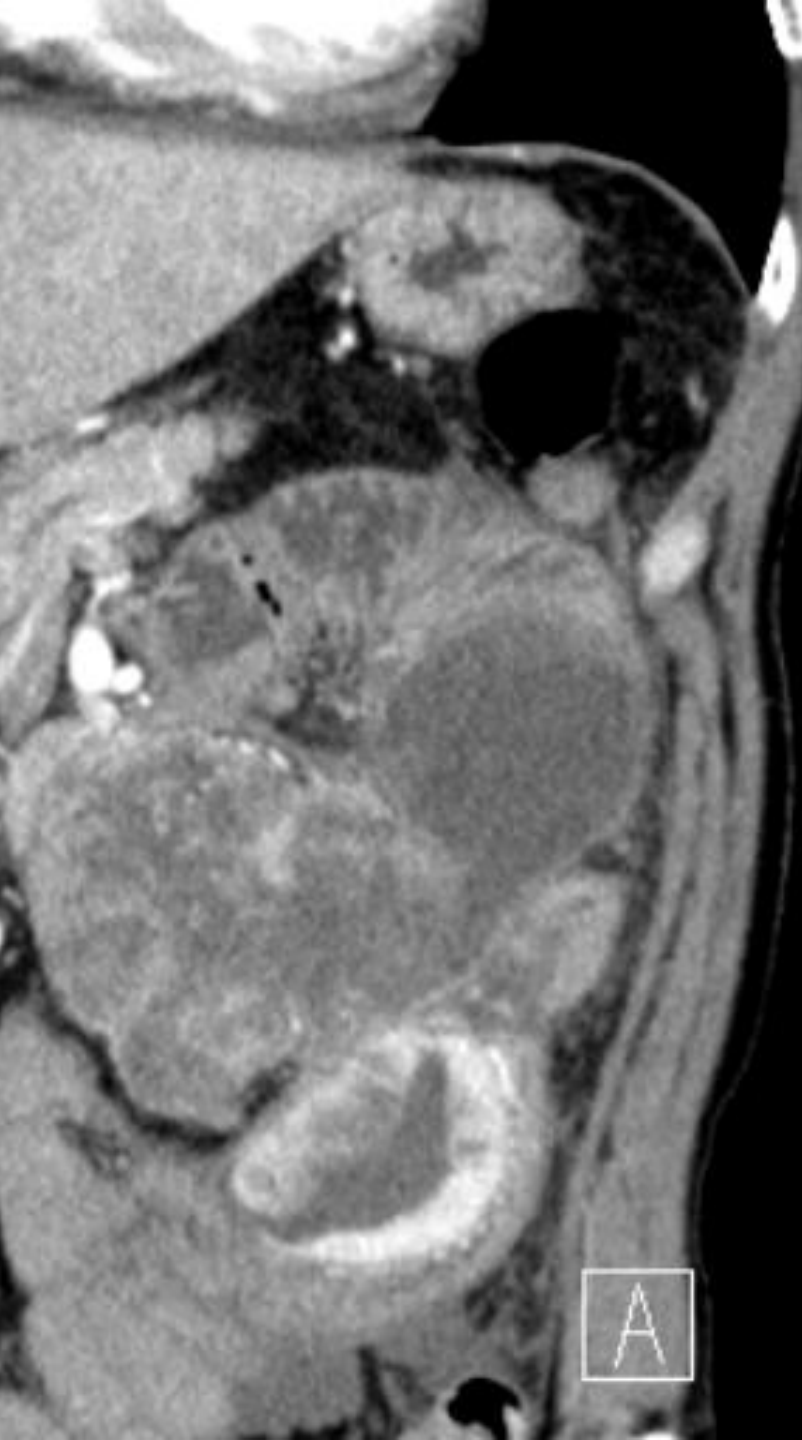

A







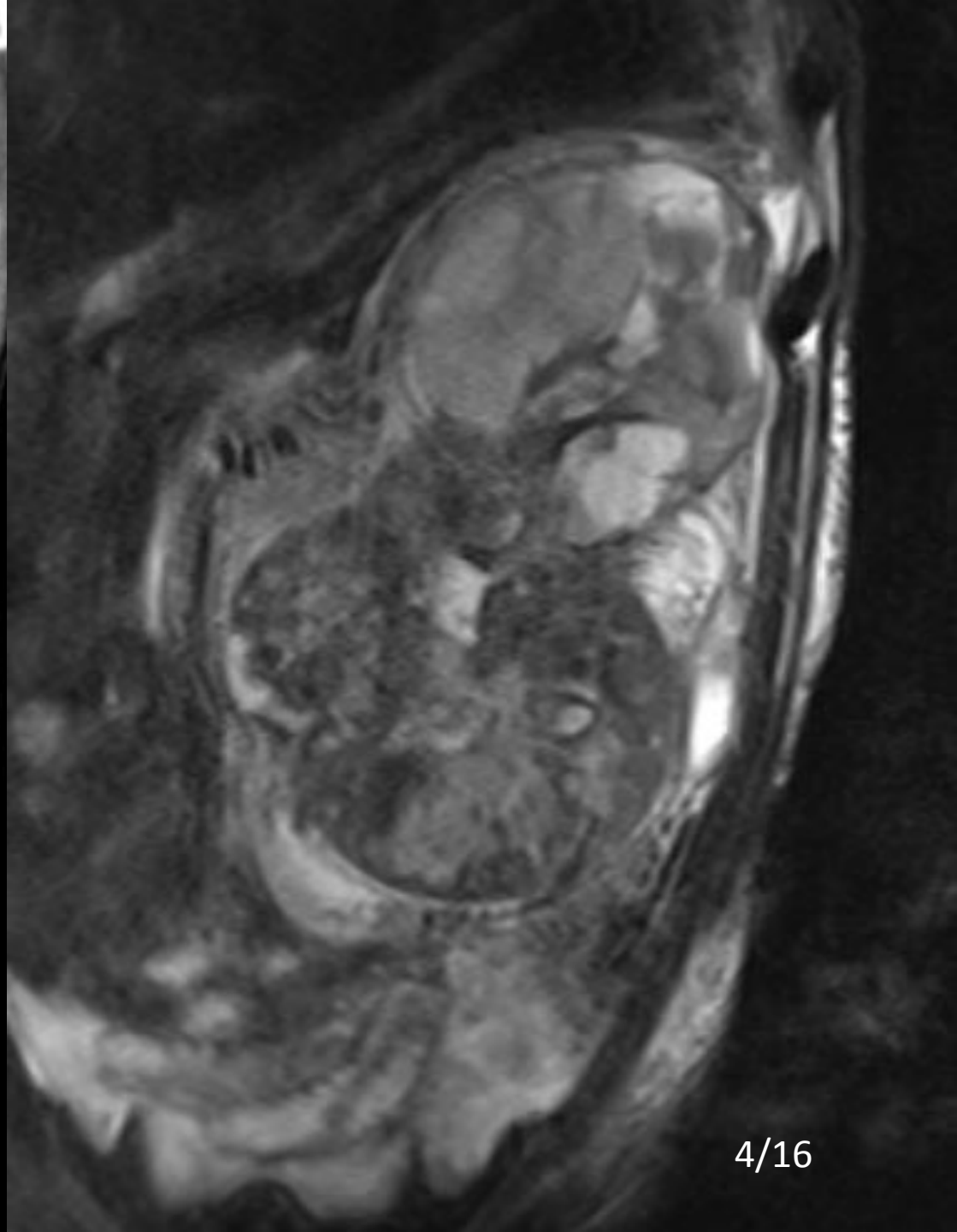

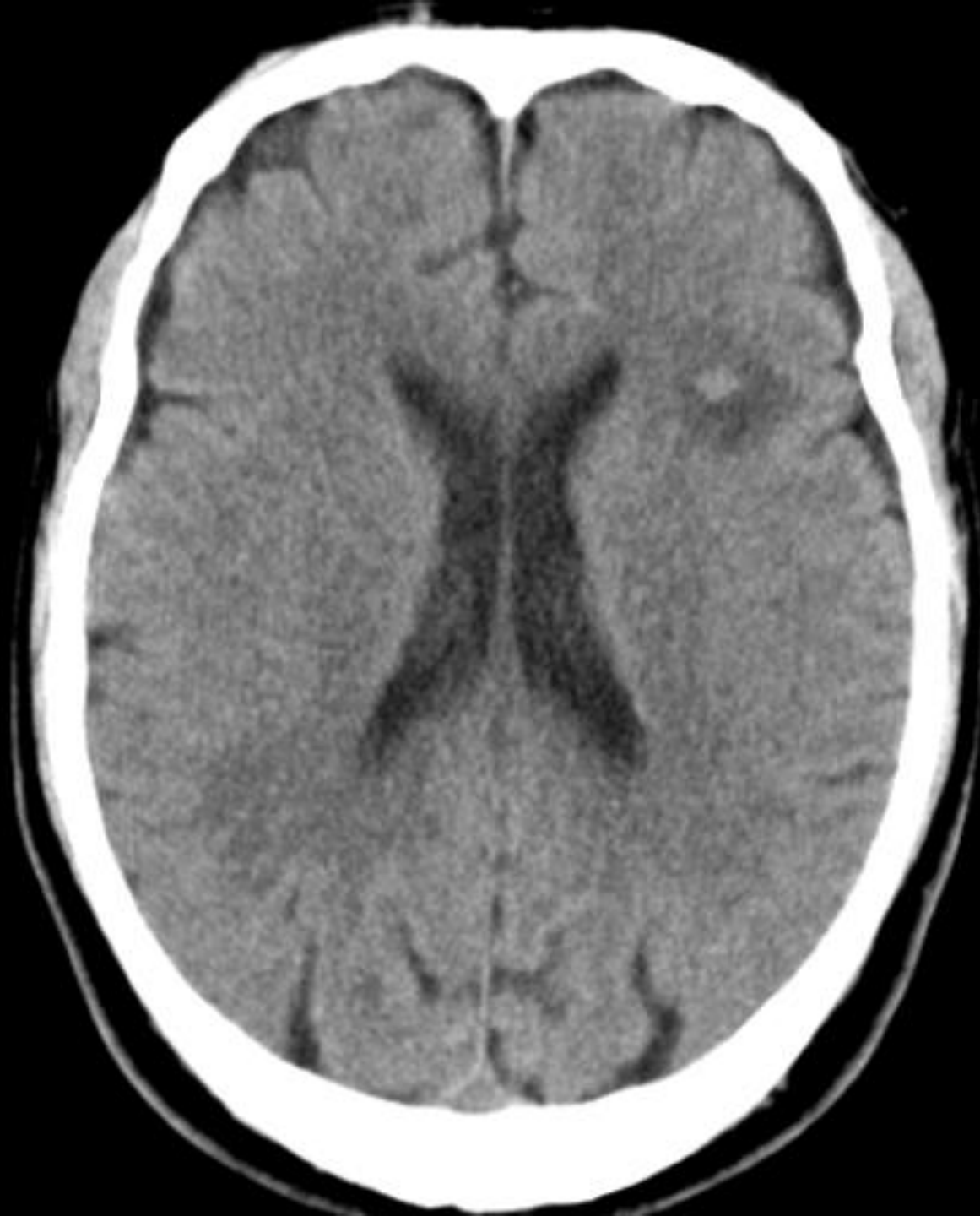

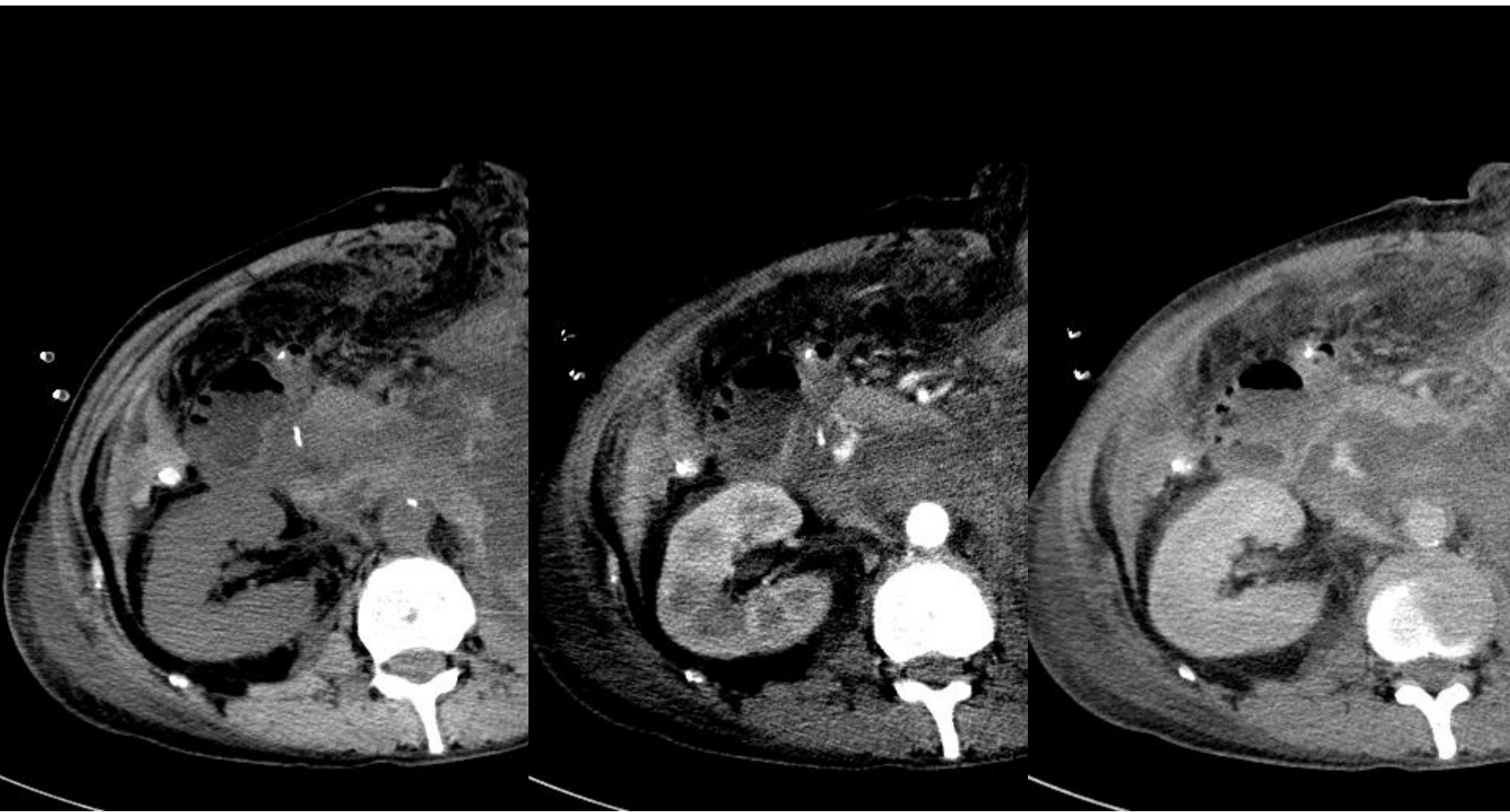

04/21 血压低下

