# 第41回 那須IVR研究会

## 巨大悪性リンパ腫 palliative TAE

2014/07 鼠径部生検にてDLBCL

那須赤十字病院 放射線科  
三浦剛史 水沼仁孝



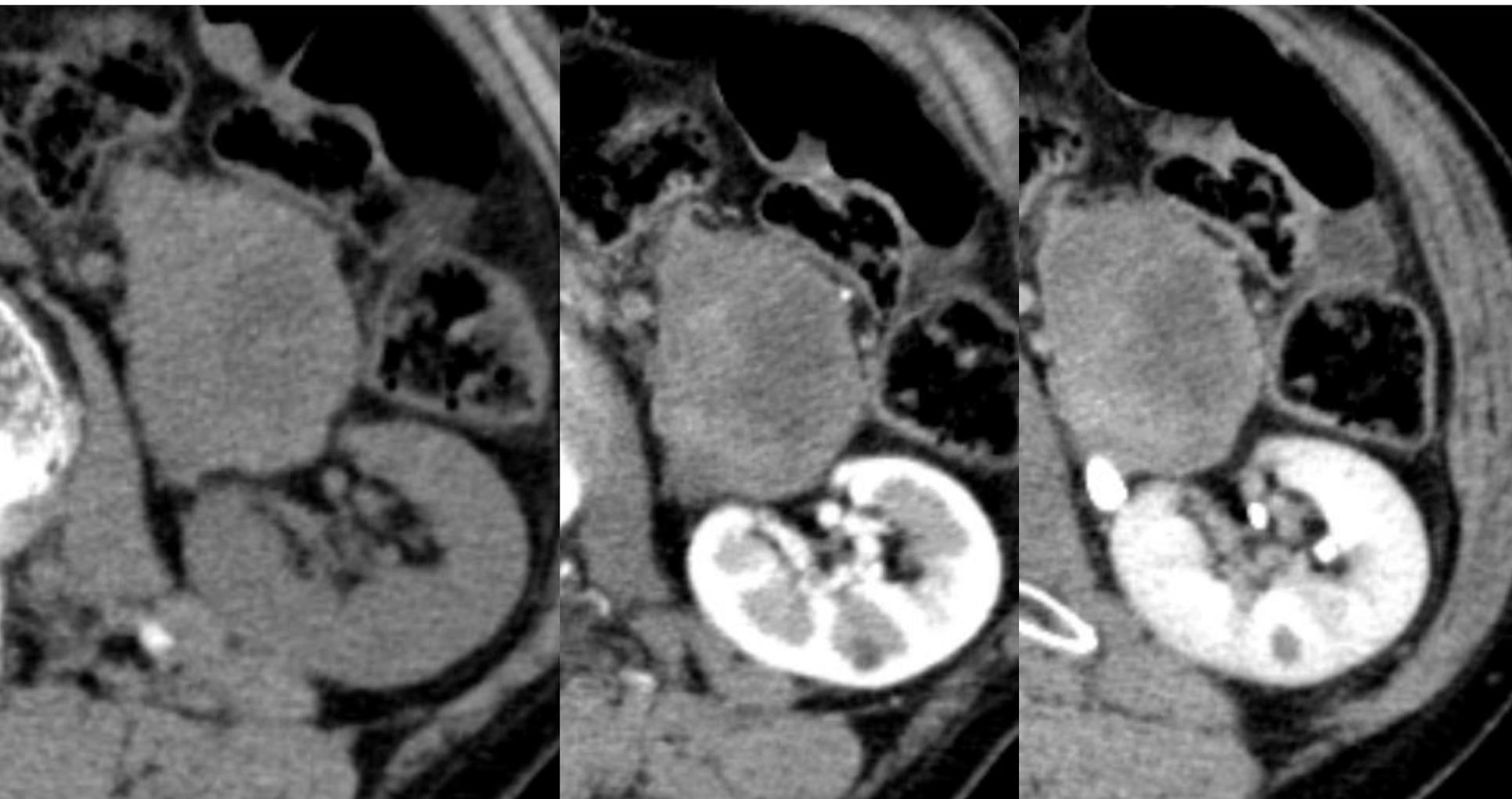

2014/09/10

2014/09/10

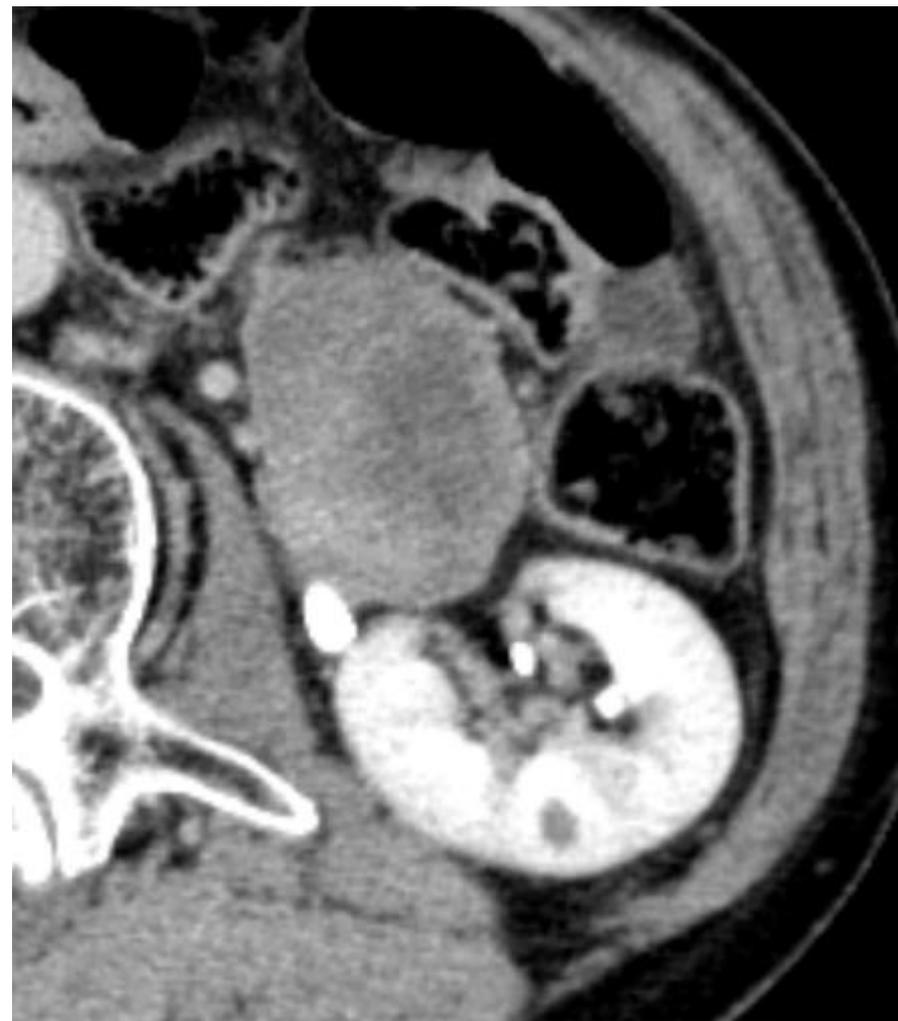

2015/01/05

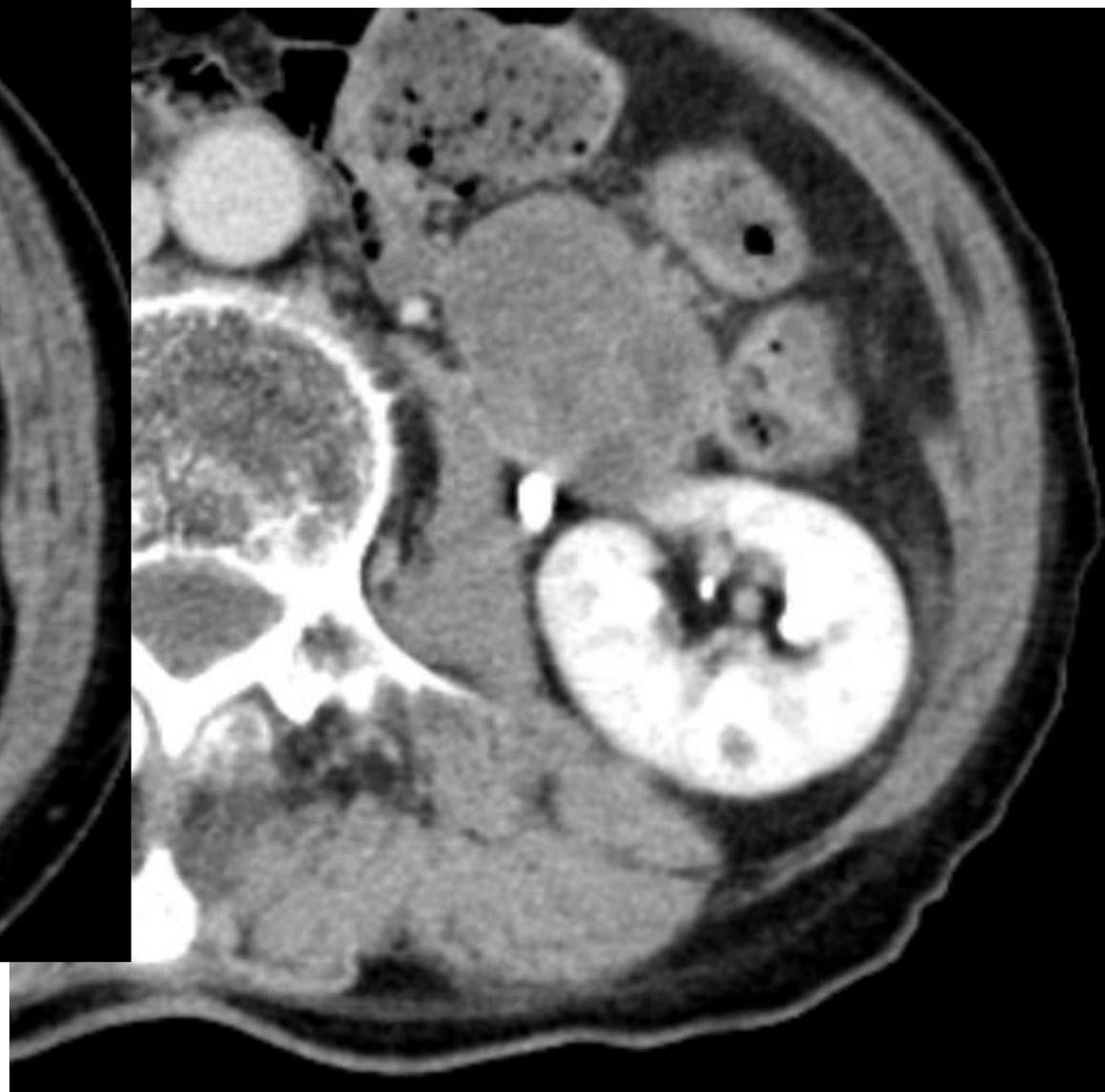

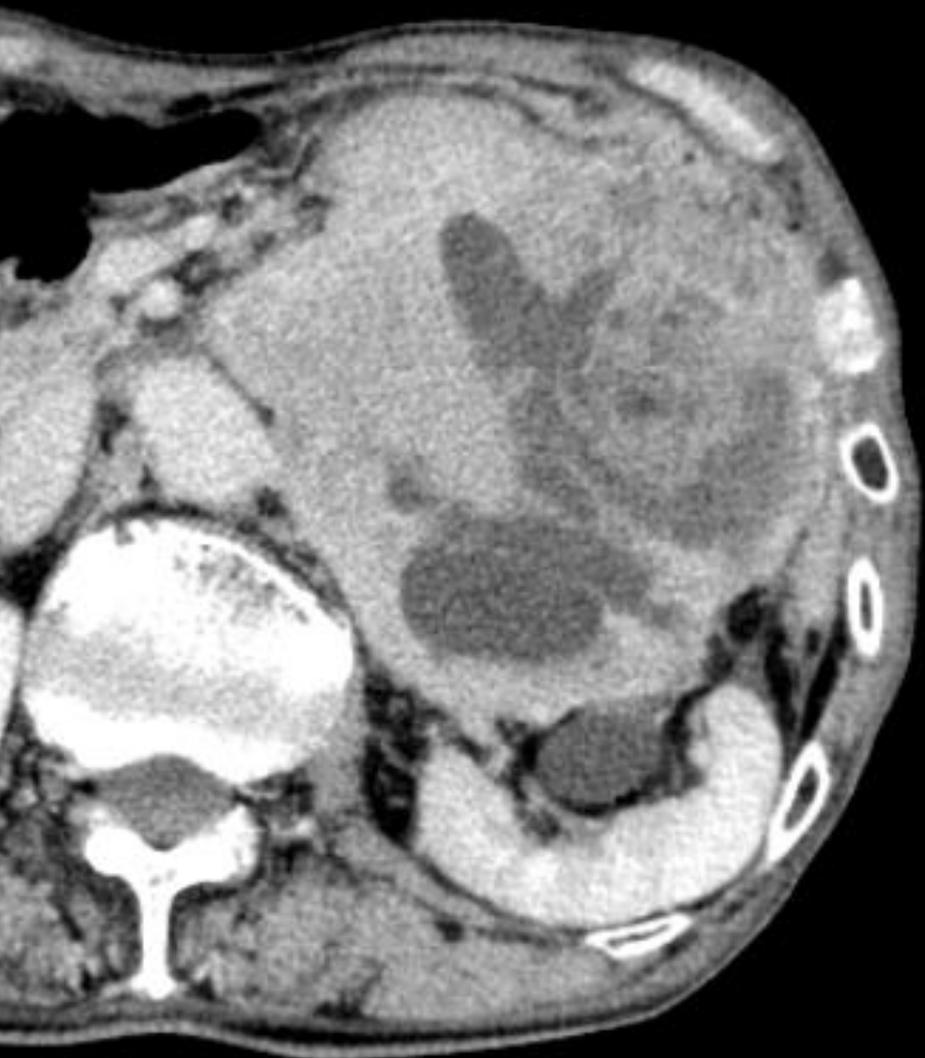

2015/06/18



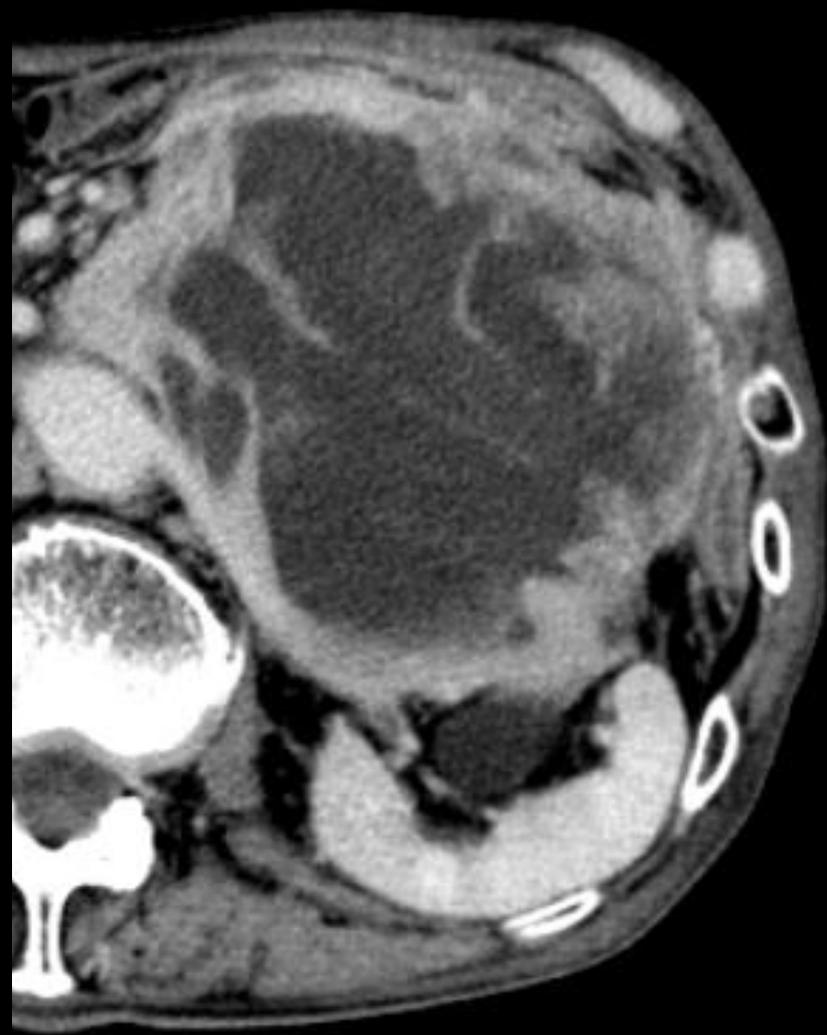

救援化学療法1コース施行  
2015/07/09



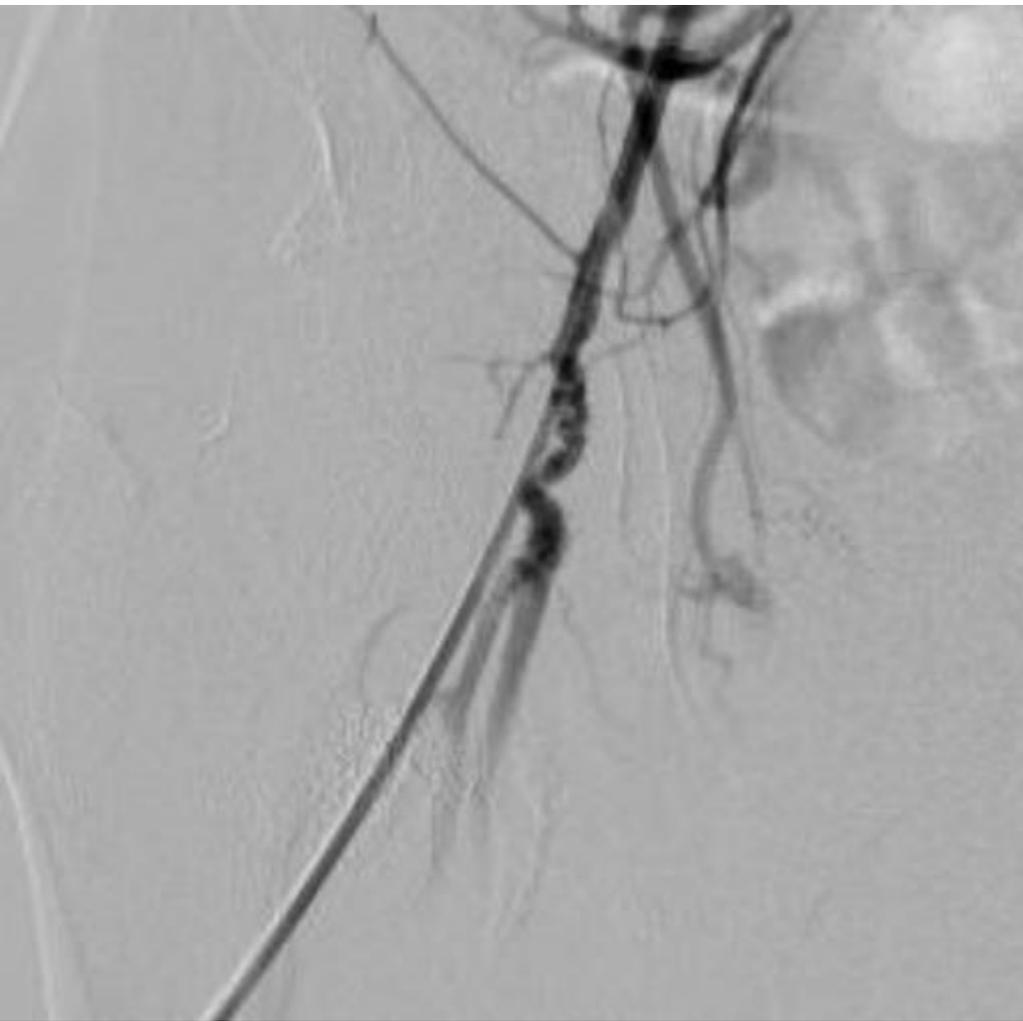

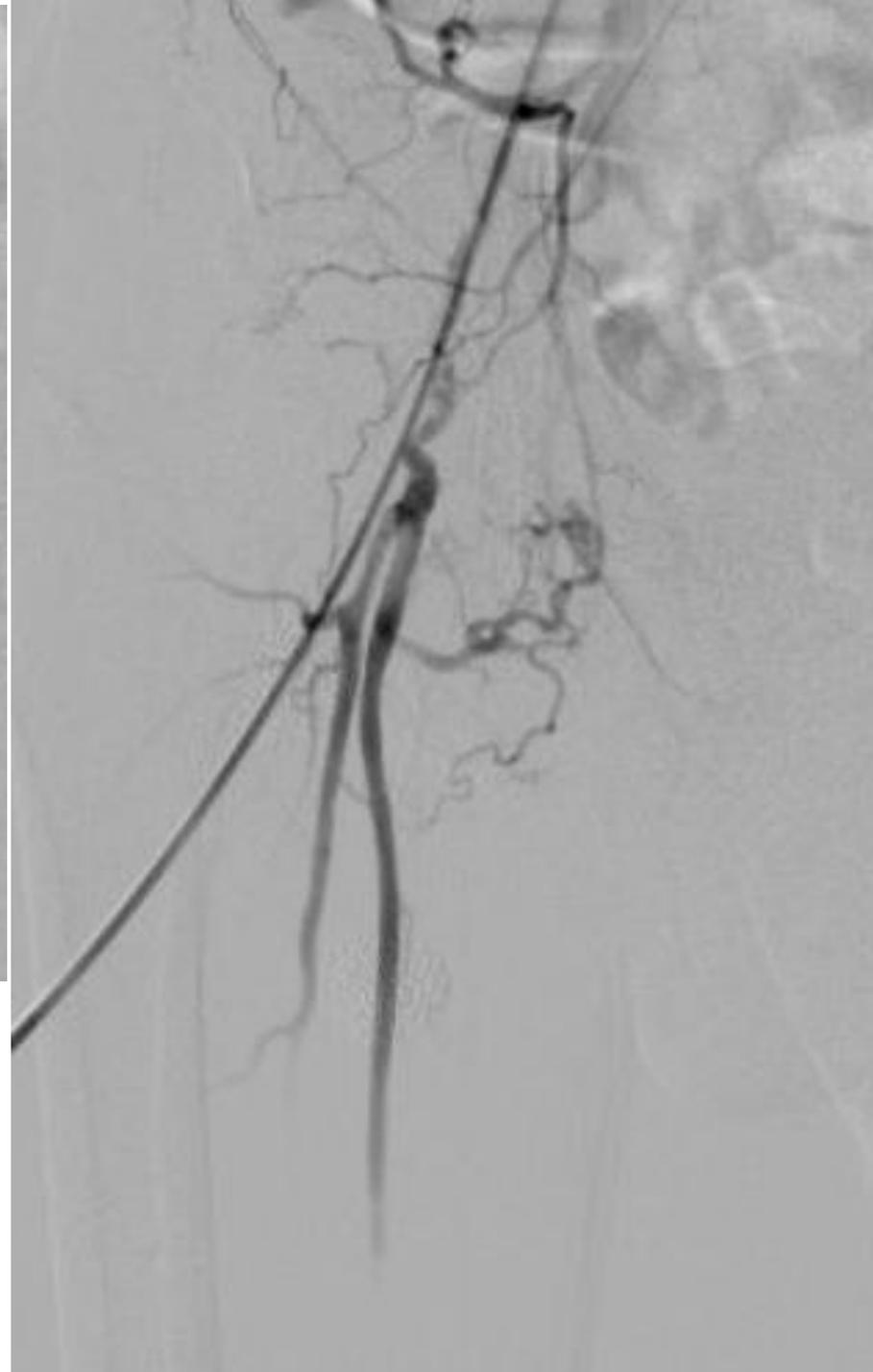

右大腿動脈穿刺時逆血なく、CTを見直すと大腿動脈起始部は数珠状の変化が認められており、それを参考に穿刺し5.5Frロングイントロデューサーを挿入。  
挿入後撮影を行うと、深部大腿動脈分岐部手前約4cm  
くらいの部分が数珠状に狭窄

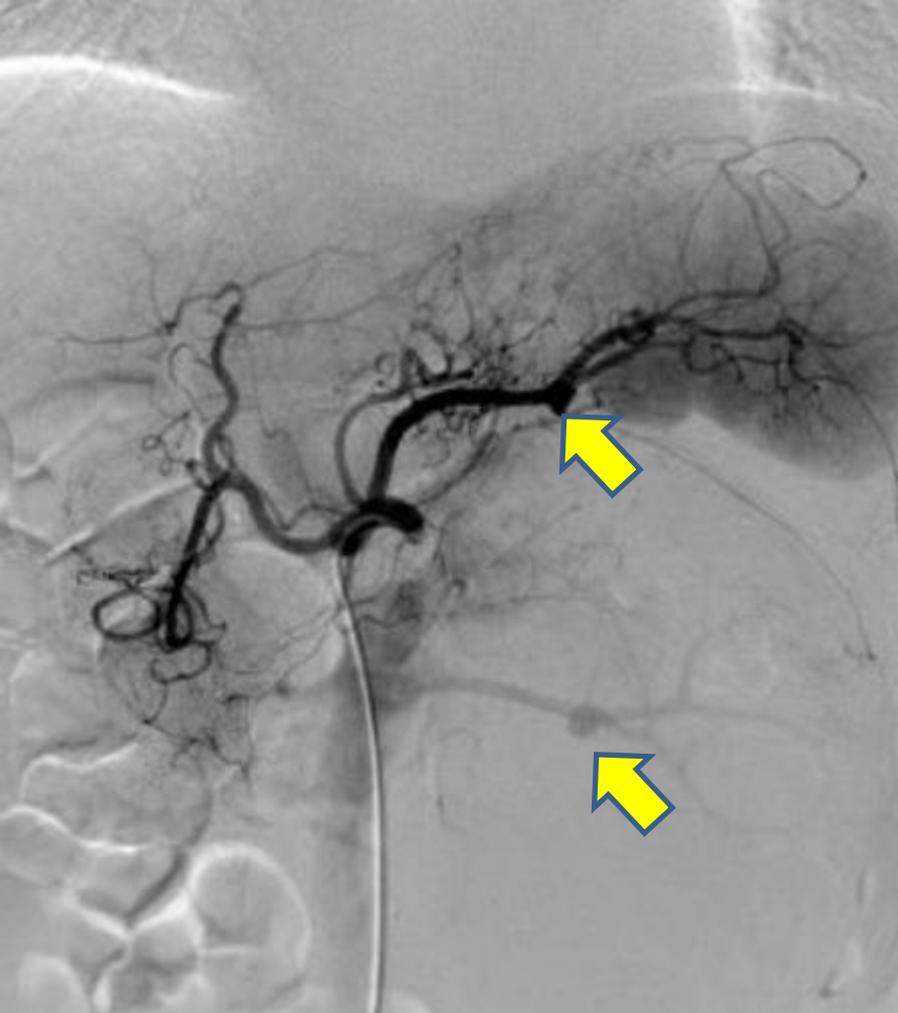

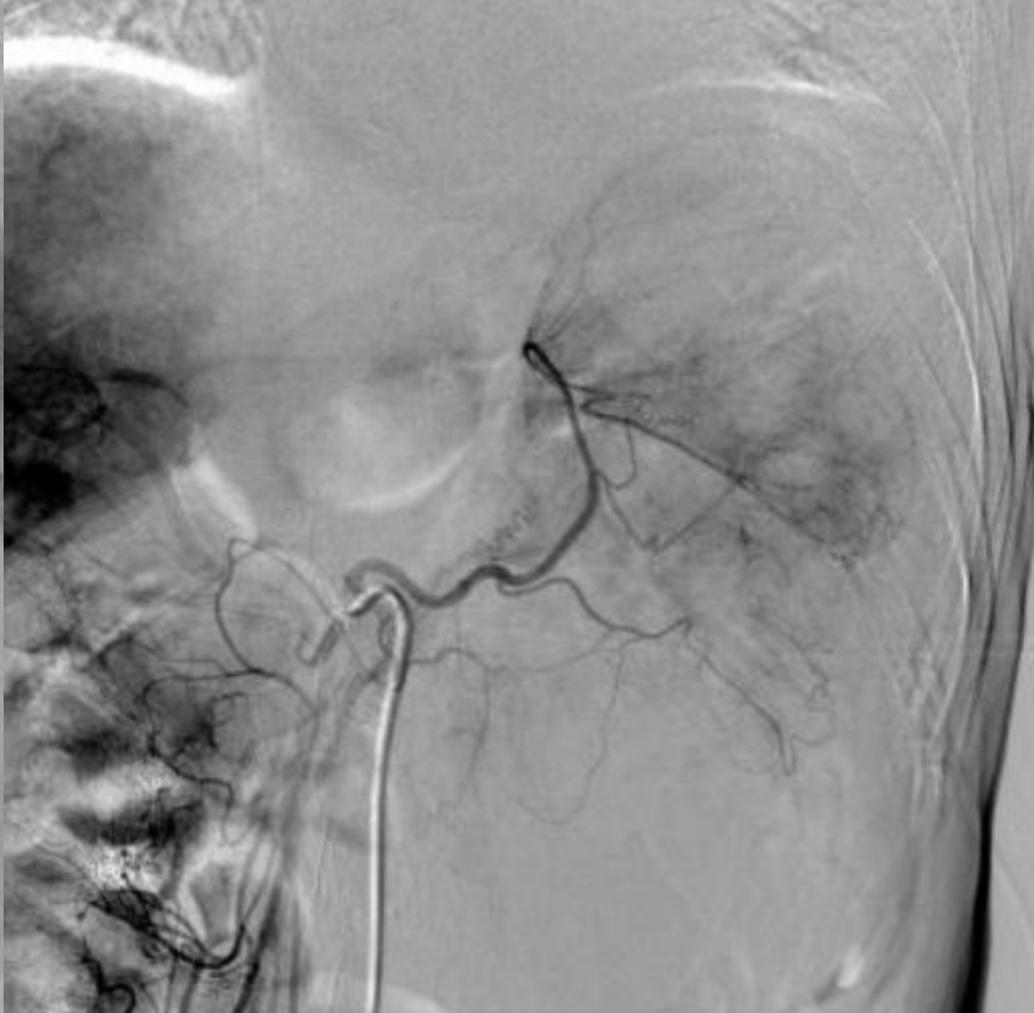

中結腸動脈が発達し、そこから左上腹部に伸びる枝あり。  
横行結腸及び脾曲が描出されているが、その頭側に腫瘍濃染像



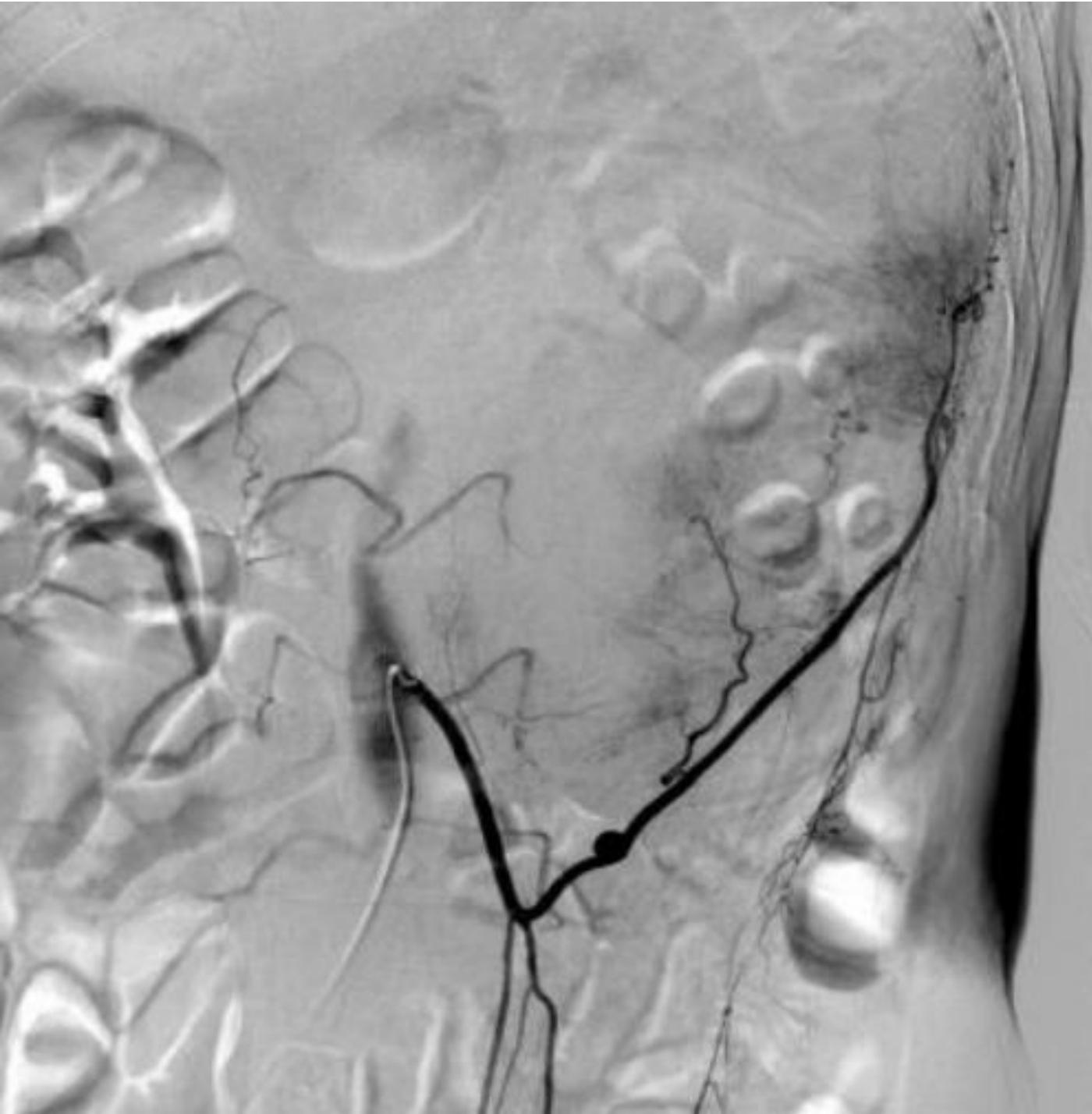

下行結腸枝起  
始部にやはり瘤  
様所見を認め、  
結腸間膜及び  
脾曲部付近に  
腫瘍濃染







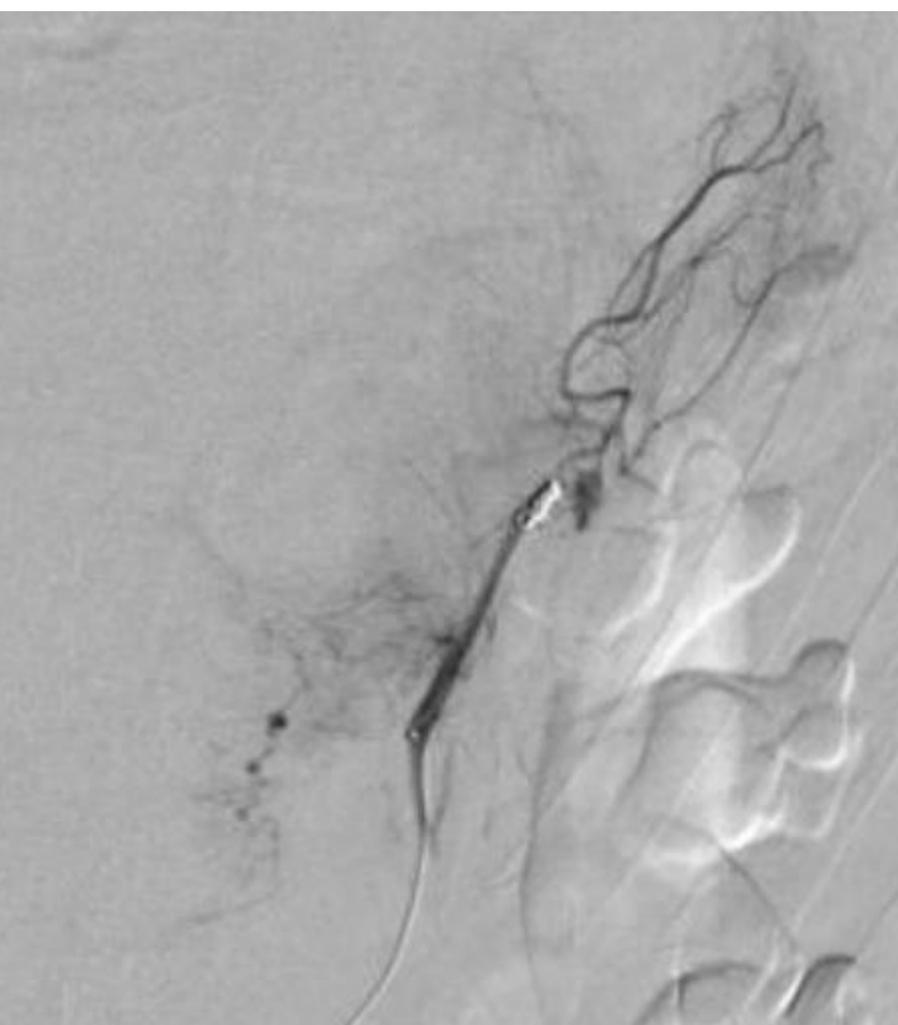

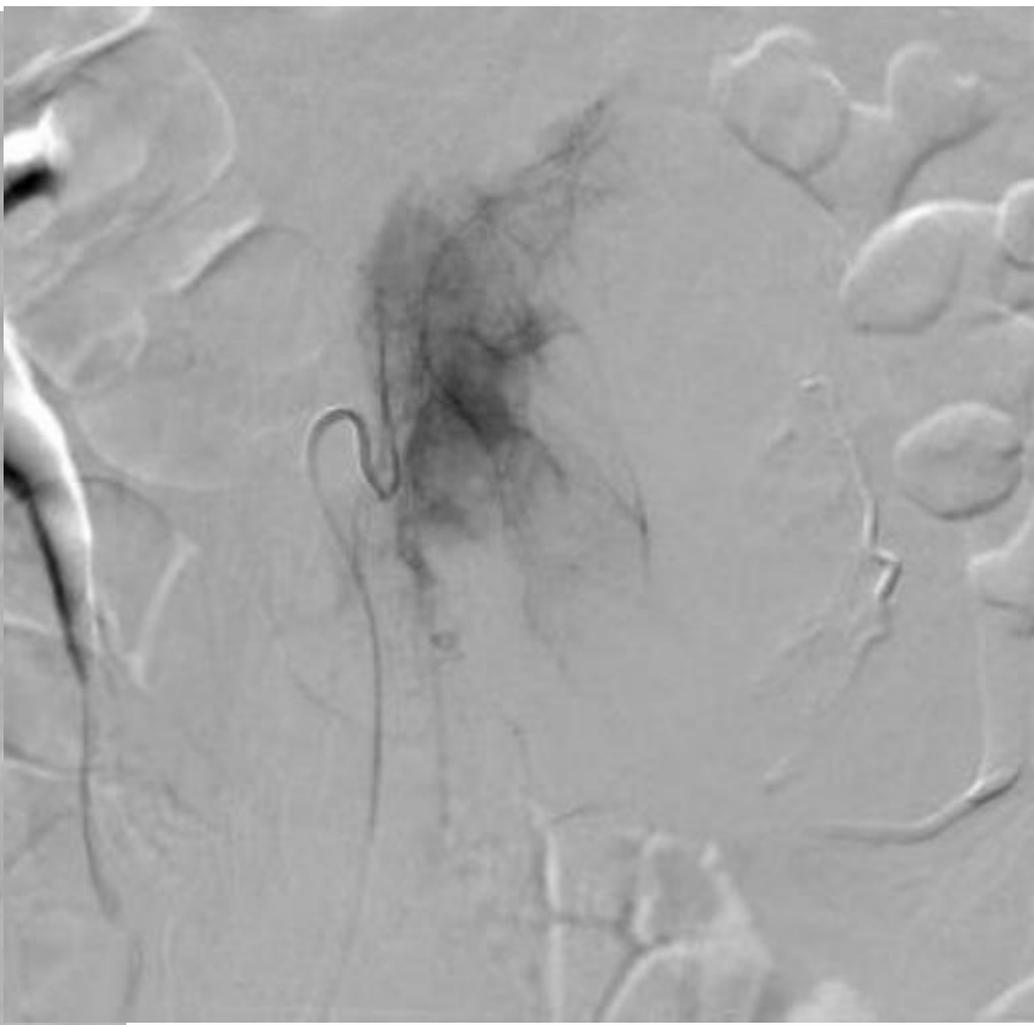

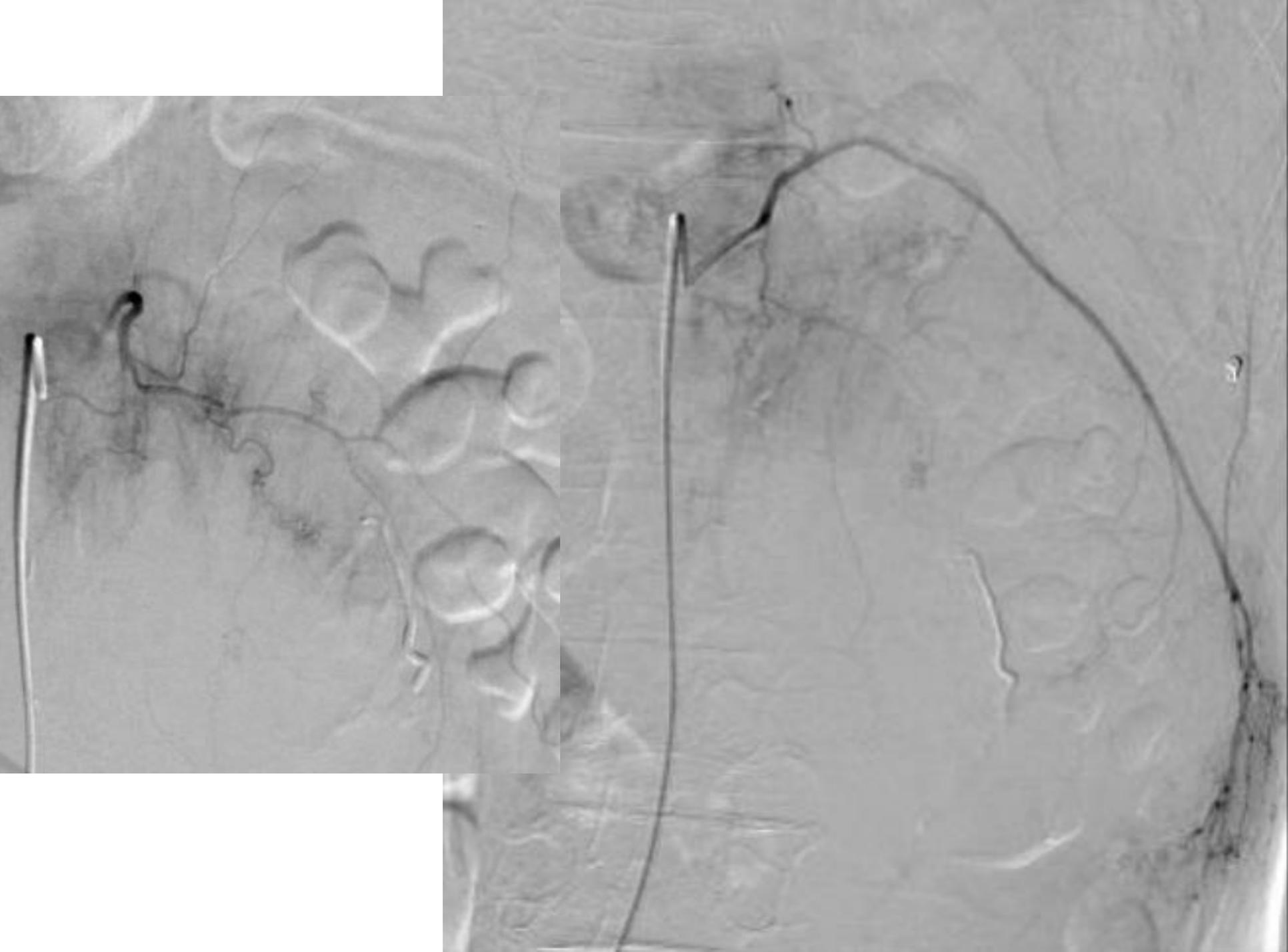

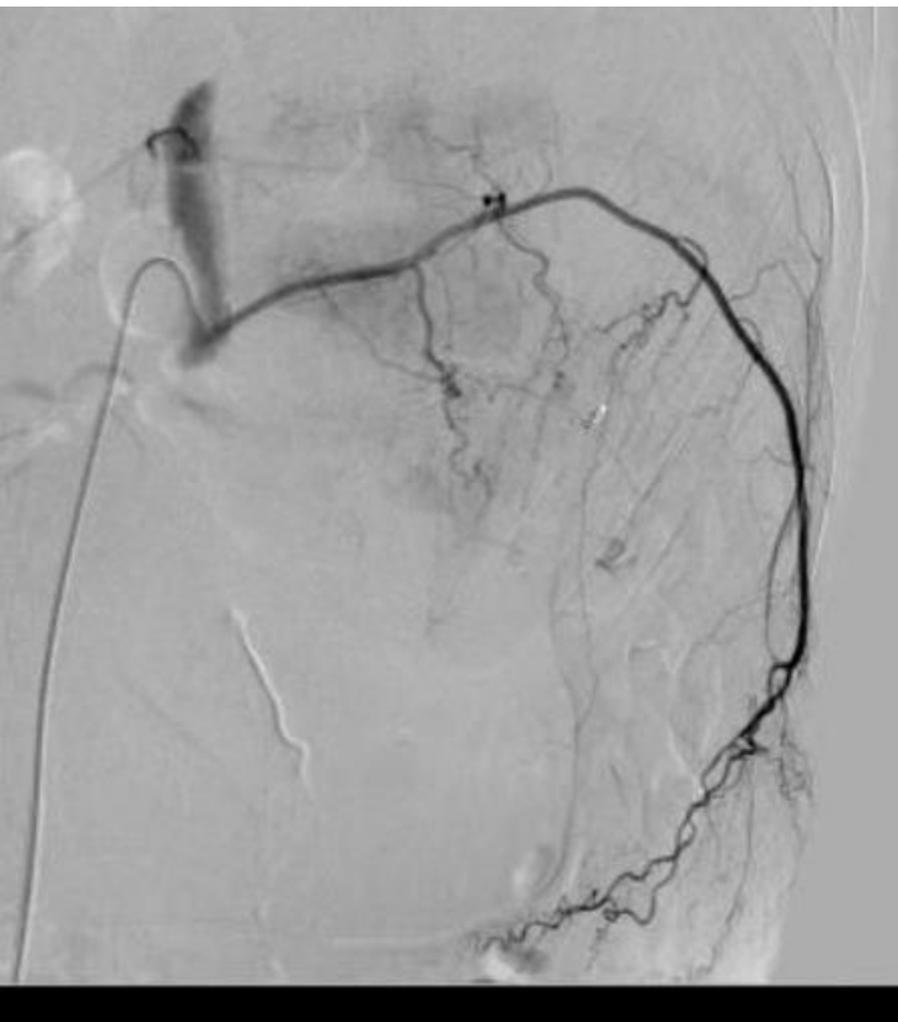

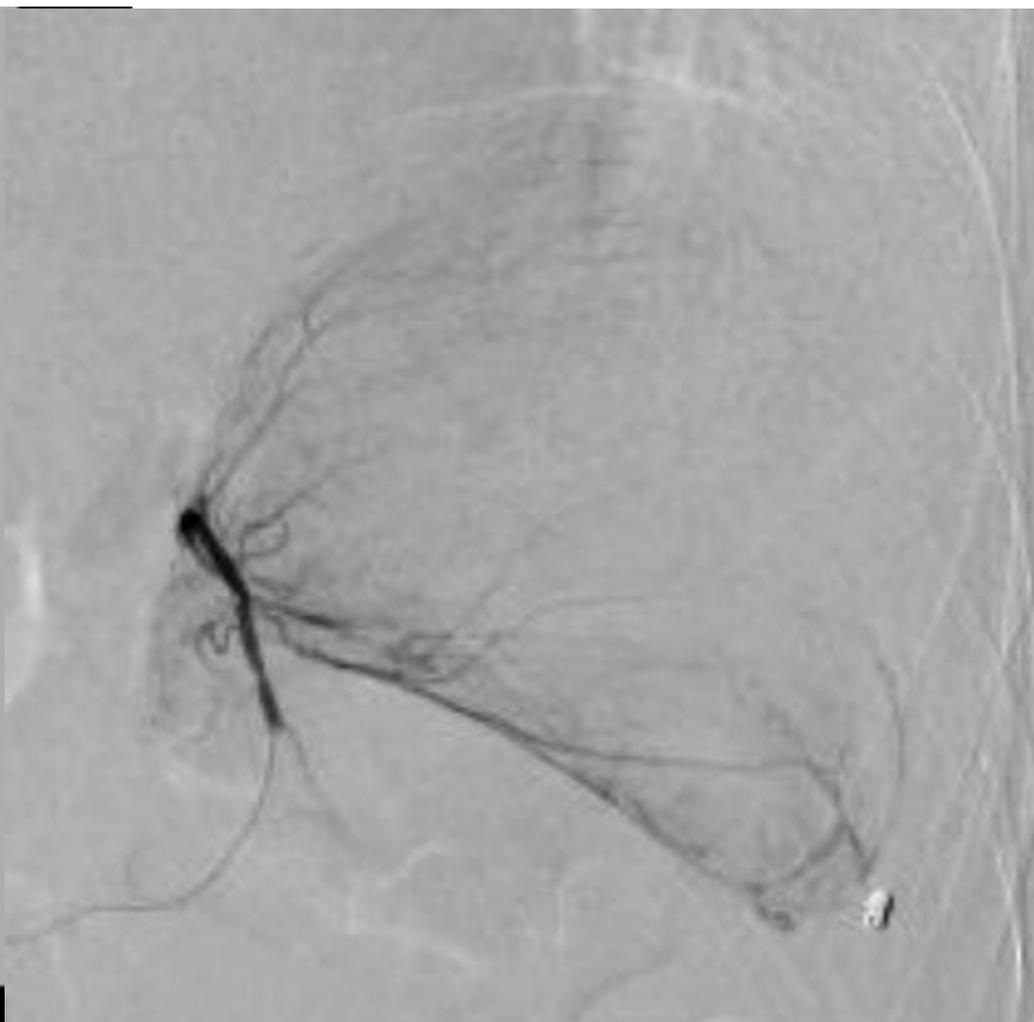

# 塞栓

- 下腸間膜動脈分枝
- 中結腸動脈分枝
- 左腎被膜動脈
- 第11肋間動脈
- 第1左腰動脈
- 第2左腰動脈



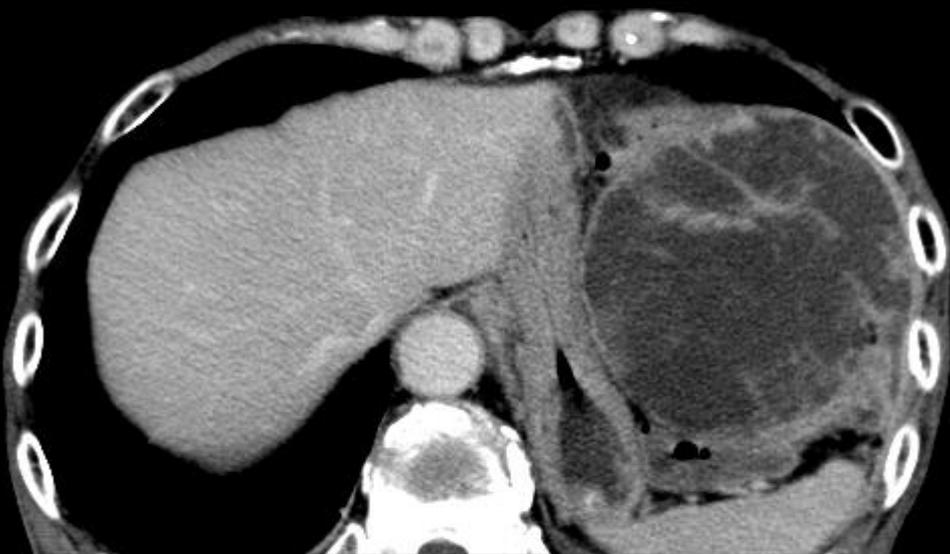

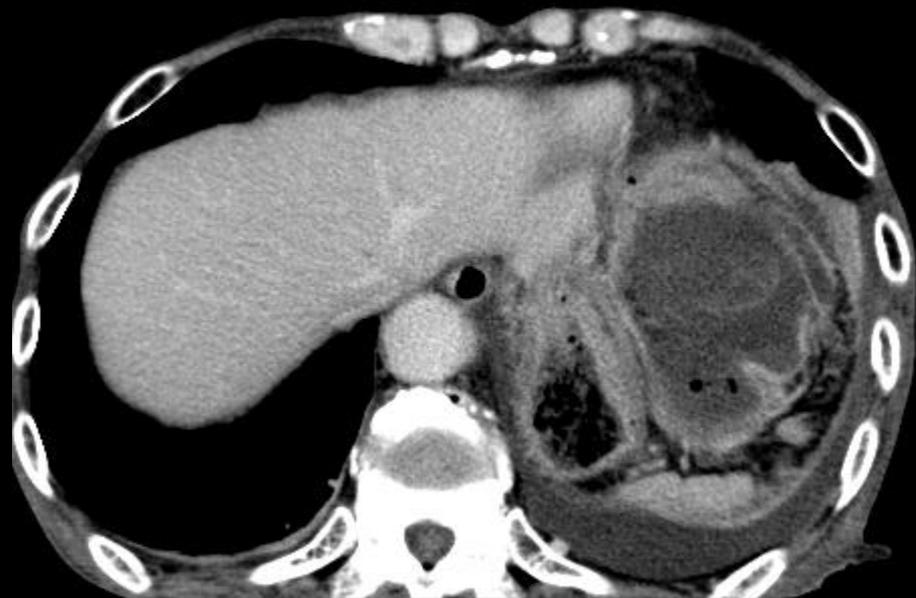

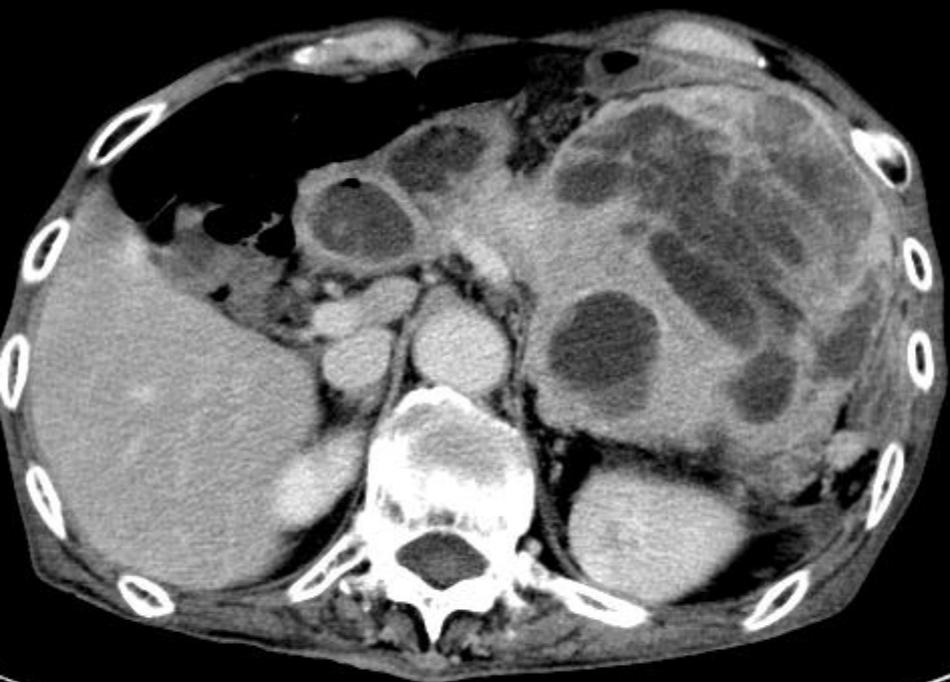

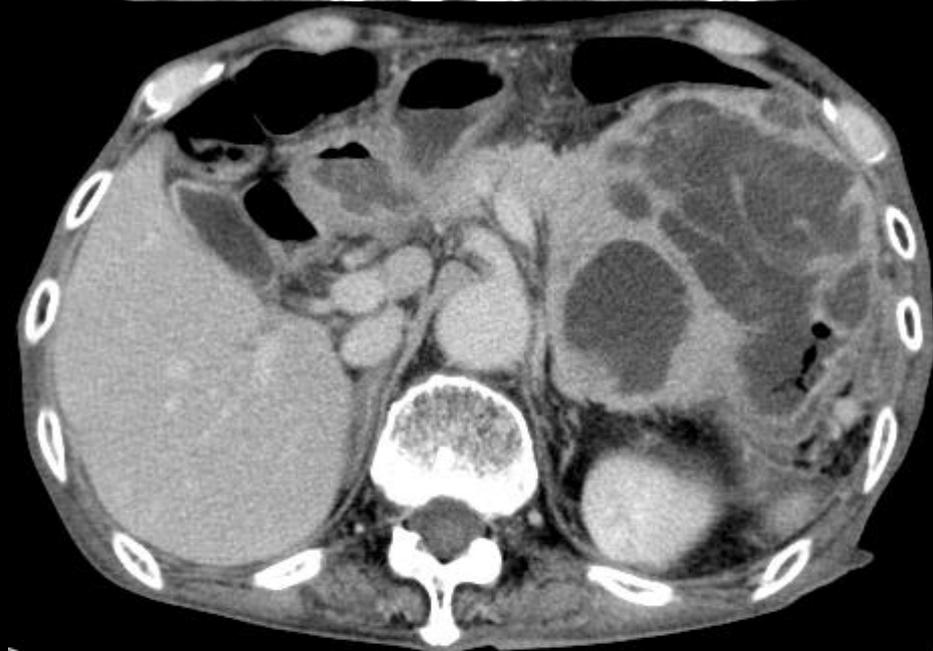

7/0

7/22