

第41回 那須IVR研究会

S状結腸および腸間膜損傷

S状結腸切除、小腸間膜修復術後出血

那須赤十字病院 放射線科
三浦剛史 水沼仁孝







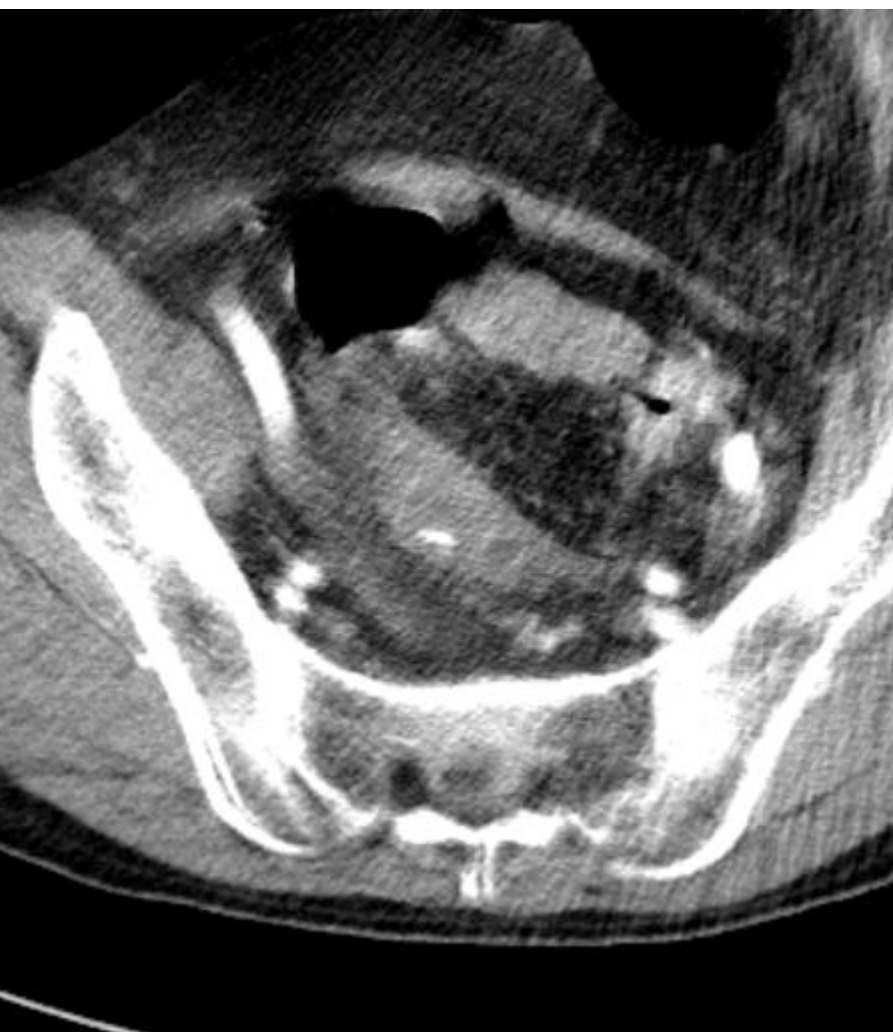

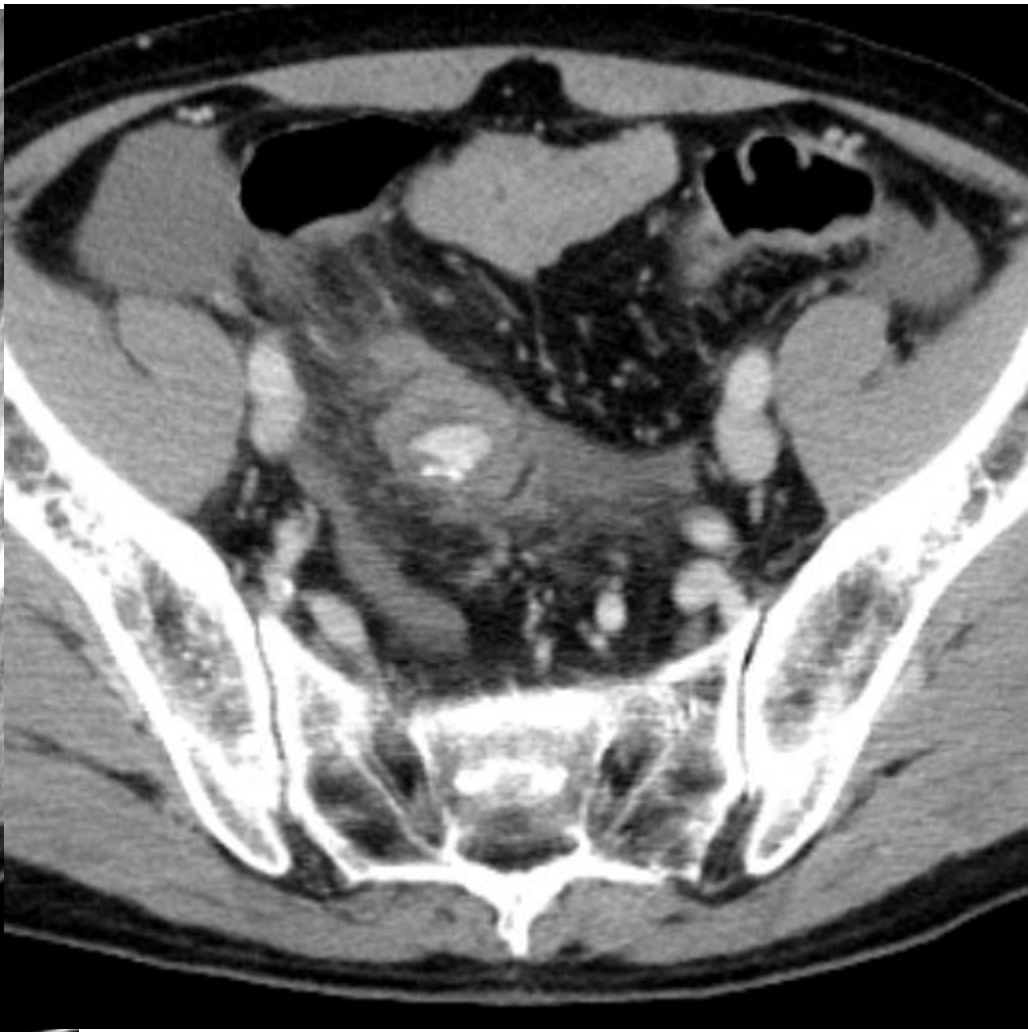

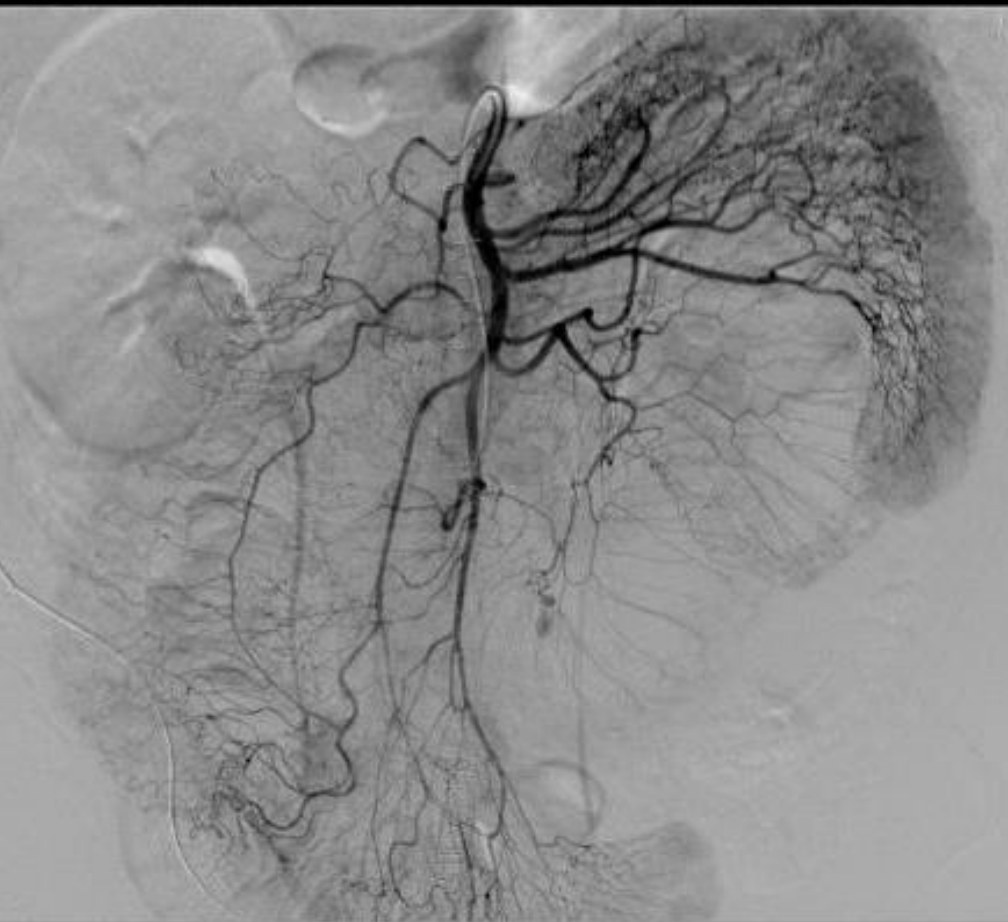

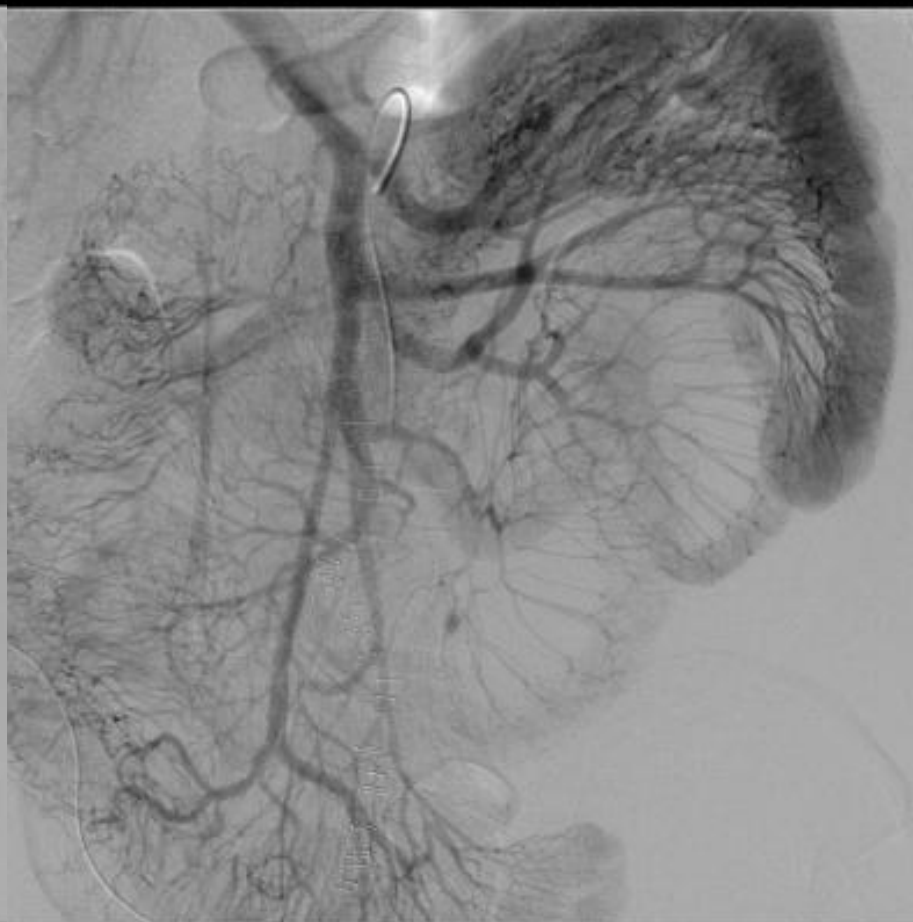

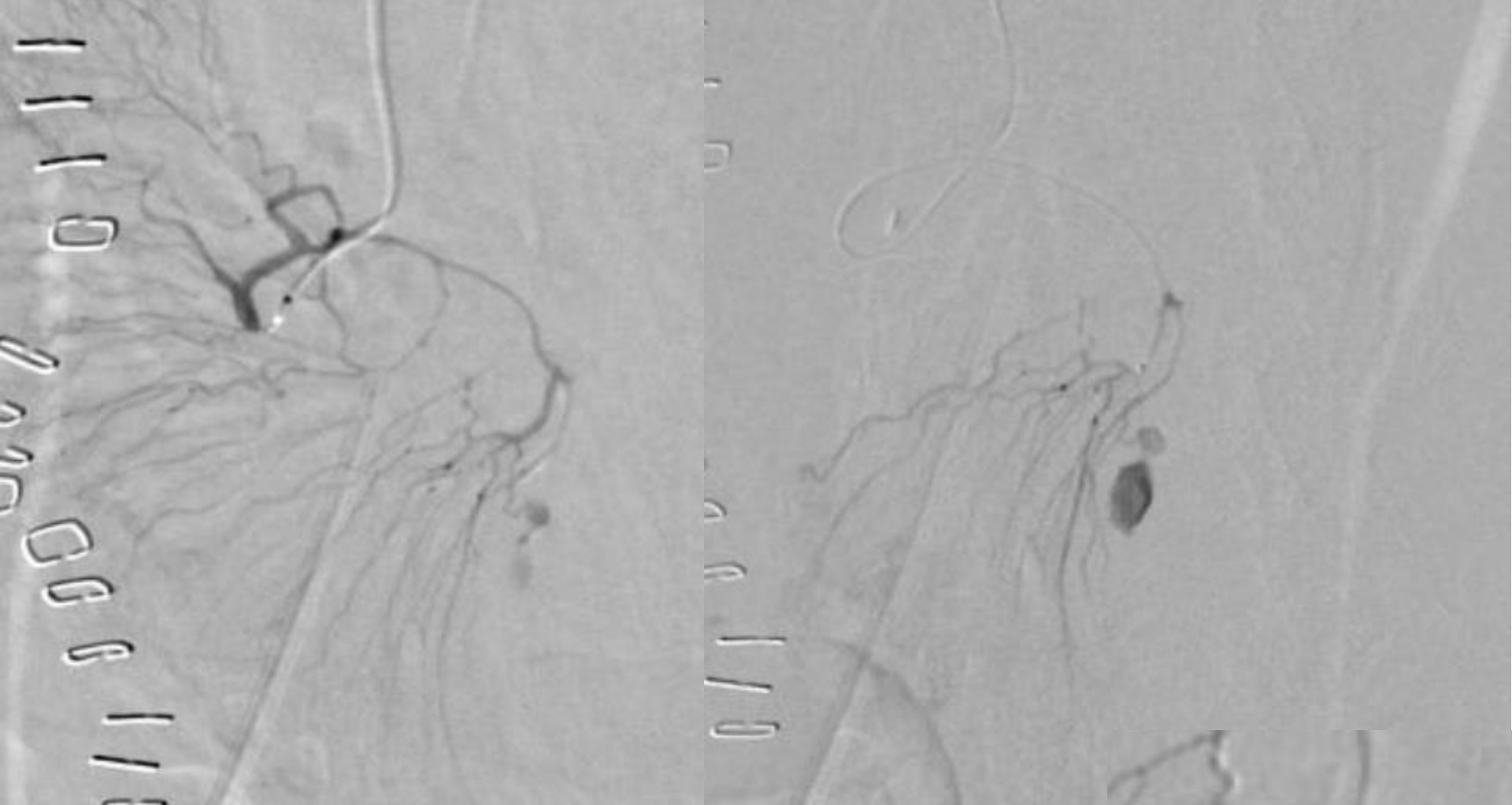

回腸動脈第3枝末梢の直動脈破綻に対し
マイクロコイル2本をもって塞栓

