# 第41回 那須IVR研究会

## X線誘導下に空気膿瘍に対し 経皮的ドレナージ施行

那須赤十字病院 放射線科  
三浦剛史 水沼仁孝

2015/07/04

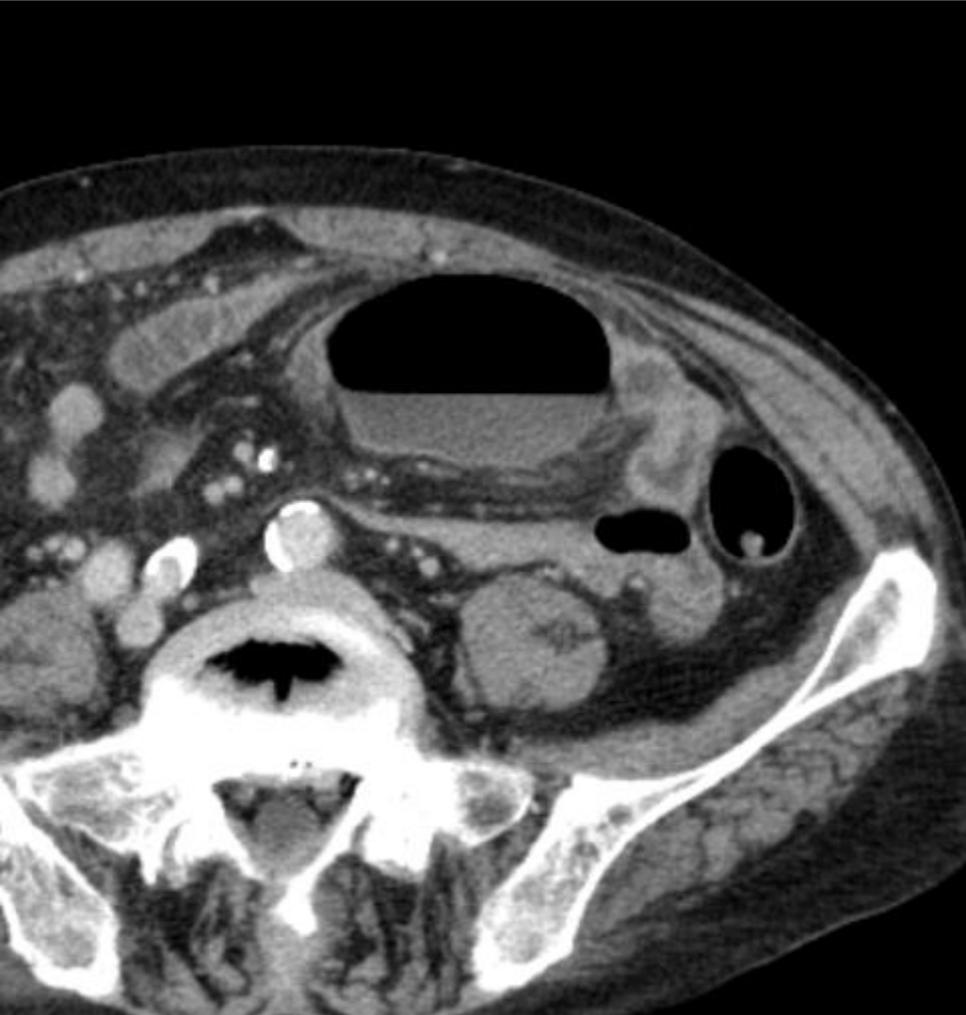

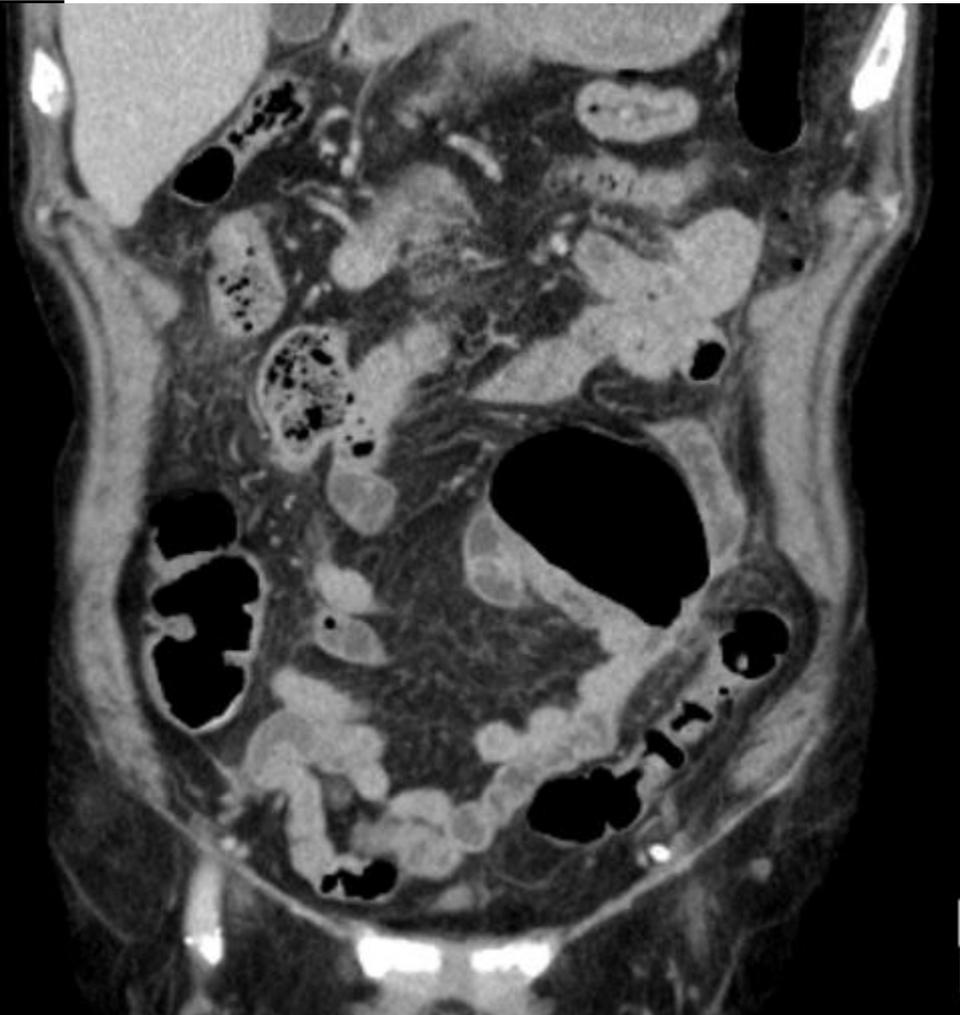

2015/07/14





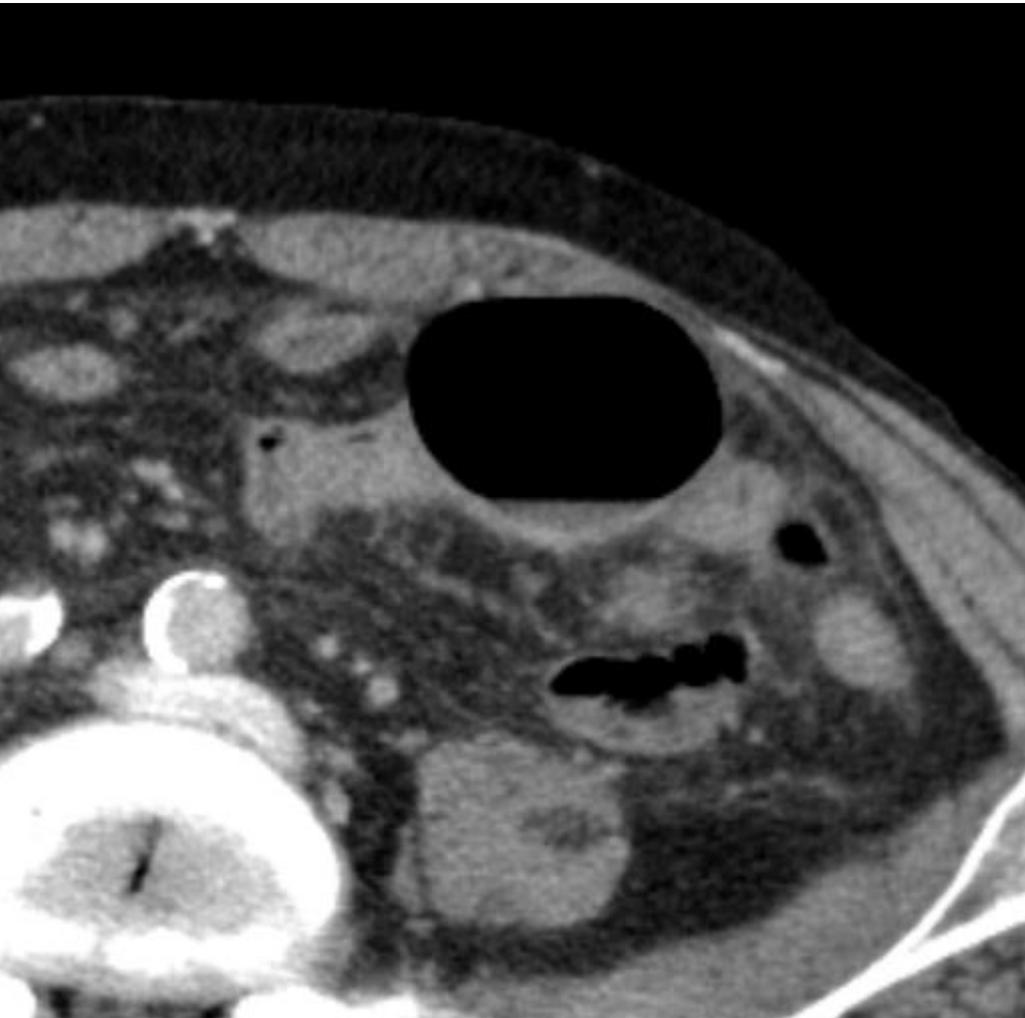

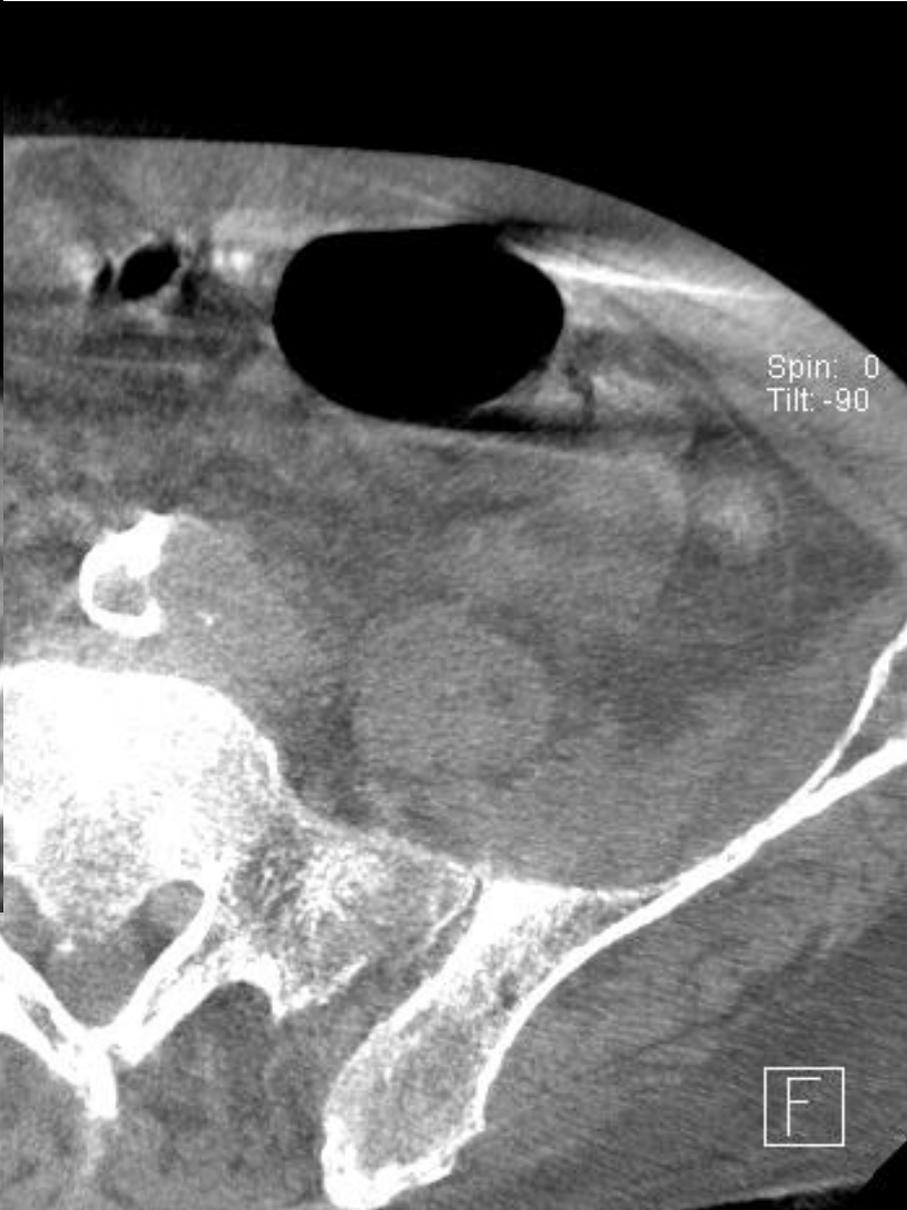

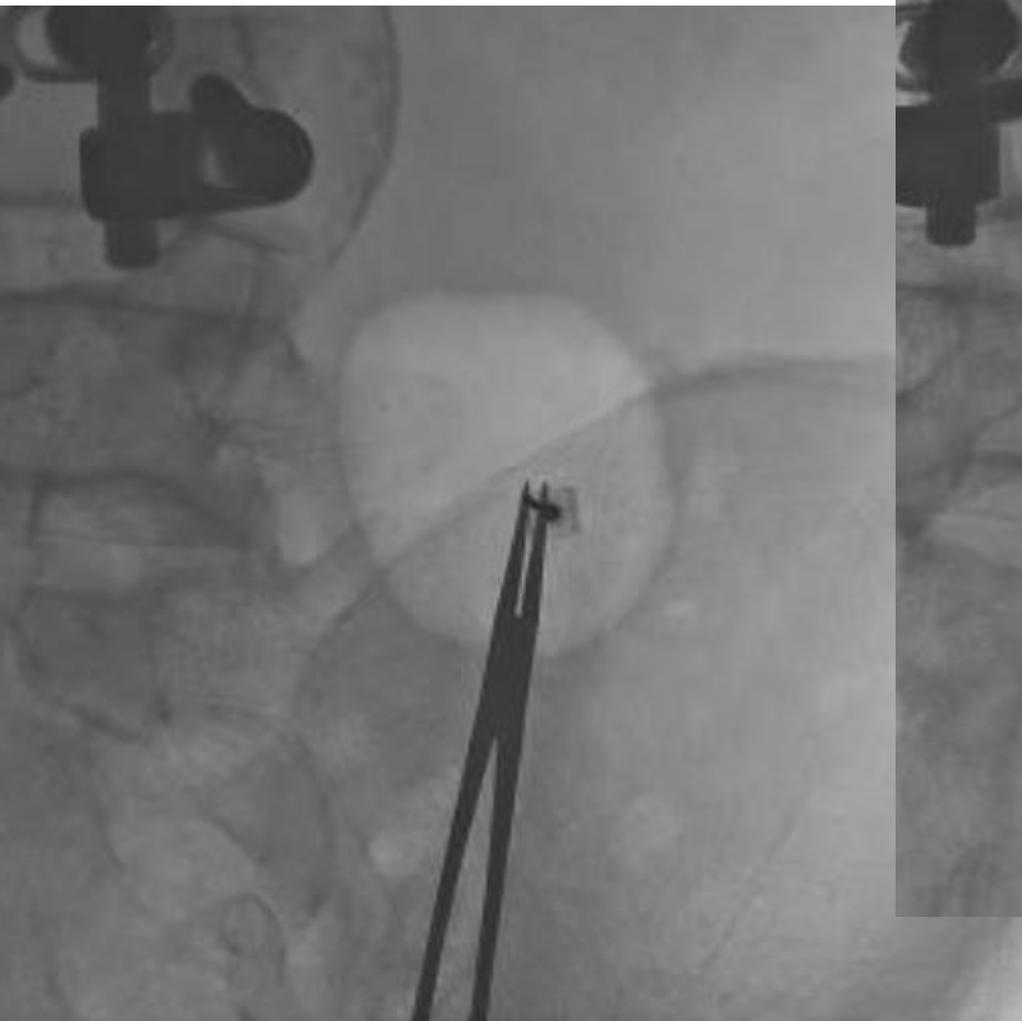

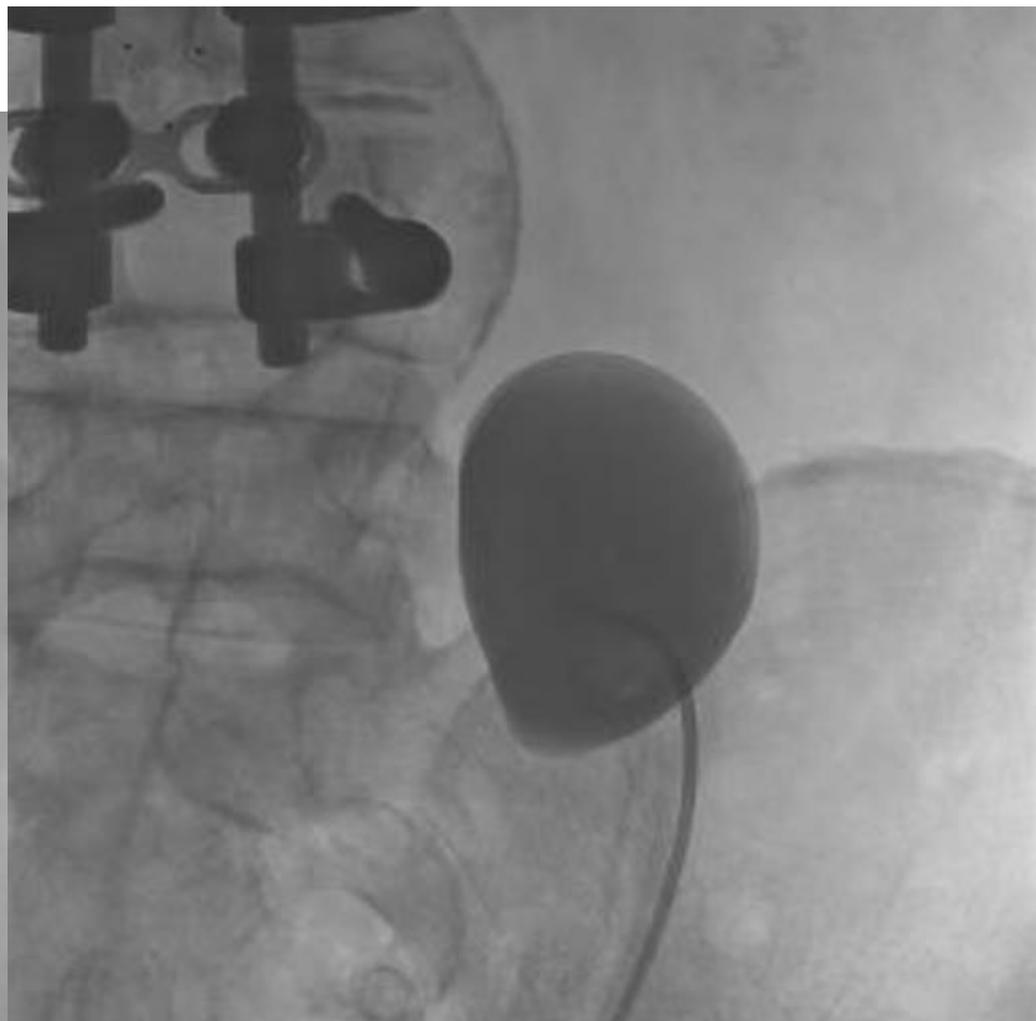

2015/07/28



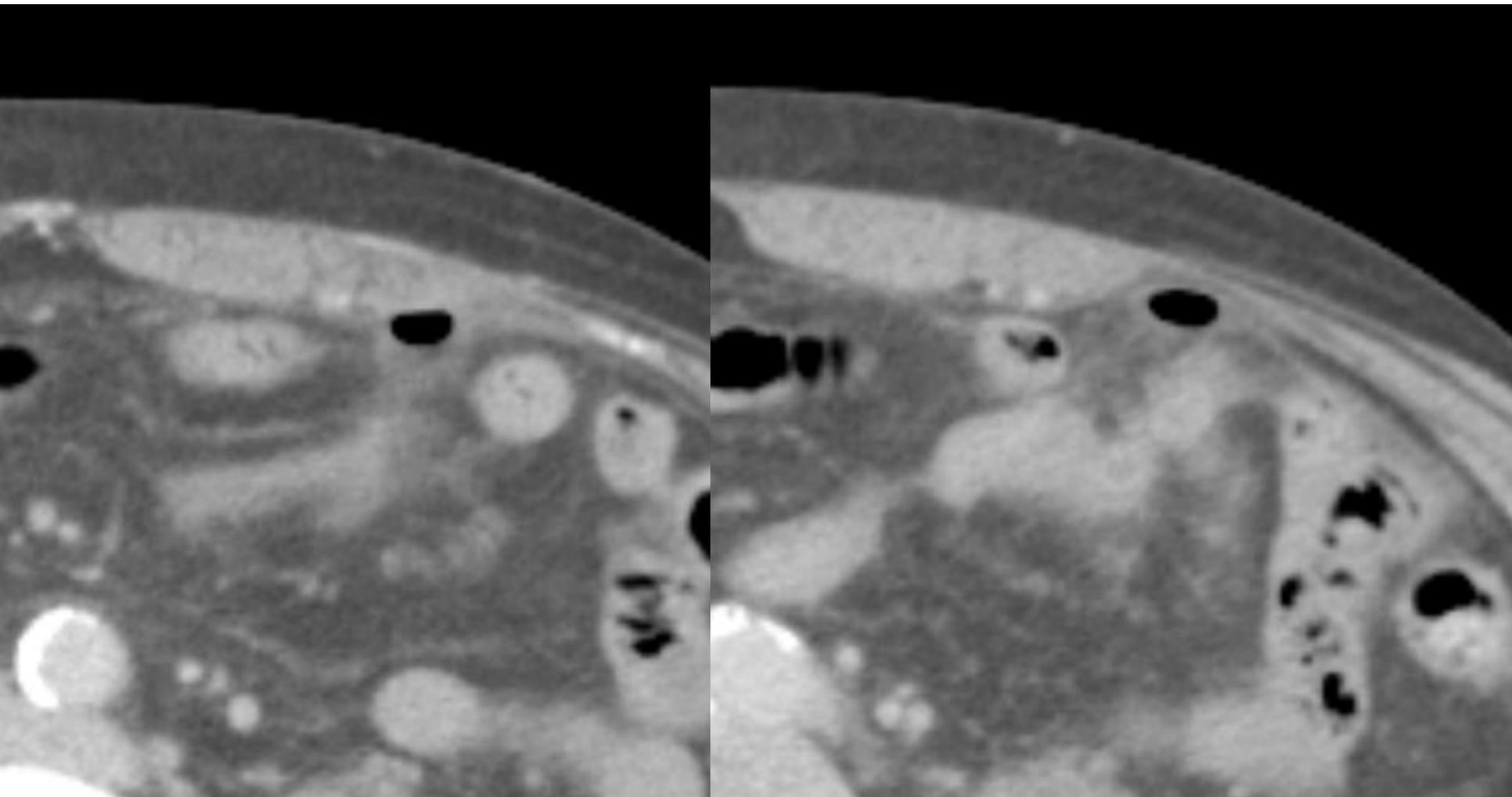

- 腸管穿孔はなし
- 食餌摂取で熱発繰り返す
- 経口摂取困難、IVH管理
- 炎症のフォーカスは不明
- 衰弱進行
- 8/31 肺真菌症
- 9/6 永眠