

第41回 那須IVR研究会

造影剤アレルギーの既往（嘔気？）
があるとのことで単純CTが施行され
ている。

非造影パンスキャン後、出血

那須赤十字病院 放射線科
三浦剛史 水沼仁孝



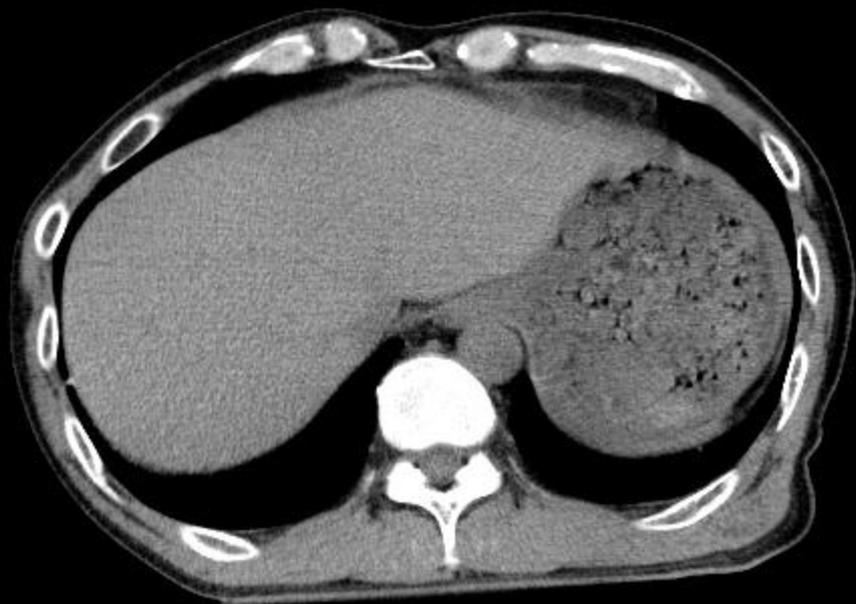

2015/11/06 22:44



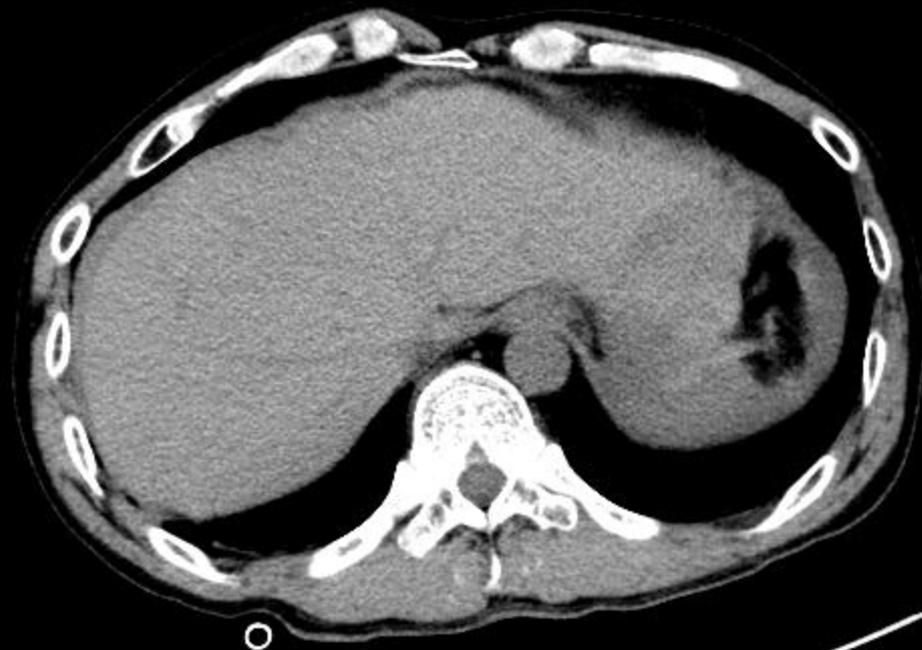

2015/11/07 10:47



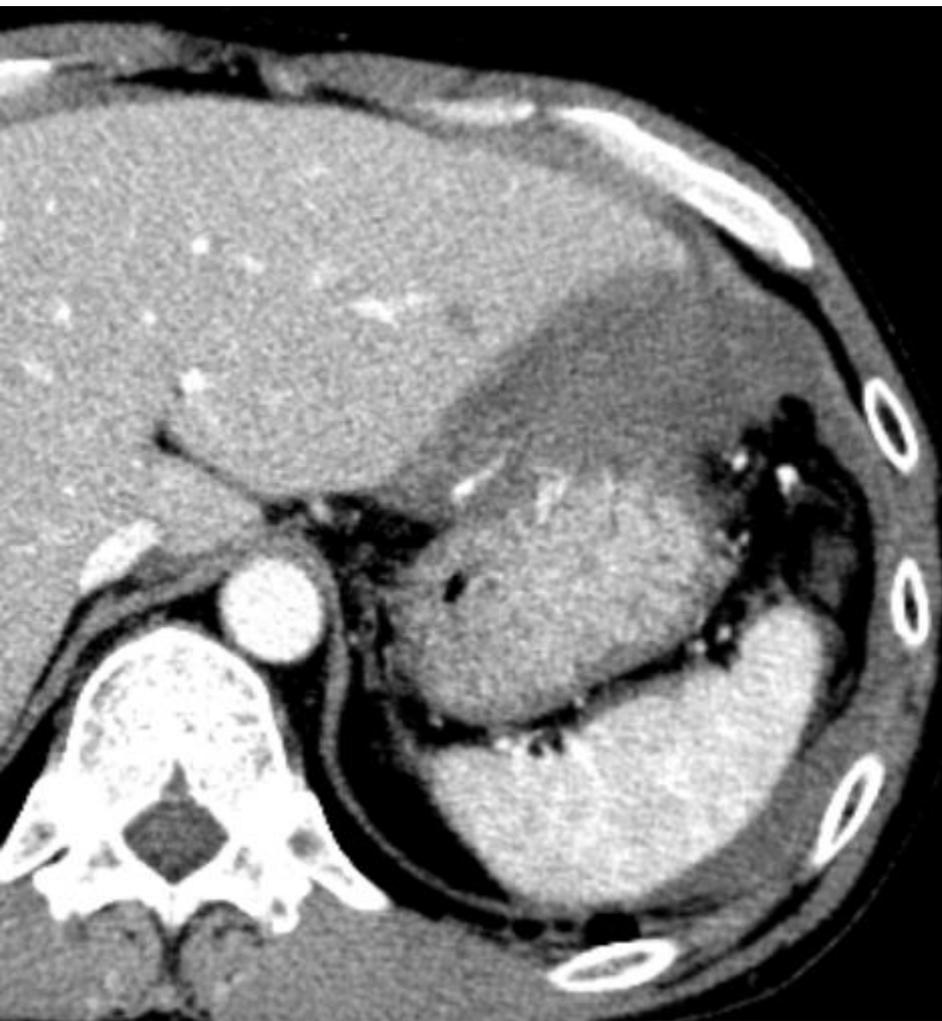

動脈相



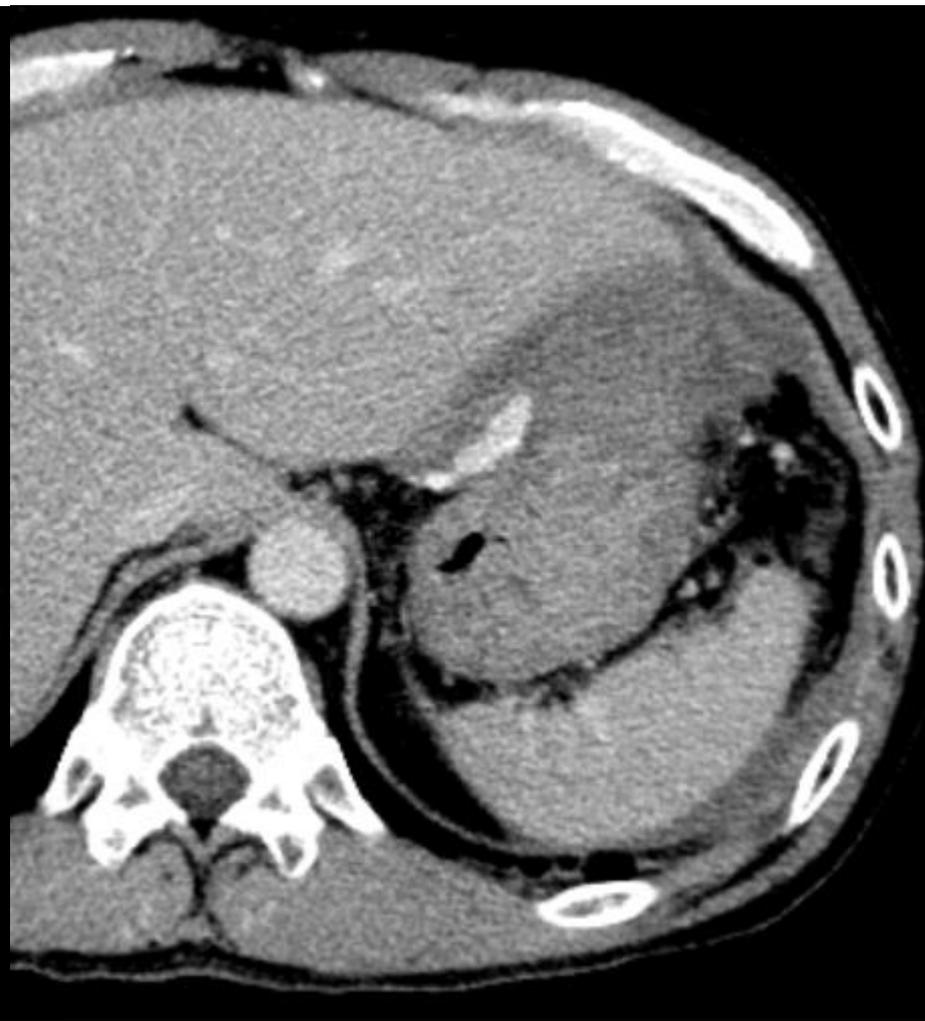

平衡相



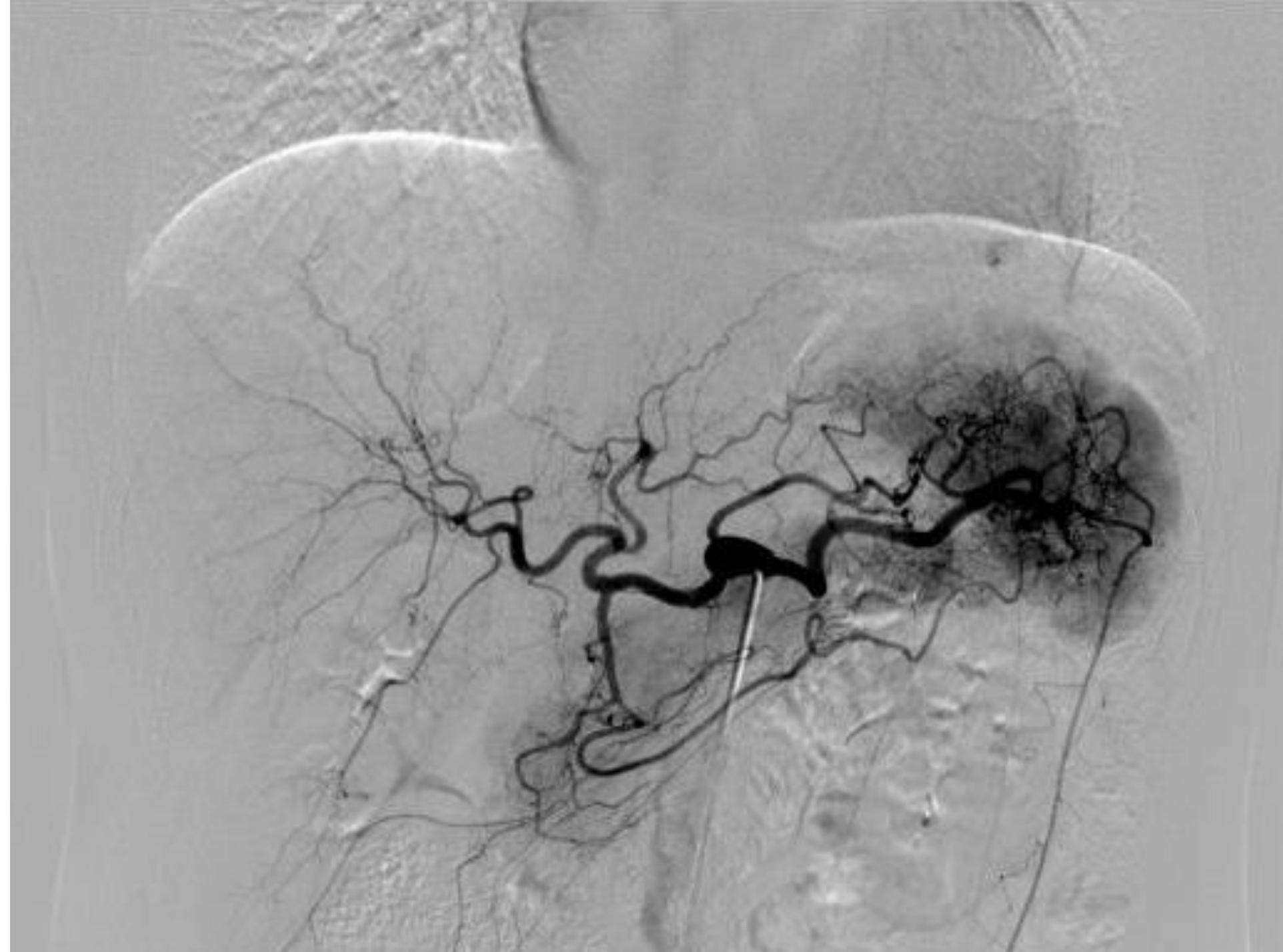

左胃動脈造影



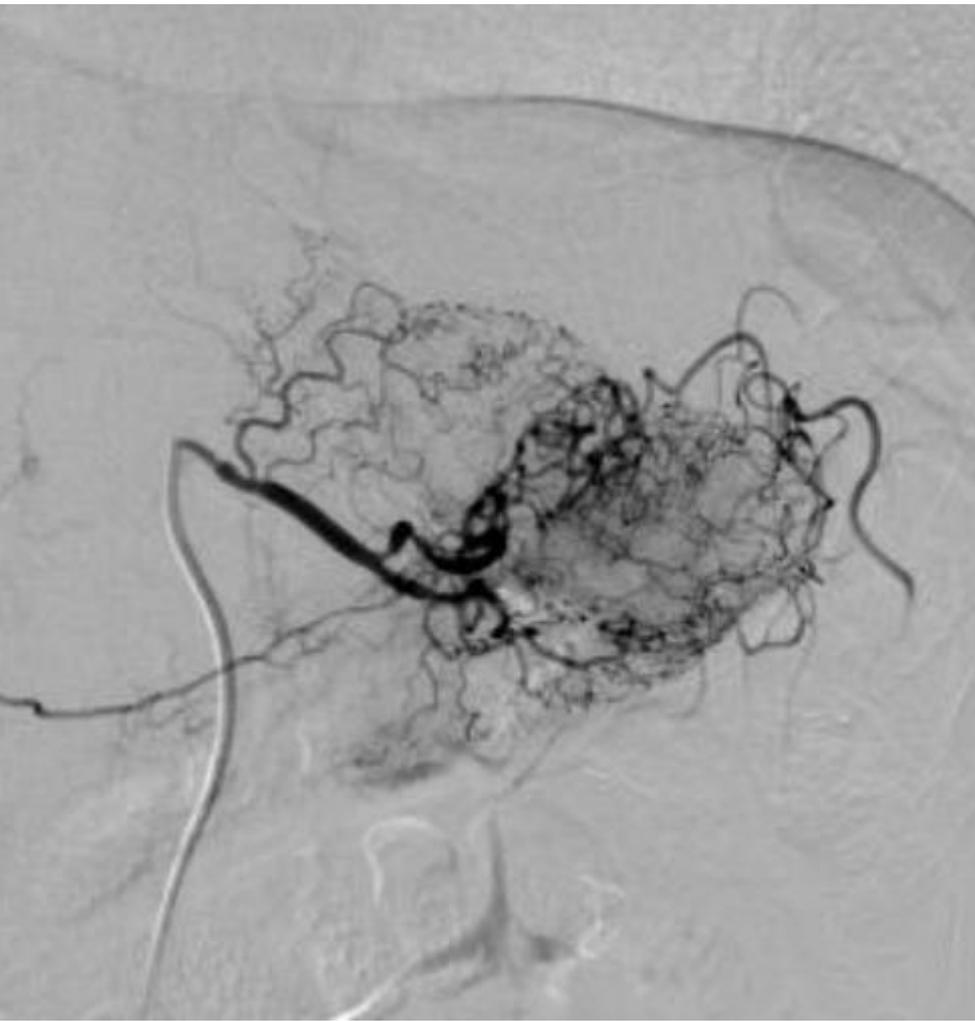

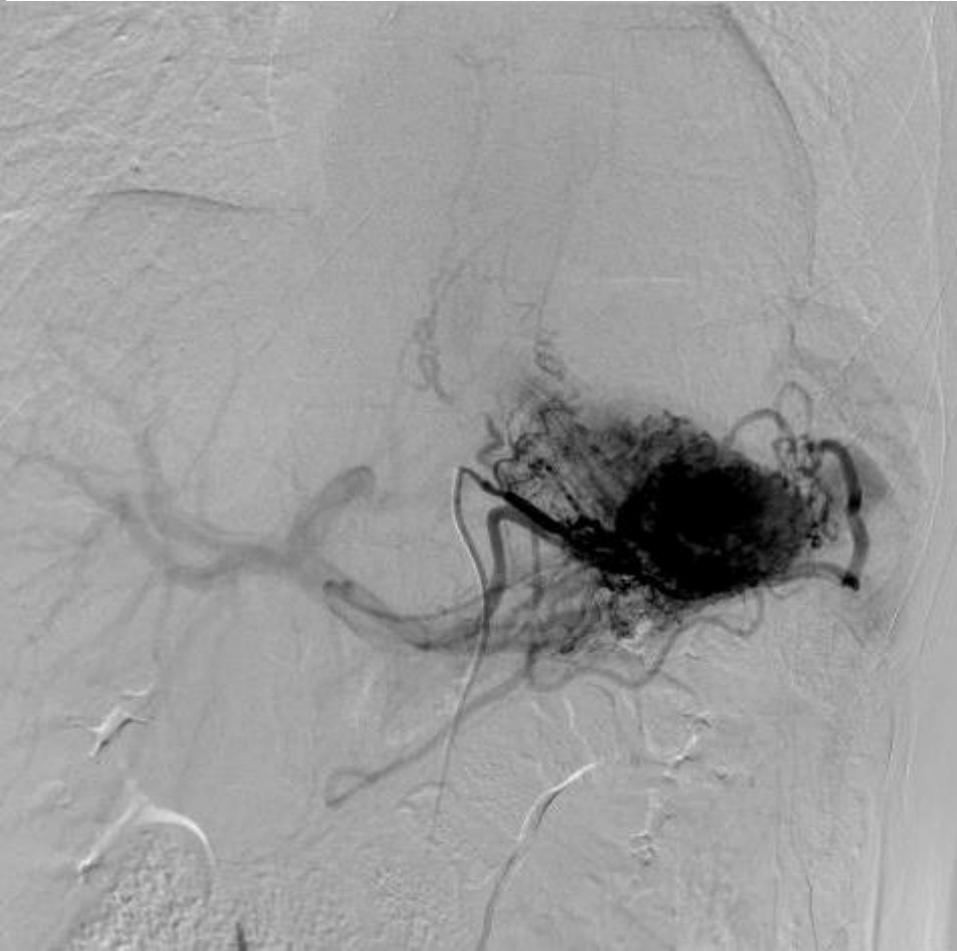

脾動脈造影



