2017/05/27
那須IVR研究会
腎AVMのTAE

足利赤十字病院 放射線診断科 長谷学
潮田隆一, 謝毅宏, 川田一成

64歳 女性

前庭部胃癌に対して幽門側胃切除後、術後化学療法1年
フォローアップCTで腎AVMが疑われた

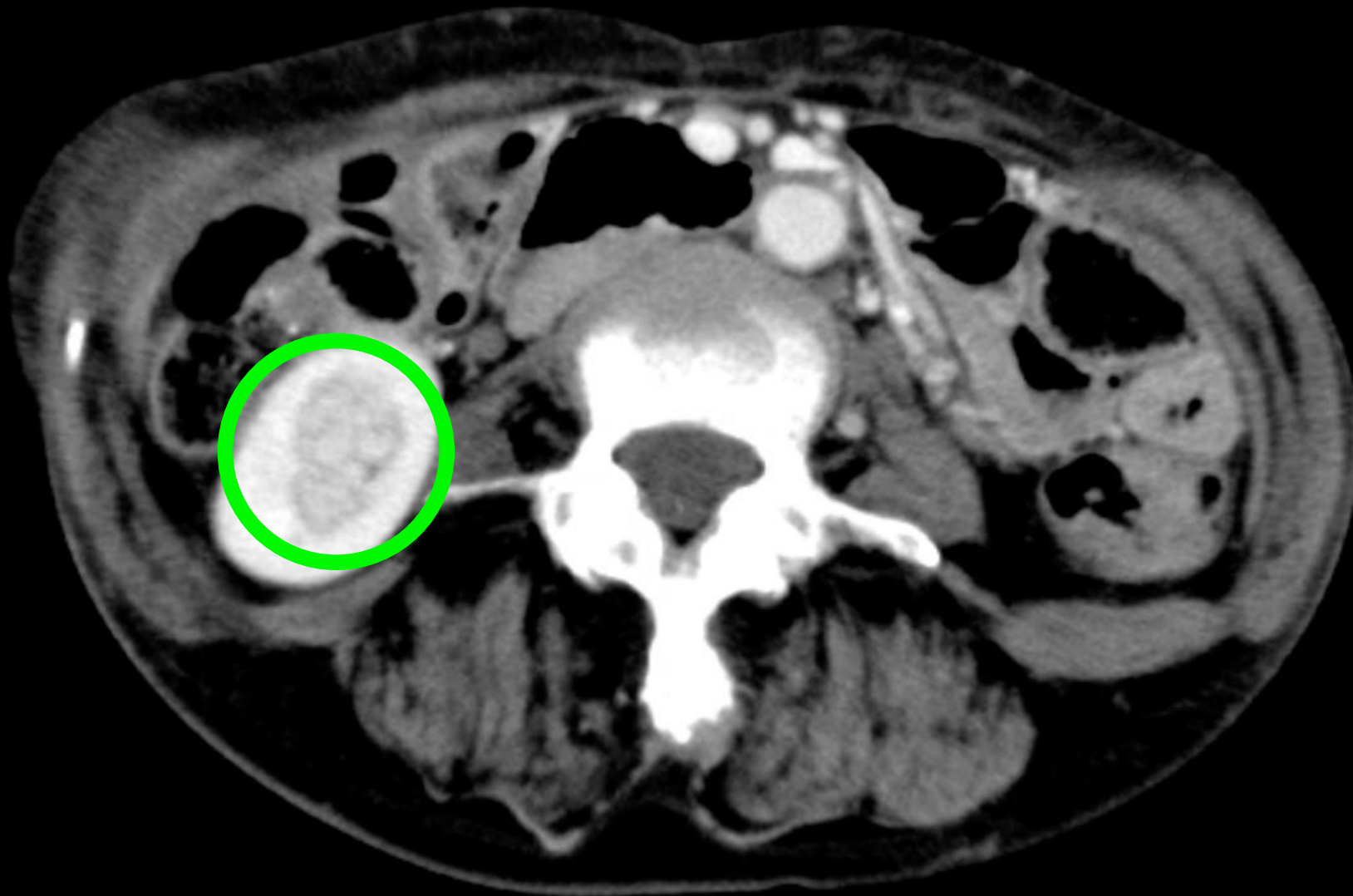

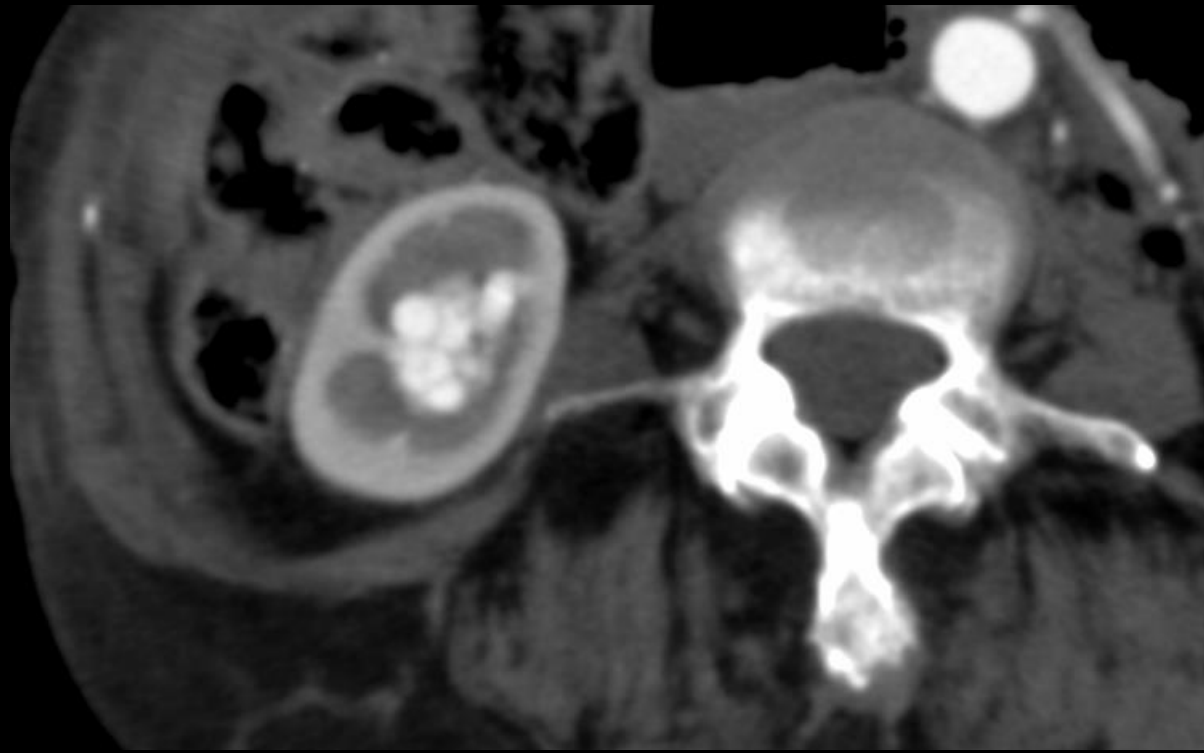

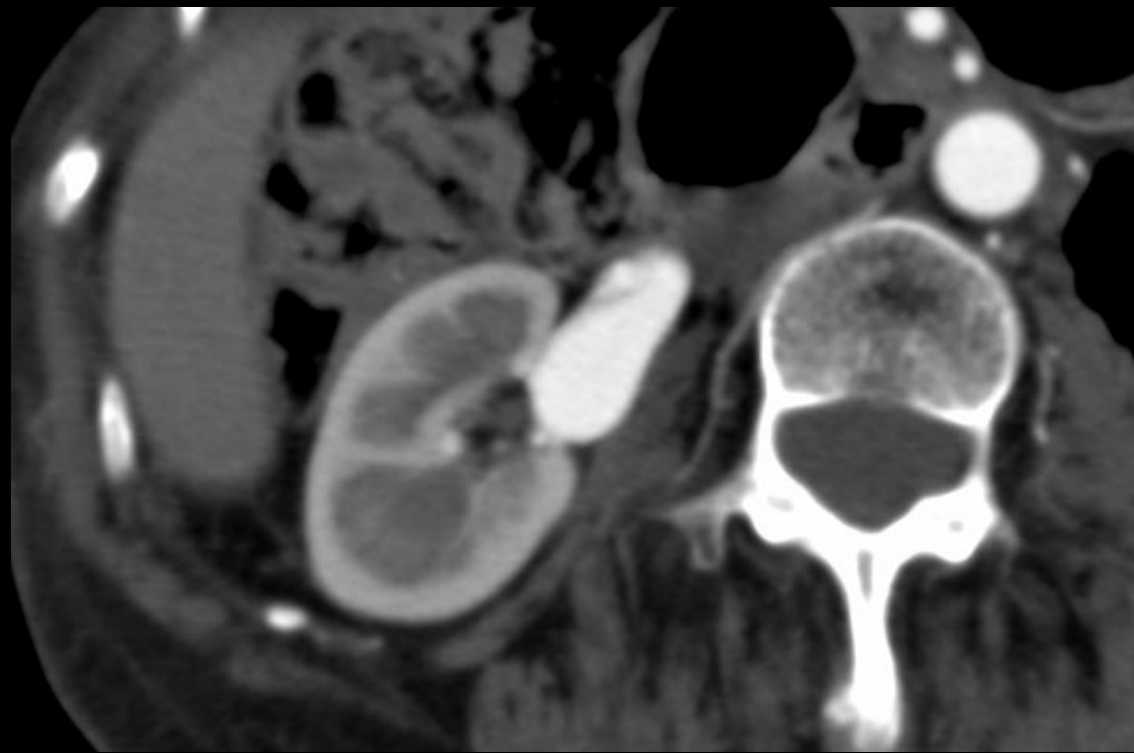

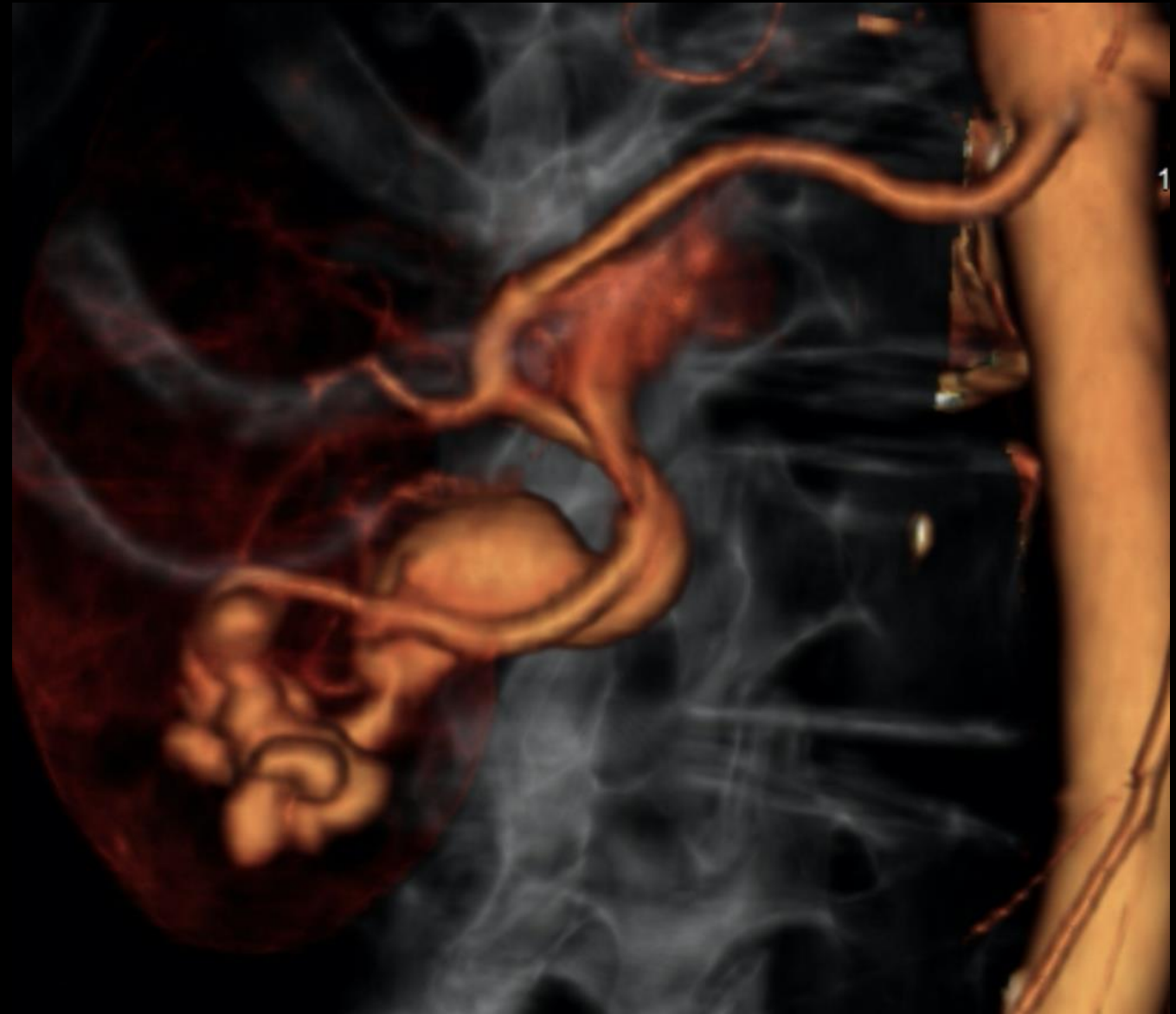

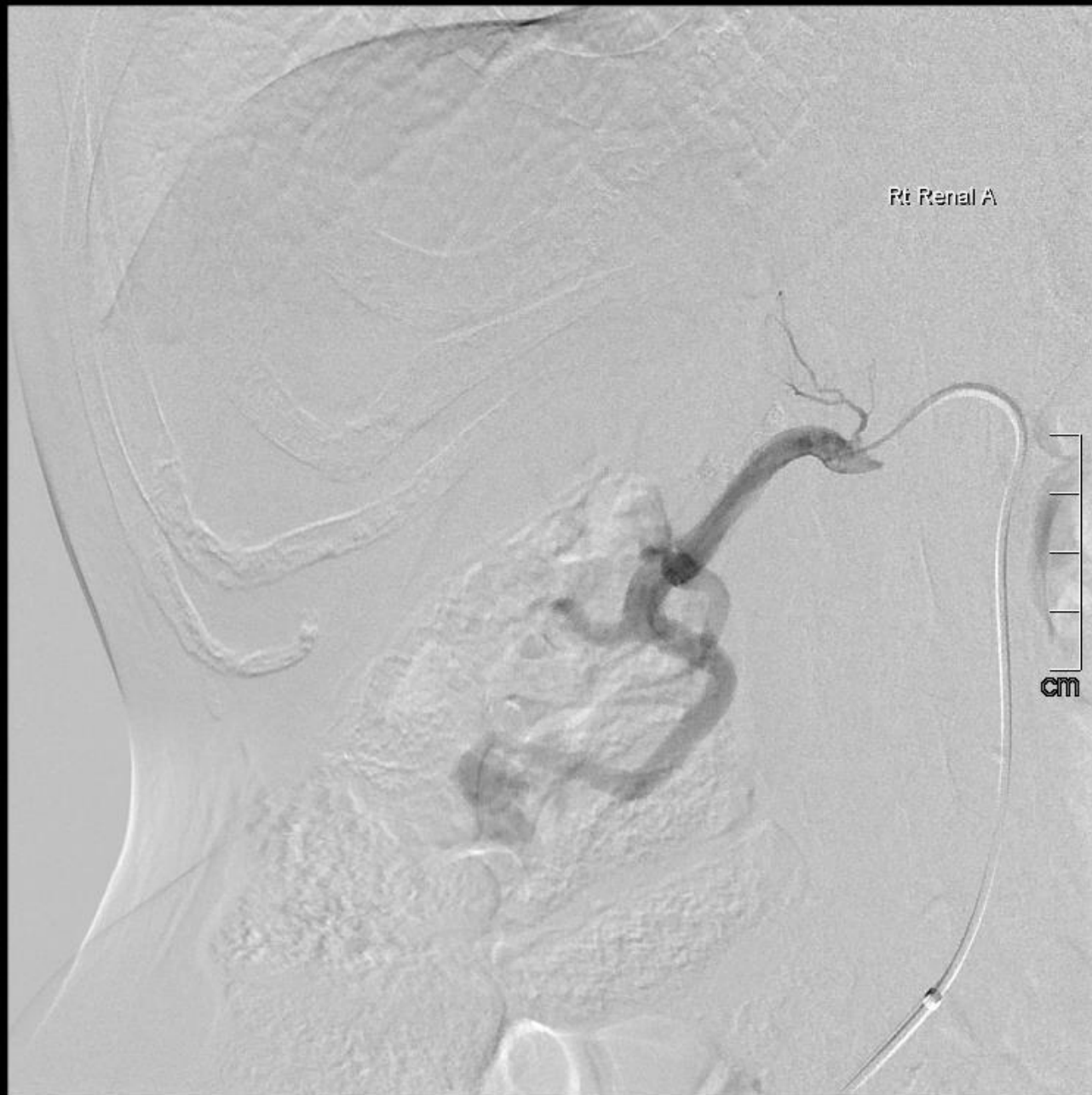

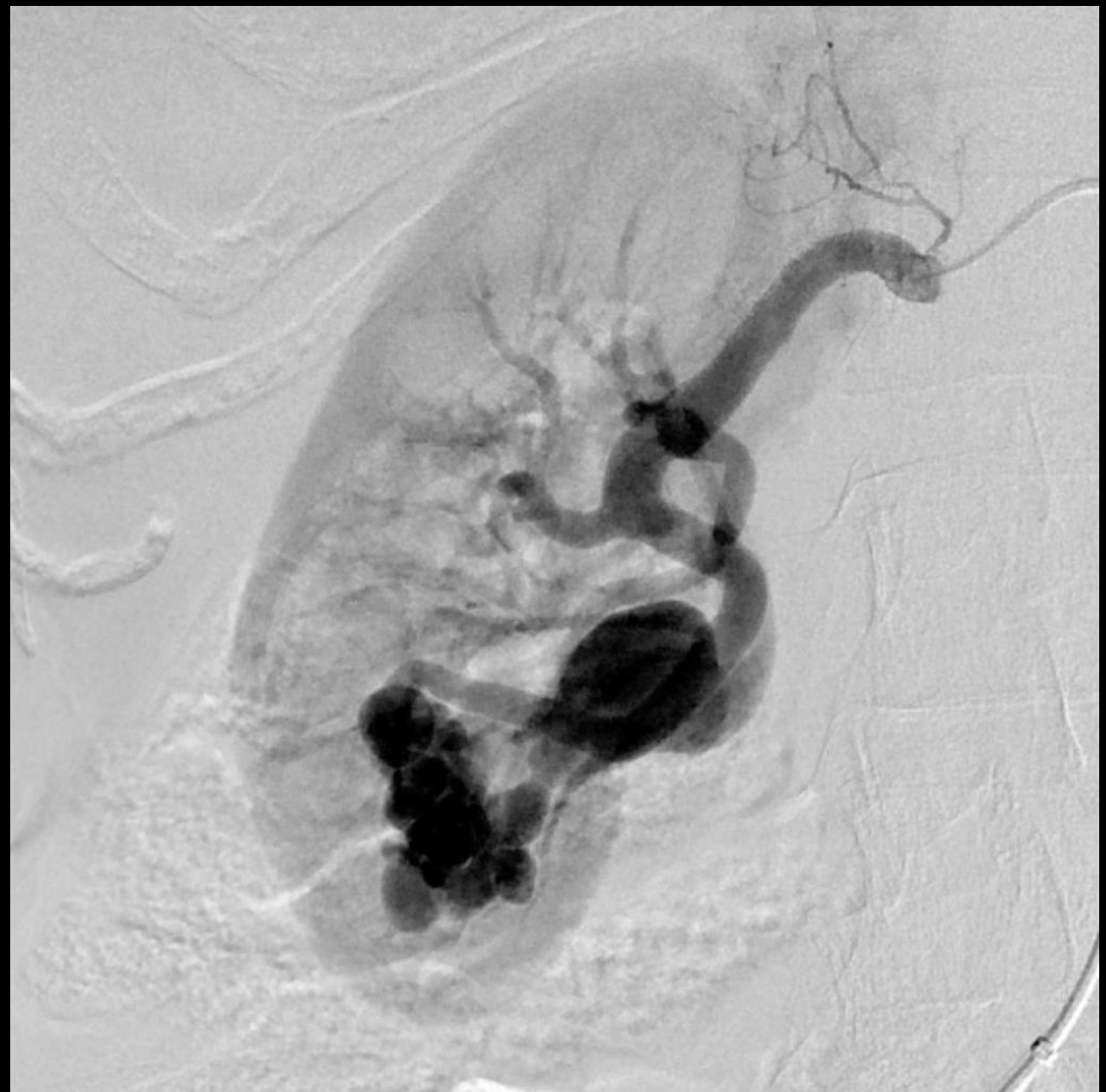

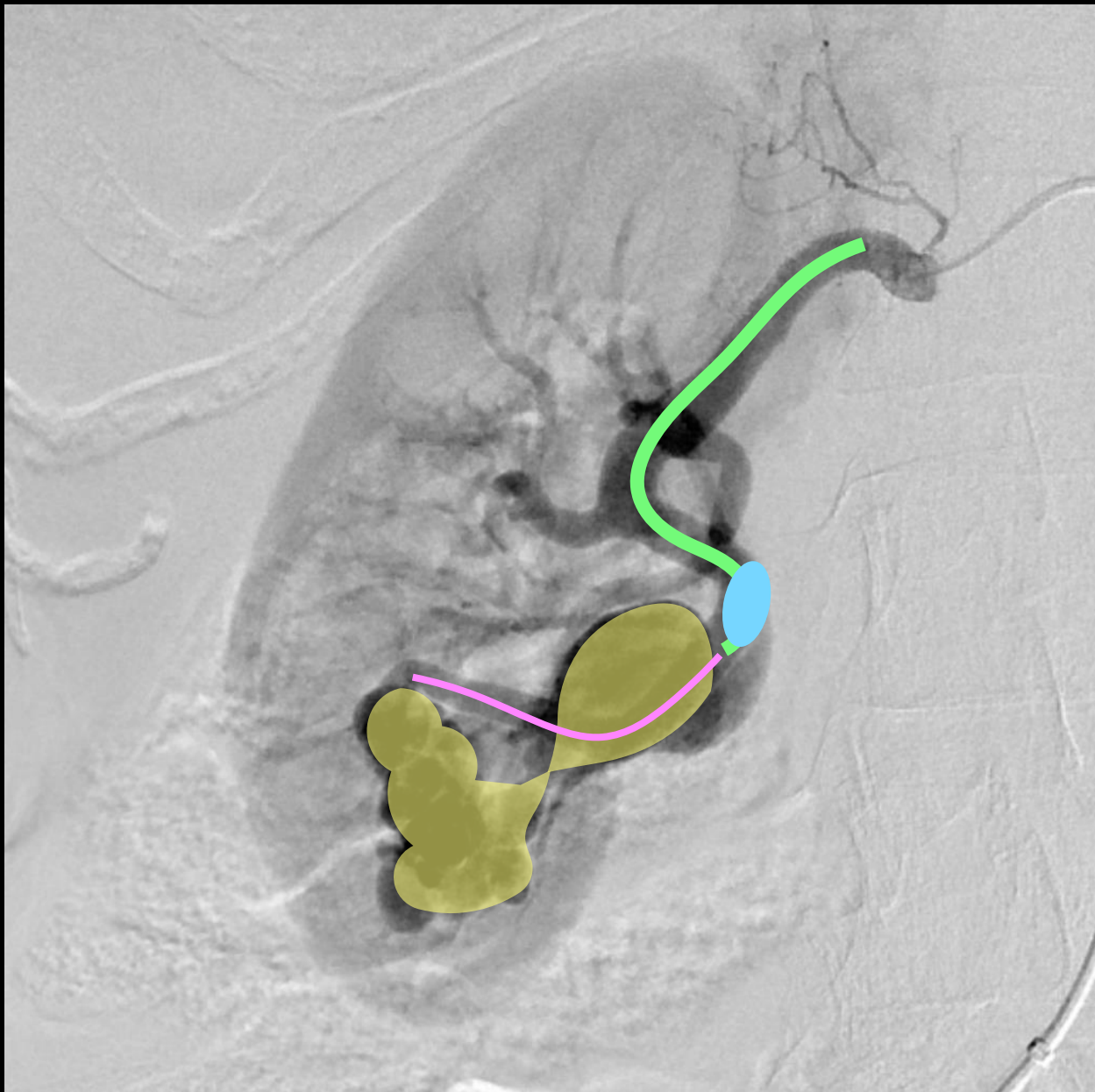

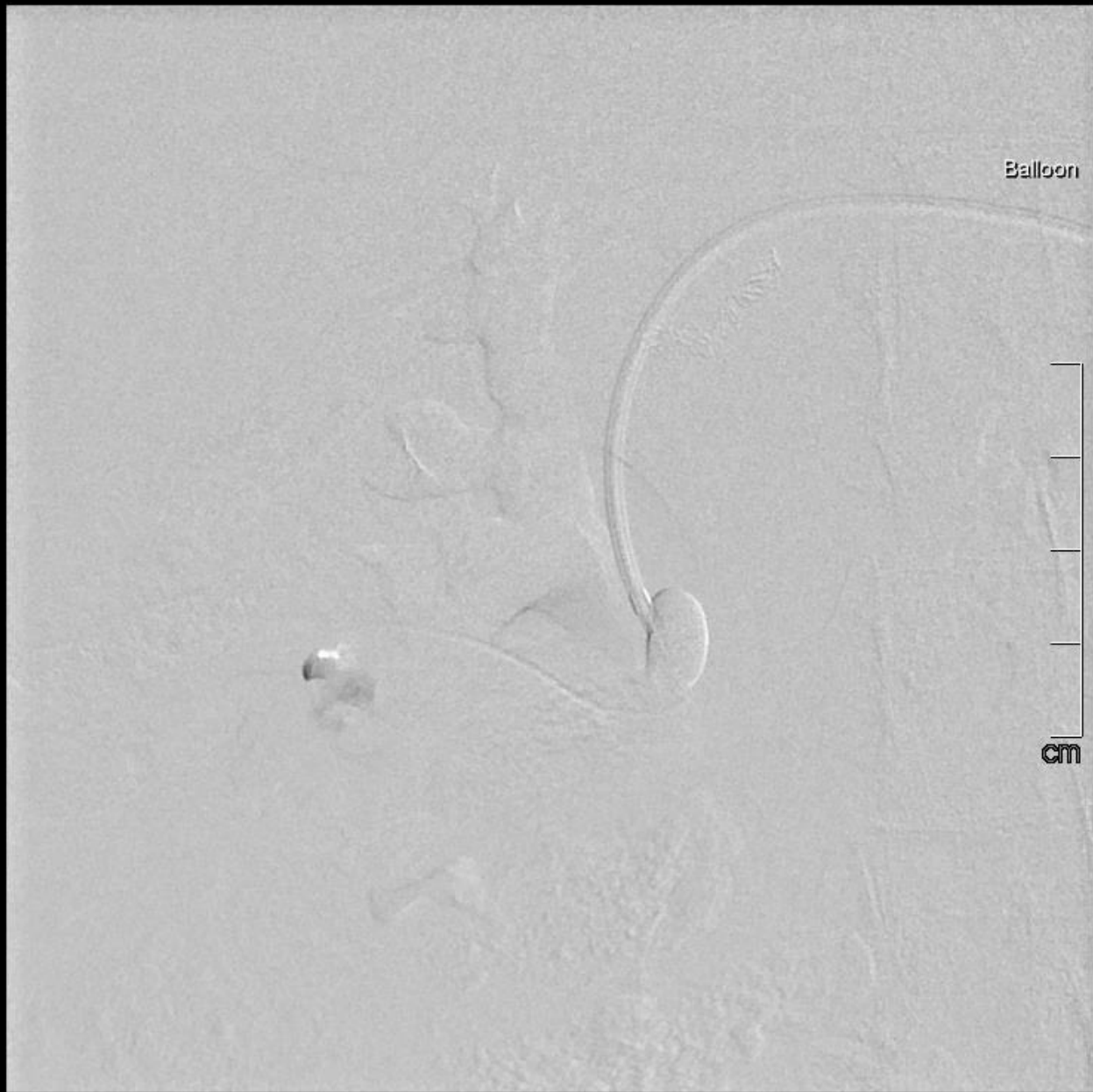

NBCA : Lipiodol = 1:4







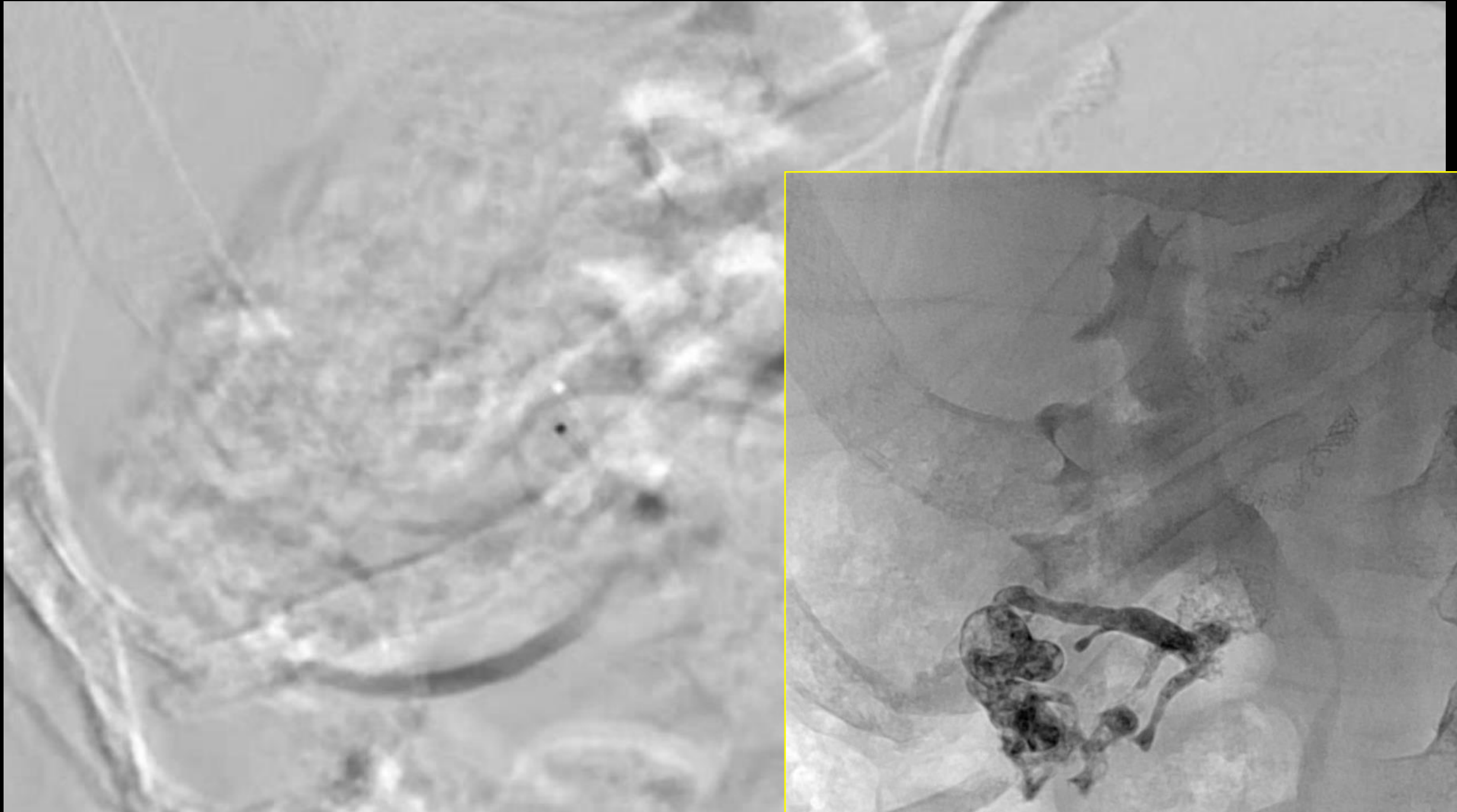

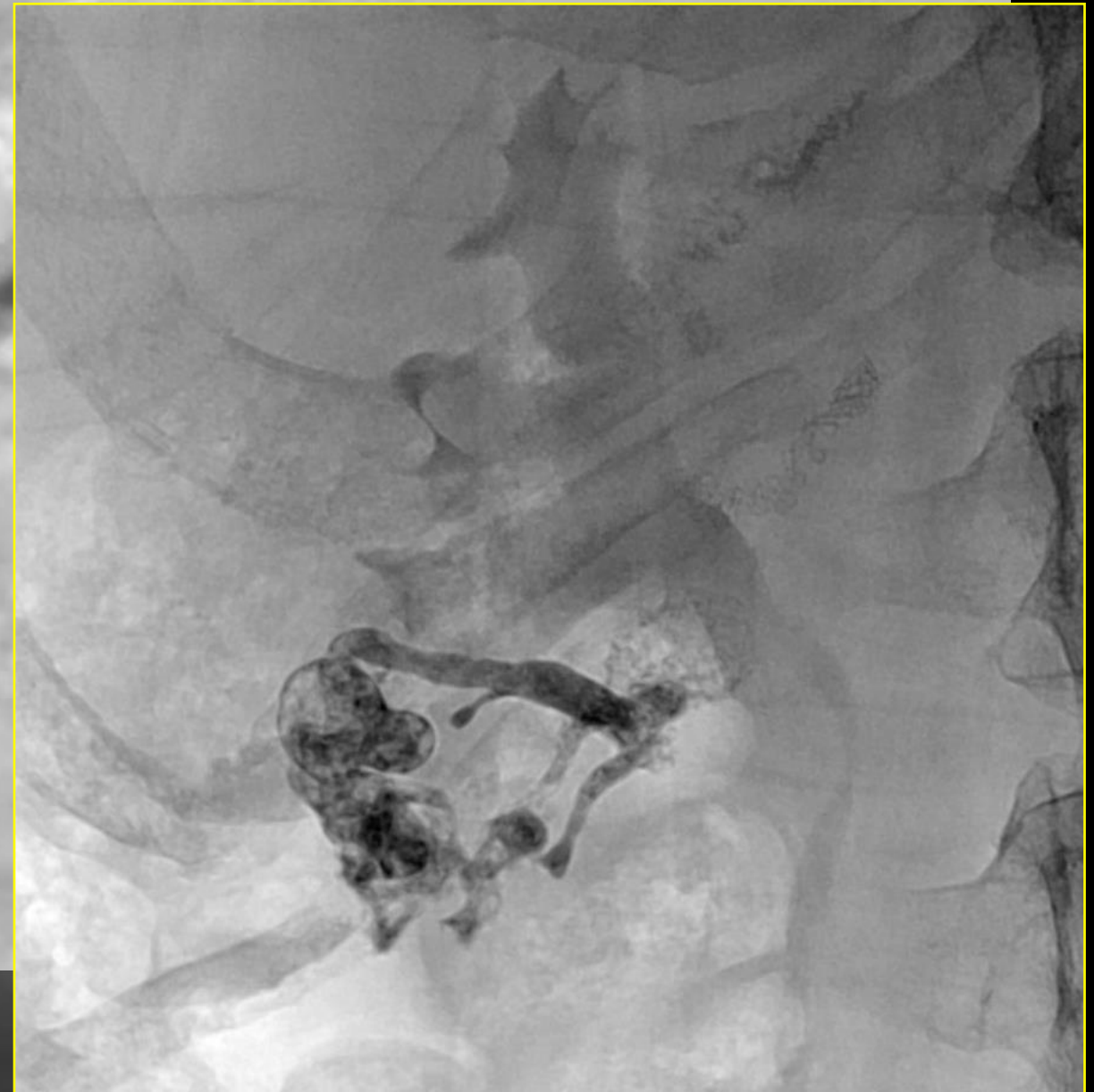

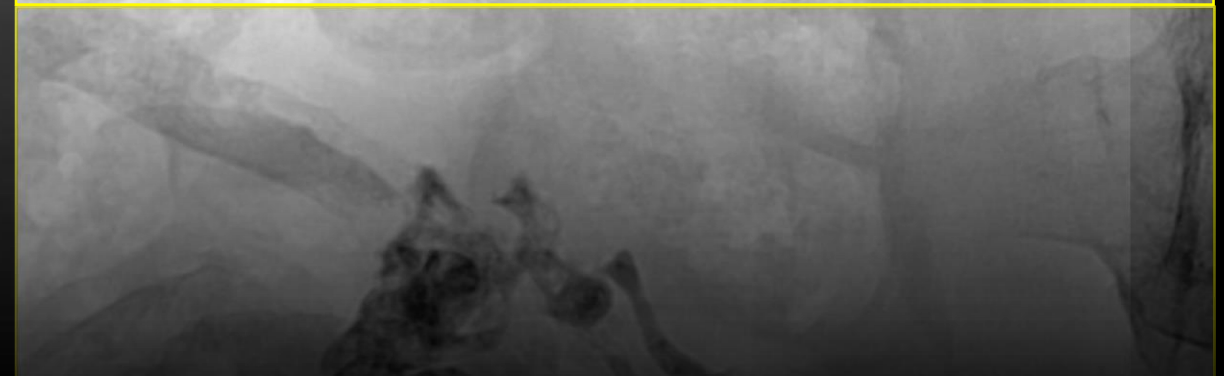

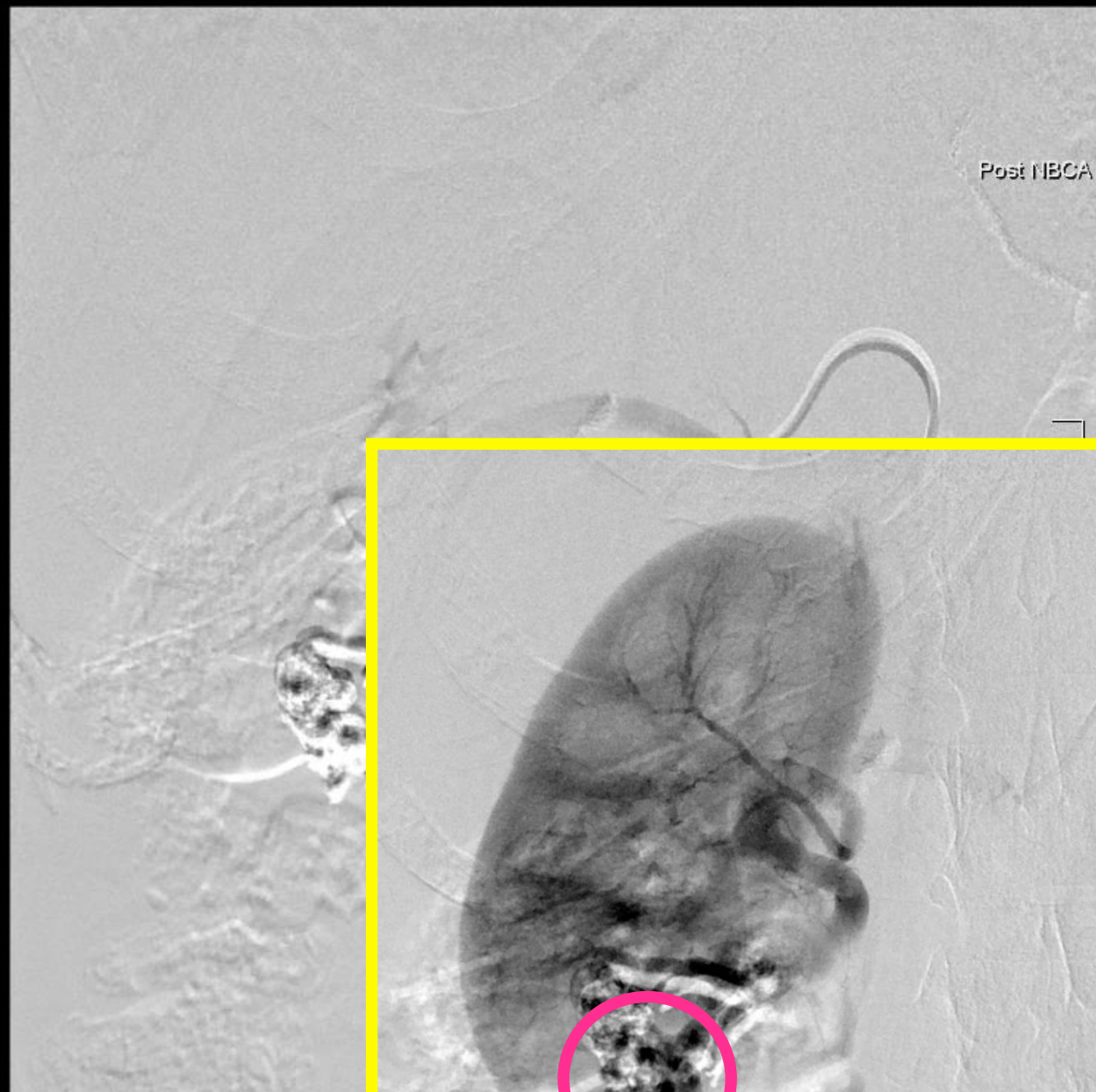

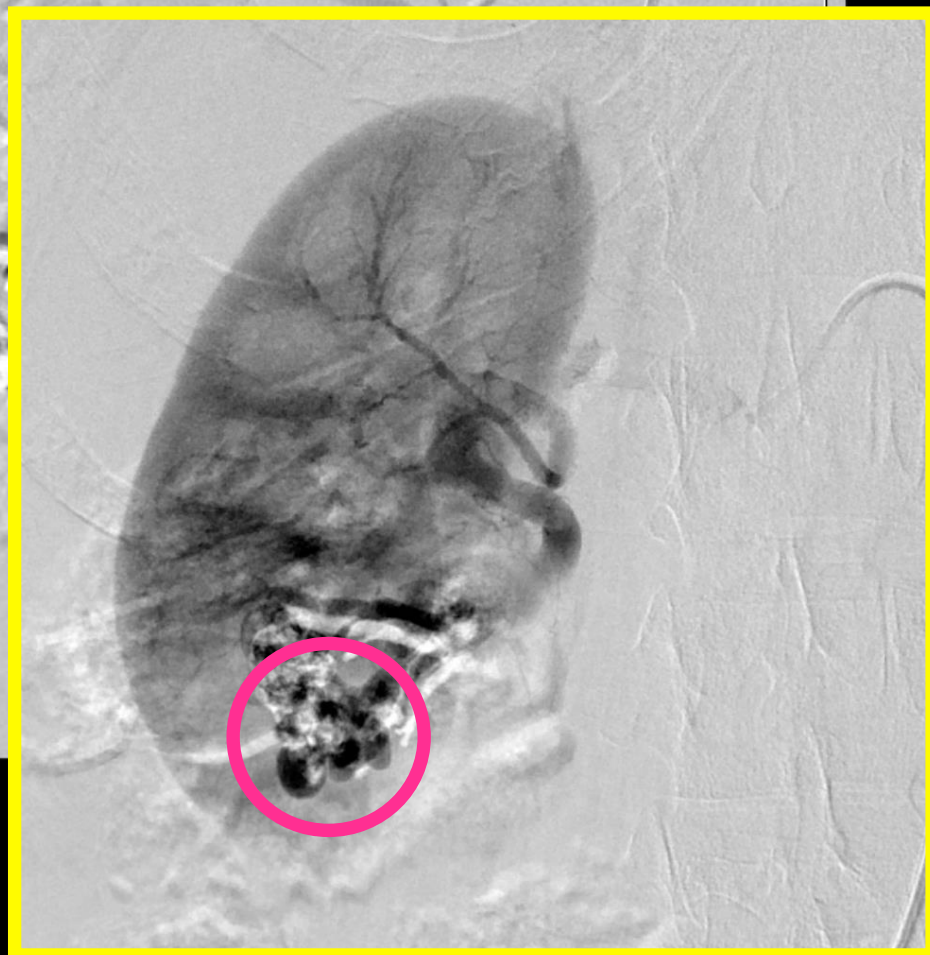

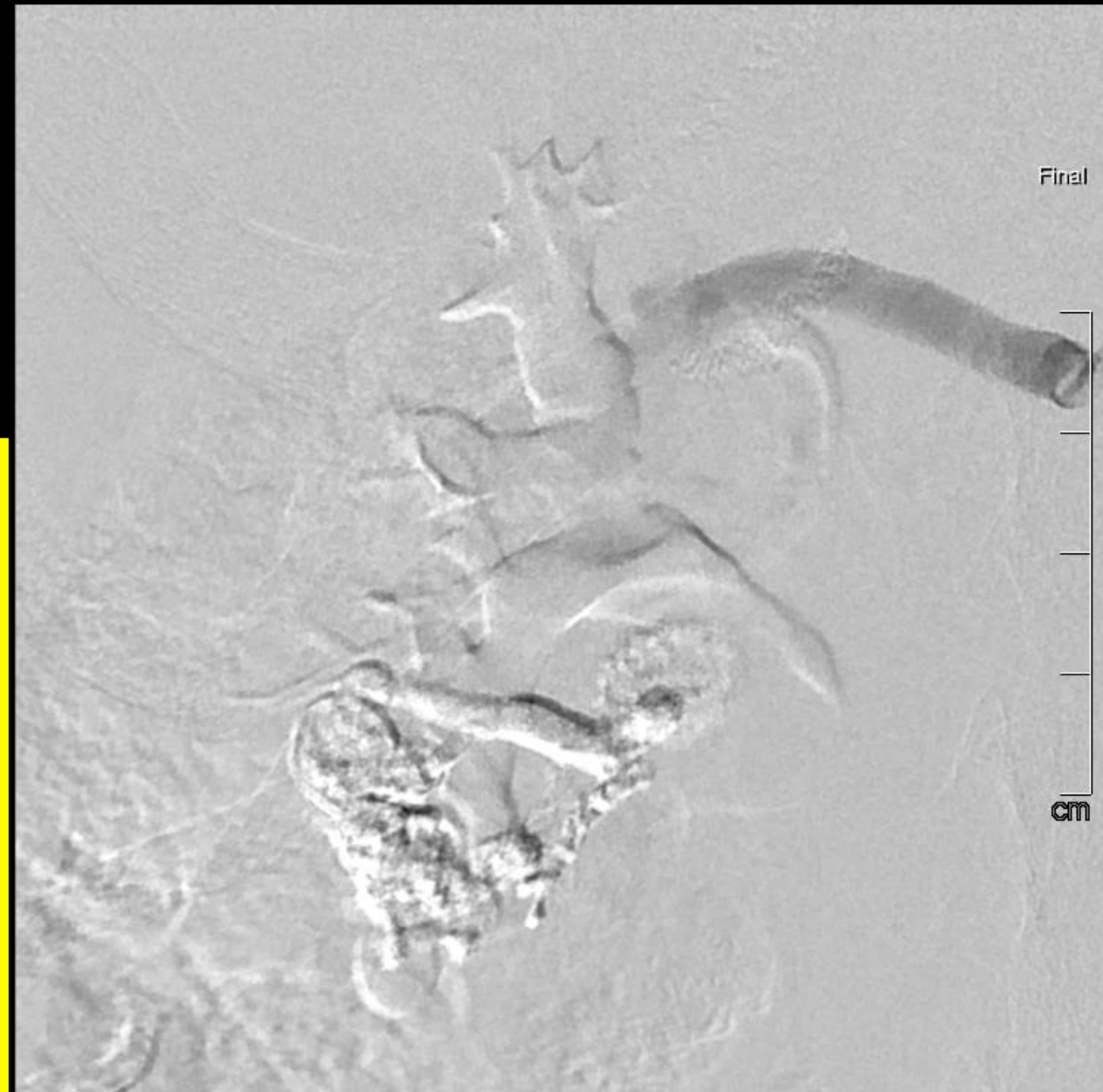

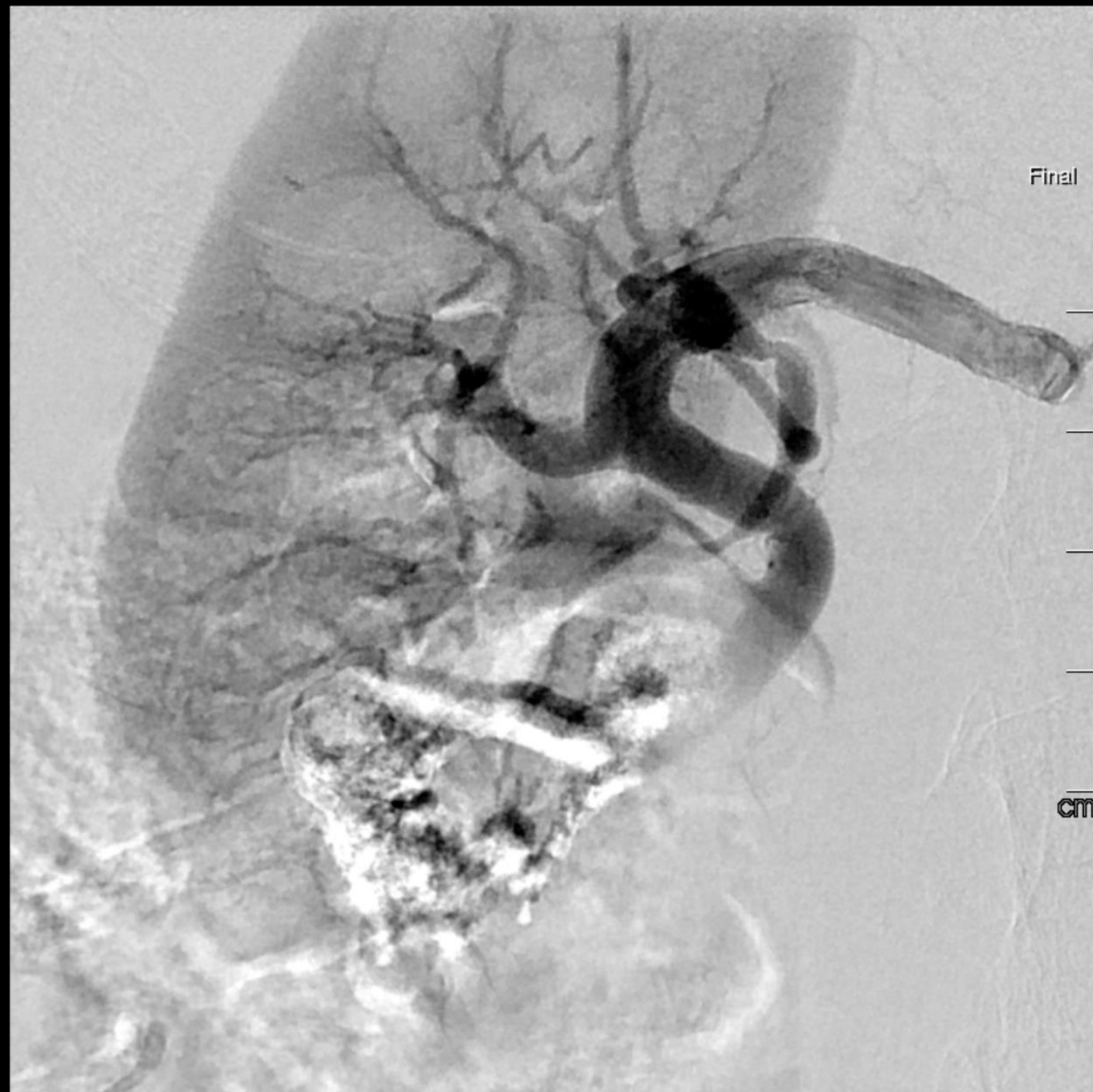

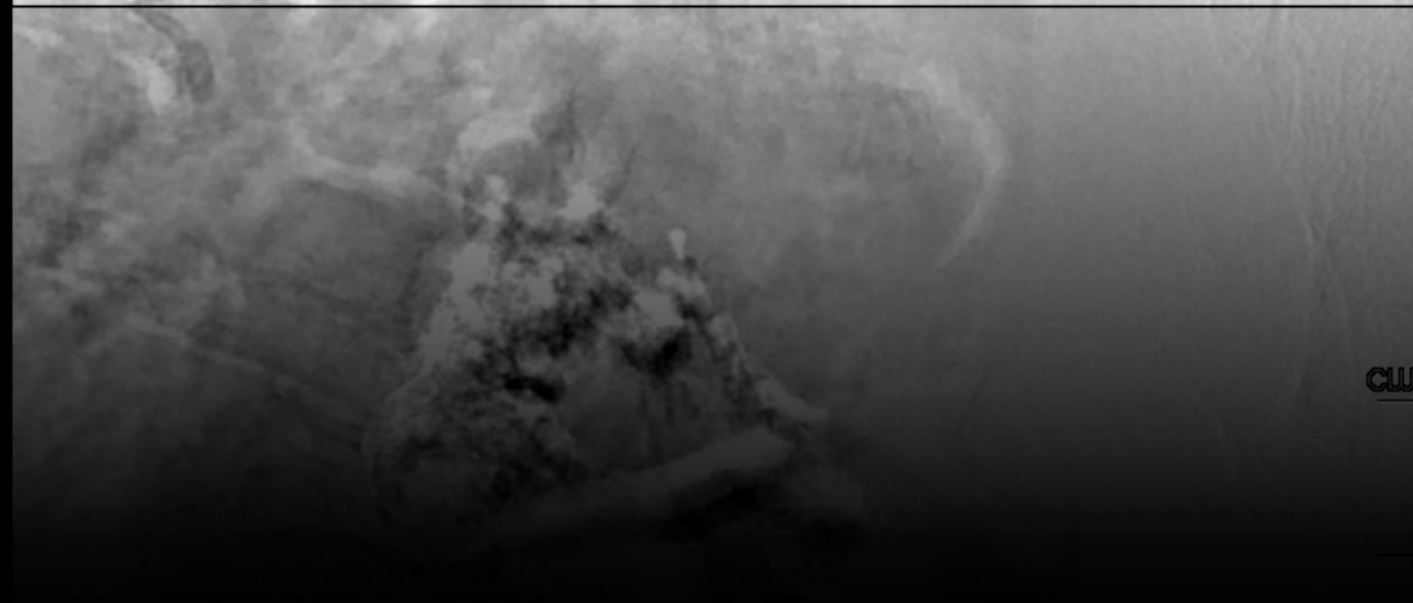

ご清聴ありがとうございました



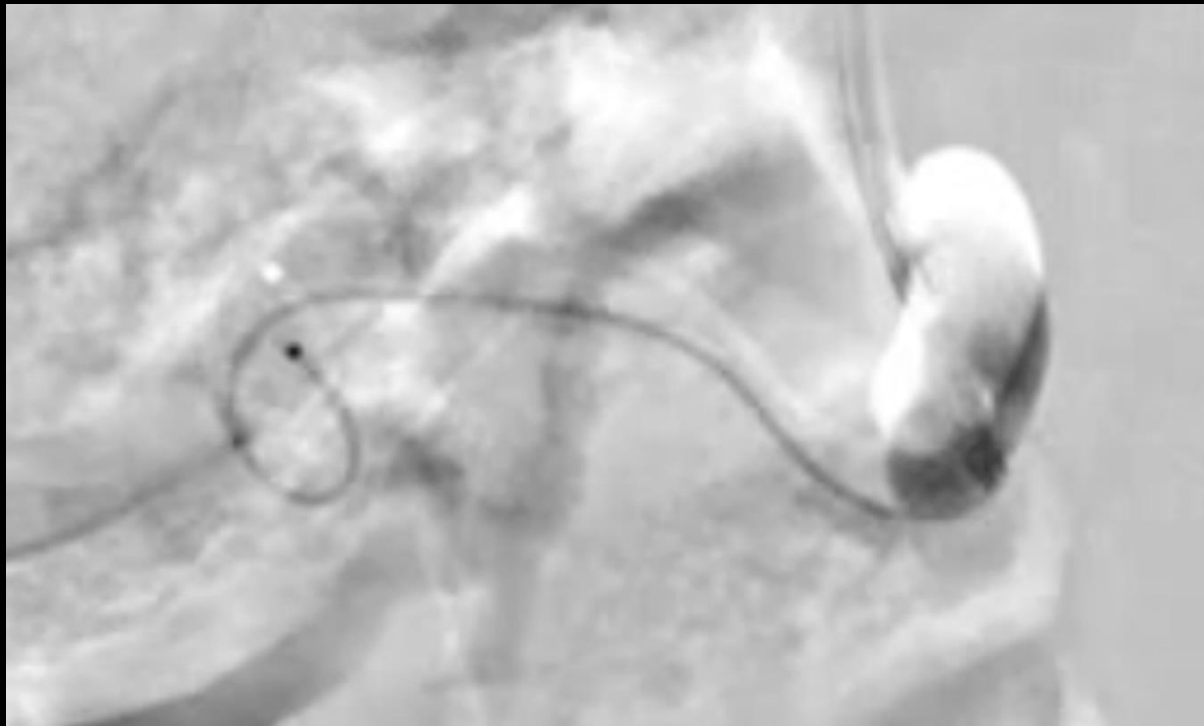

NBCA注入時、マイクロカテの
向きが上向きだった



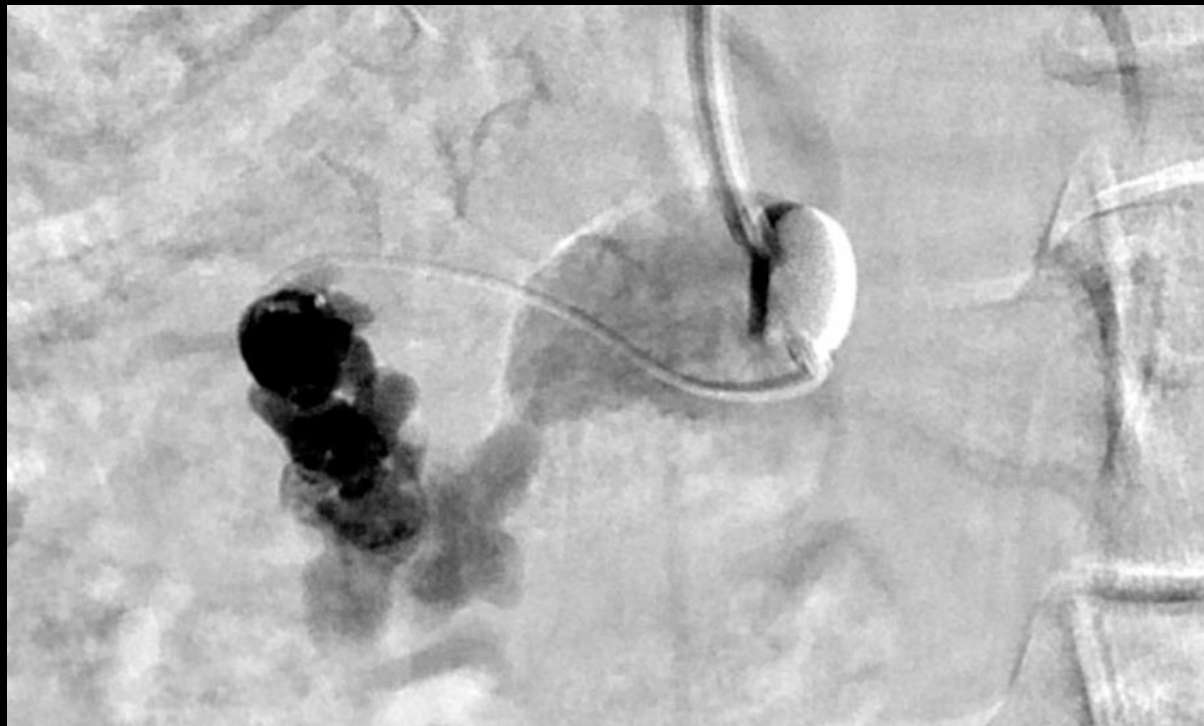

フローを少し残せばよかった