

第43回那須IVR研究会

2017/5/27

左胃動脈瘤

83 M

那須赤十字病院 放射線科

水沼仁孝 三浦剛史 土屋洋輔

1/1 転倒して動けなくなる。骨折なし。
下血あり、上下消化管で病変なく、
内痔核？

1/17 腹部膨満、ショック状態
CT:腹腔内出血多量、胃周囲に血腫
輸血20単位、血漿10単位

1/31 左胃動脈末梢に仮性動脈瘤
血管外漏出所見僅かにあり

2/7 CT:仮性動脈瘤・血管外漏出所見増大

2/8 血管塞栓術を試みるも出来ず

2/12 再度、腹腔内出血、輸血6単位

2/15 那須赤十字病院へTAE依頼

2017/01/11

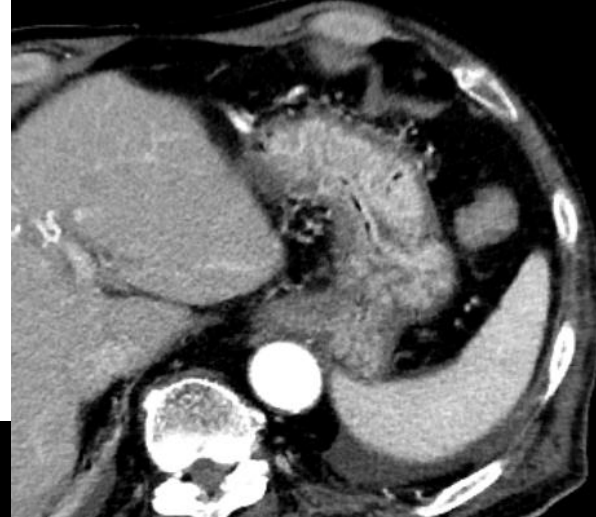

2017/01/17





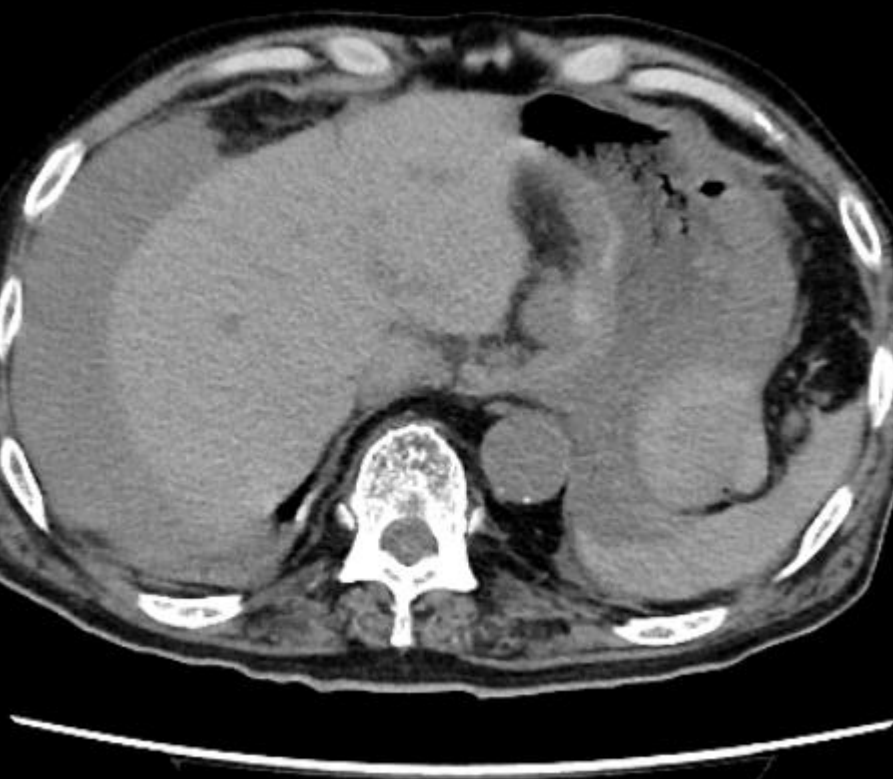

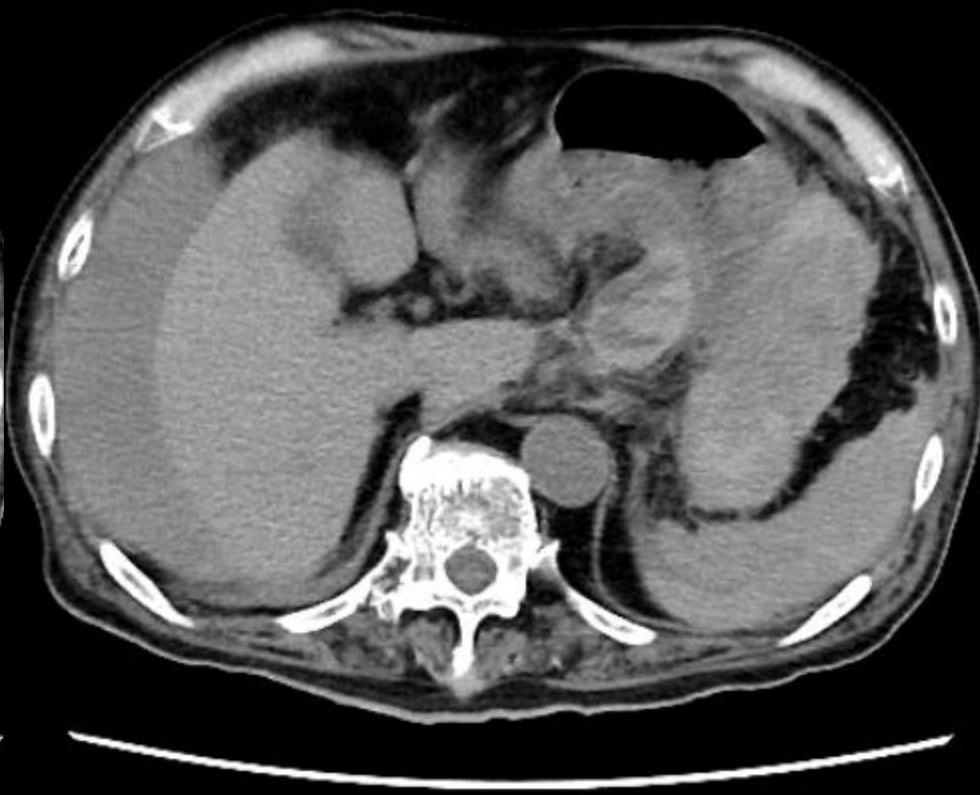

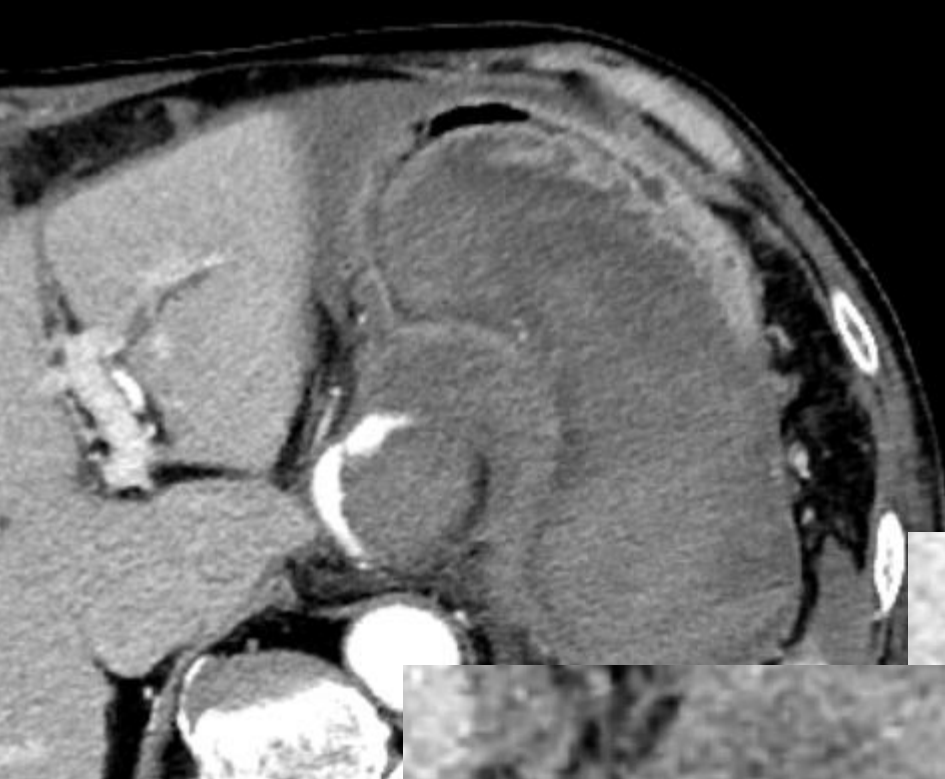

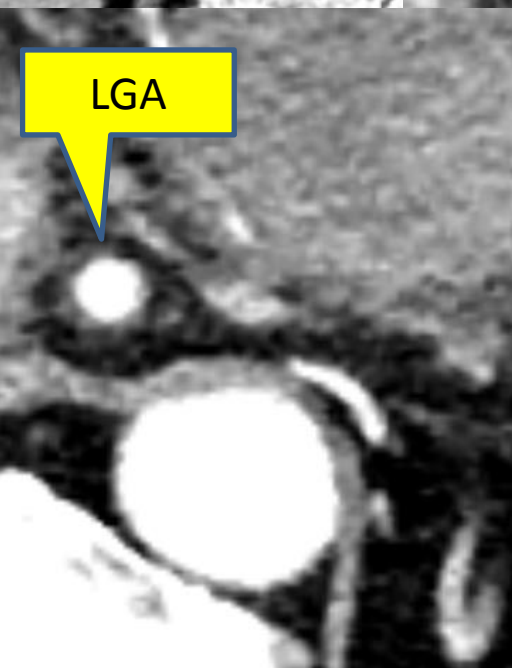

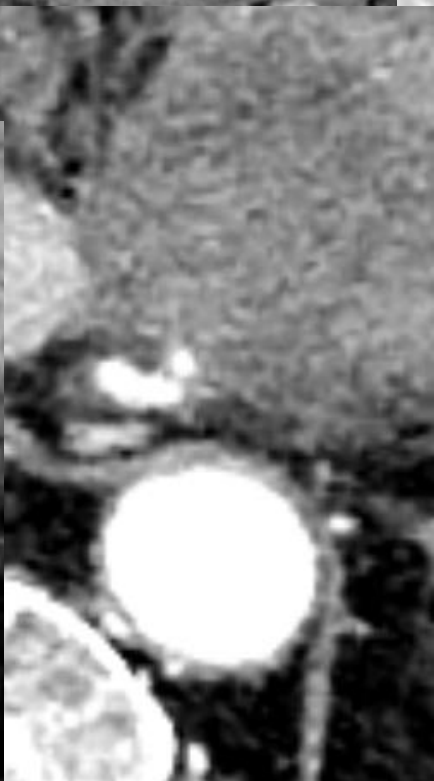

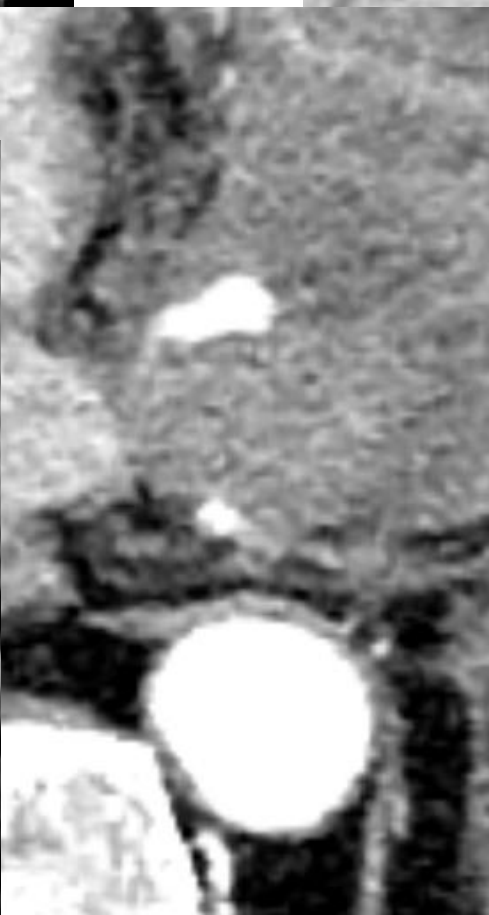

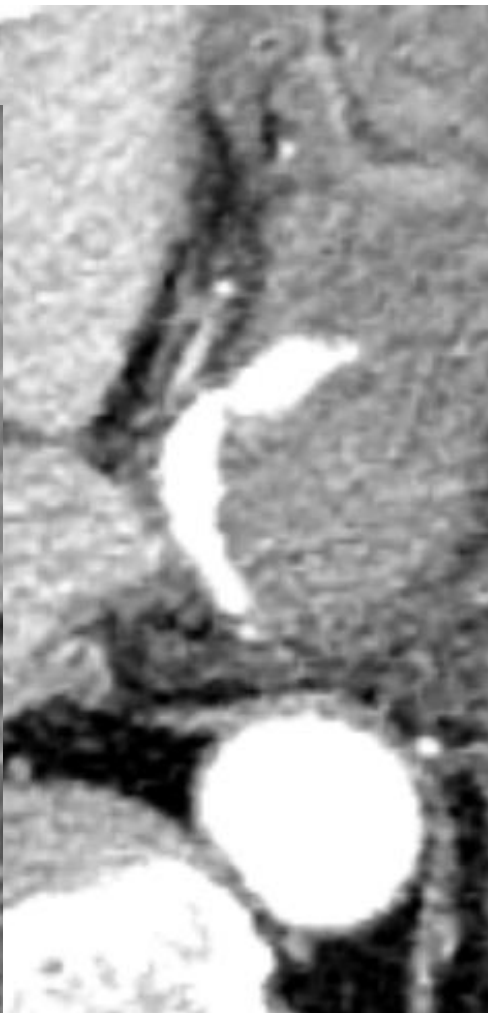

2017/02/07



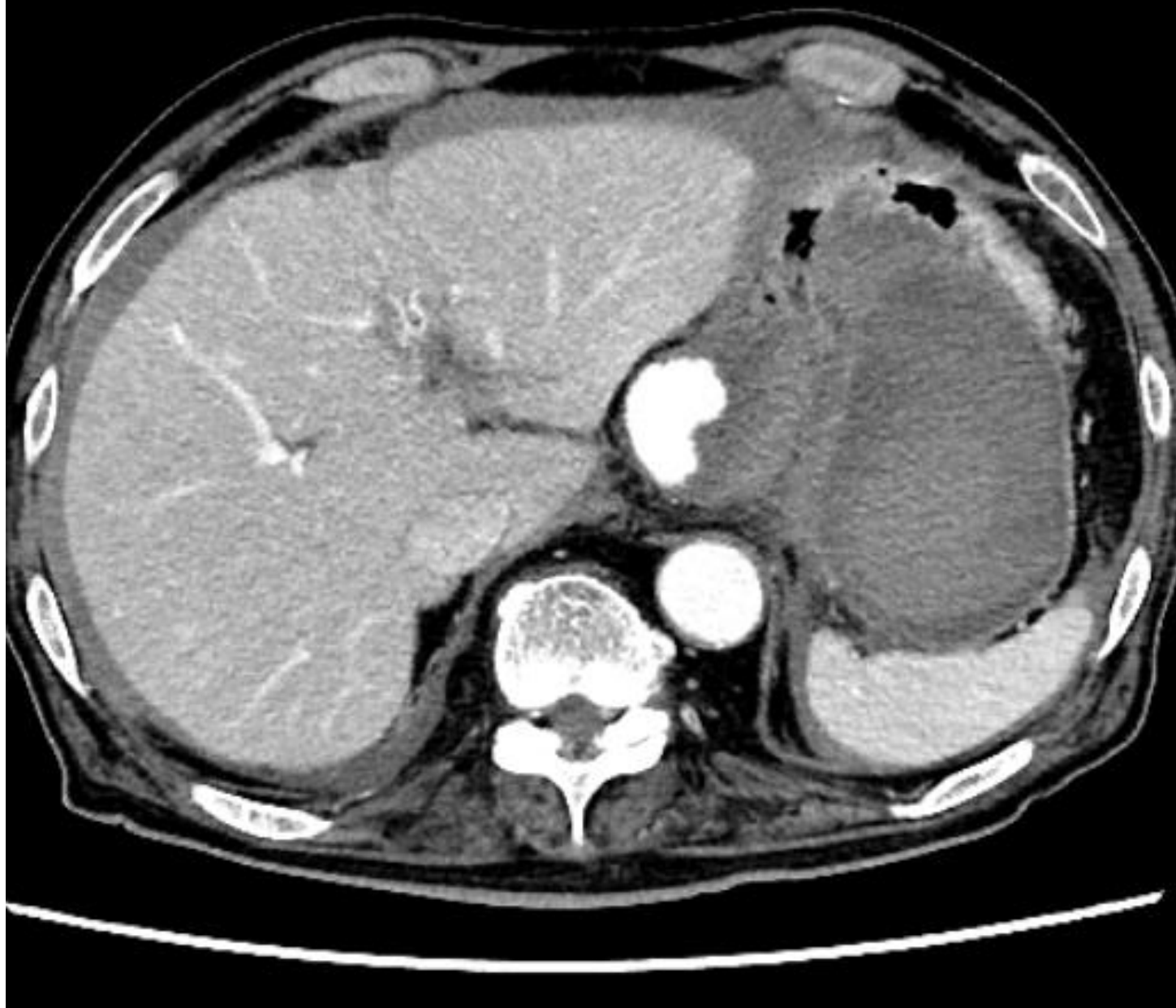

2017/02/08



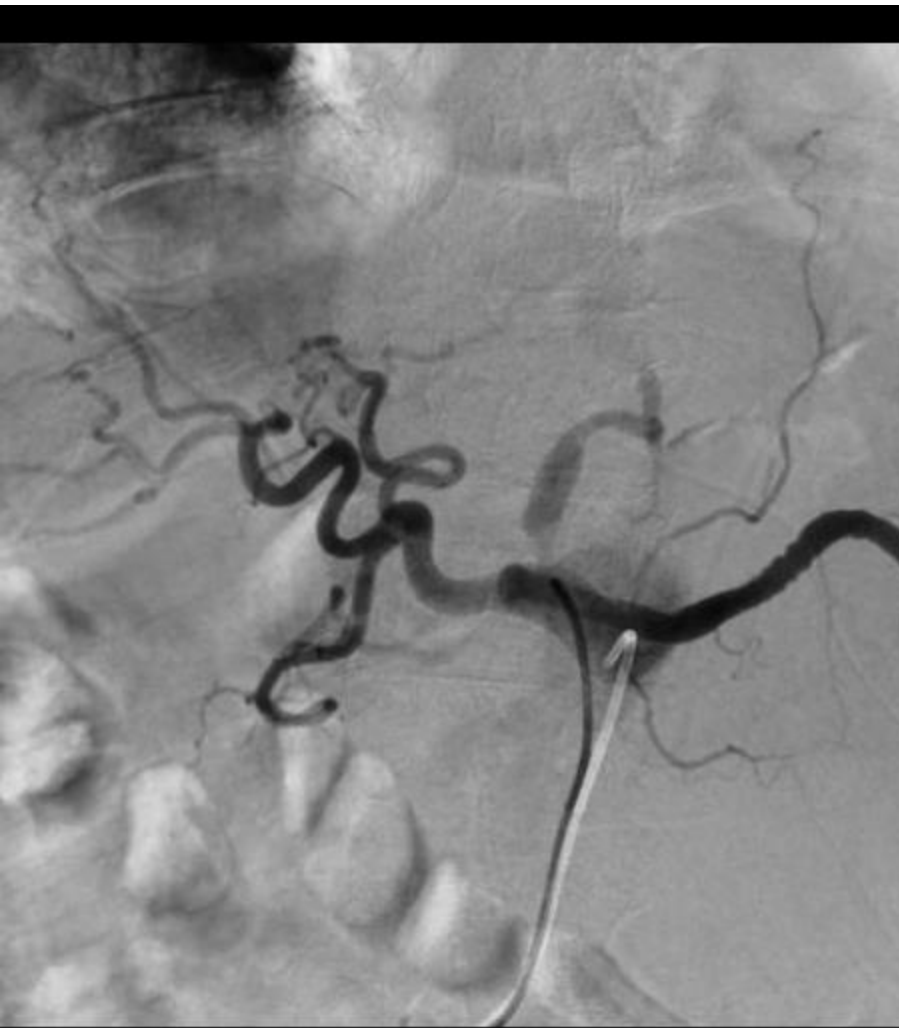

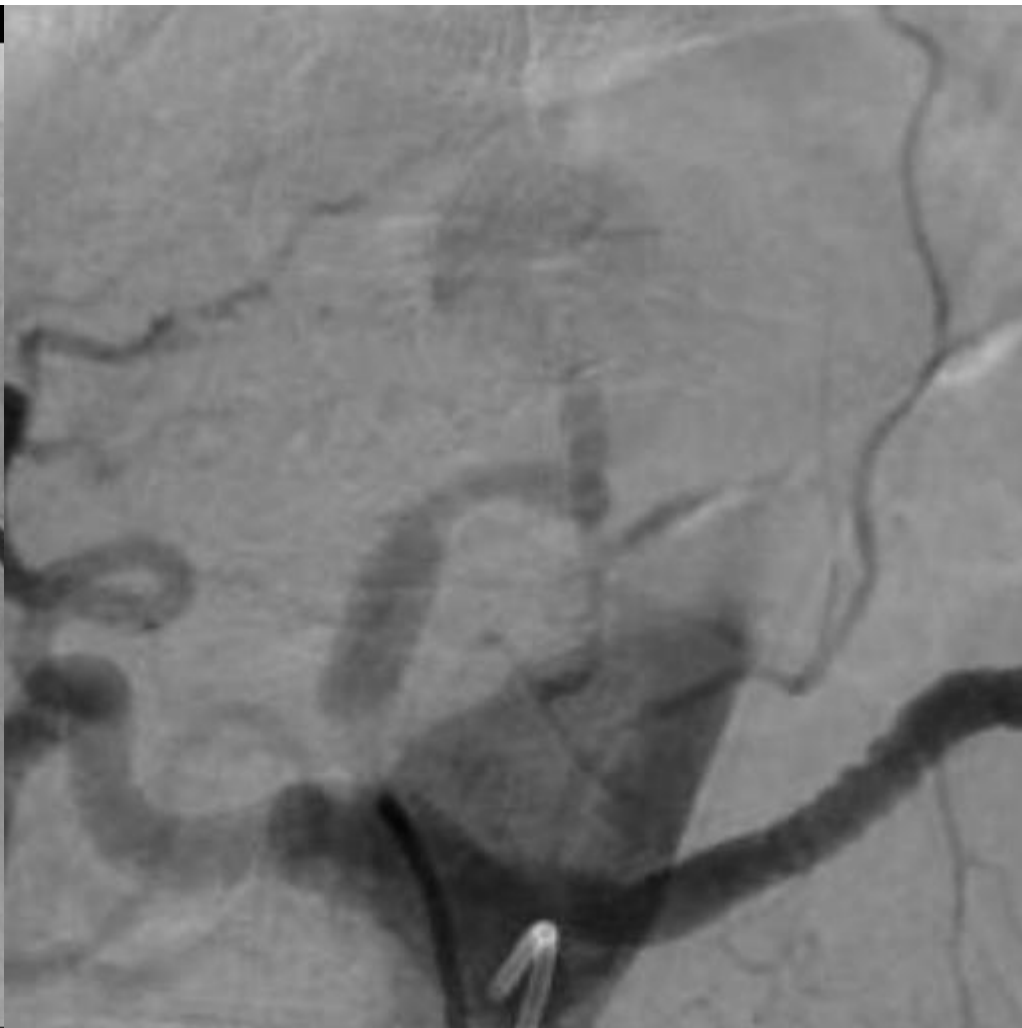

2017/02/12



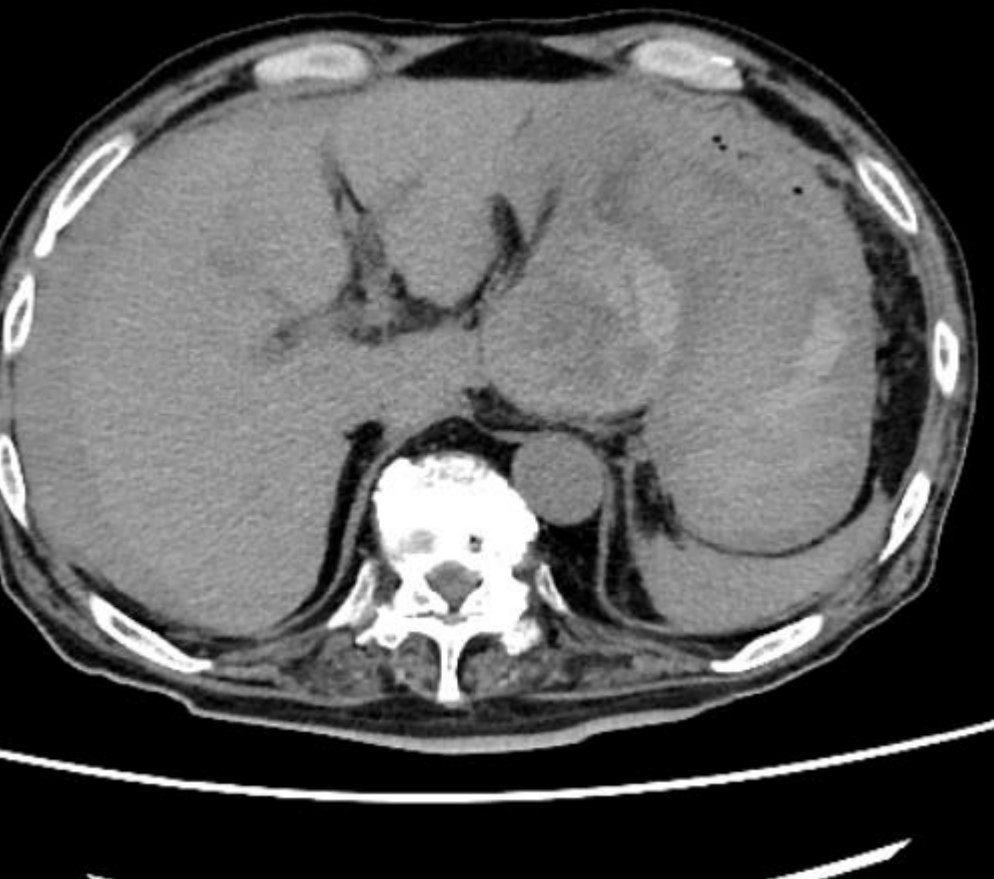

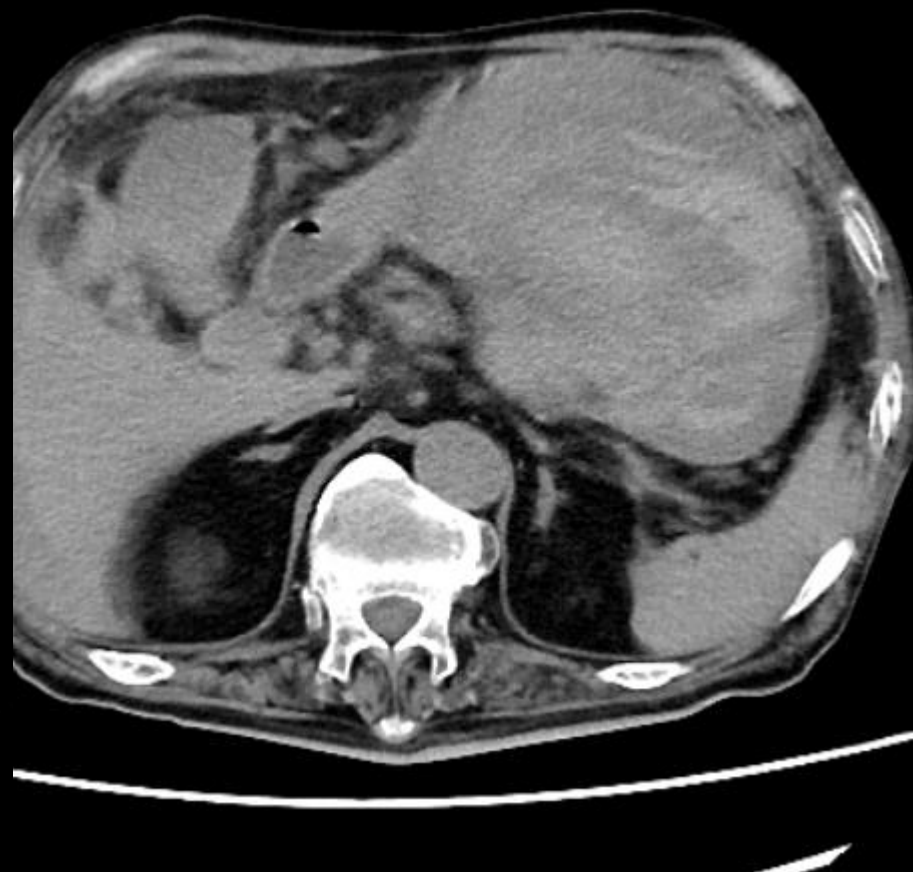

2017/02/15

