

第43回那須IVR研究会

2017/5/27

脾損傷TAE 74M

那須赤十字病院 放射線科
水沼仁孝 三浦剛史 土屋洋輔

- トラクター運転中、1.5mの高さから転落、搬送
先で脾損傷疑われ転送となる。







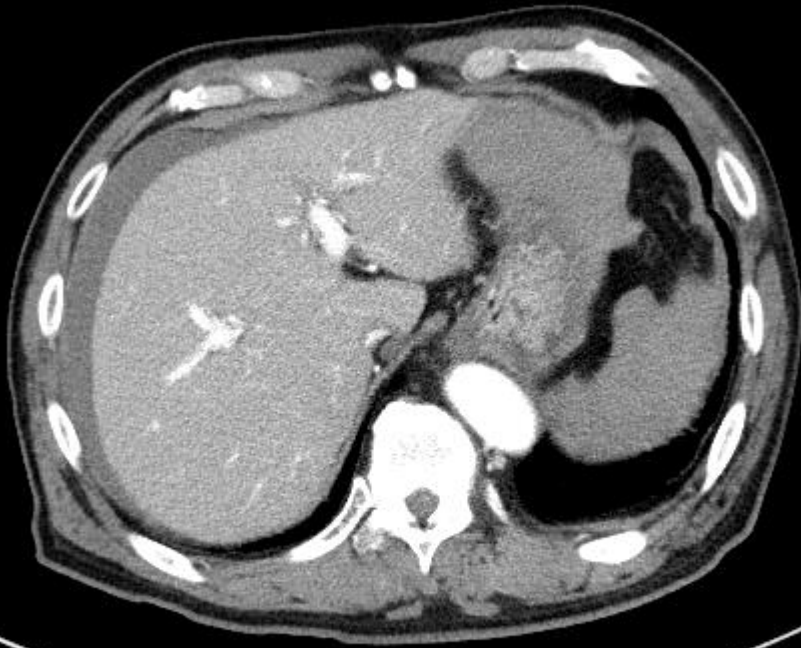

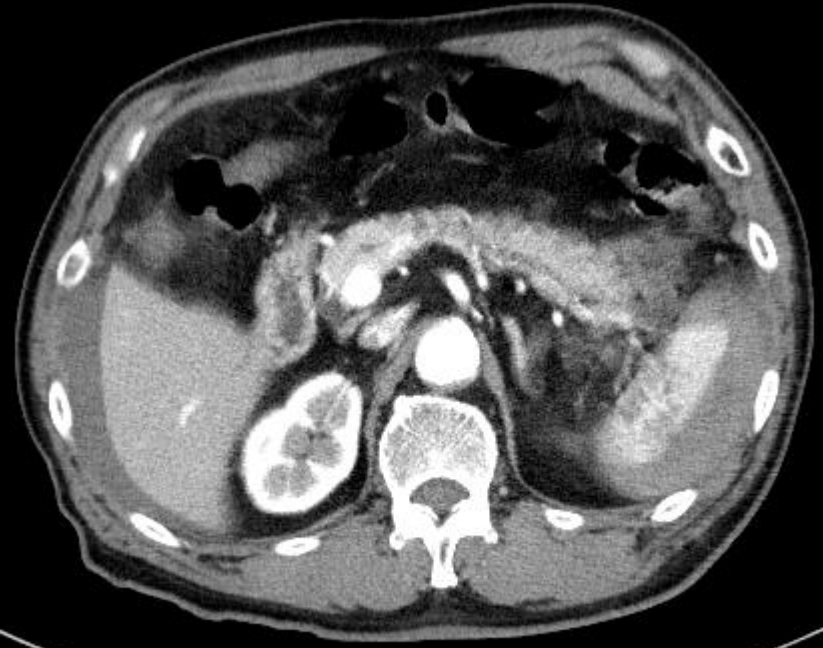

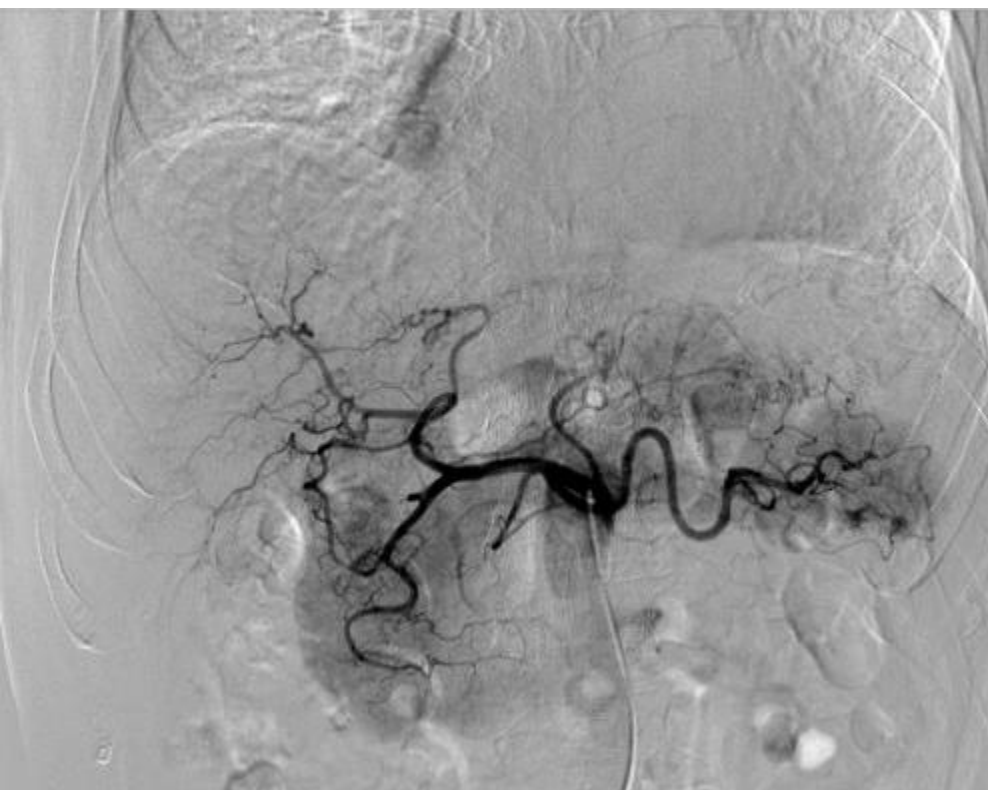

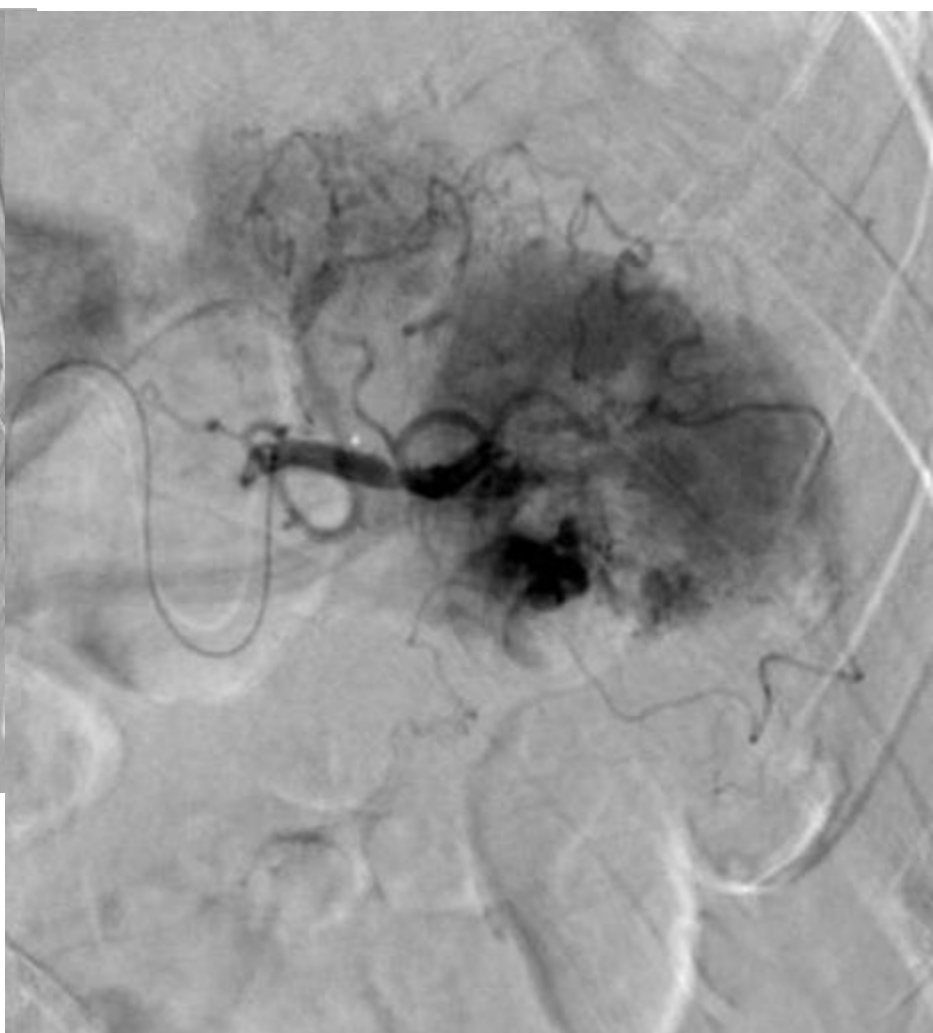

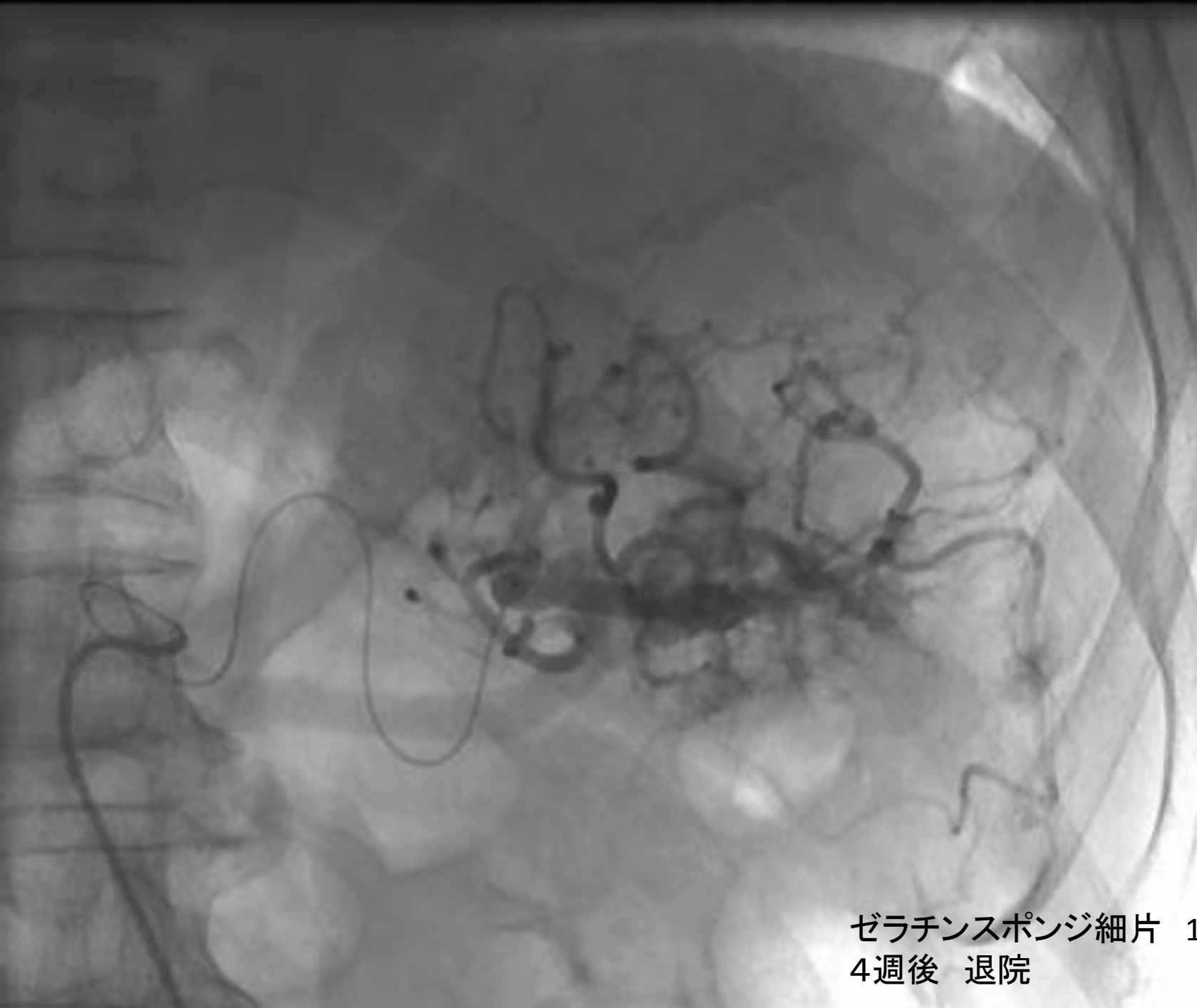

ゼラチンスポンジ細片 1.5枚分
4週後 退院