

2017/11/18

第44回那須IVR研究会

損傷部位はどこ？

足利赤十字病院 放射線診断科 5年目 長谷学
潮田隆一, 謝毅宏, 川田一成

45歳 女性

交通外傷(原付で走行中、左側から軽自動車が衝突した)。
肝損傷疑いで救急科よりコンサルトされた。



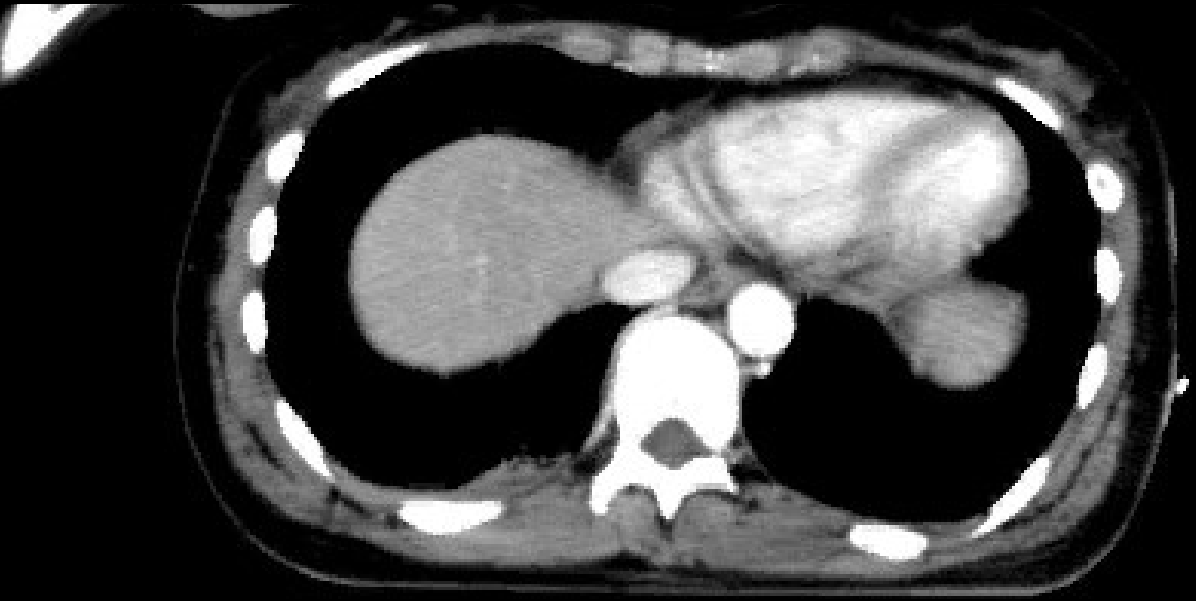

動脈相



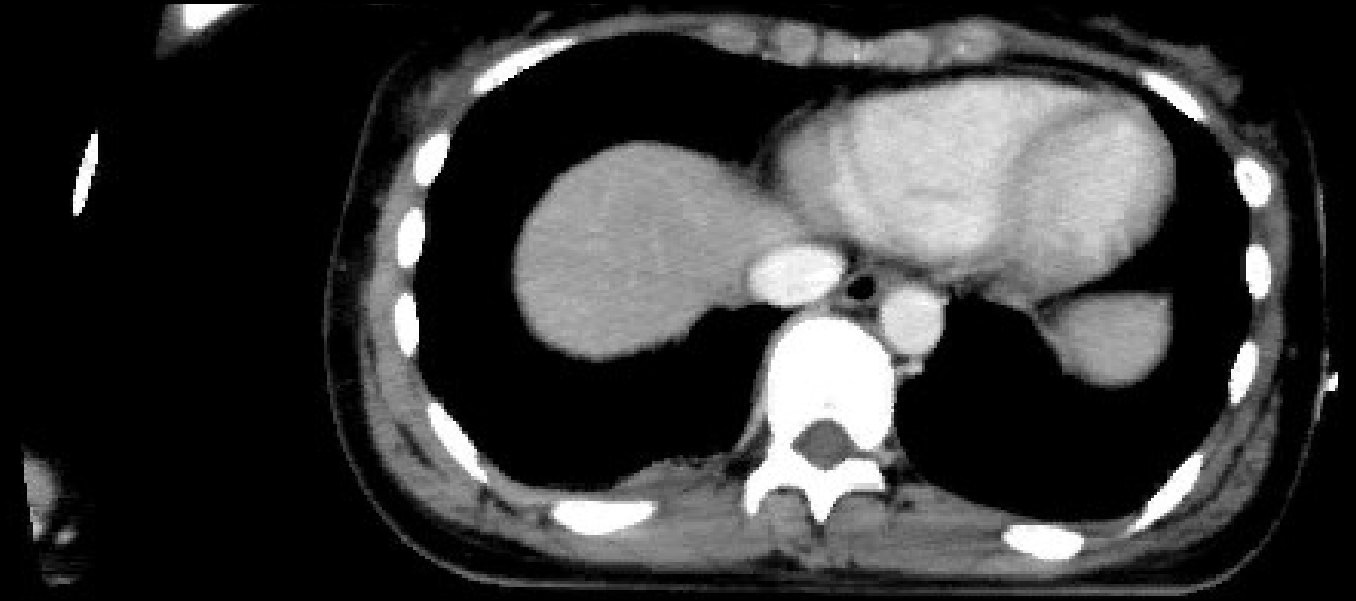

後期相

45歳 女性

交通外傷(原付で走行中、左側から軽自動車が衝突した)。
肝損傷疑いで救急科よりコンサルトされた。

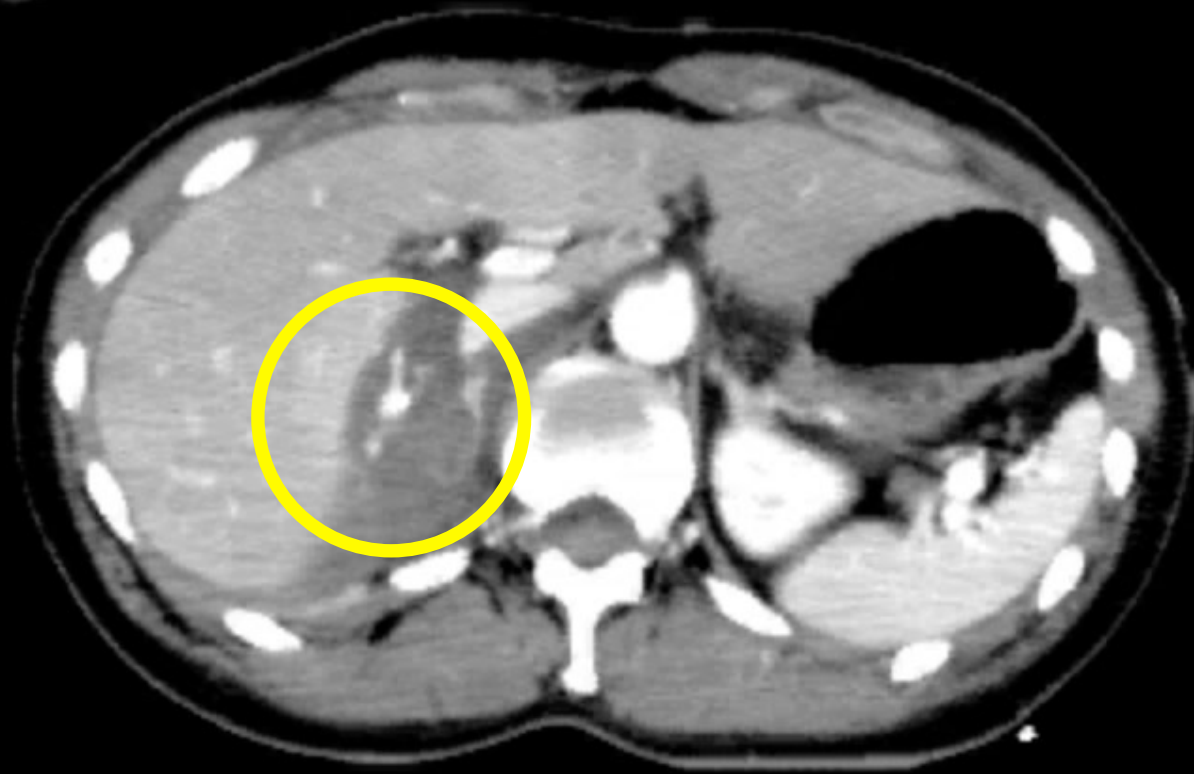

動脈相



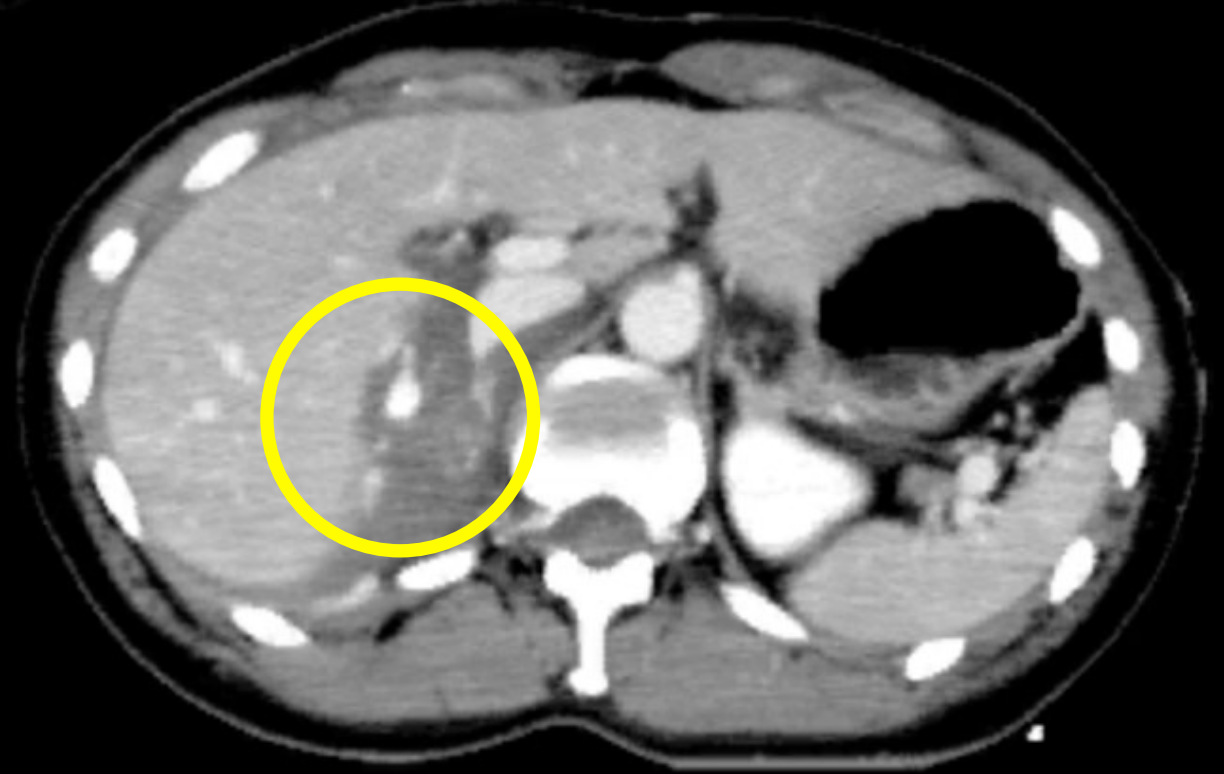

後期相





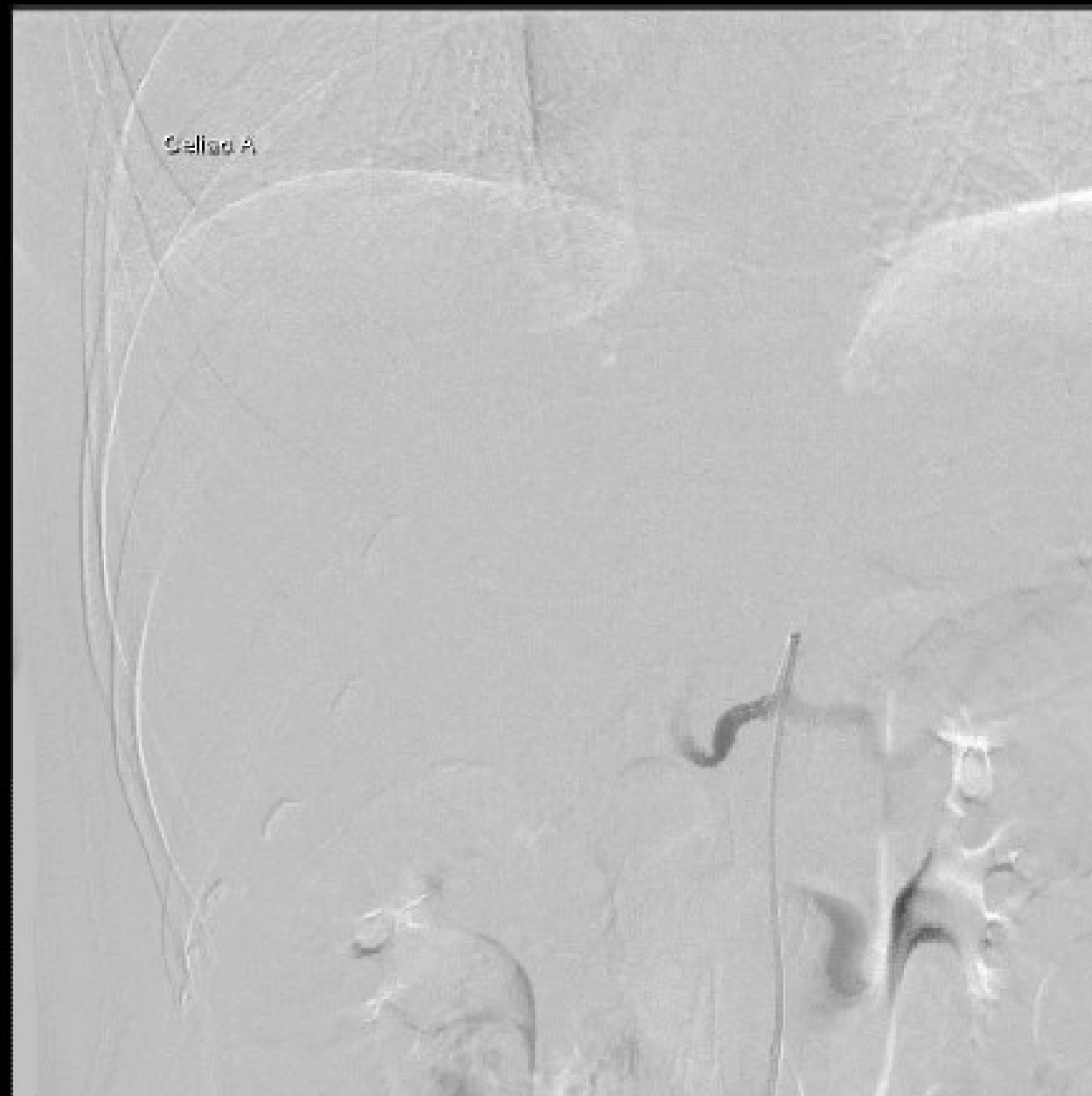

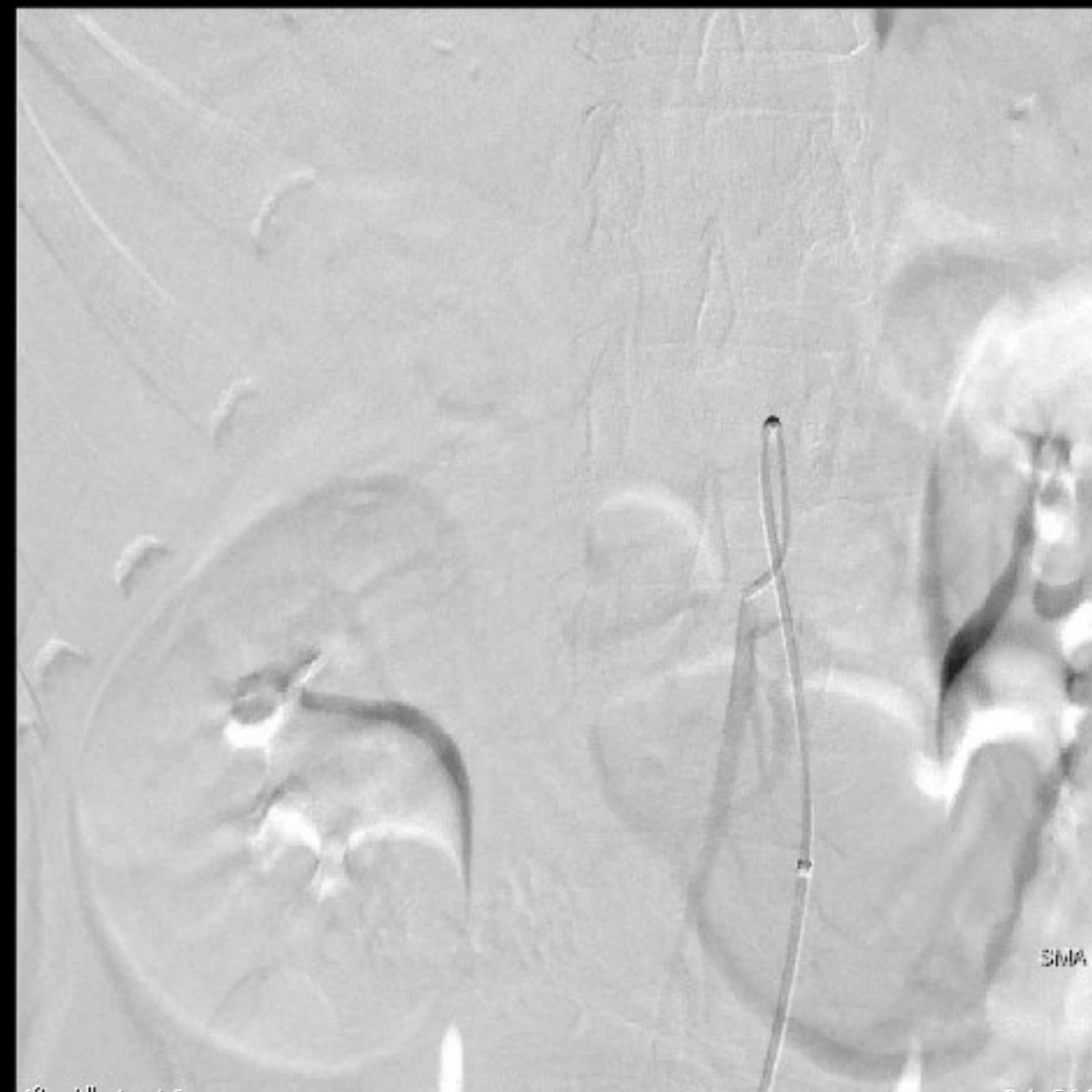

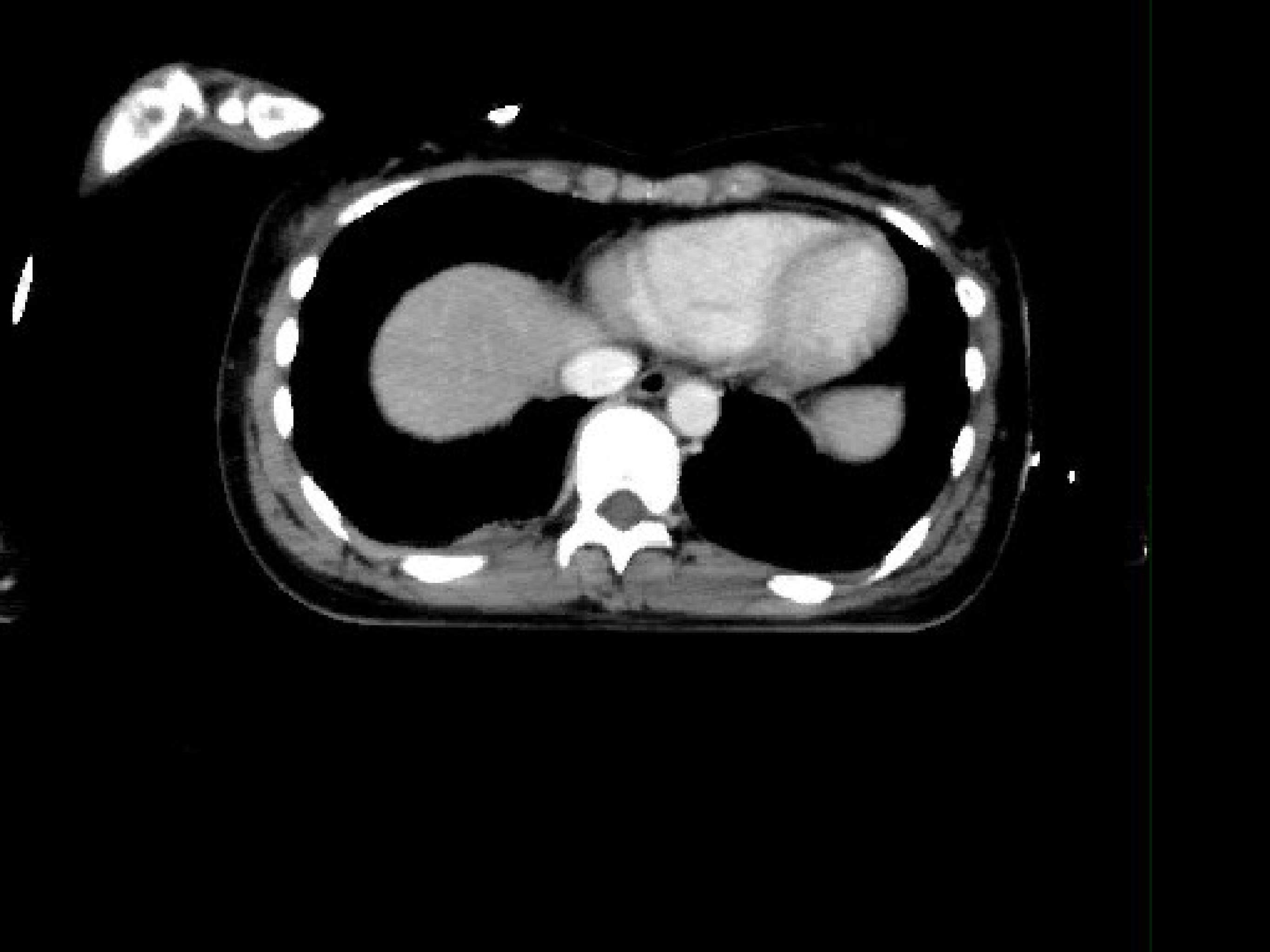

上副腎動脈 下大靜脈

右副腎

右副腎靜脈
中副腎動脈
下副腎動脈

右腎

右腎動靜脈

右尿管

腹部大動脈

上副腎動脈

左副腎

中副腎動脈
副腎靜脈
下副腎動脈

左腎

左腎動靜脈

左尿管

上腸間動脈





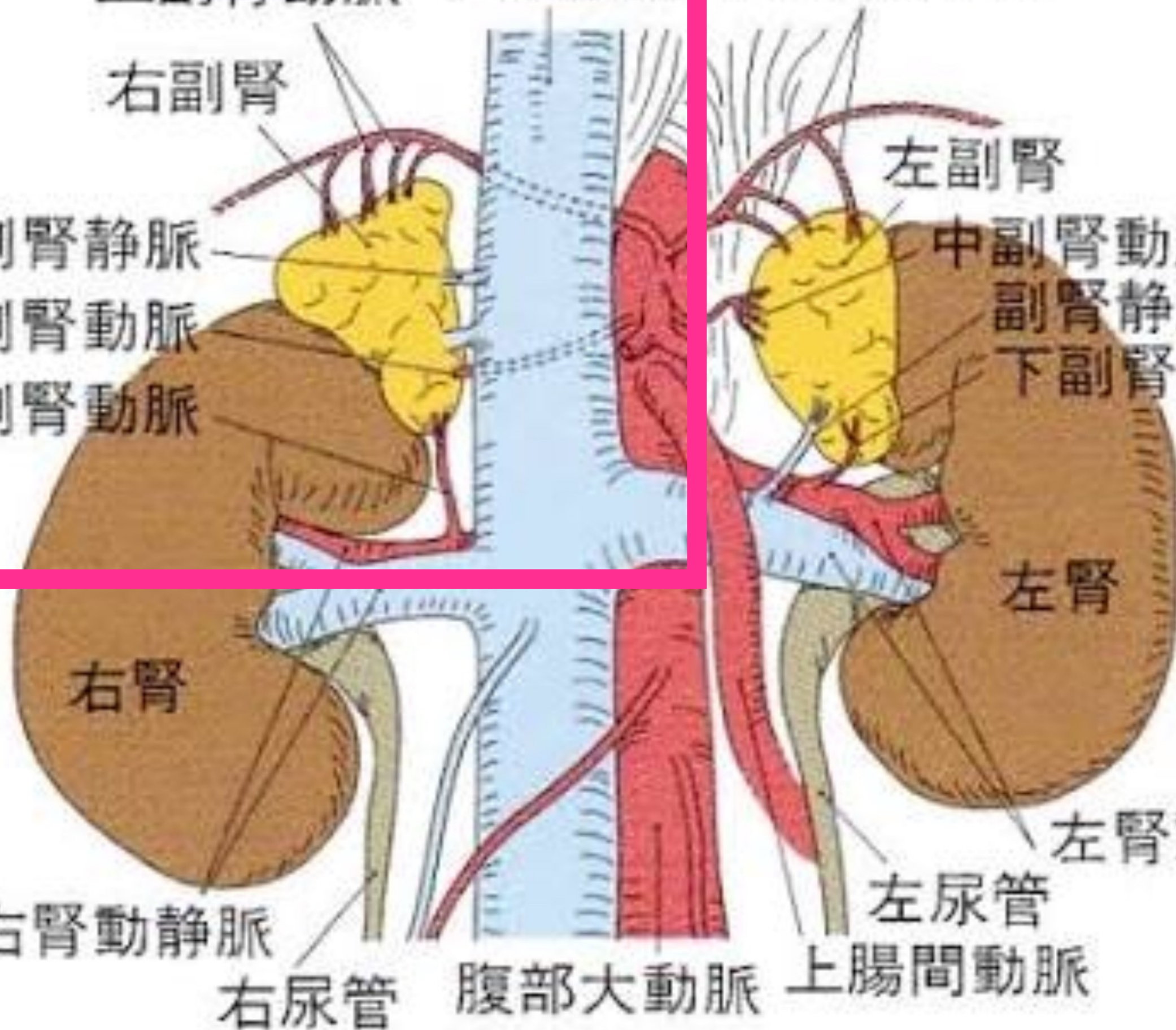

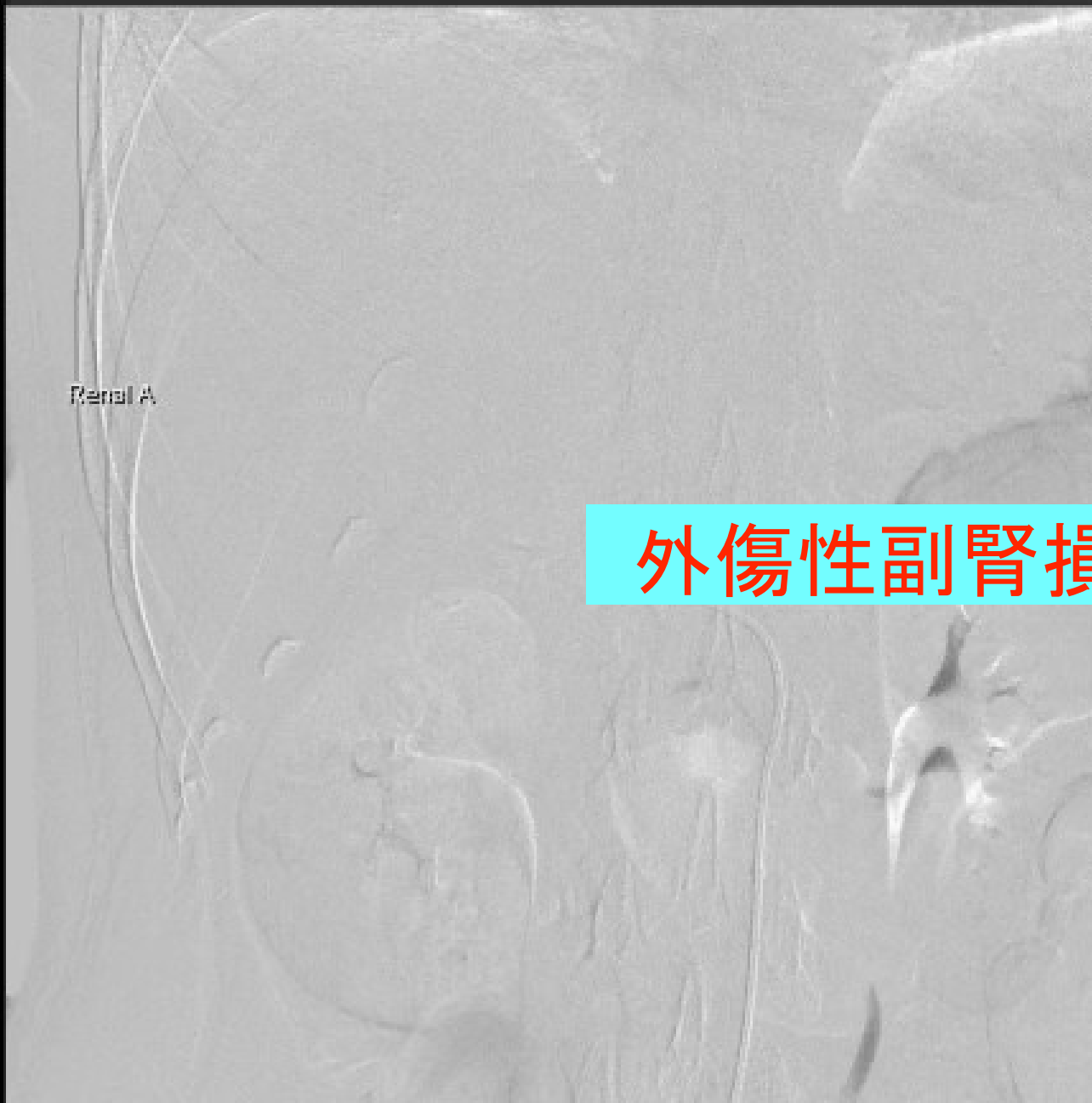

外傷性副腎損傷と診断した。





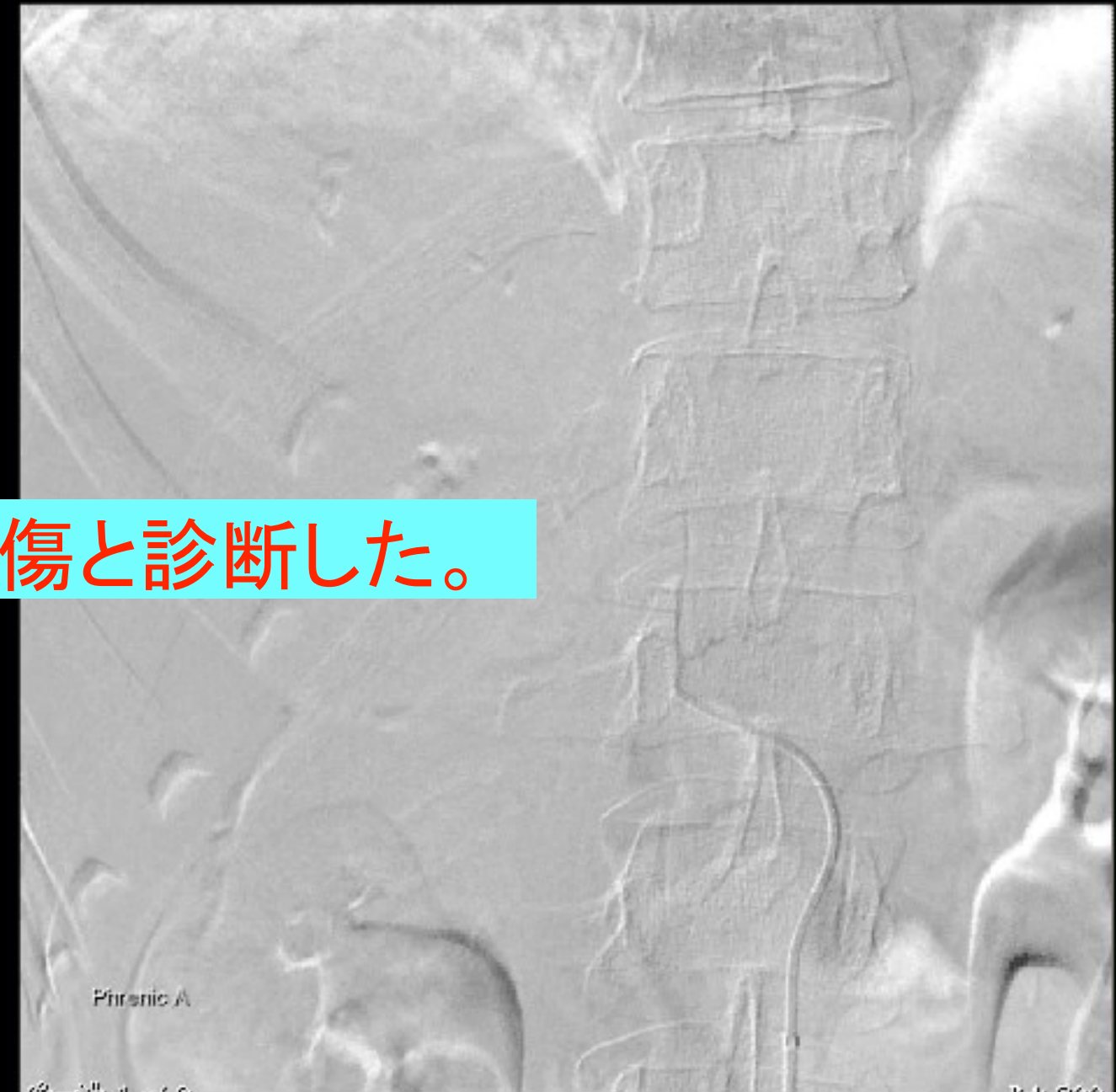

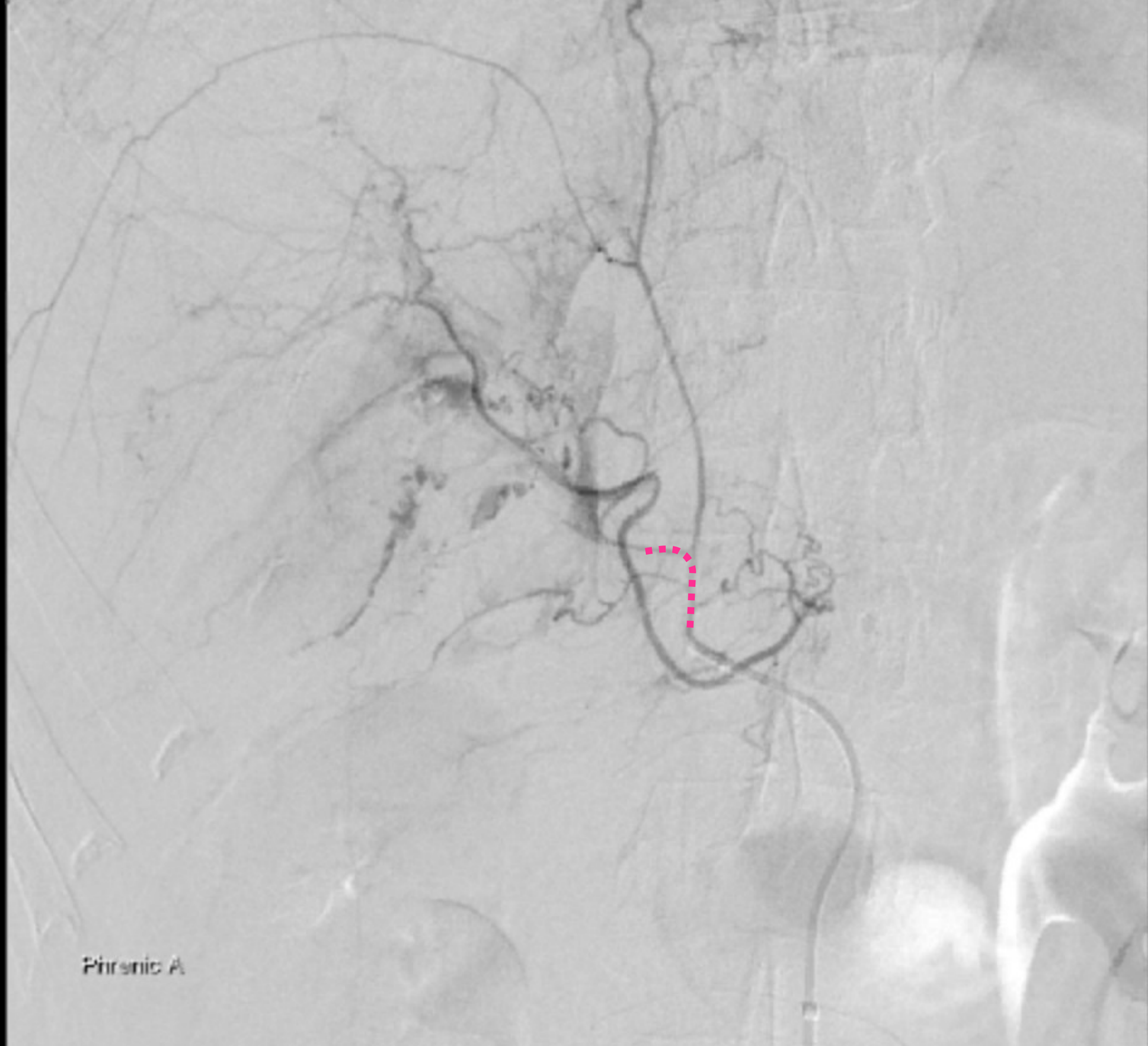

Phoenix A

PVAで塞栓

塞栓後

右下肝静脈



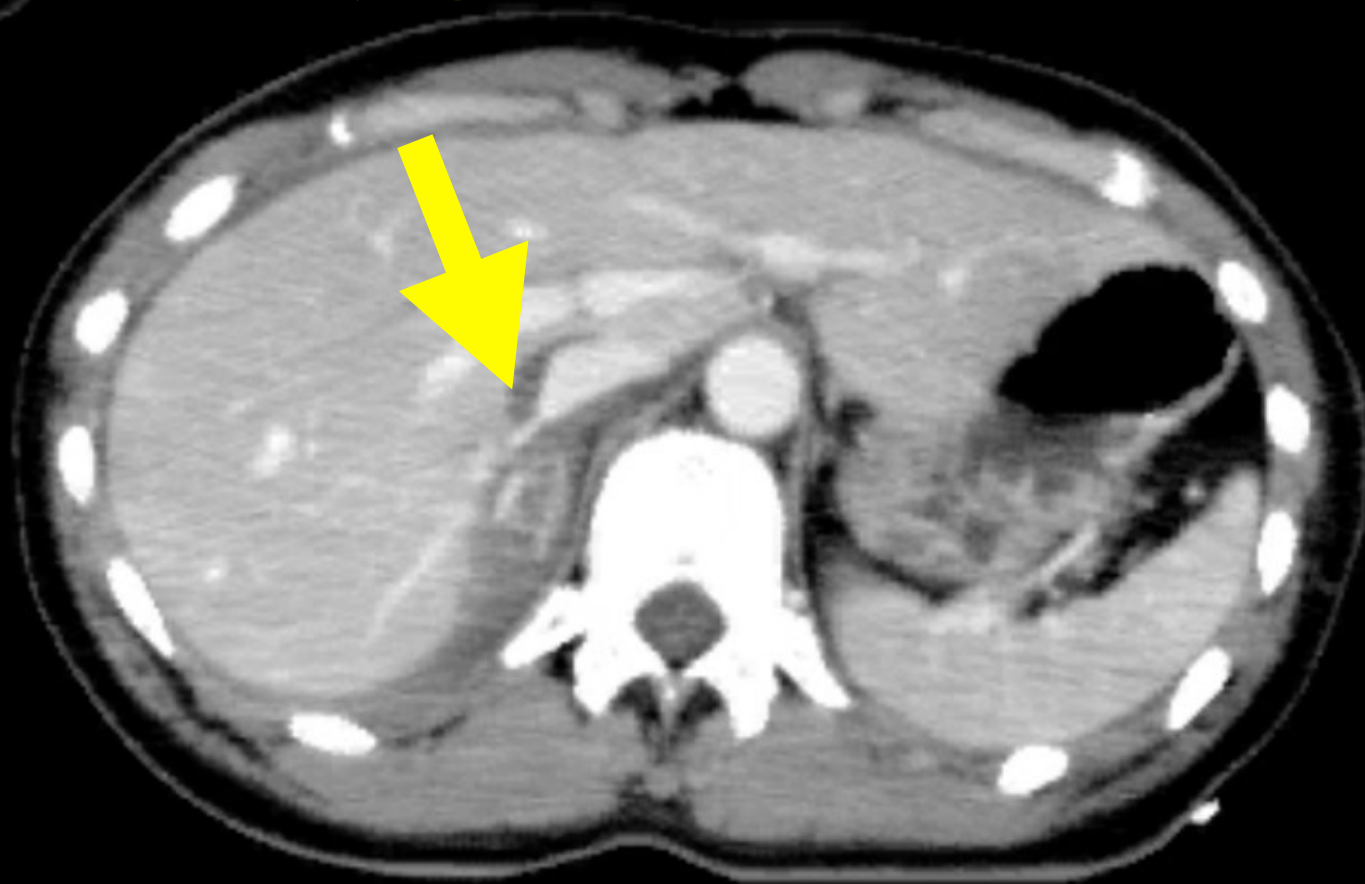

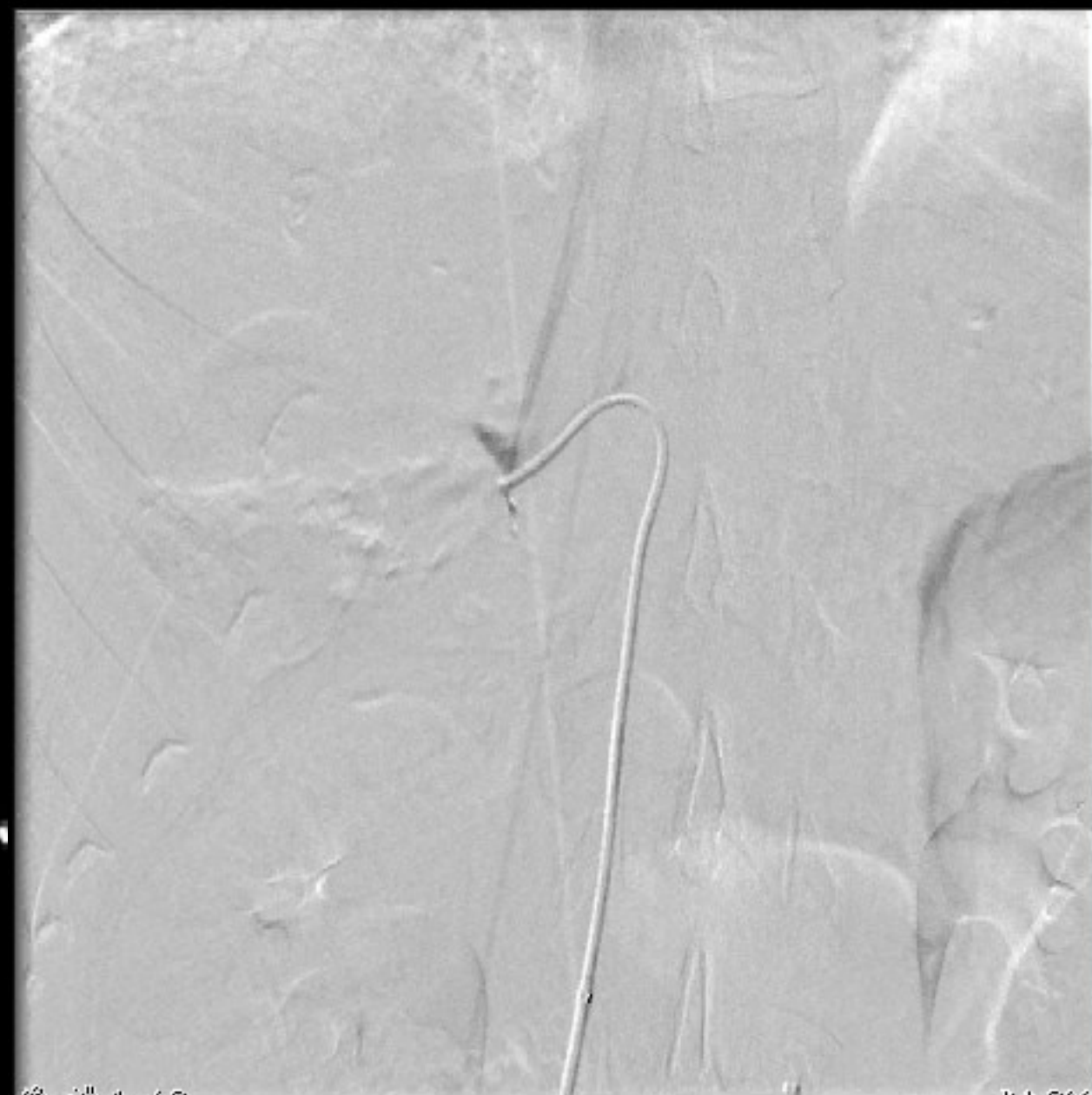

下大静脈



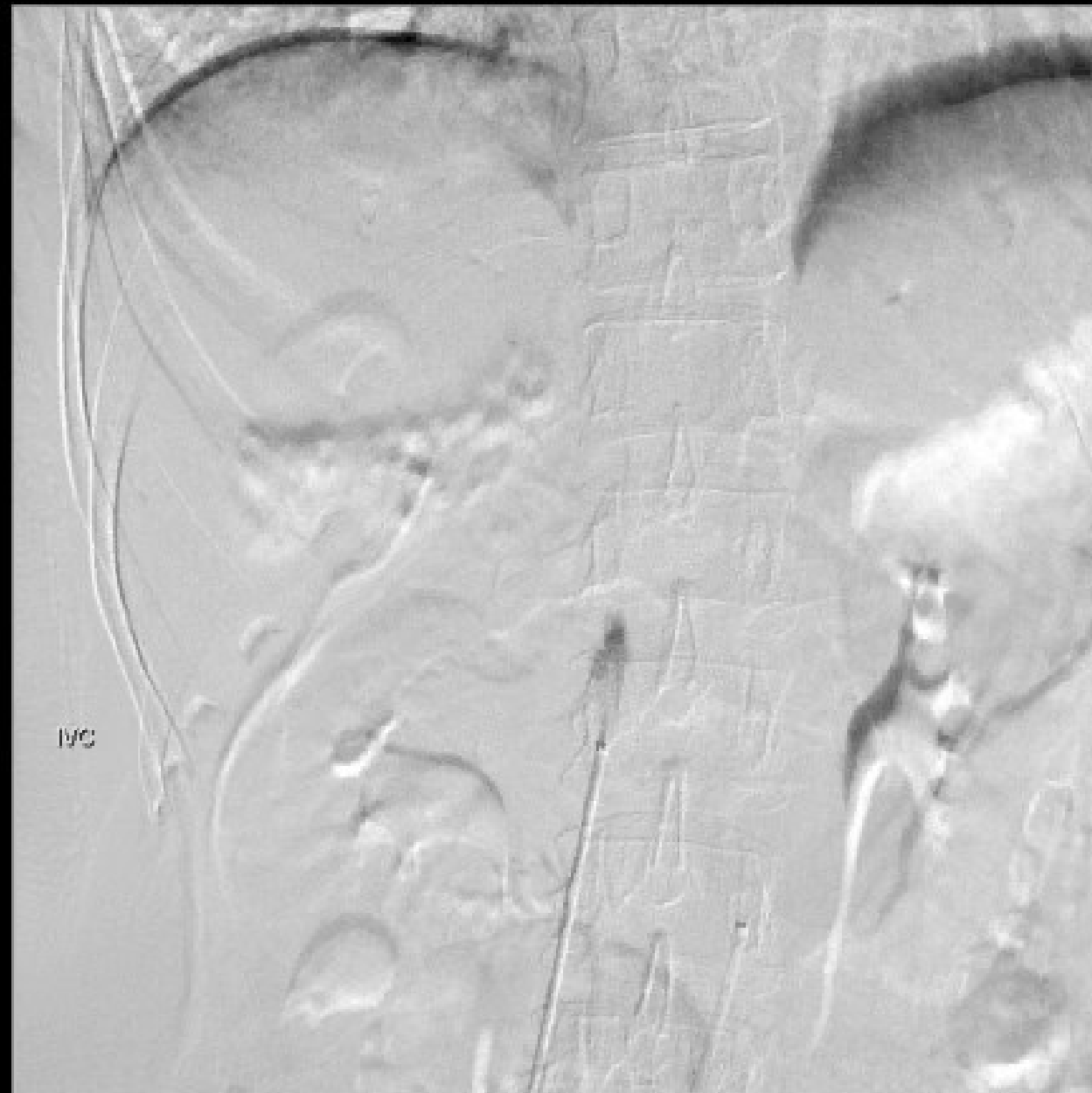

右肝静脈



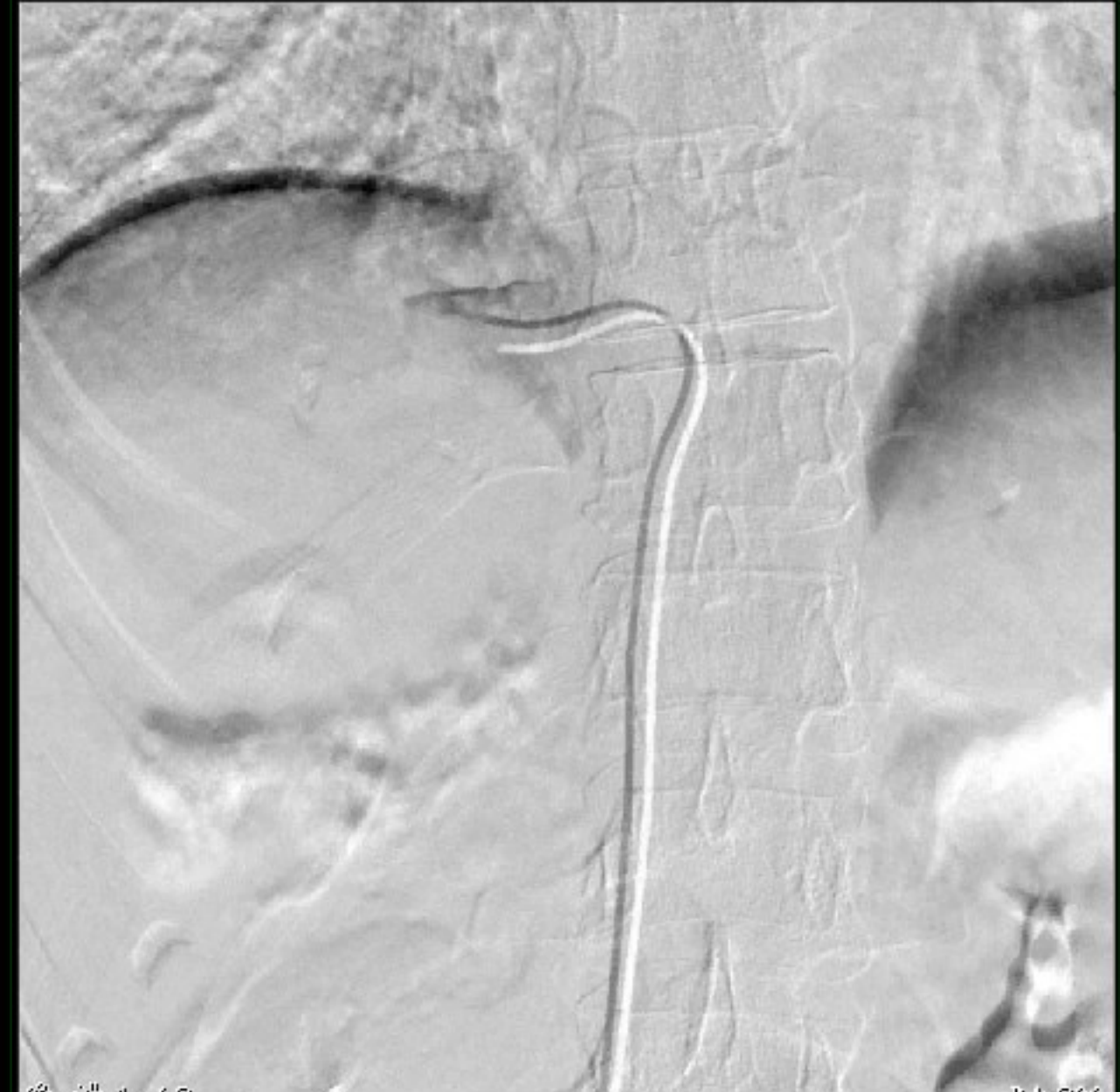

IVR後 1日: 出血は消失していた。
IVR後 8日: 退院となった。



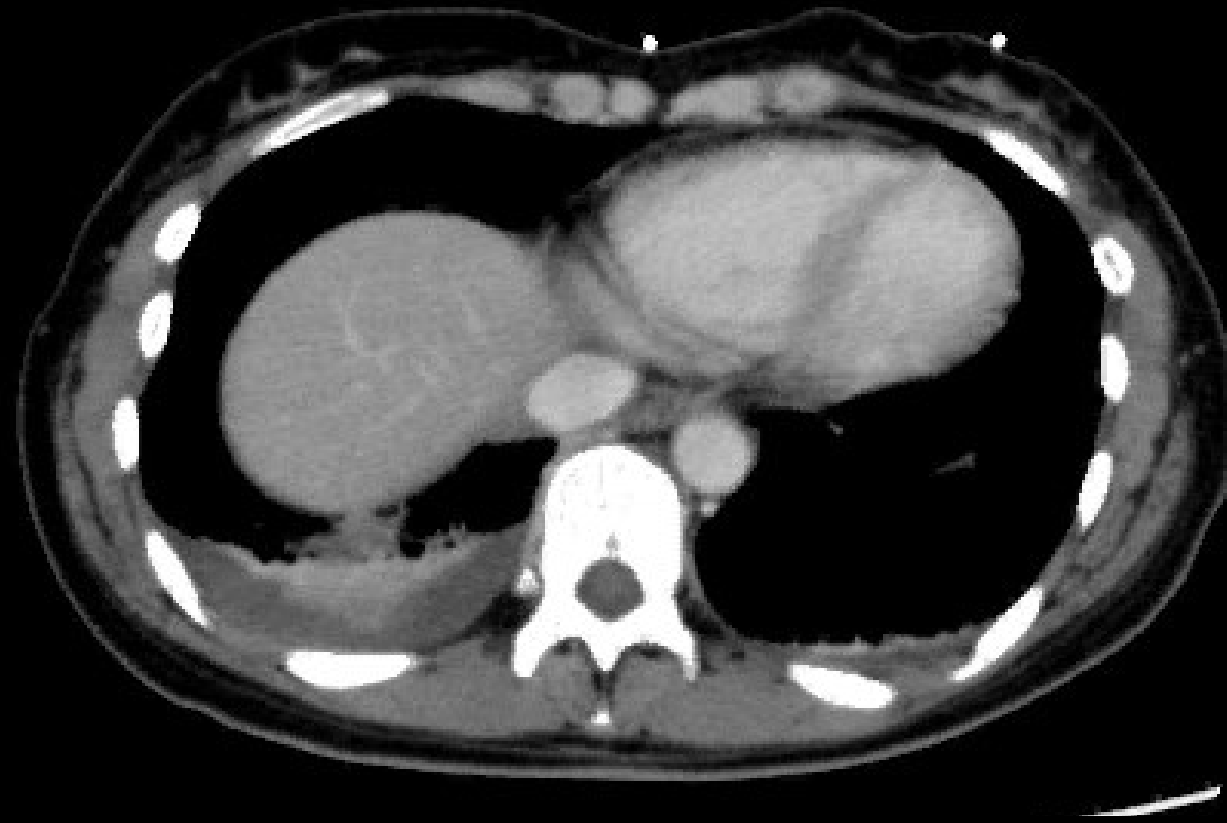

外傷性の副腎単独損傷を経験した。

ご清聴ありがとうございました。