

第44回那須IVR研究会

2017/11/18@乃木温泉ホテル

巨大腎嚢胞内出血 54M

那須赤十字病院 放射線科

土屋洋輔 水沼仁孝

DM腎症・透析、Hb11.7→8.7 自覚症状なし

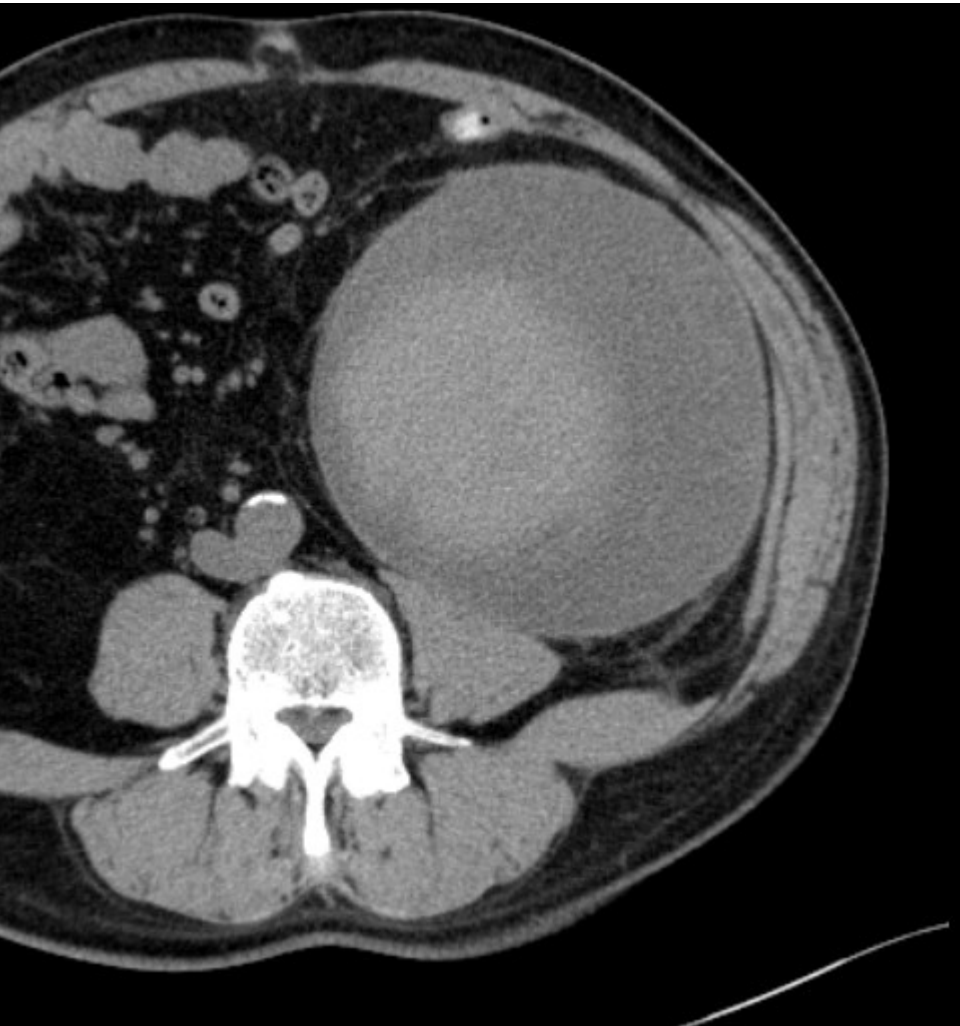

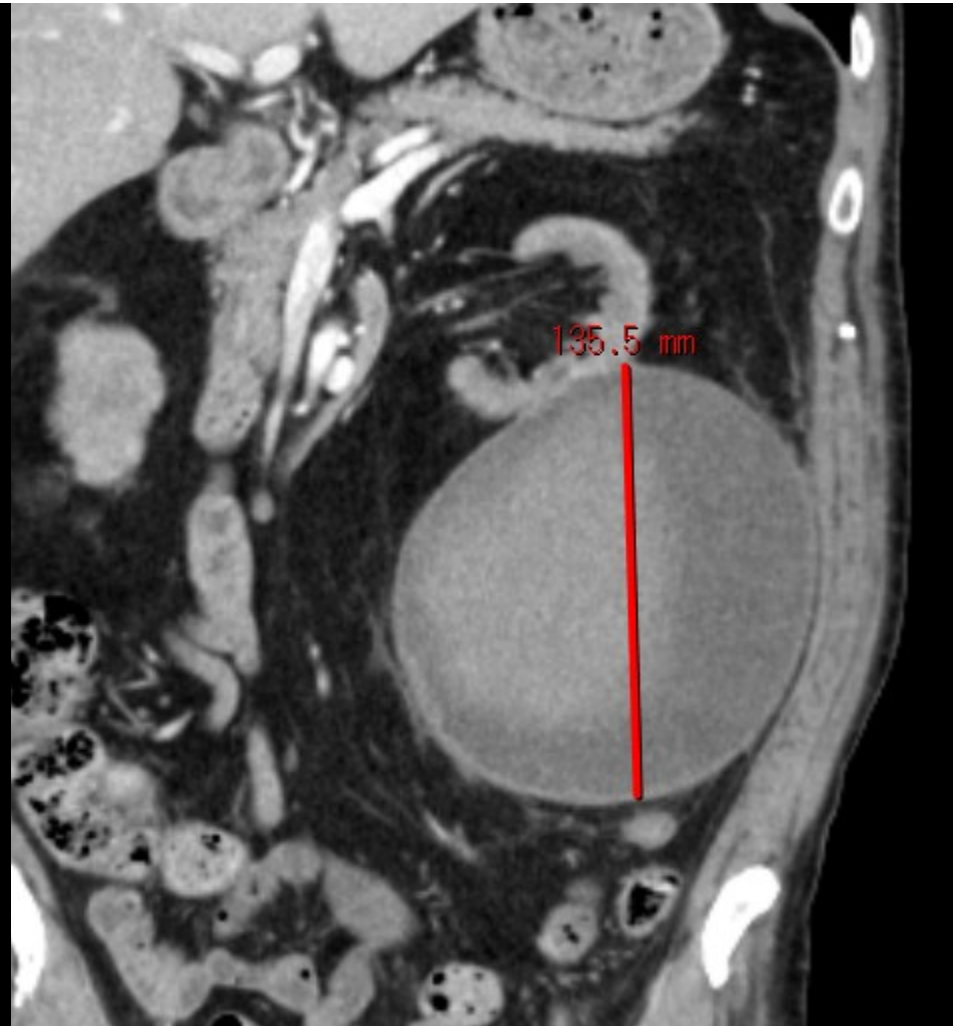

左腎下極嚢胞内出血

4ヶ月後







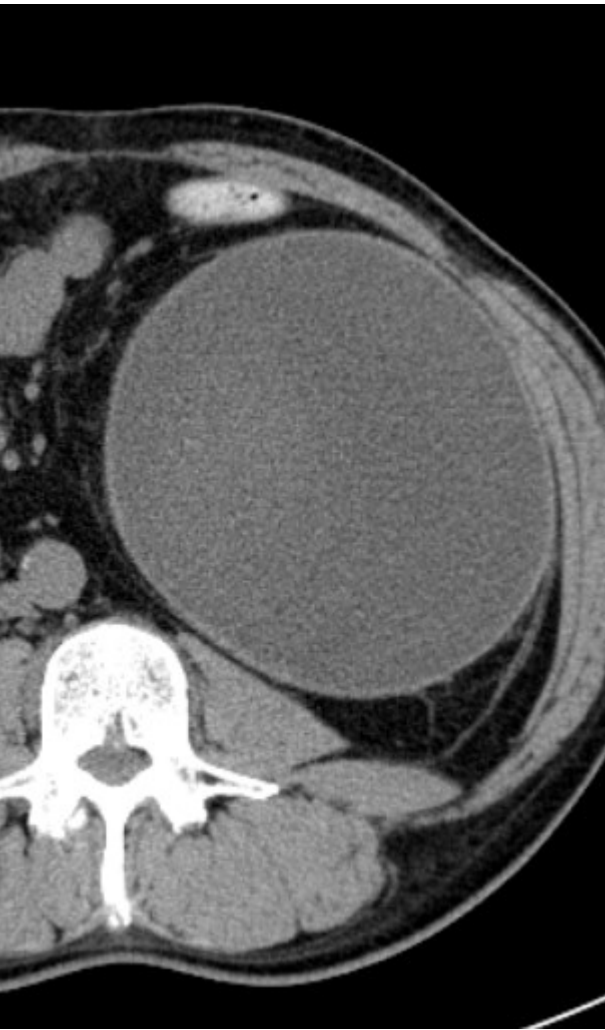

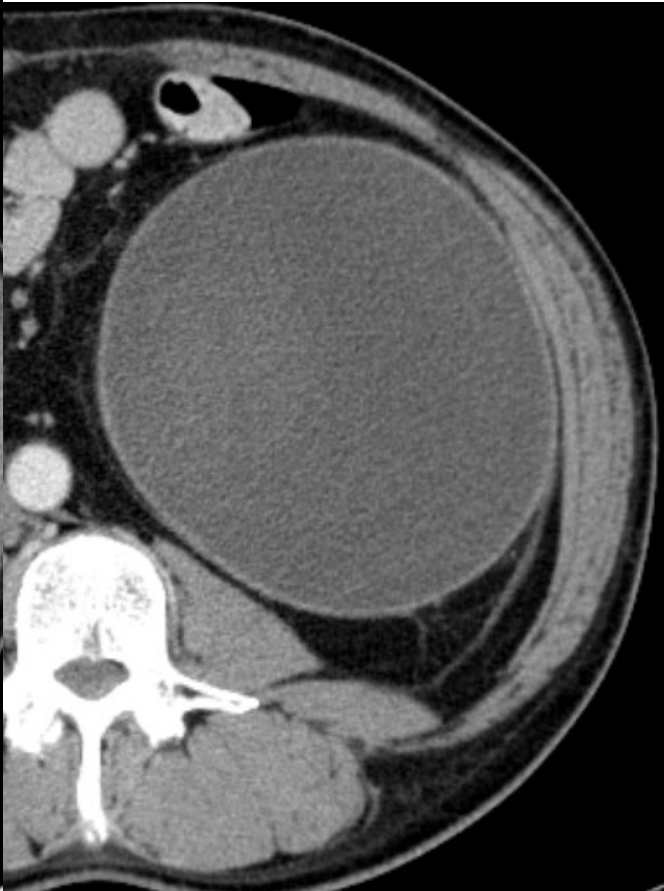

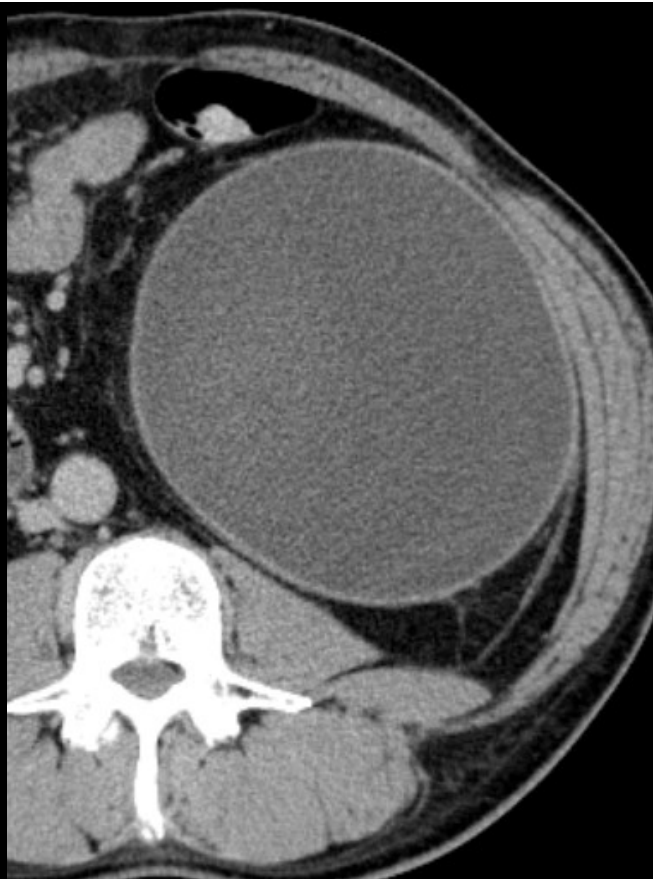

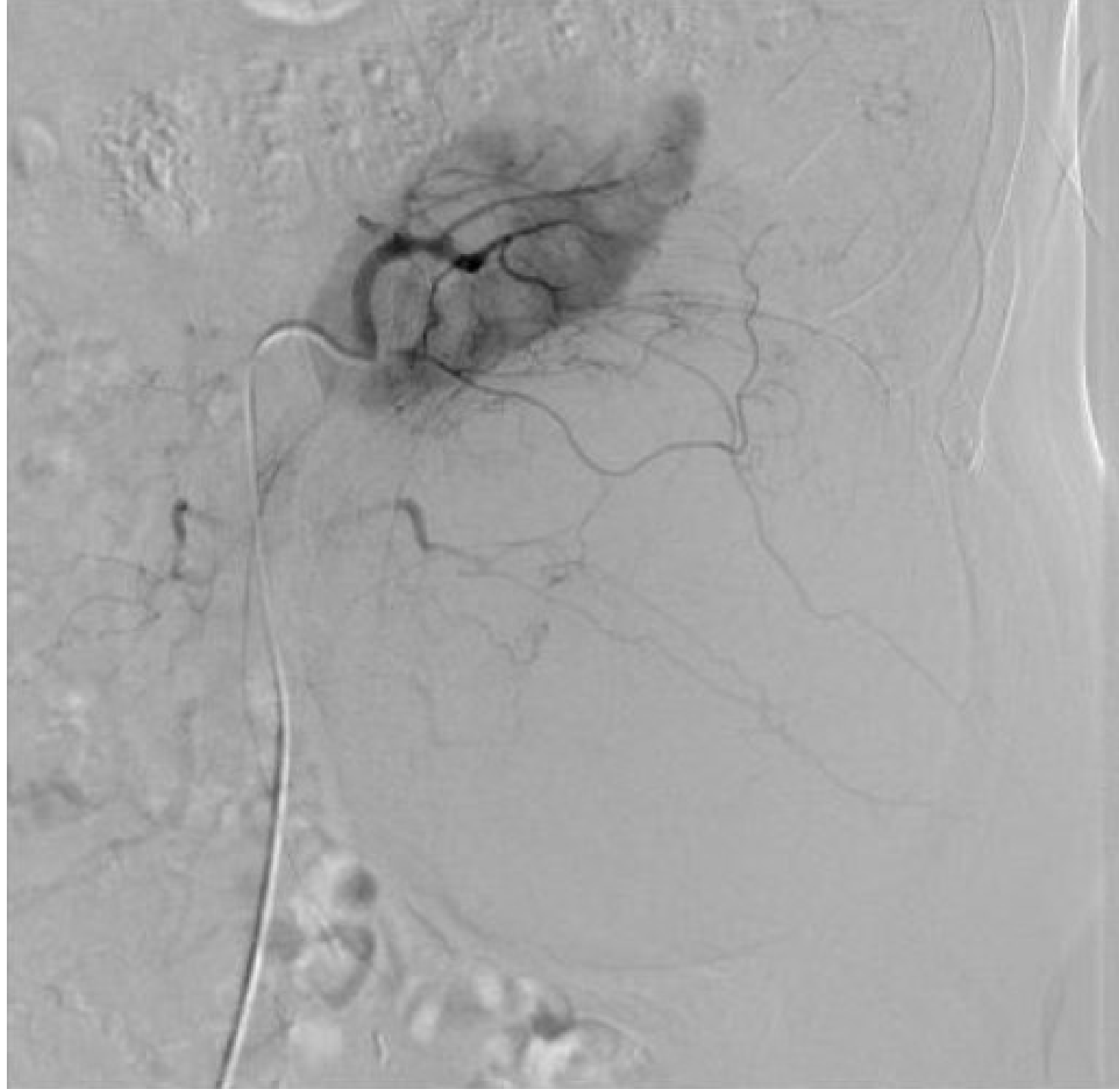

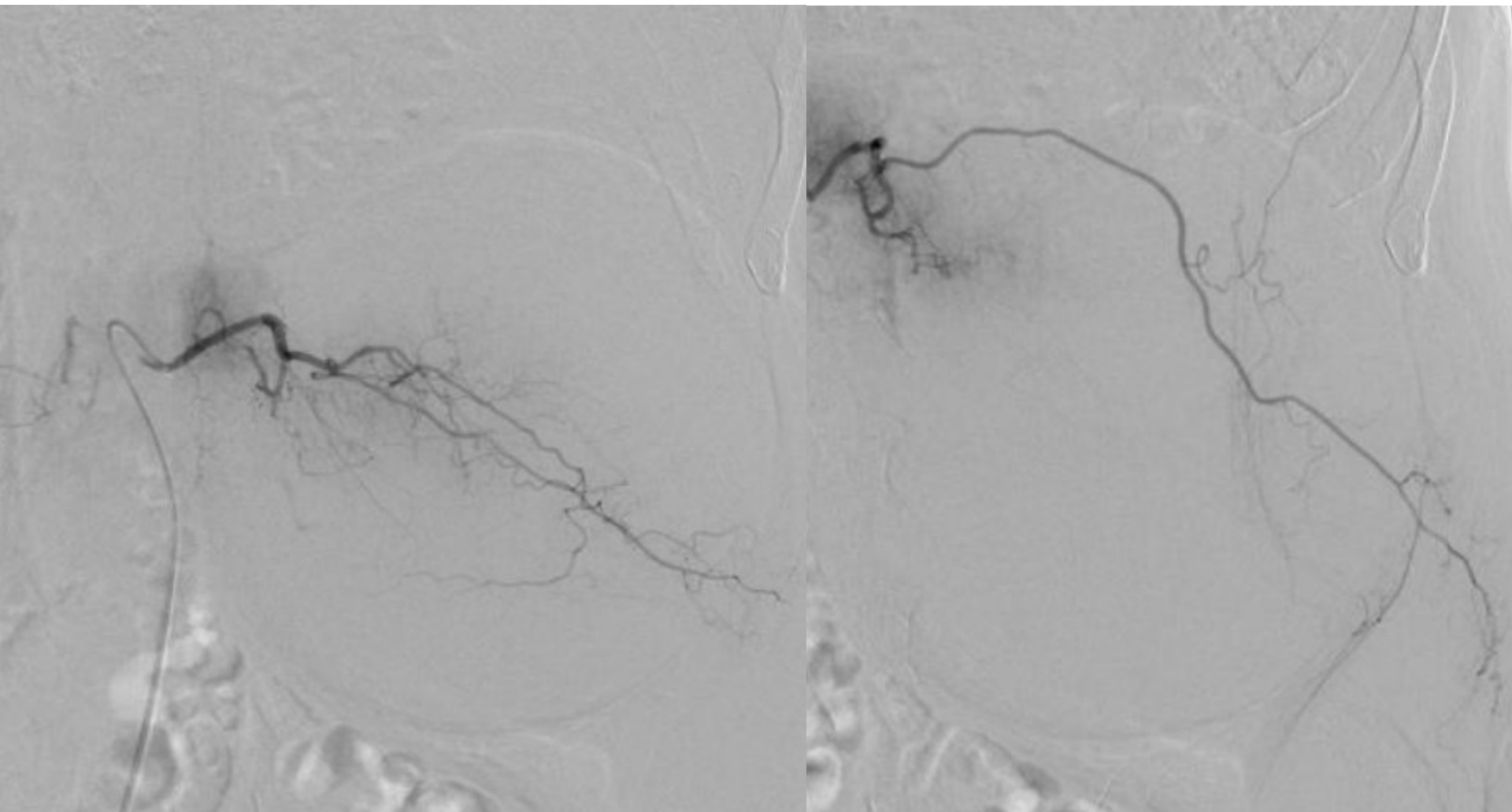

左L1、2腰動脈を造影し、嚢胞への栄養がないことを確認。

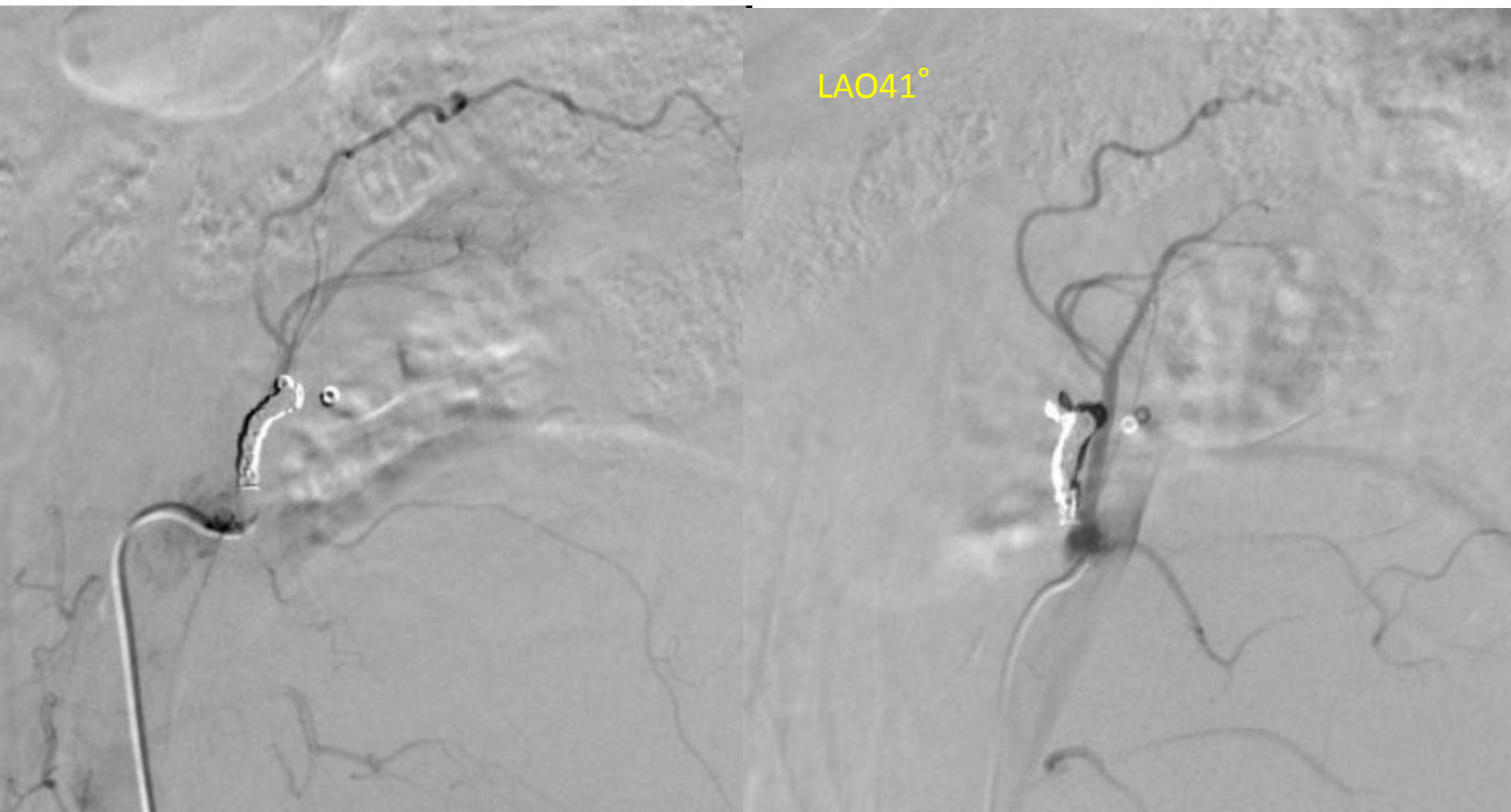

左腎動脈本幹からゼラチンスポンジ細片約1/2枚をもって塞栓

2mm × 5mm Vortxコイル、2mm × 3mm Vortxコイル、2mm × 5mm Vortxコイル

180mm長のC-stopper 2本、2mm × 5mm Vortxコイル2本、180mm長のC-stopper 1本

2mm × 5mm Vortxコイルで塞栓

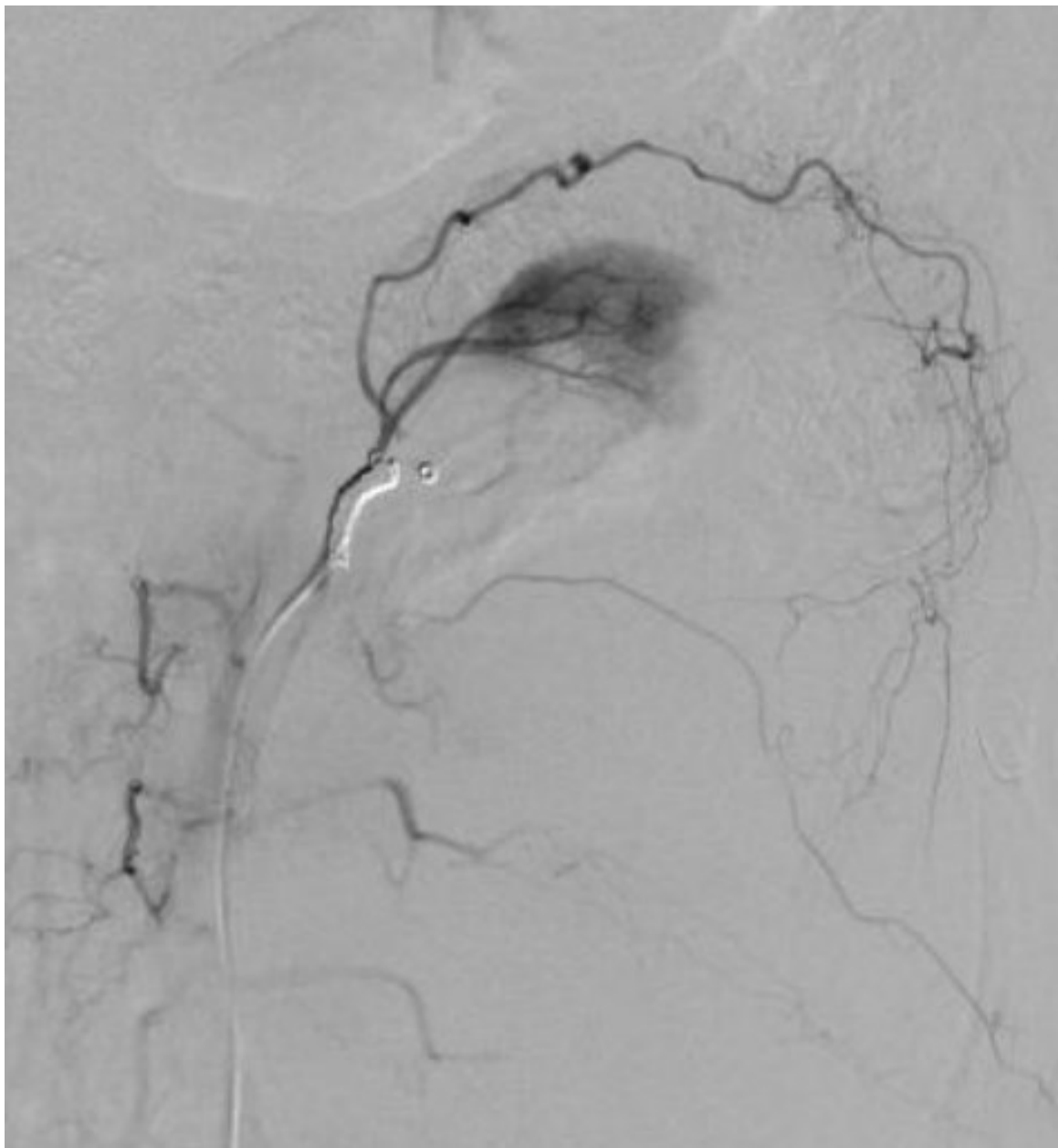

腎被膜動脈をゼラチンスポンジ細片約1/2枚
0.035インチ3mm×4mm Tornadoコイル、4mm径140mm Nesterコイルで塞栓。

塞栓後3ヶ月







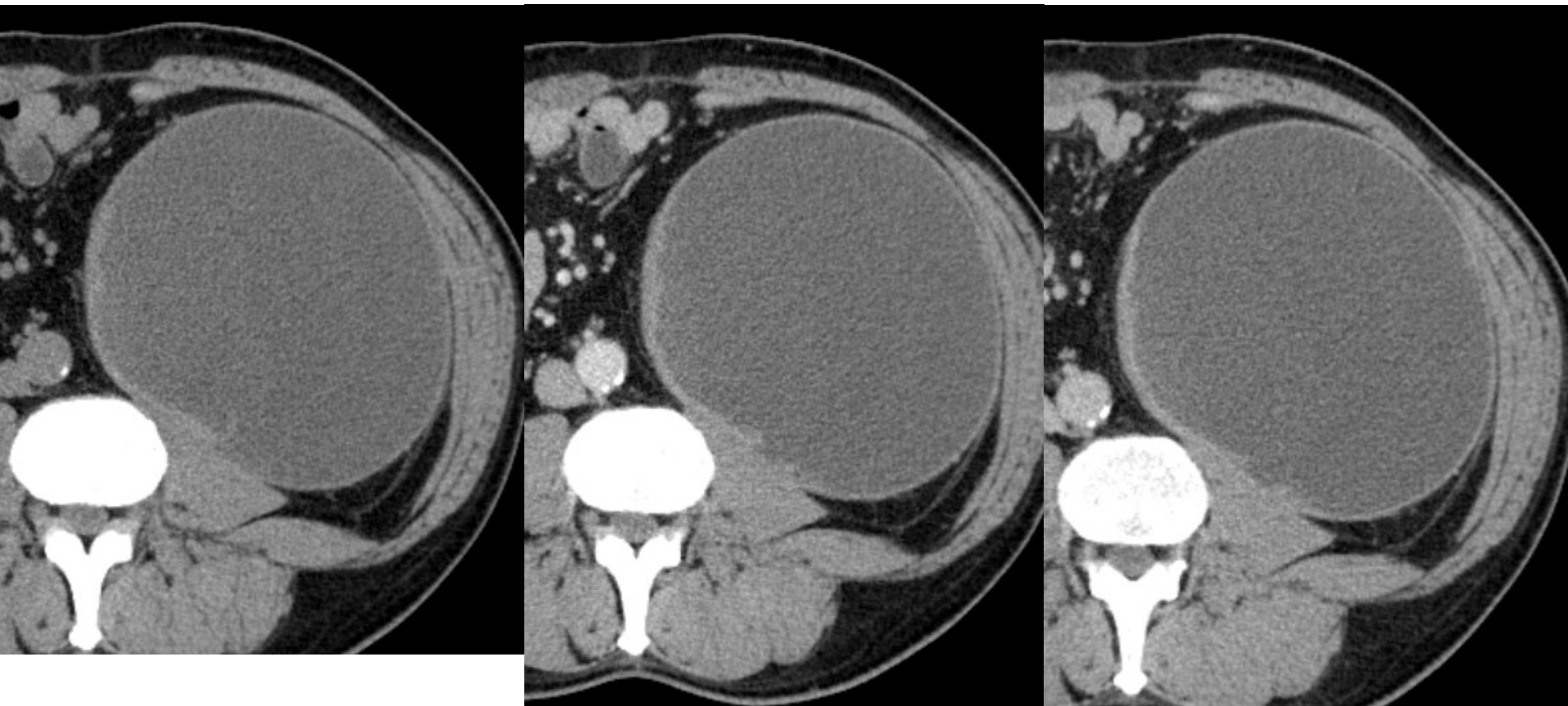

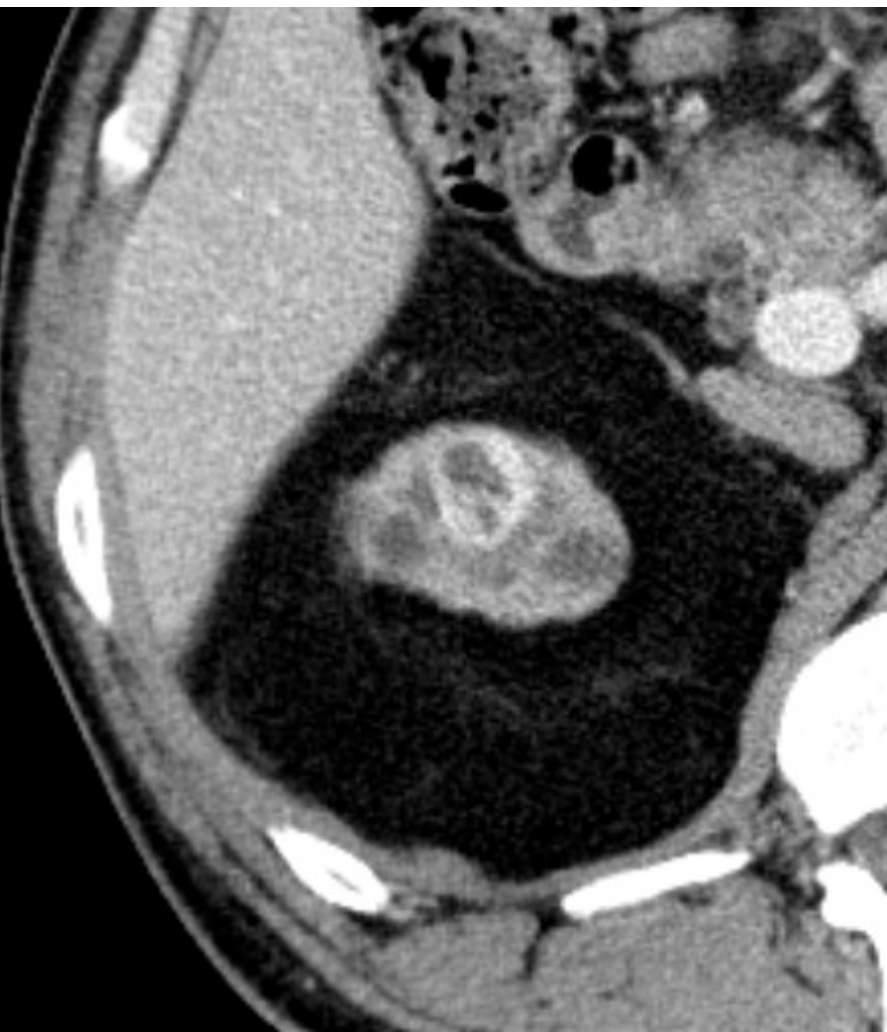

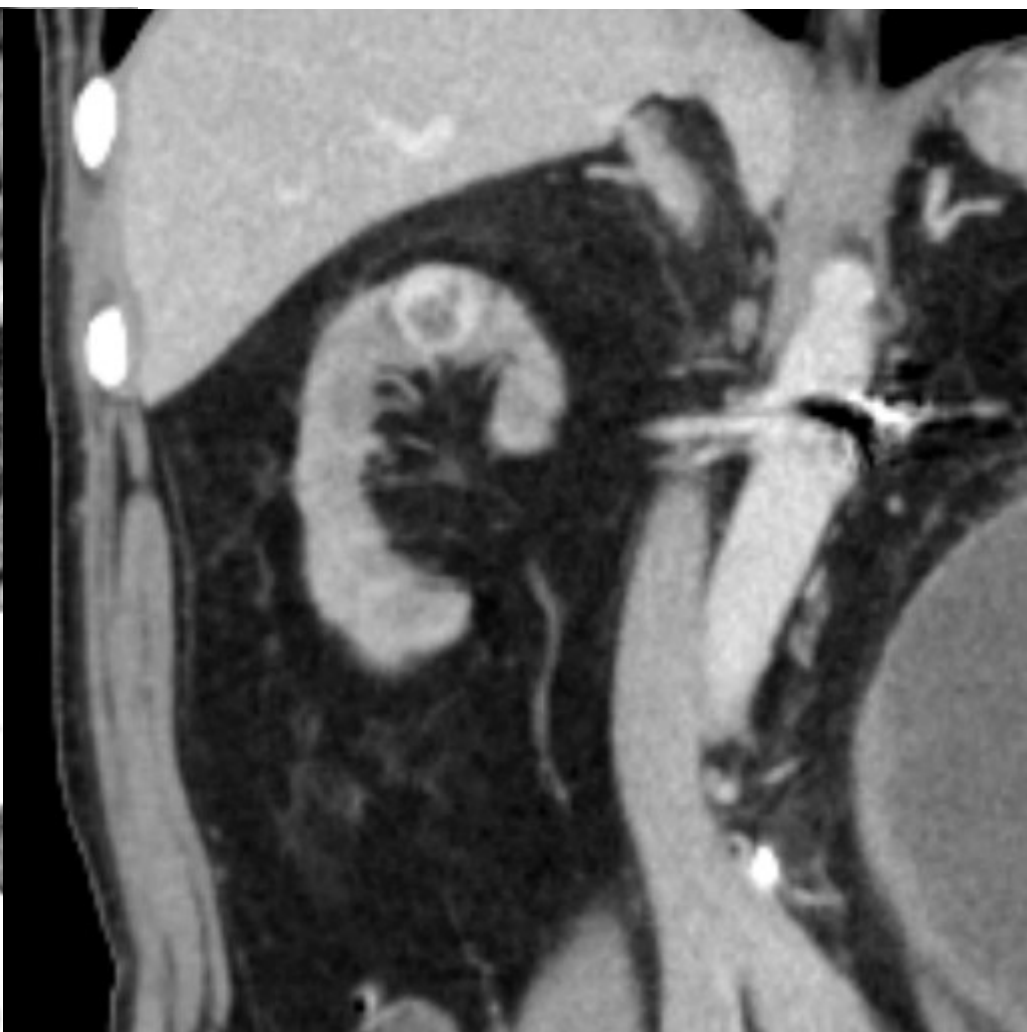

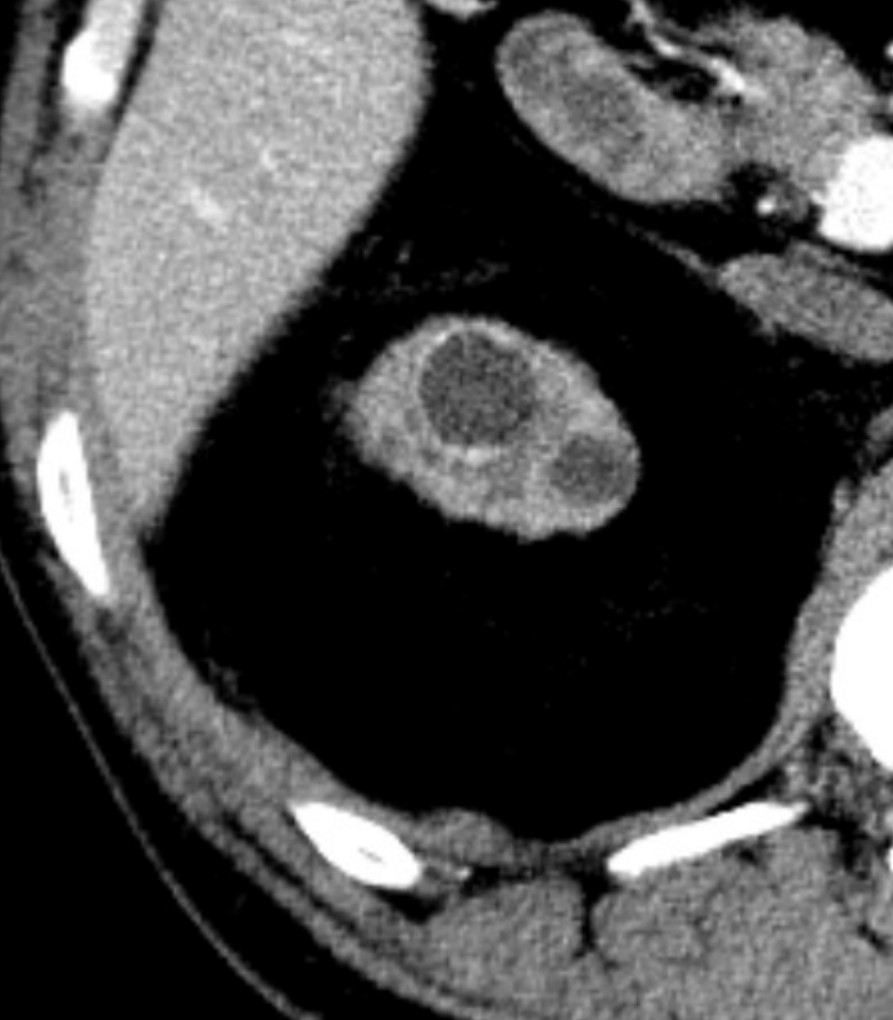

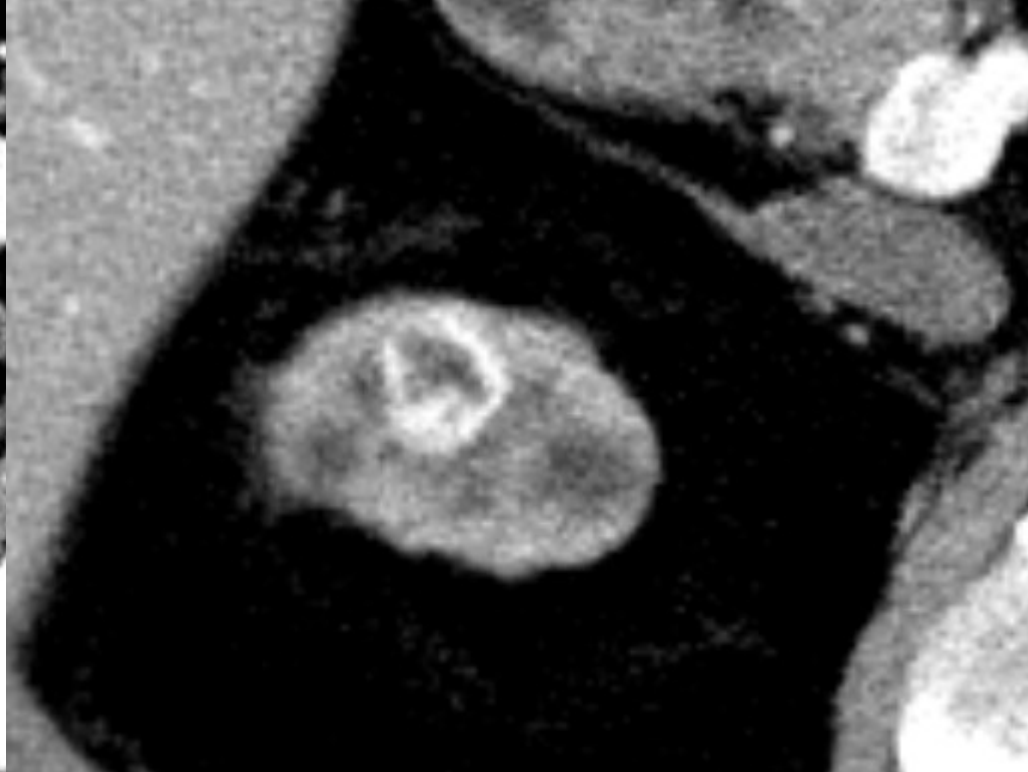

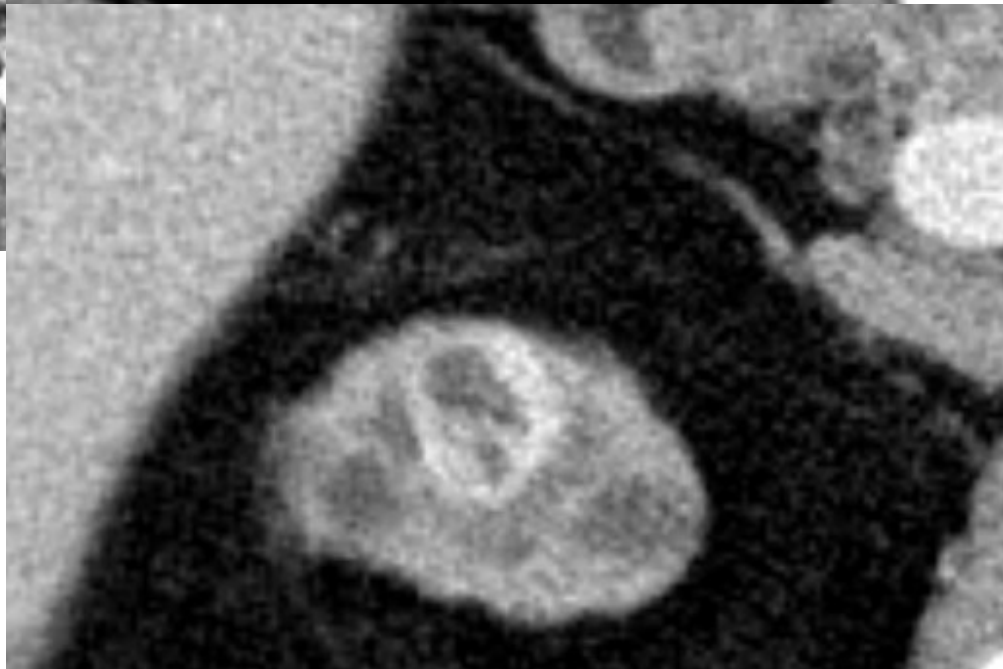

3/27

7/27

11/09