

第44回那須IVR研究会

2017/11/18@乃木温泉ホテル

限局性肝内胆管拡張 67F

那須赤十字病院 放射線科

土屋洋輔 水沼仁孝

胃GIST:臍体尾部切除術後、脾摘後
胆のう癌:胆摘後
総胆管結石に対しERCP,
3日後、熱発



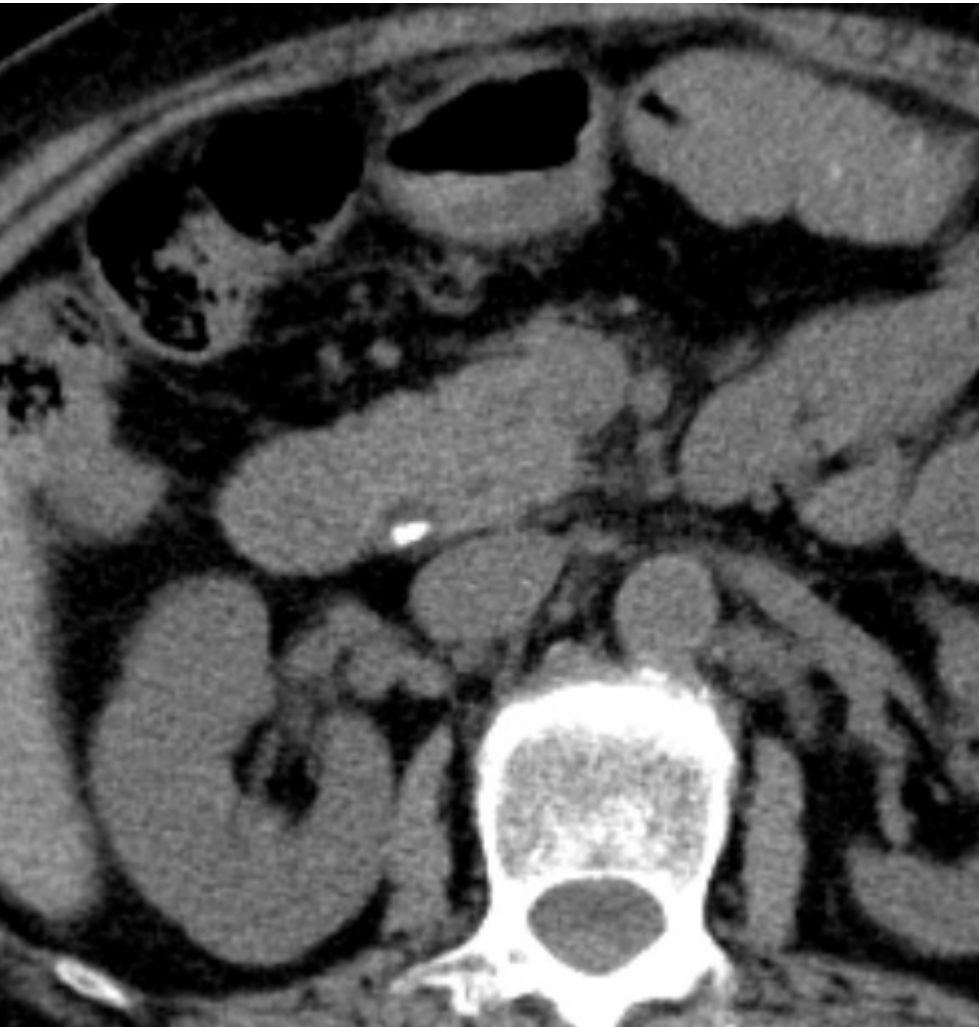

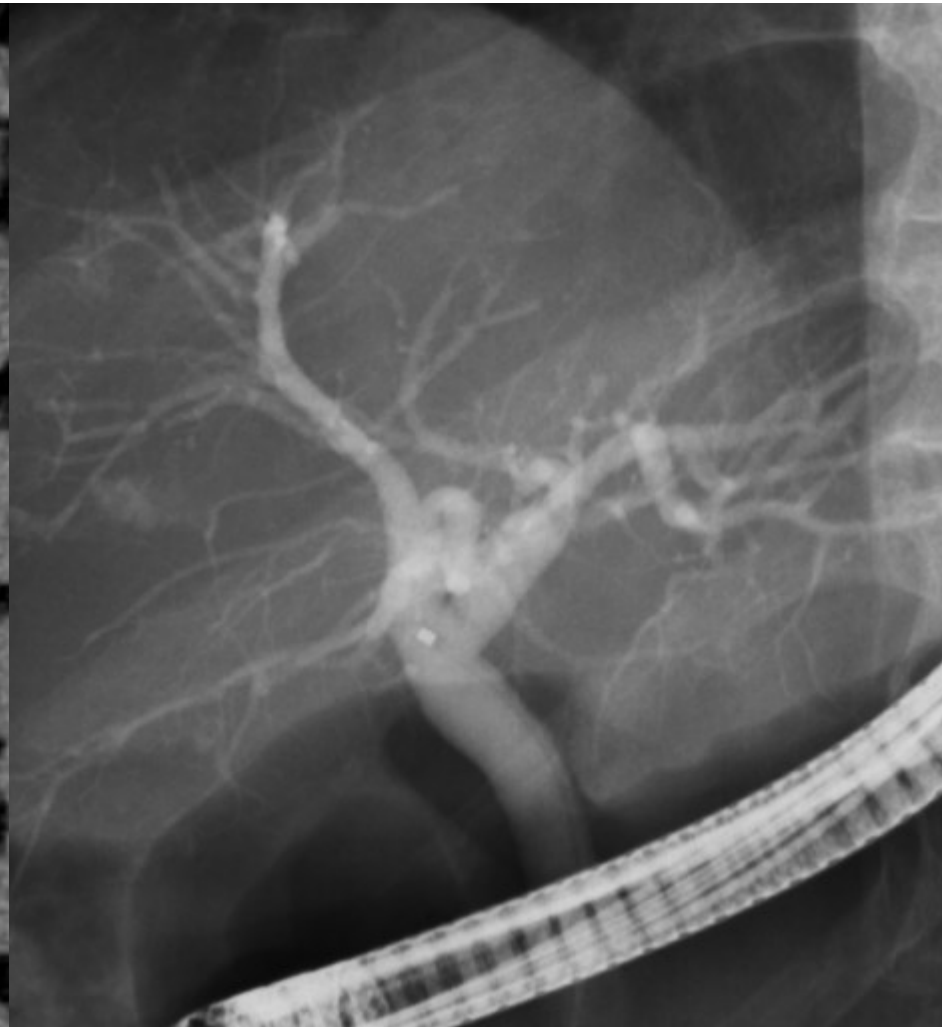

術前



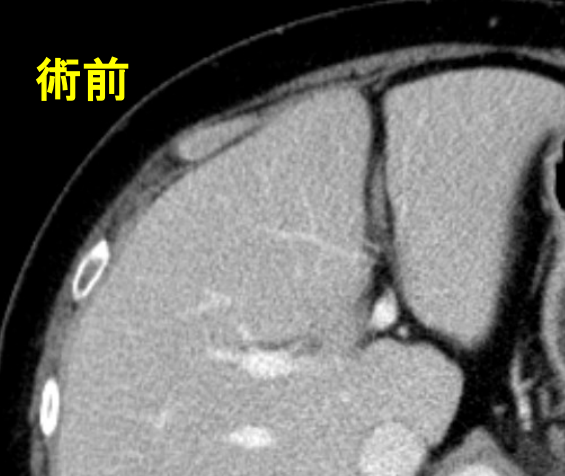

直後



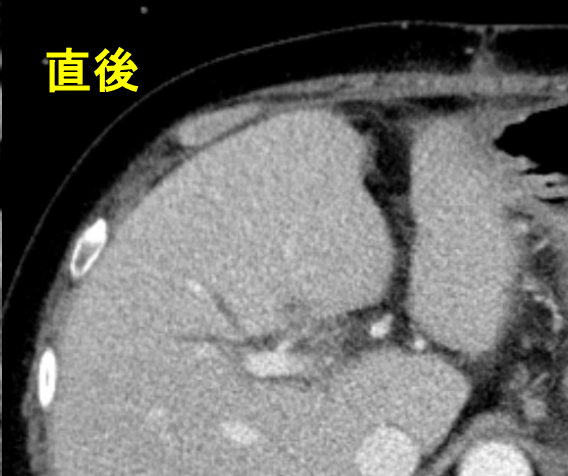

1ヶ月後



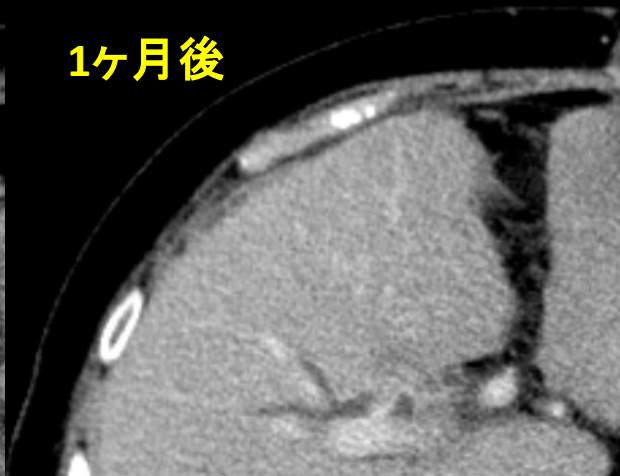

3ヶ月後



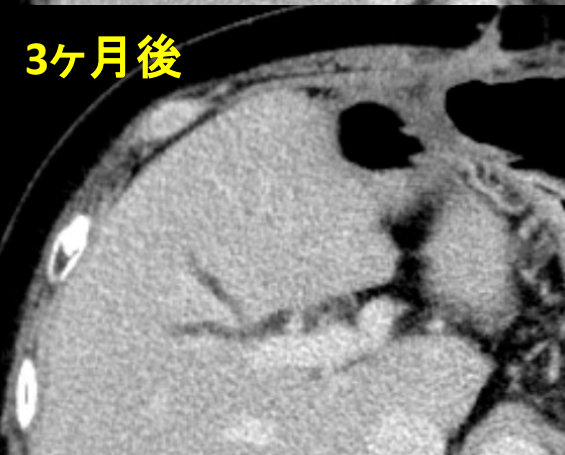

5ヶ月後



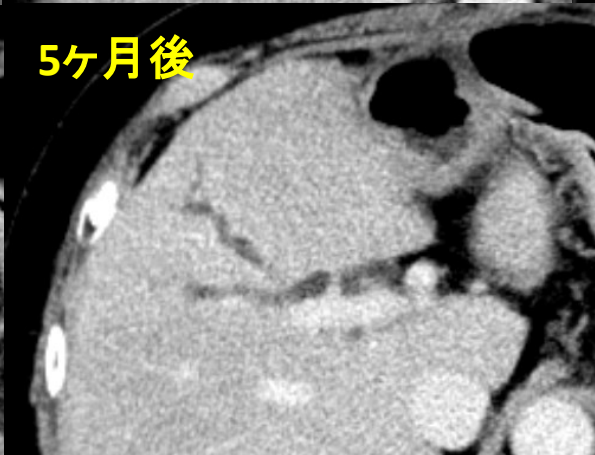

7ヶ月後



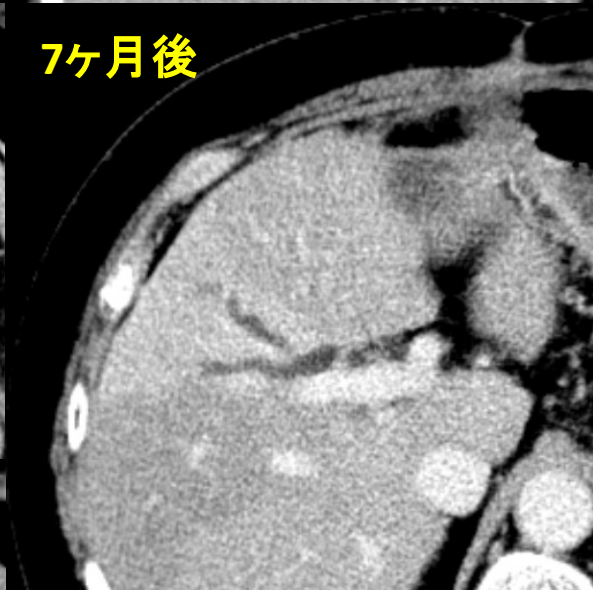

10ヶ月後



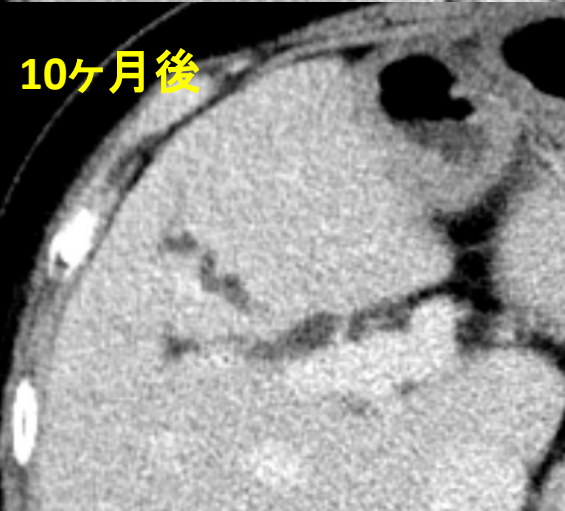

13ヶ月後



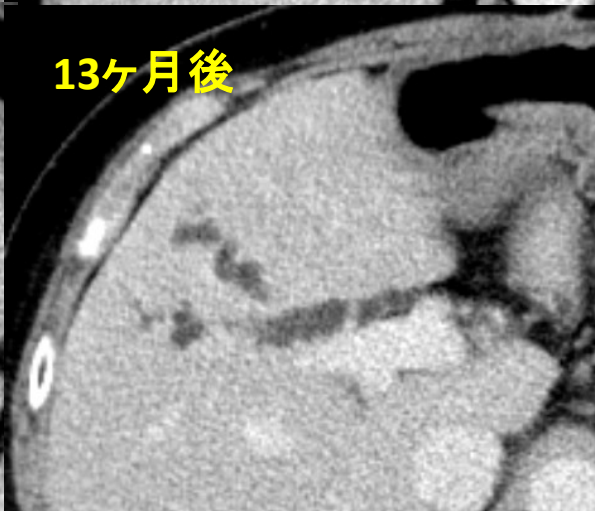

ERCP前



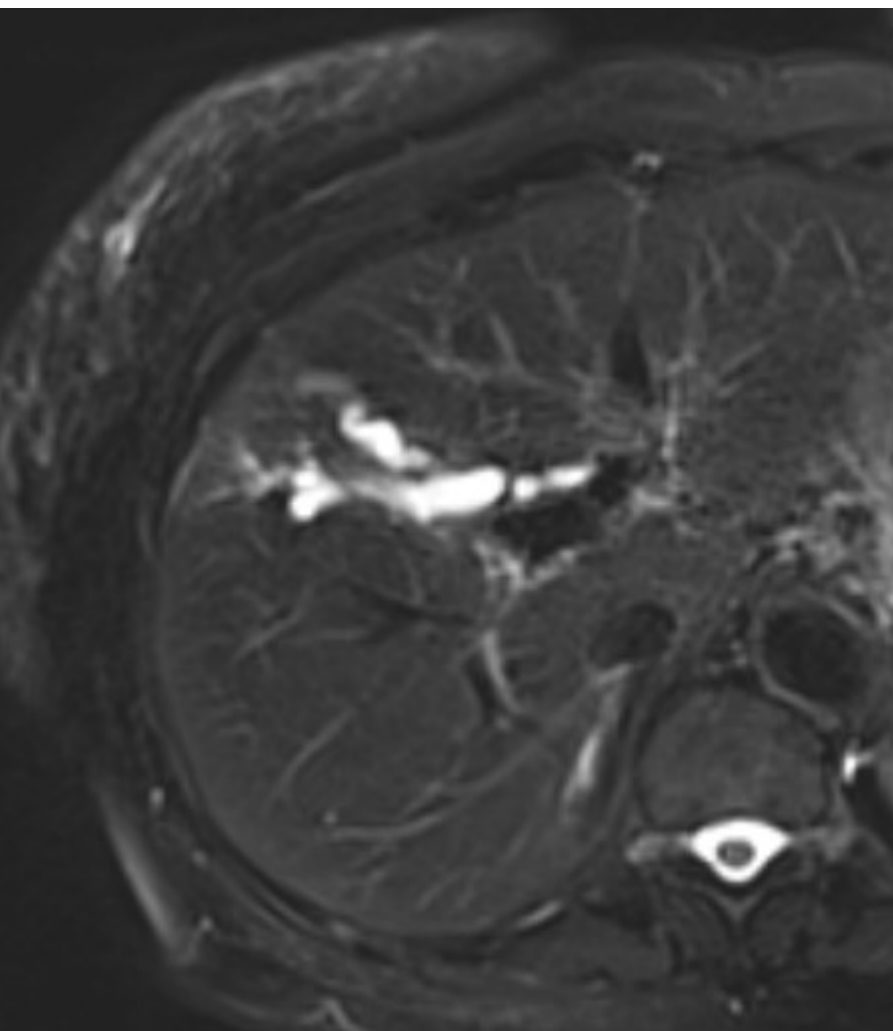

第7病日







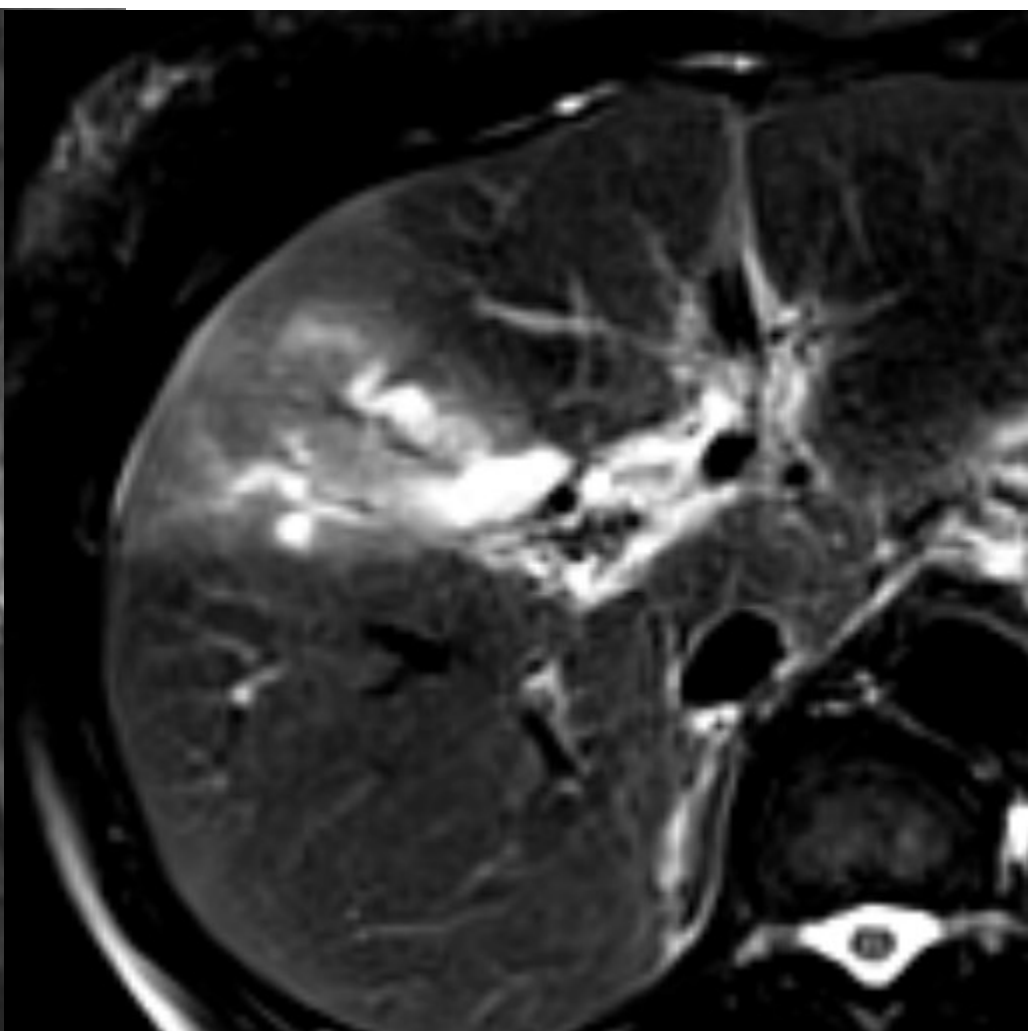

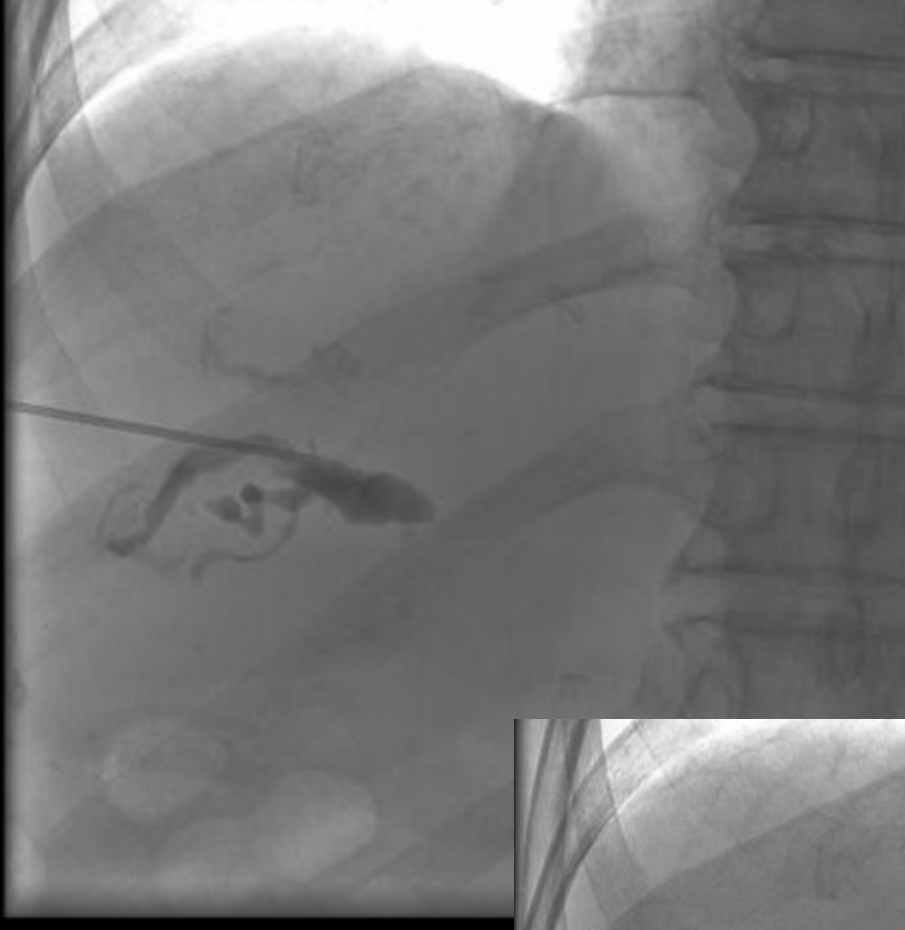

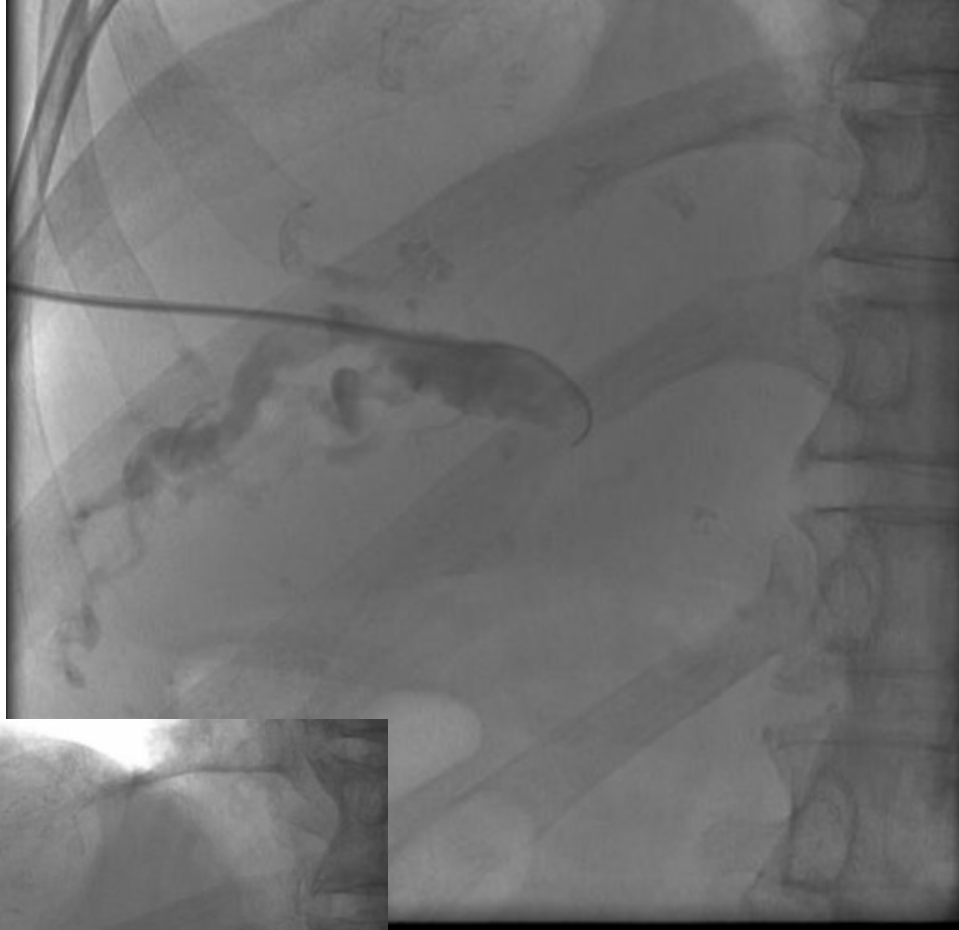

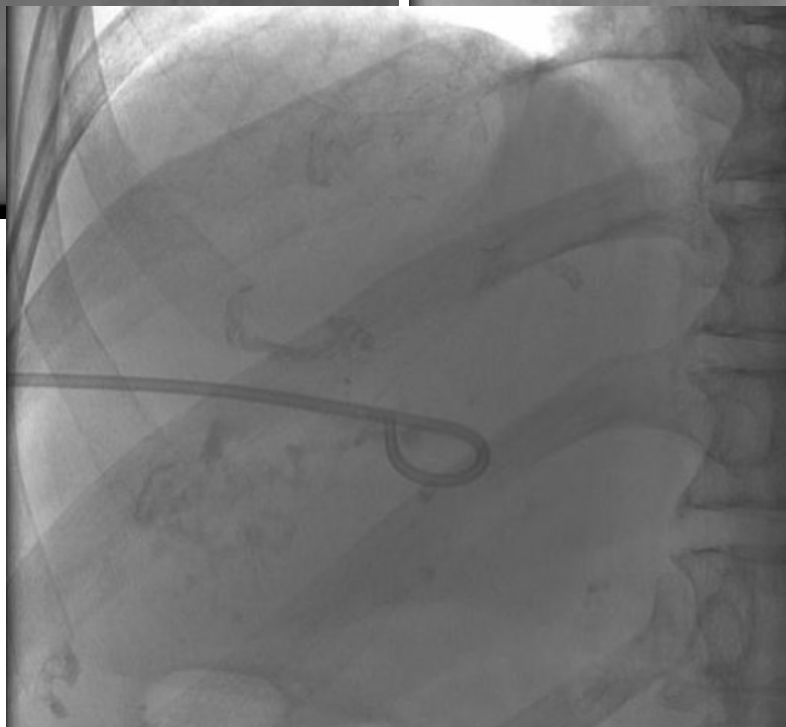

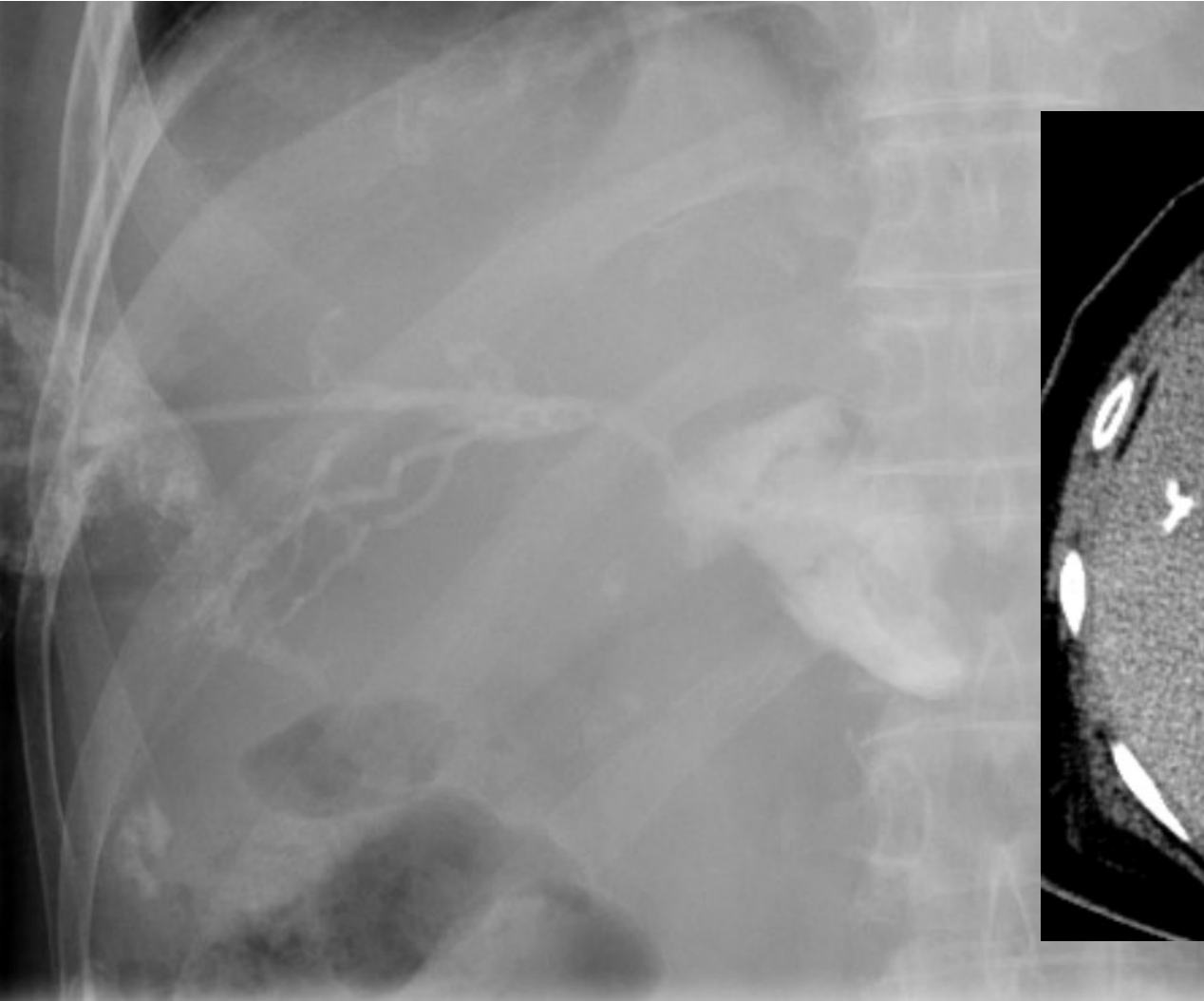

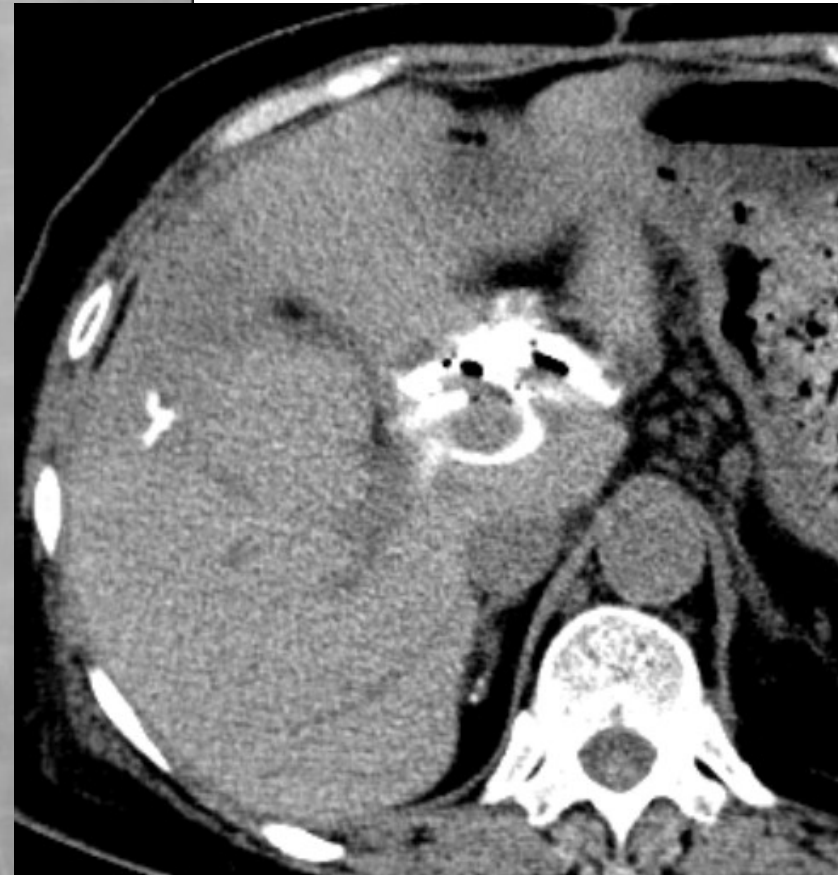

約3ヶ月後のMRI

