

第44回那須IVR研究会

2017/11/18@乃木温泉ホテル

脾損傷

89M

那須赤十字病院 放射線科

土屋洋輔 水沼仁孝

道路を横断中に30-40km/hの軽自動車と体幹部左を主体に接触。

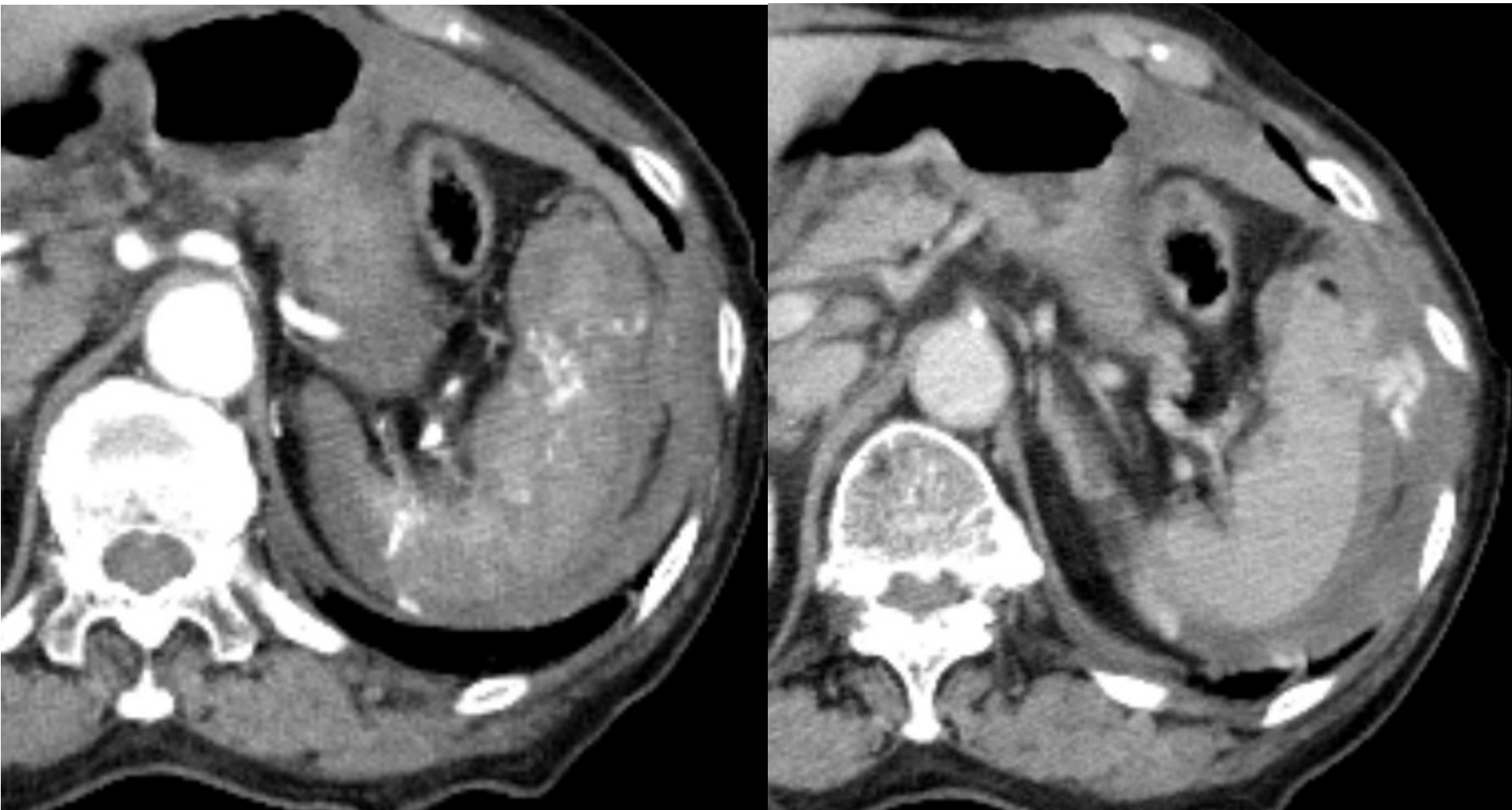

脾損傷Ⅲb

その他、少量の脳挫傷および外傷性くも膜下出血、右少量気胸、左上腕骨骨幹部骨折







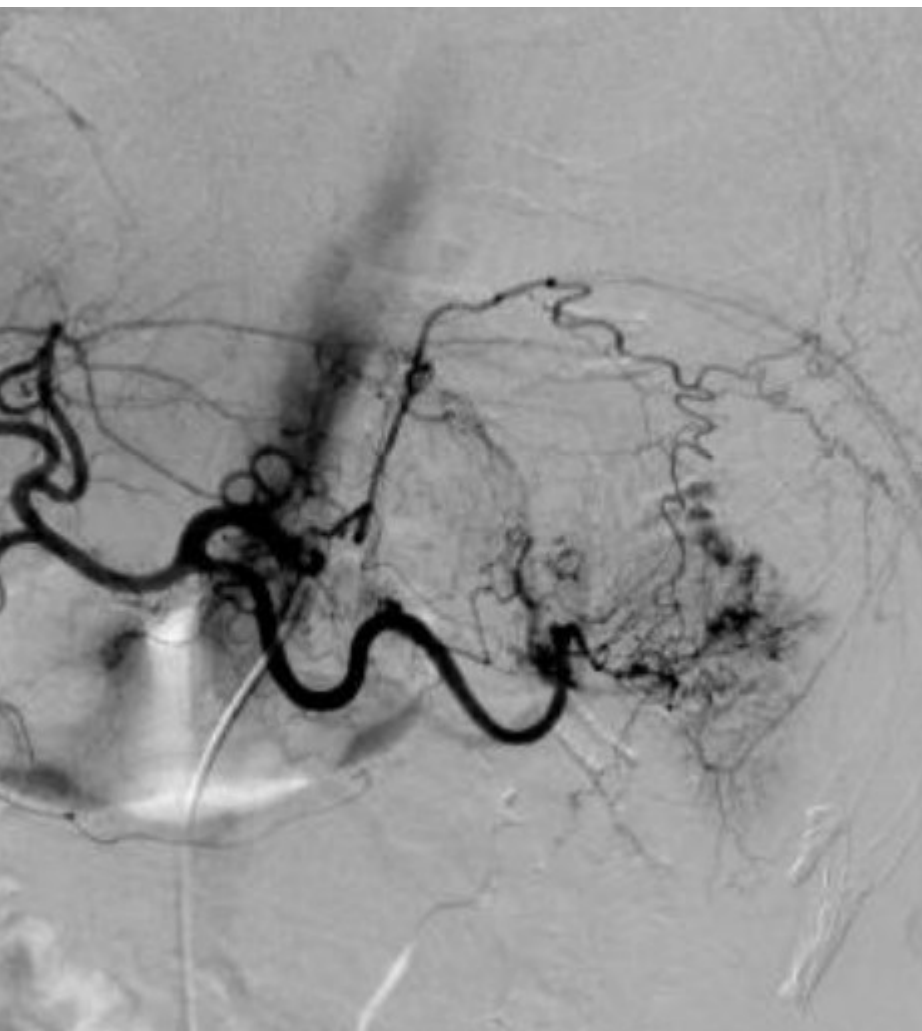

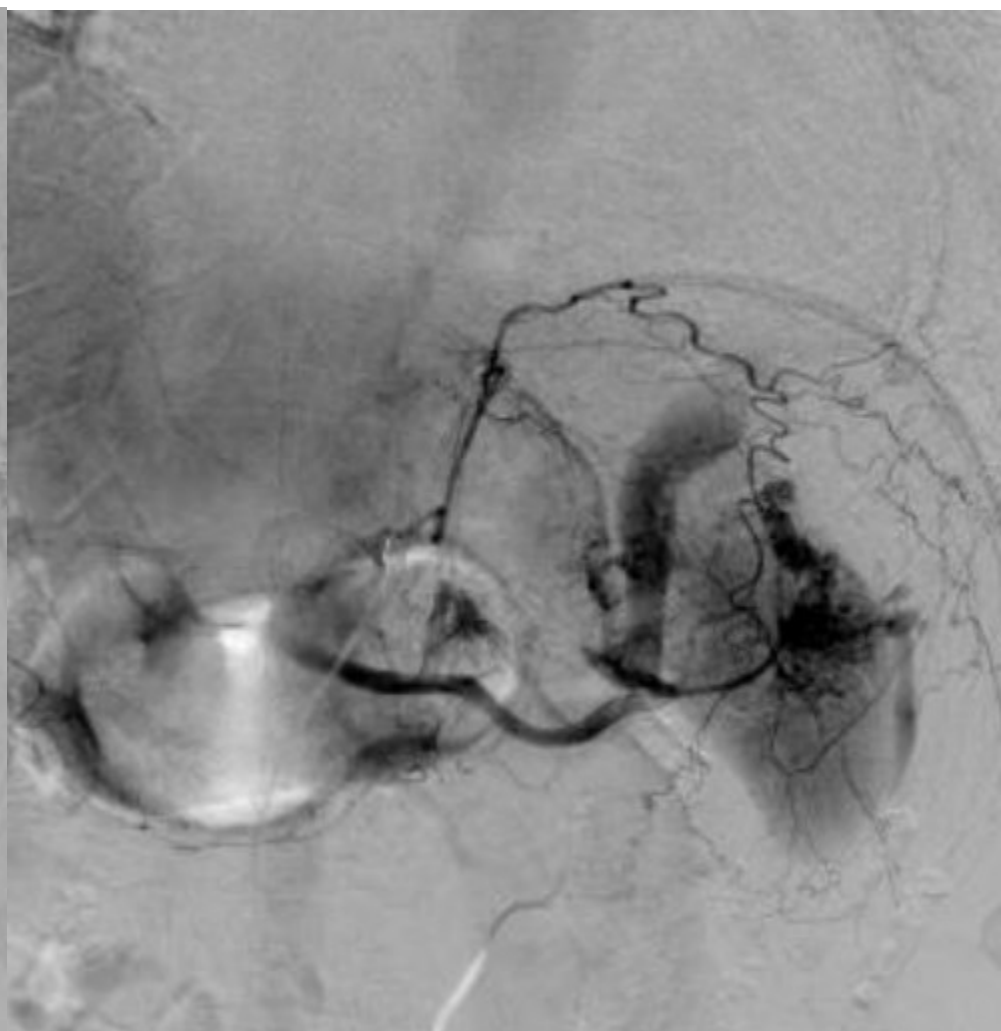

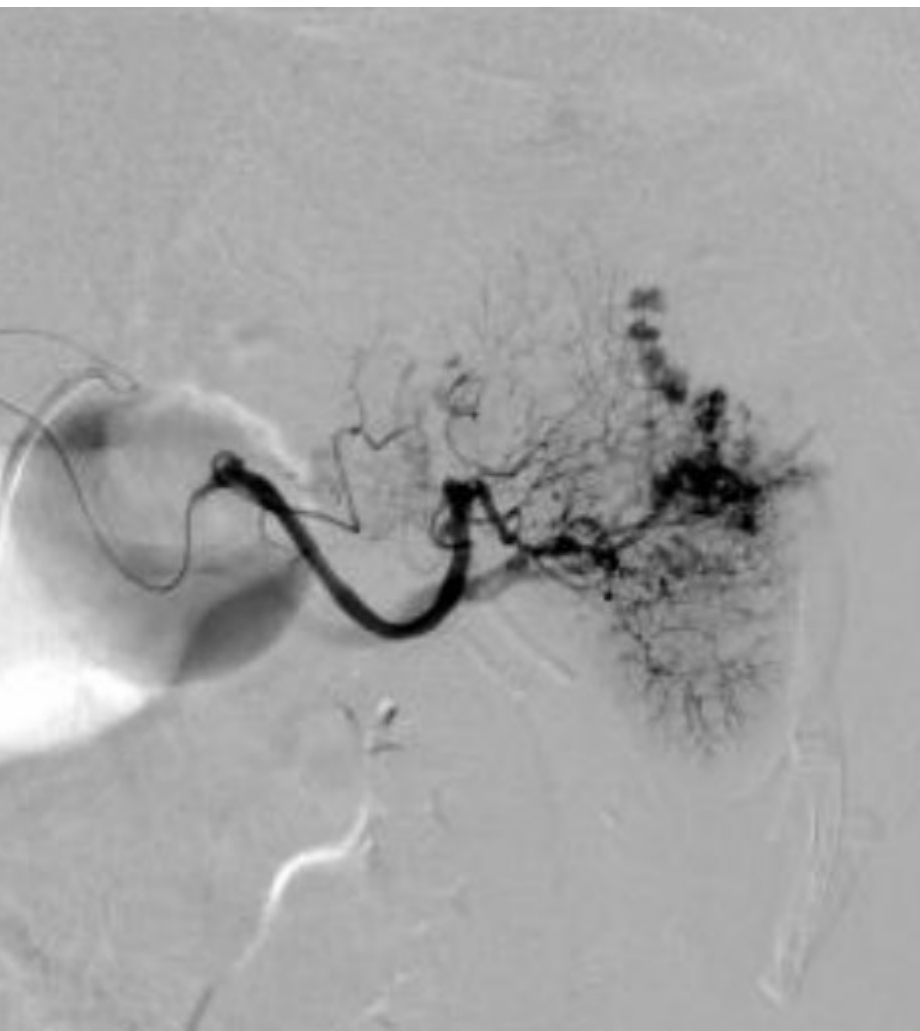

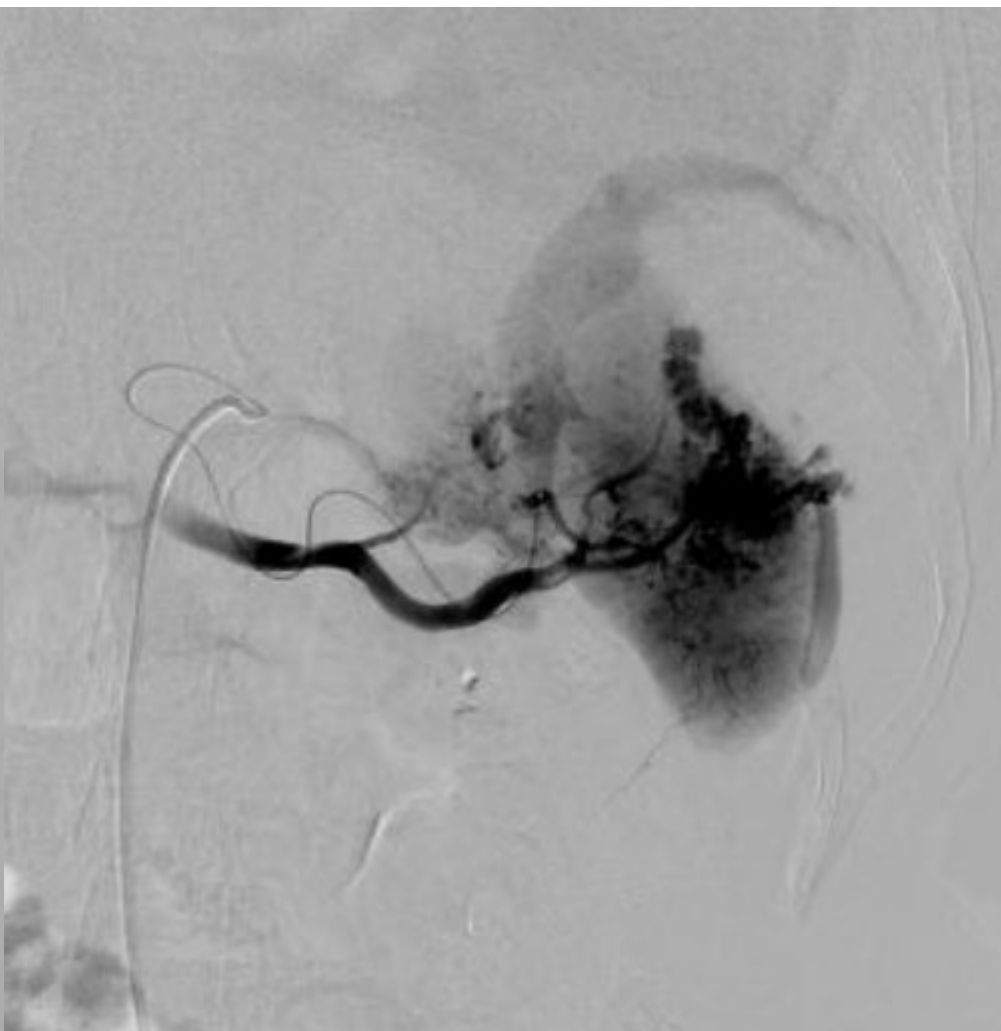

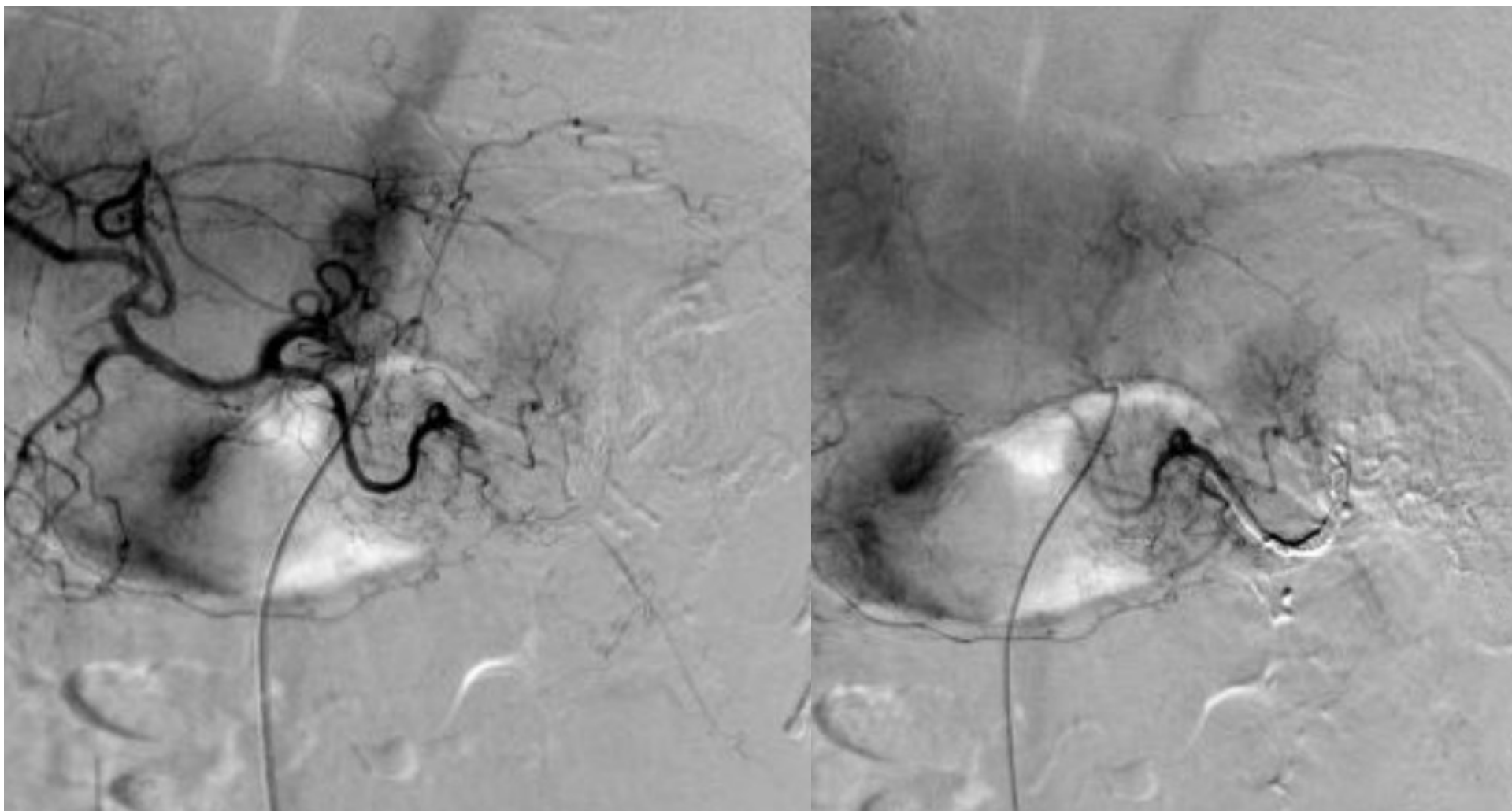

脾門部からゼラチンスポンジ細片約1/2で塞栓。
0.016 180mm C-stopper 1本、2mm × 5mm Vortex 1本
2mm × 4mm Vortex coil 2本で塞栓。

第16病日

