

第44回那須IVR研究会

2017/11/18@乃木温泉ホテル

腭頭部腫瘤

88F

那須赤十字病院 放射線科

土屋洋輔 水沼仁孝

近医より右下腹部痛で紹介。
既往：直腸腫瘍術後



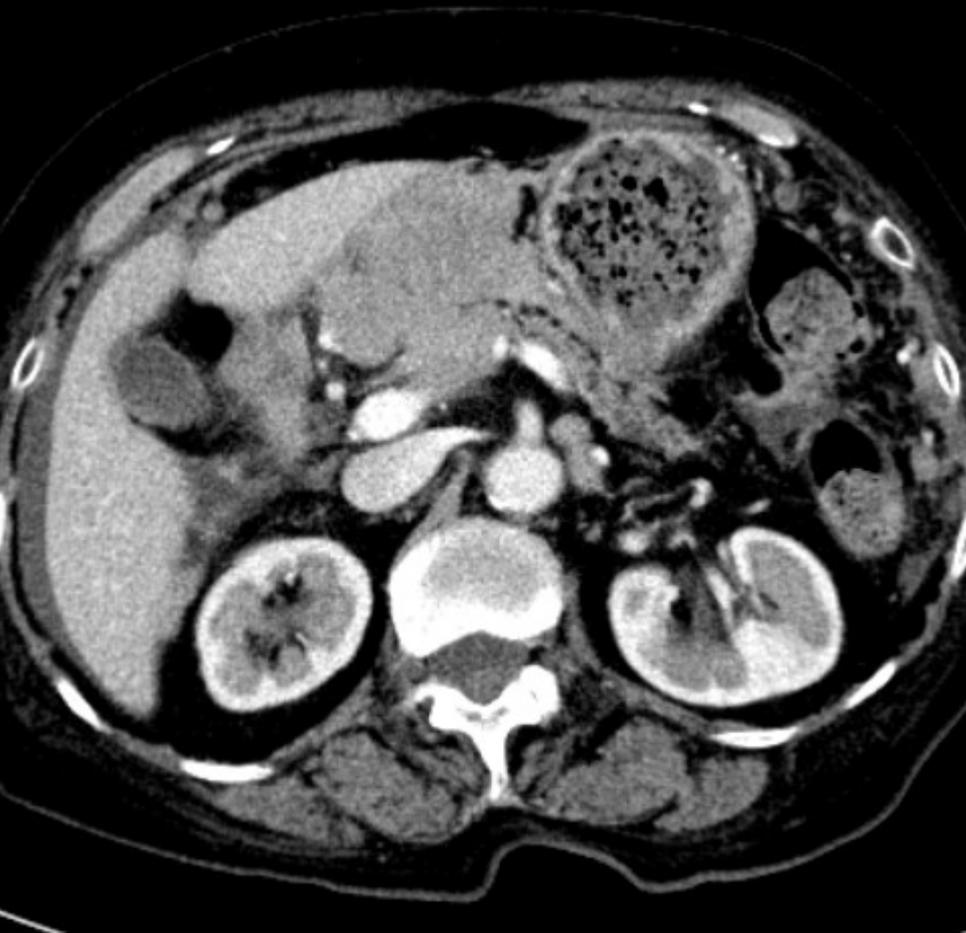

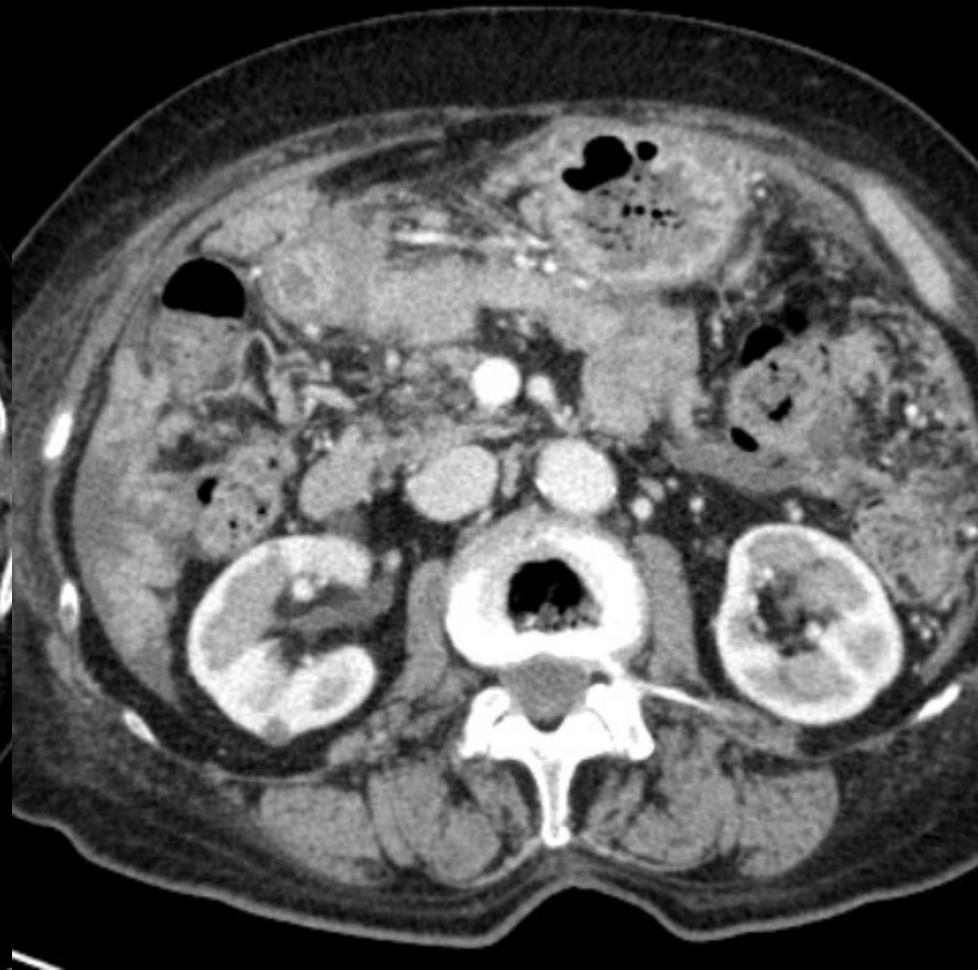

膵頭部Ca疑われるも、腫瘍マーカー全て陰性。



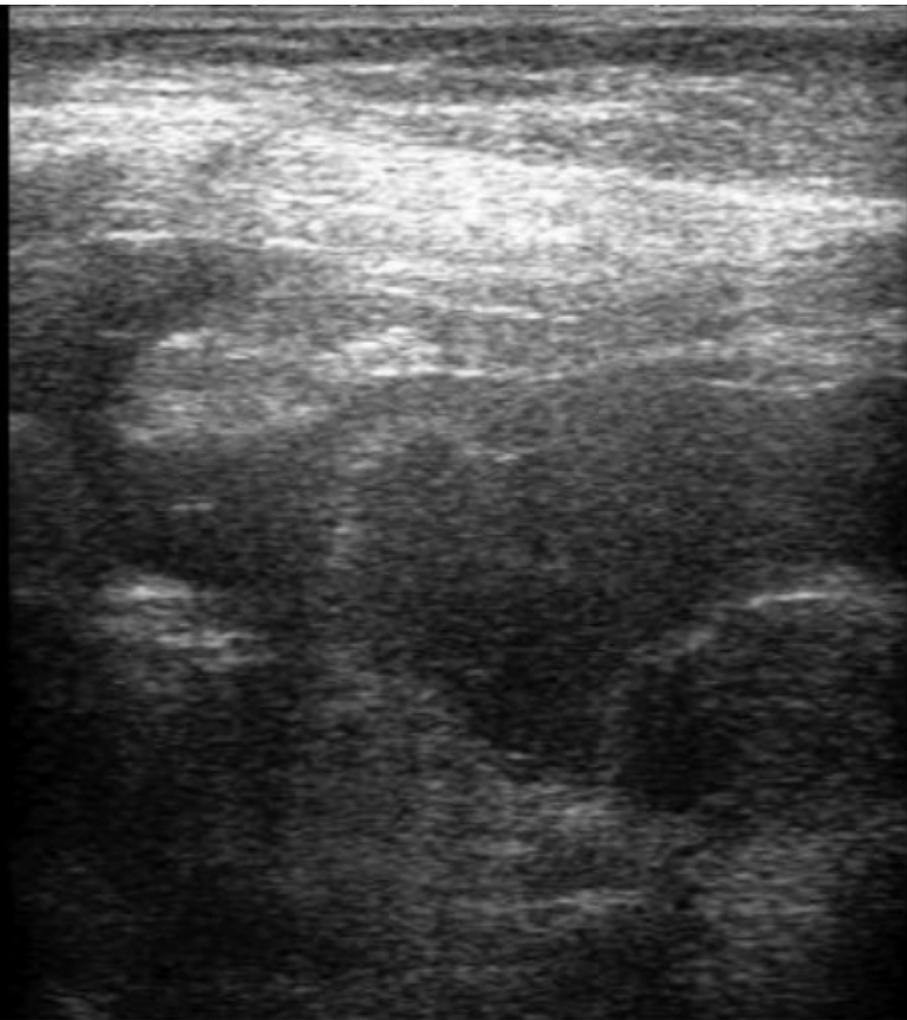

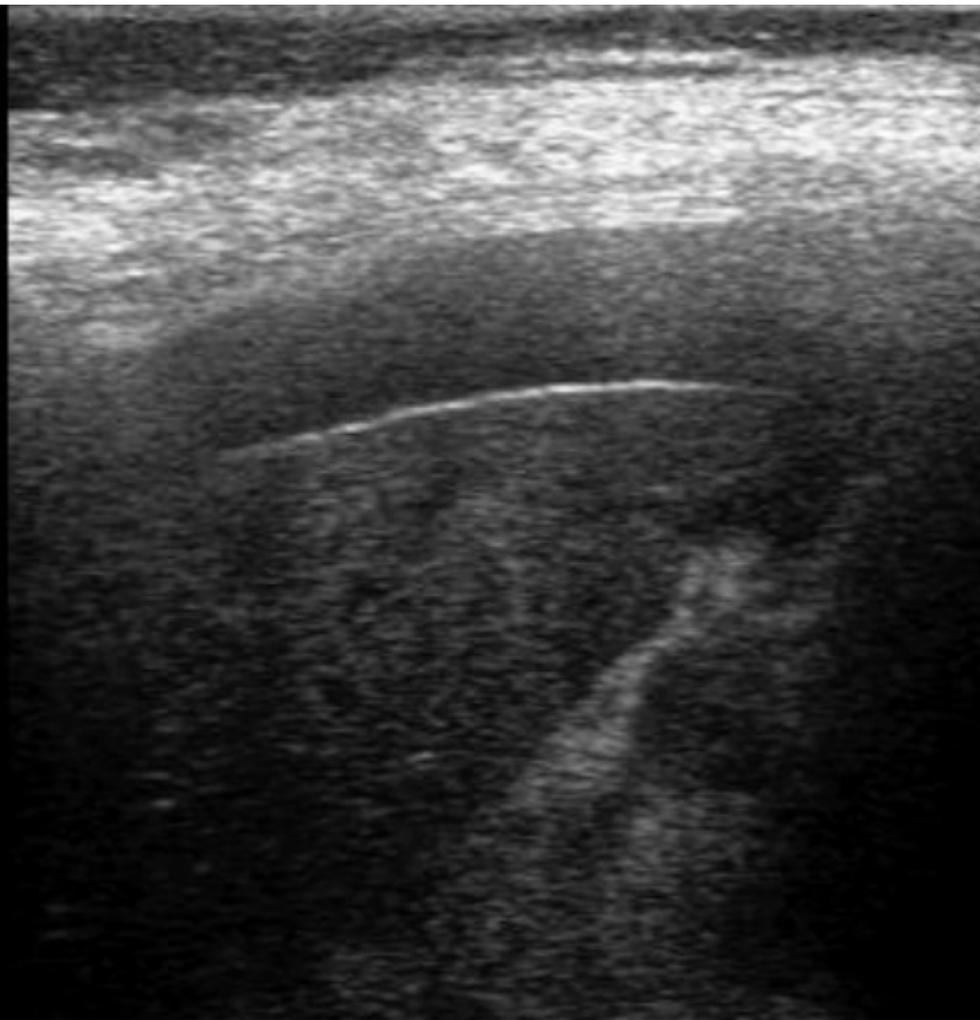

直腸メラノーマ

- 直腸肛門部悪性黒色腫は全悪性黒色腫の0.4～1.6%、直腸肛門部の悪性腫瘍のなかで0.38～1%とされる。
- 好発年齢は60歳代で女性に多くみられる。
- 早期にリンパ節，血行性転移を来たすため予後は極めて不良で5年生存率は14～28.8%
- 術前確定診断される割合は34%で術前正診率は高くない。その原因として直腸肛門部悪性黒色腫のうち10～30%は低色素性，無色素性黒色腫であるため。