# SMA血栓の吸引

那須IVR 2018 5 19

水戸協同病院 入江敏之

# CT: SMA血栓および腸管の血流維持描出



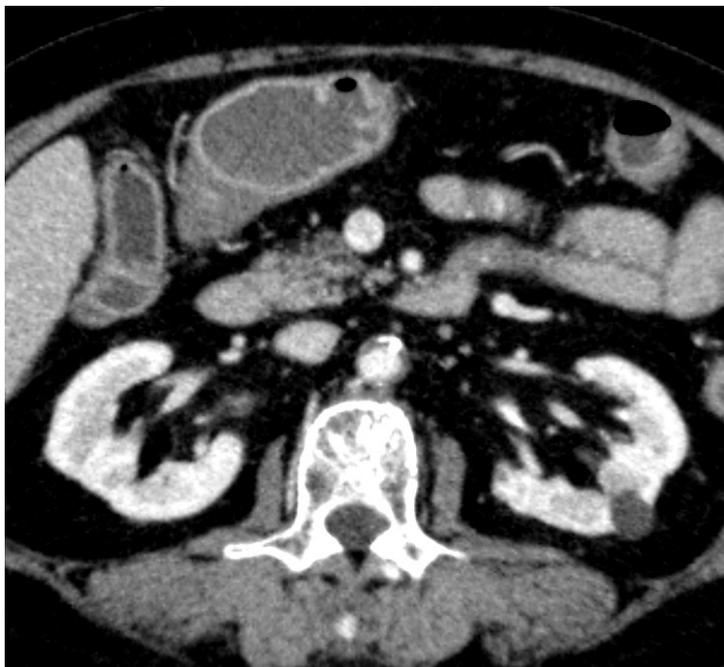

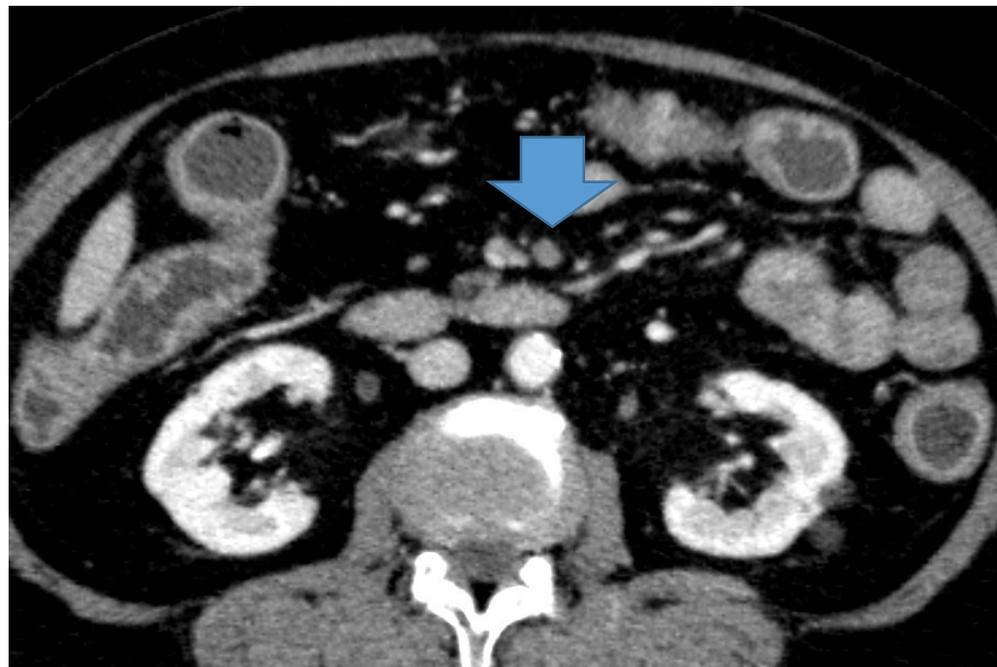

# 6Fシース、6Fガイディング



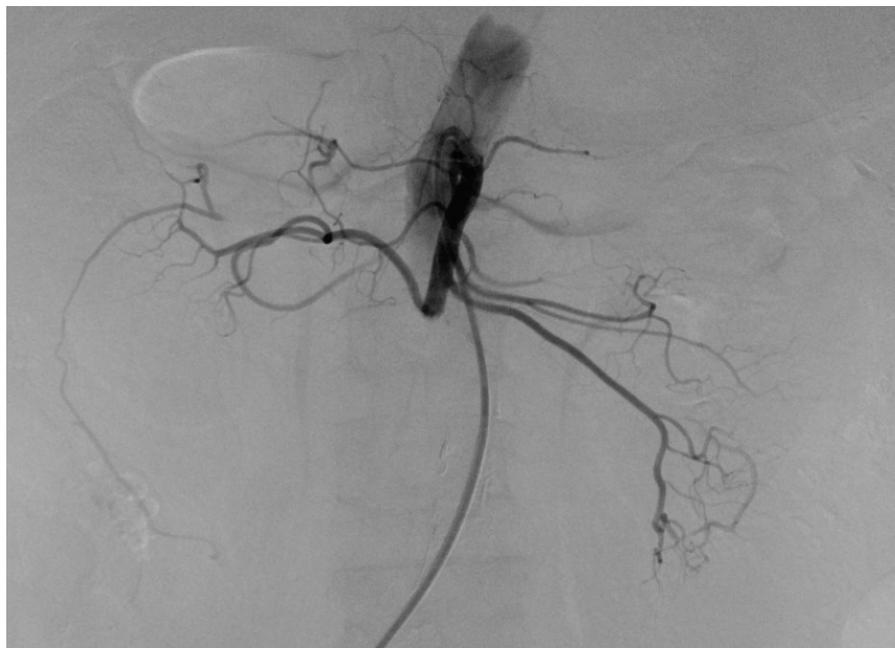

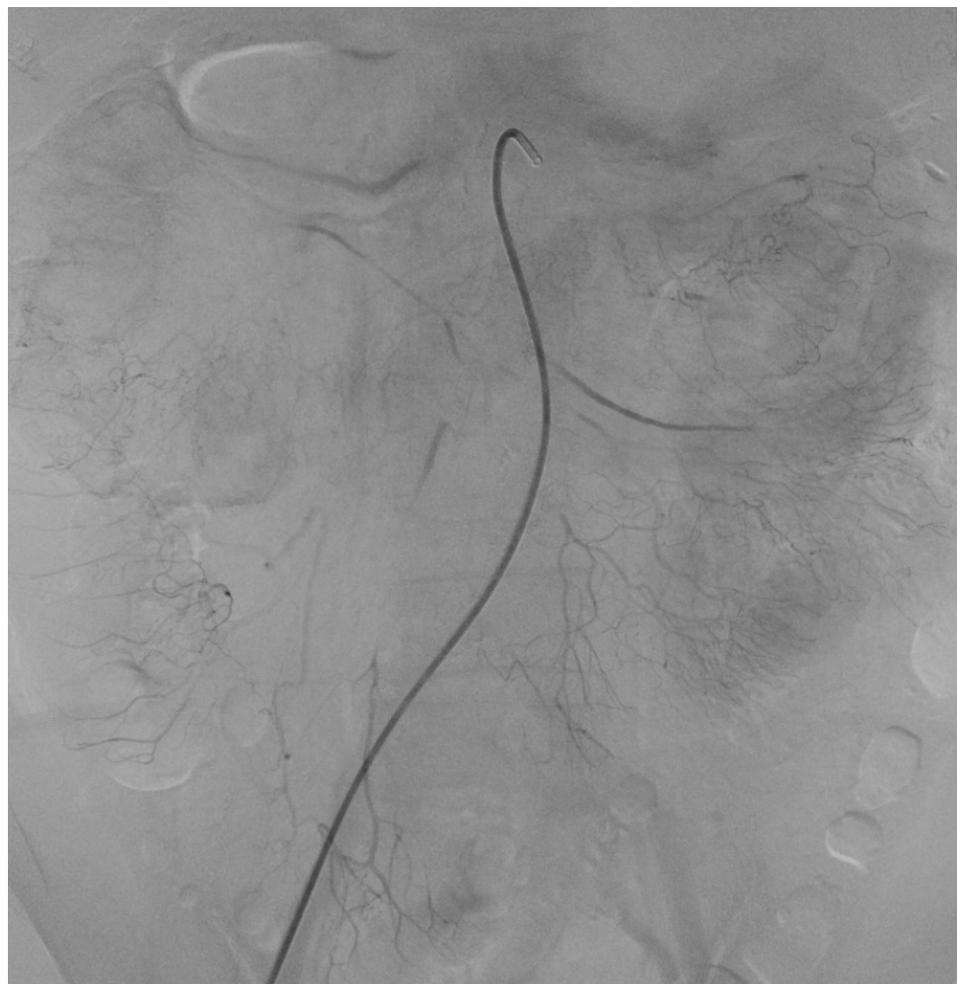

# Thrombuster



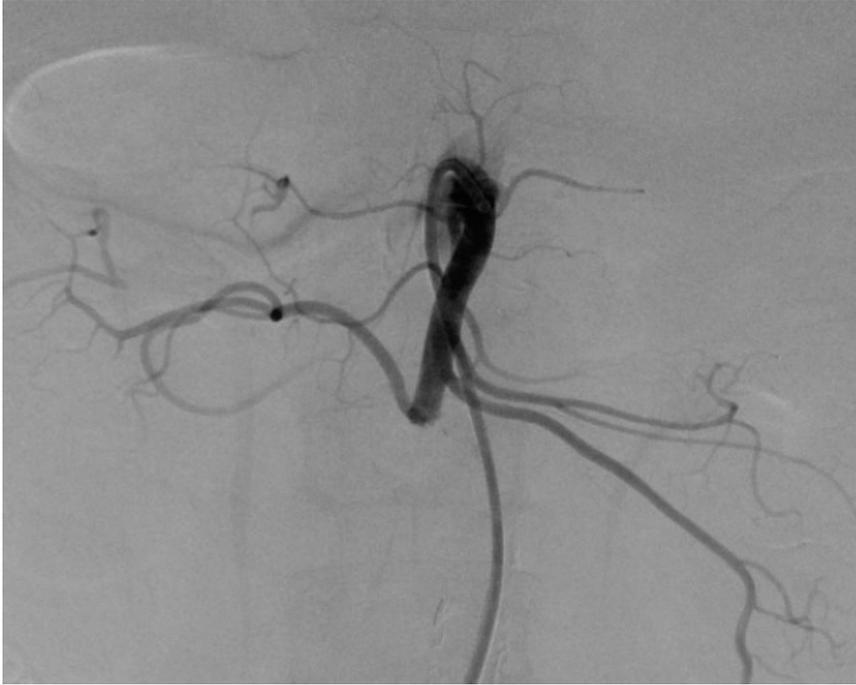

Pre

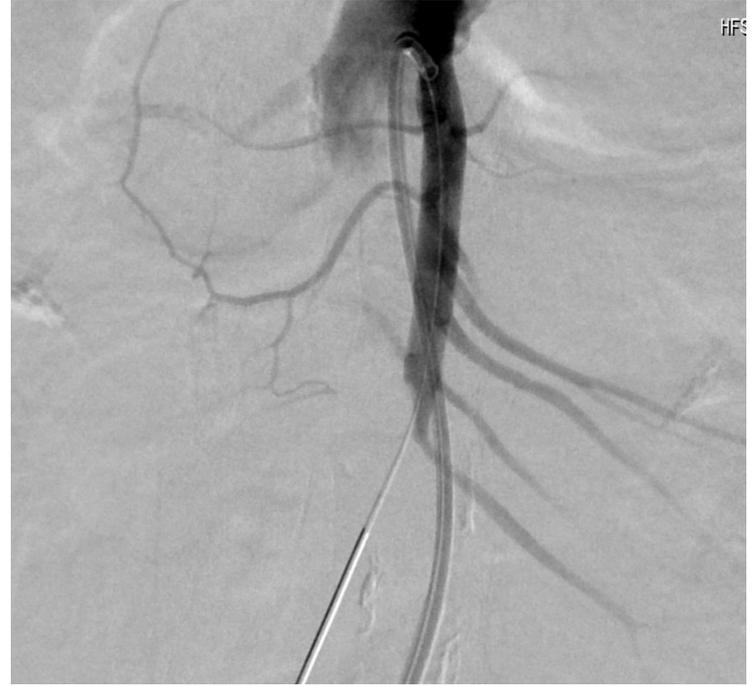

Post thrombuster

# 6Fガイディングで直接吸引



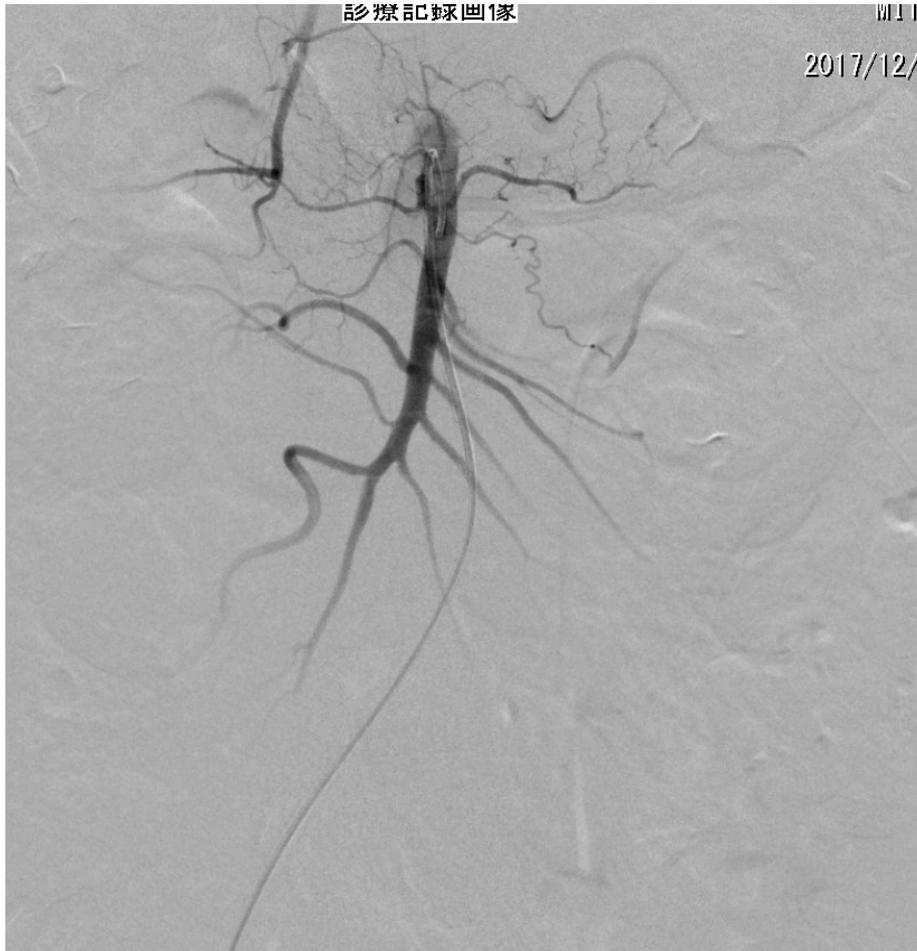

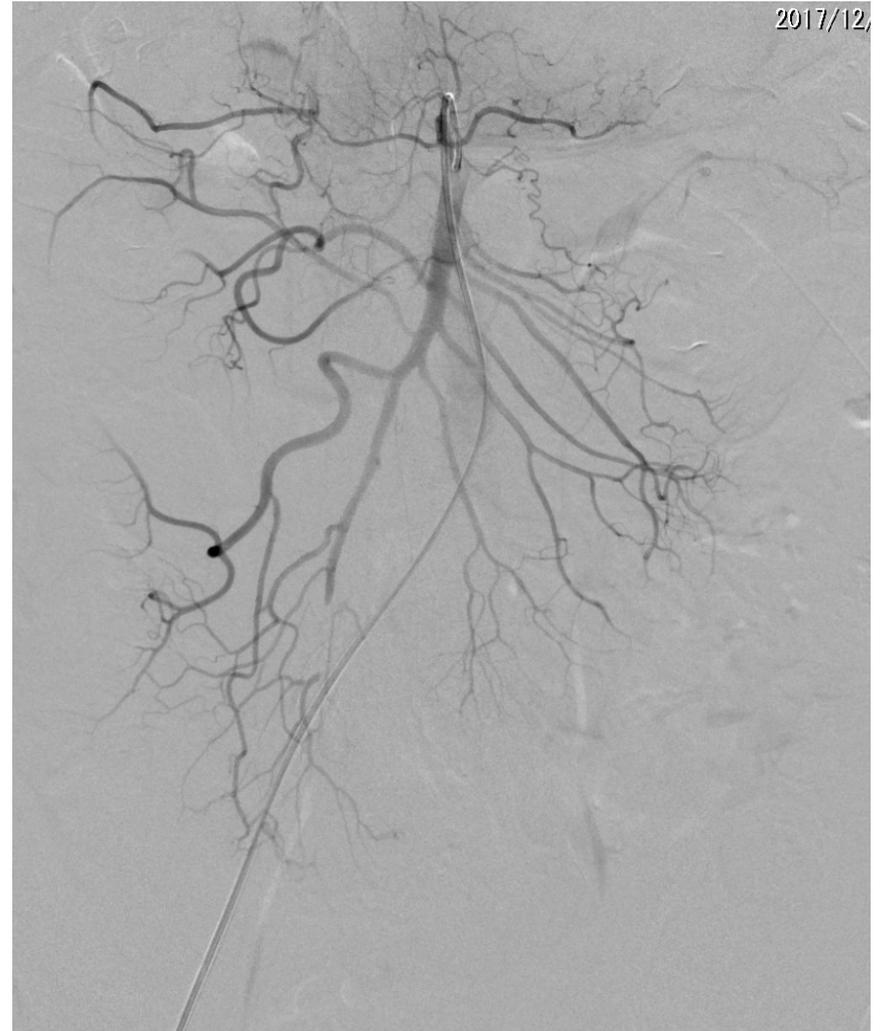

# 血栓の実際



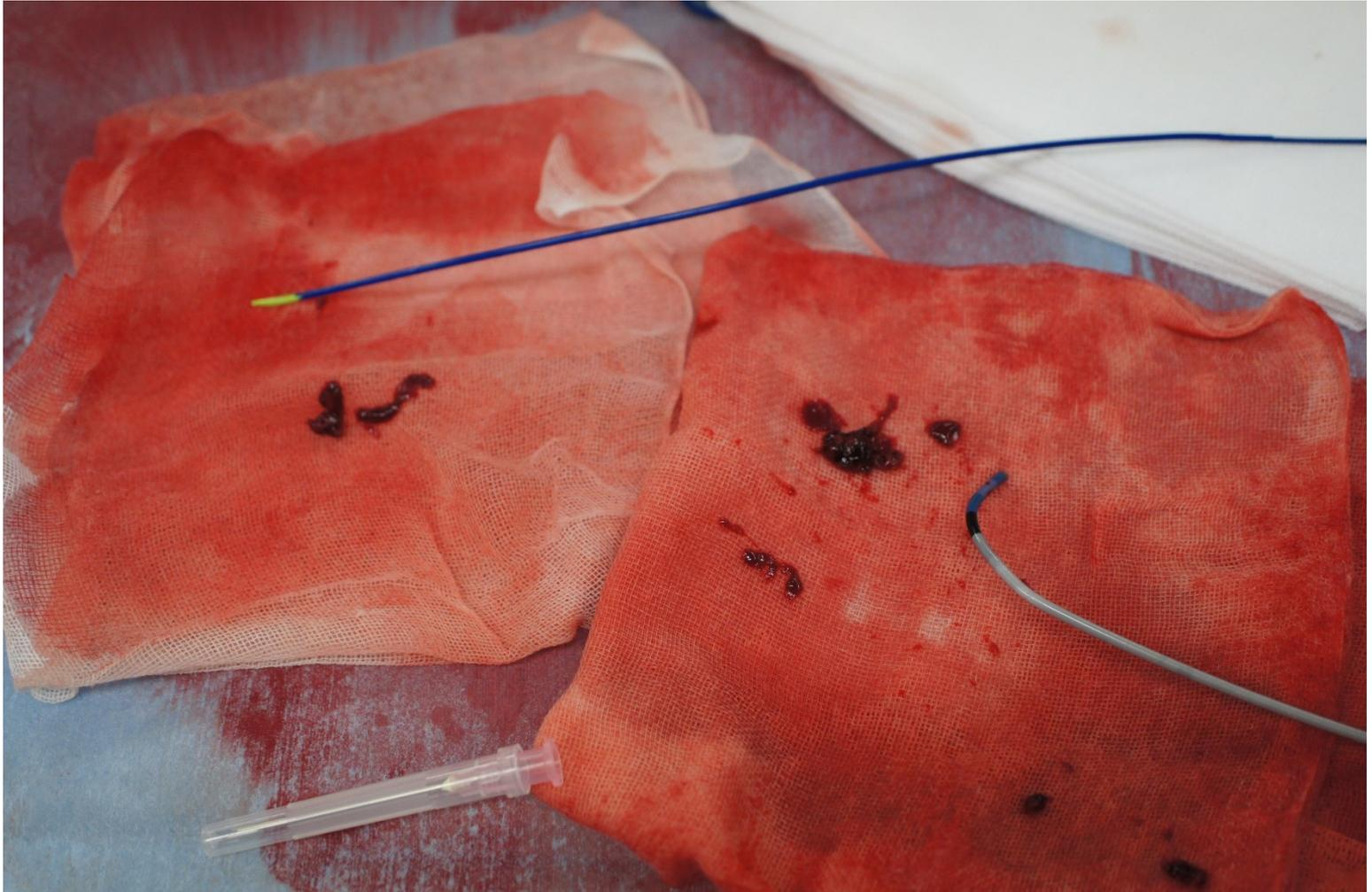

# ウロキナーゼ、ヘパリン動注

