

近位塞栓で止血した 吻合部潰瘍

那須IVR 2018 5 19

水戸協同病院 入江敏之

腭頭部癌にてPD後、残胃出血



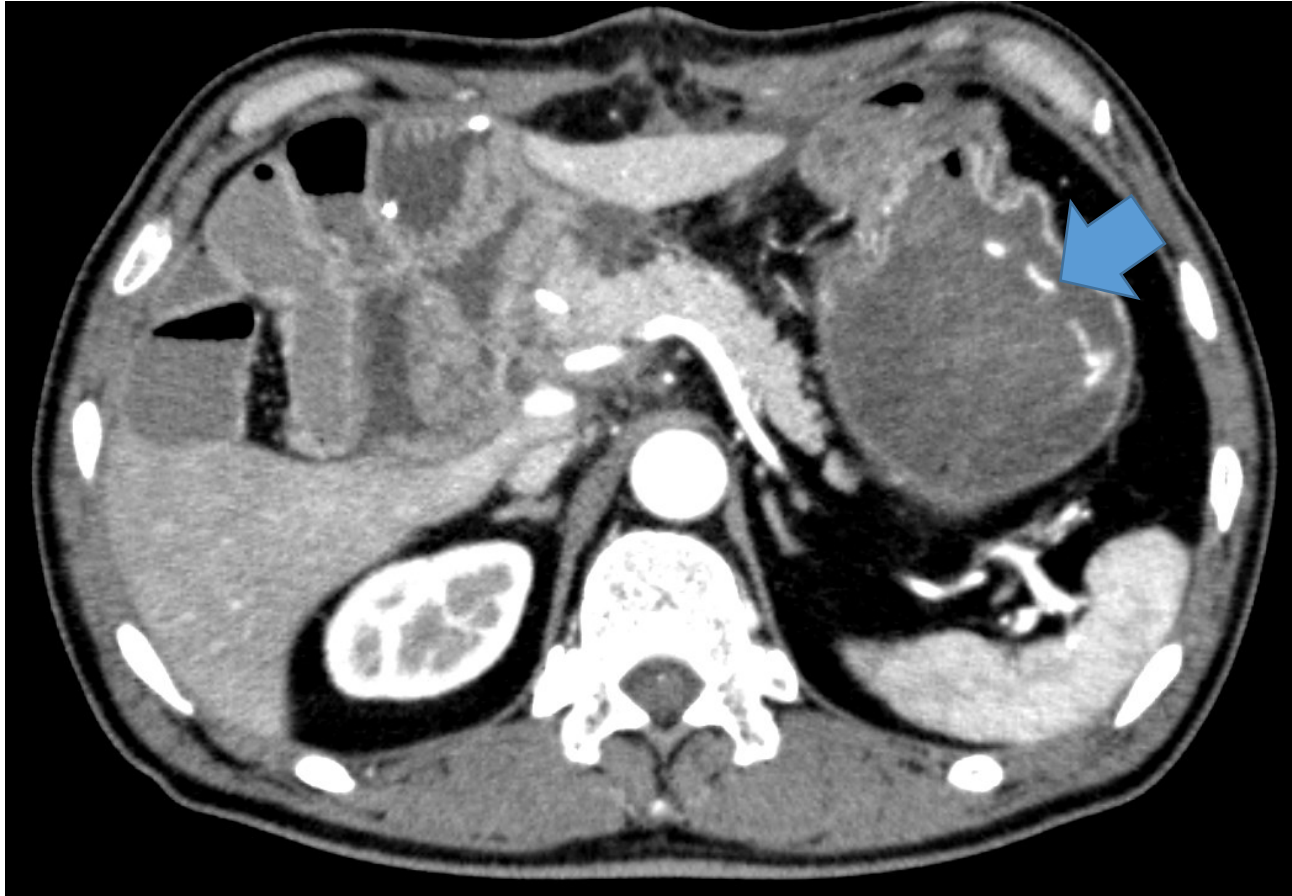

GIFは胃内が血液で充満し、アプローチできず。

腹腔動脈DSA



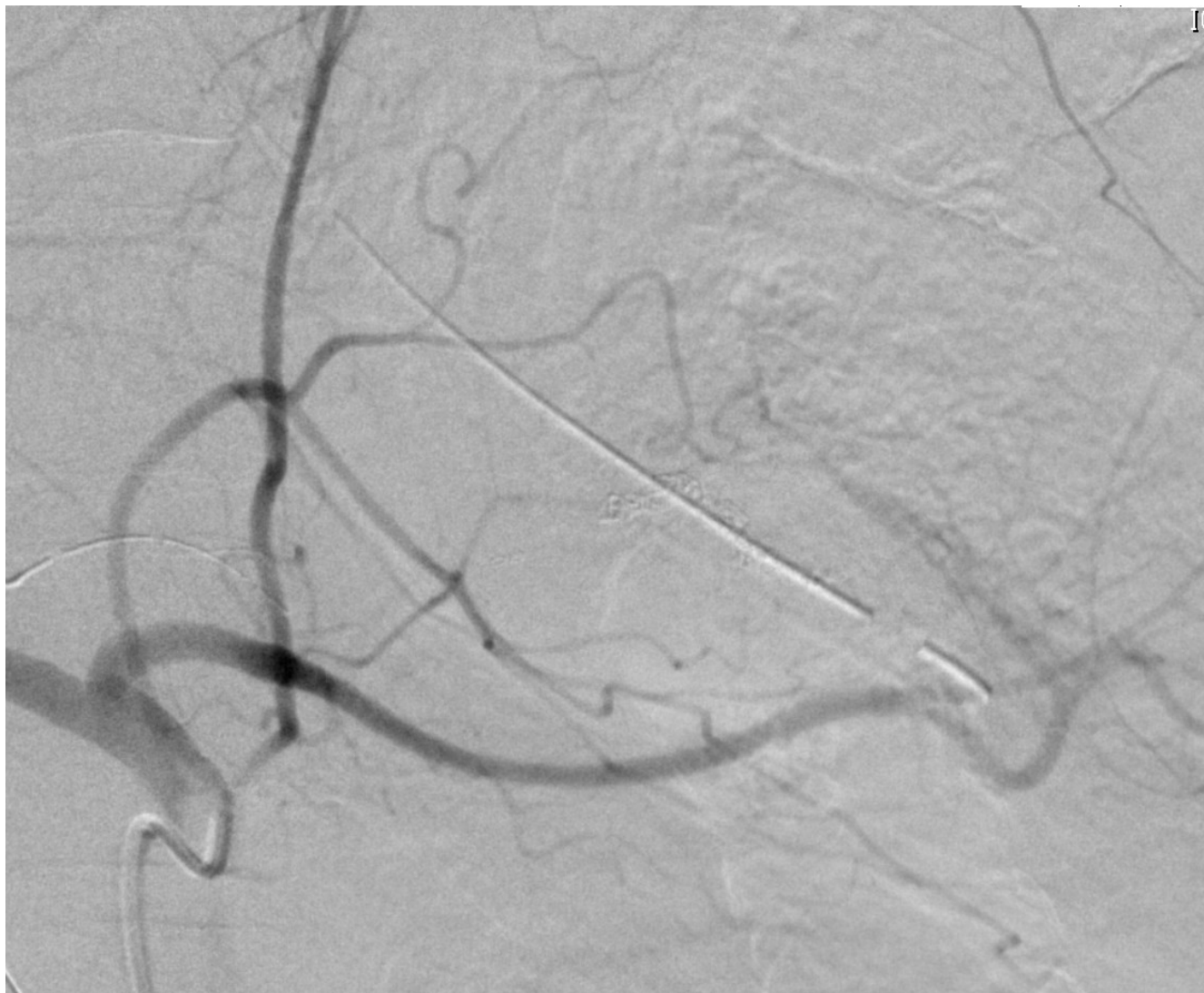

造影剤漏出見えず

CAにカテーテル留置、CT室搬送

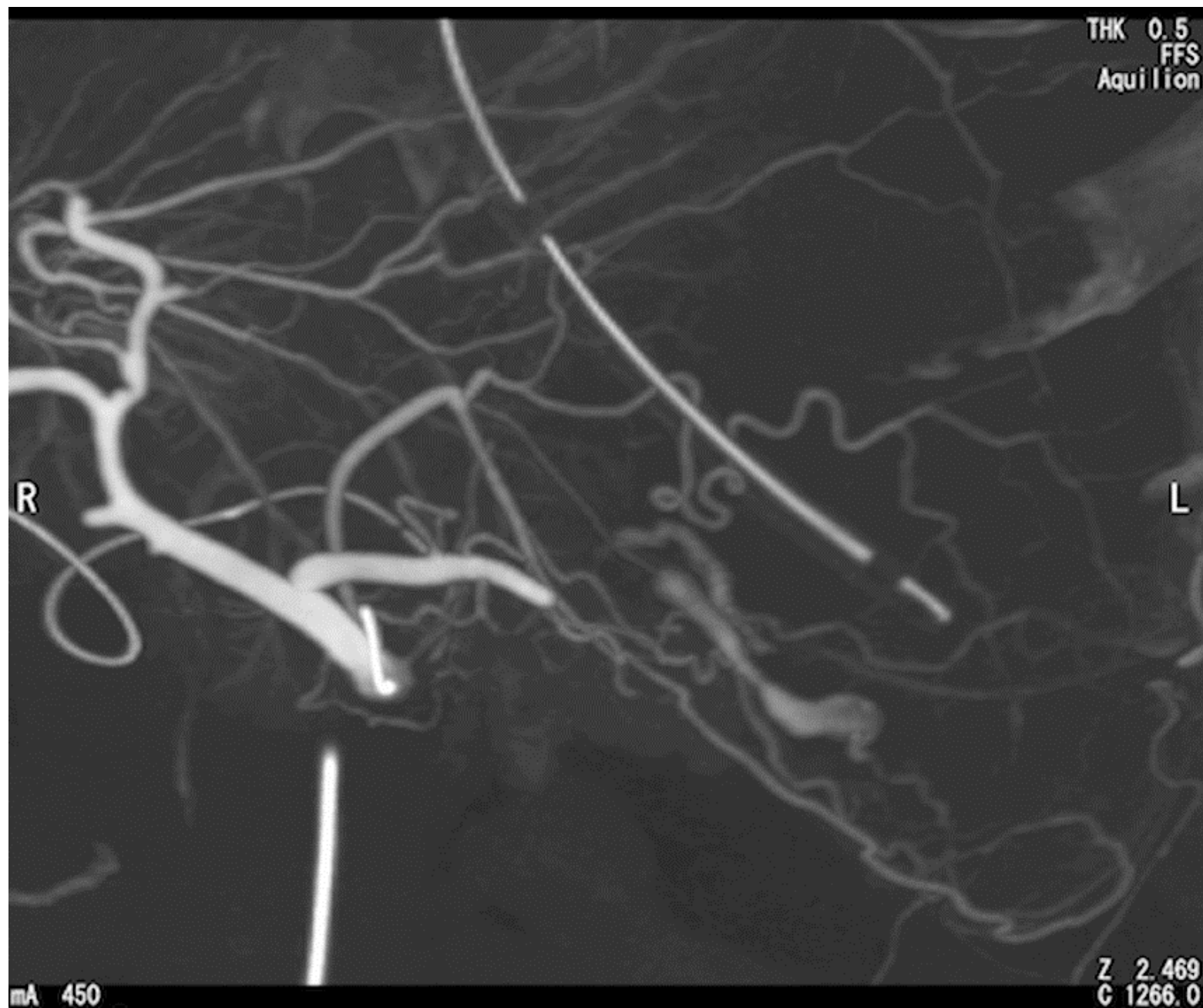

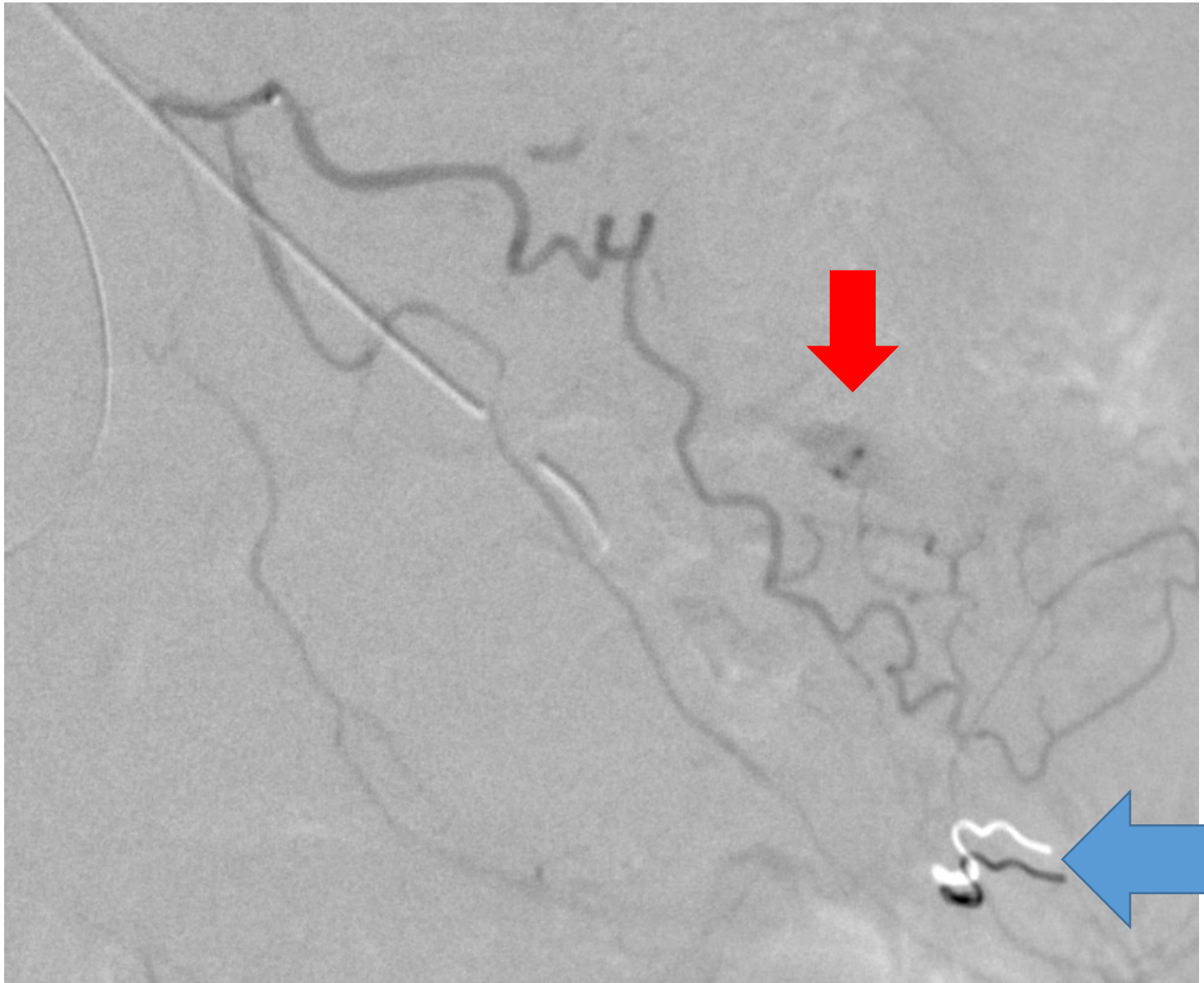

腹腔動脈経由のCTA



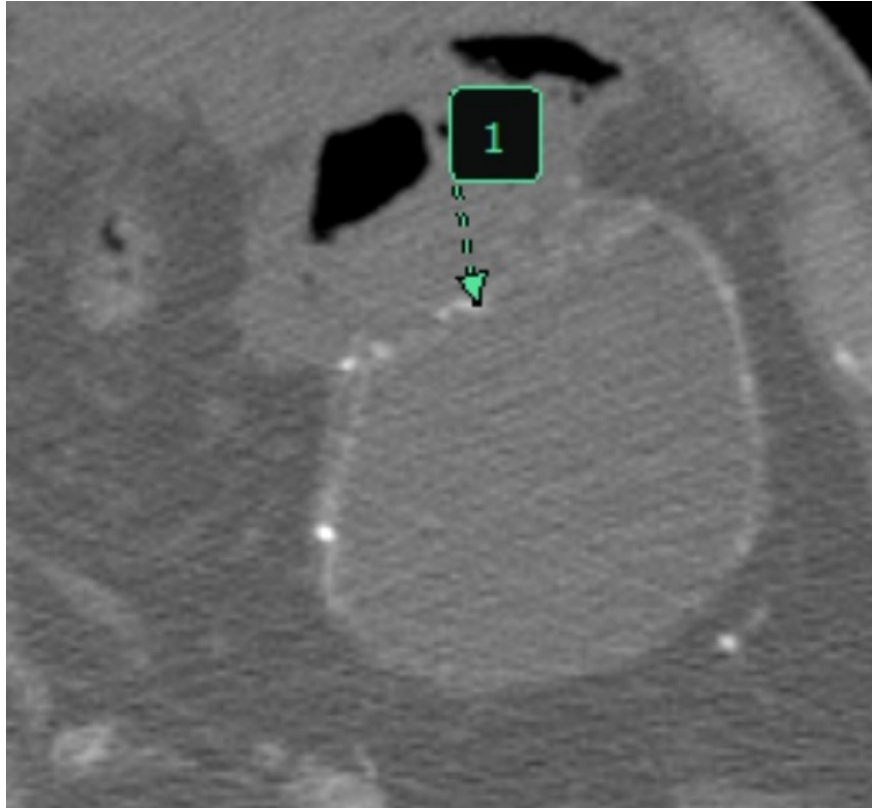

0.5mm slice



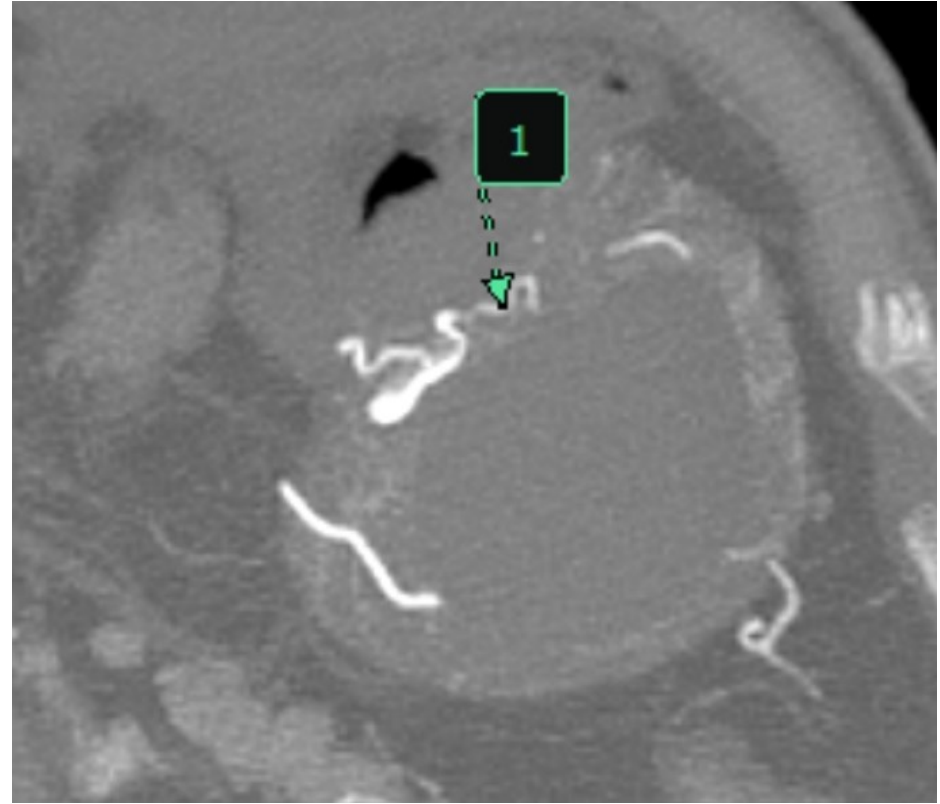

Slab MIP



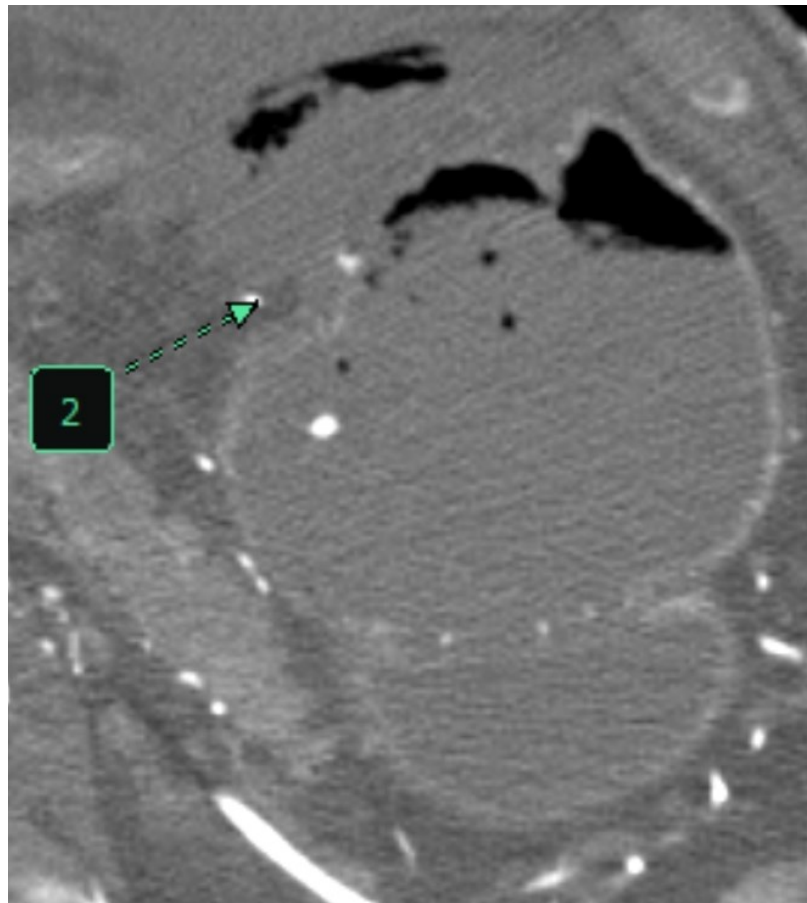

0.5 mm slice



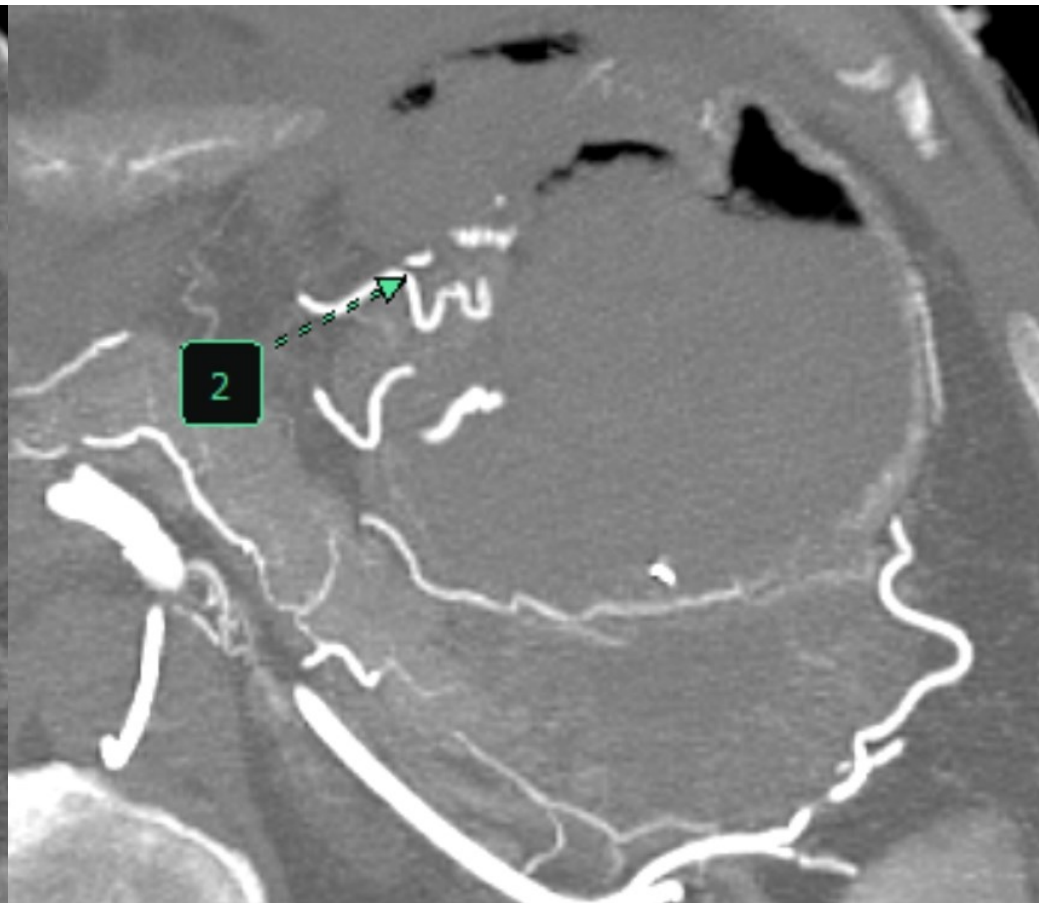

Slab MIP

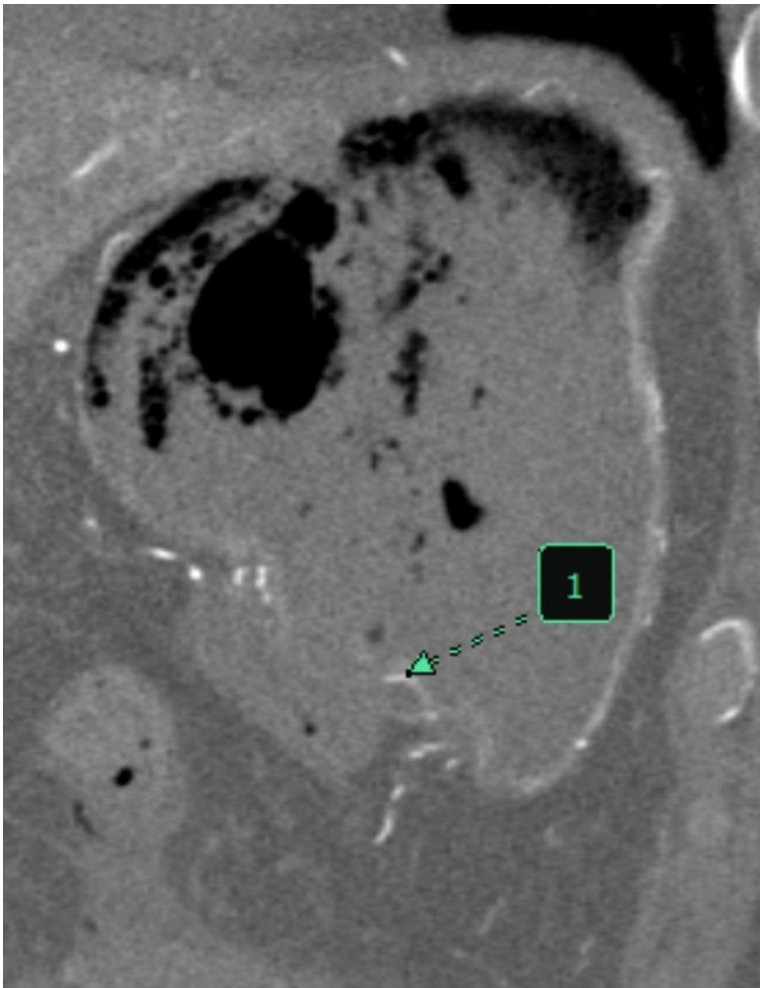

0.5 mm slice



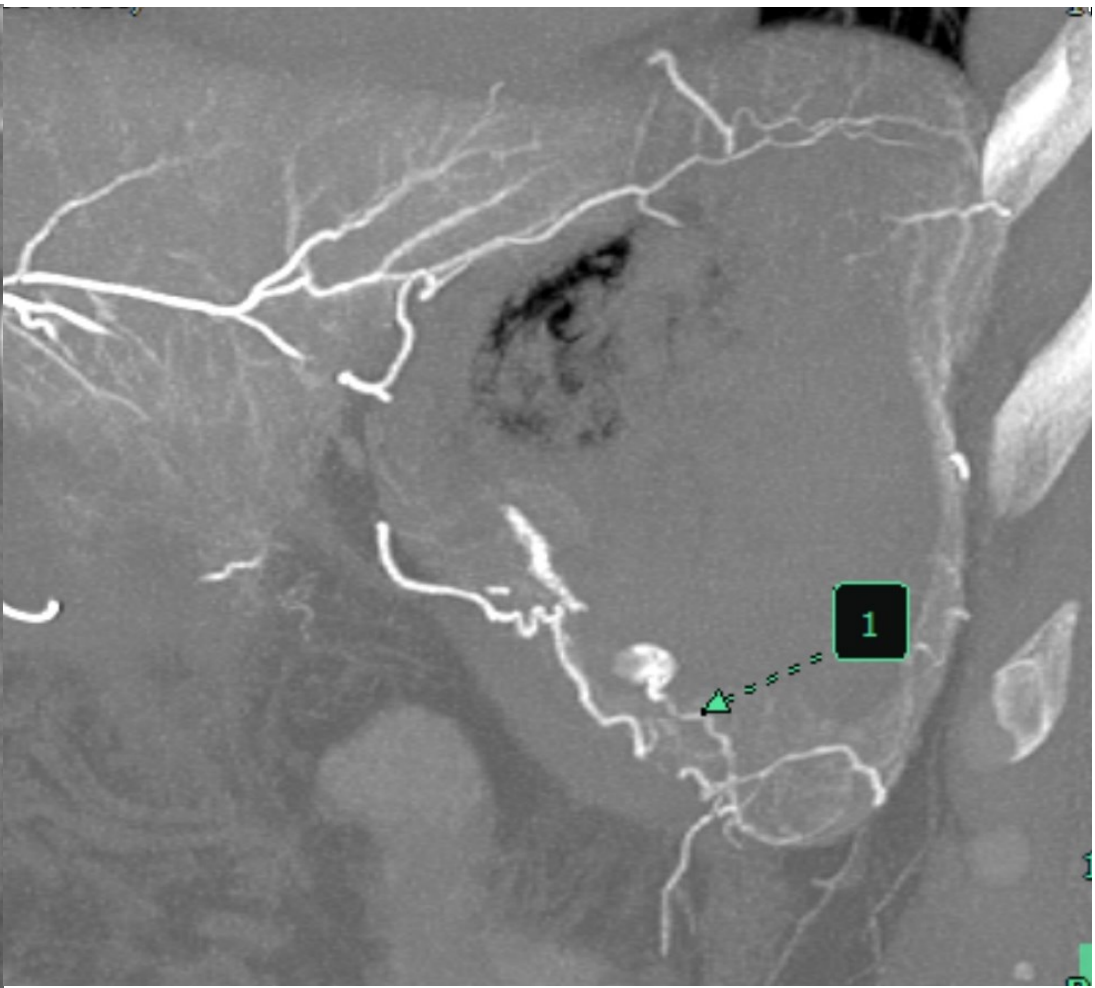

Slab MIP



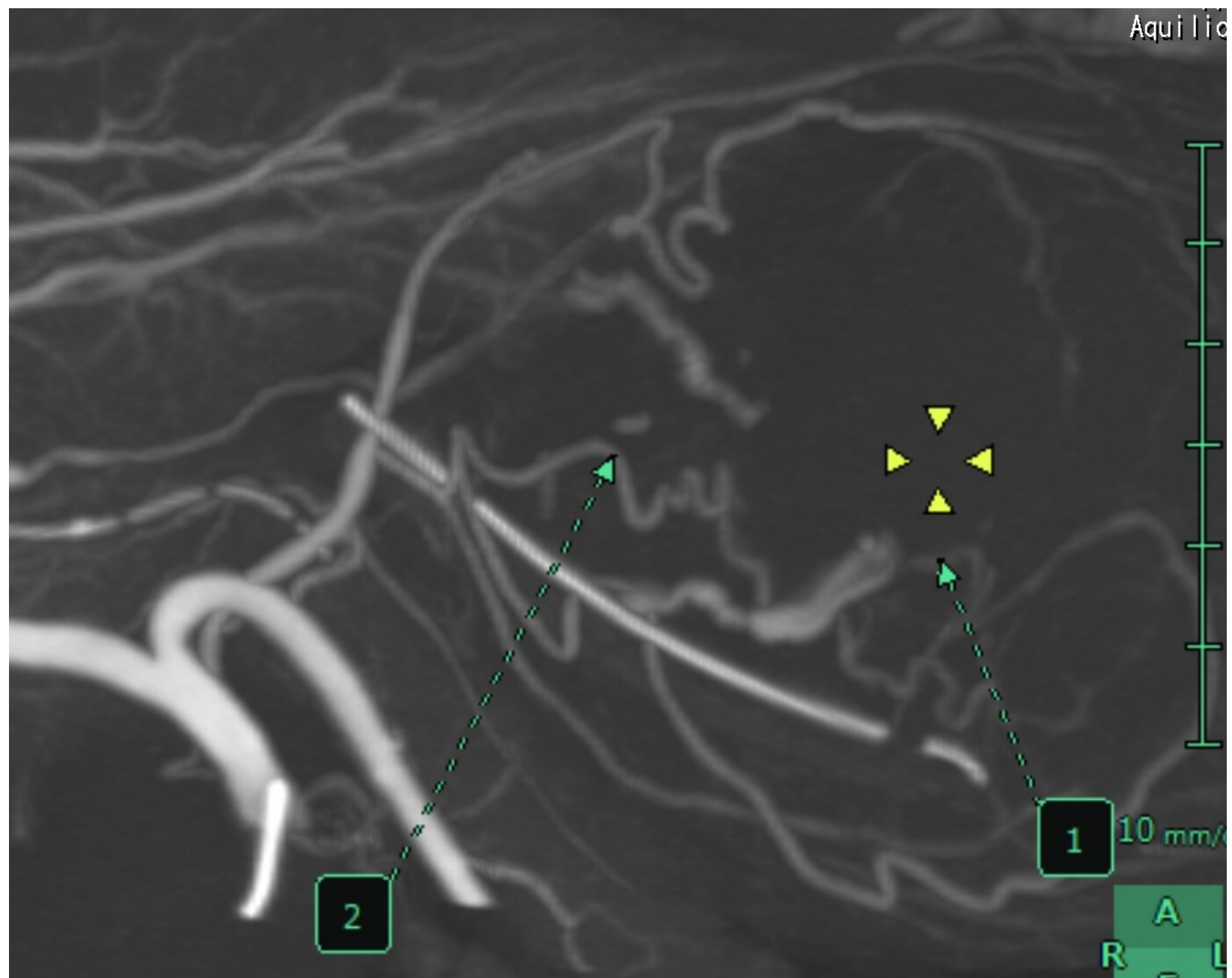

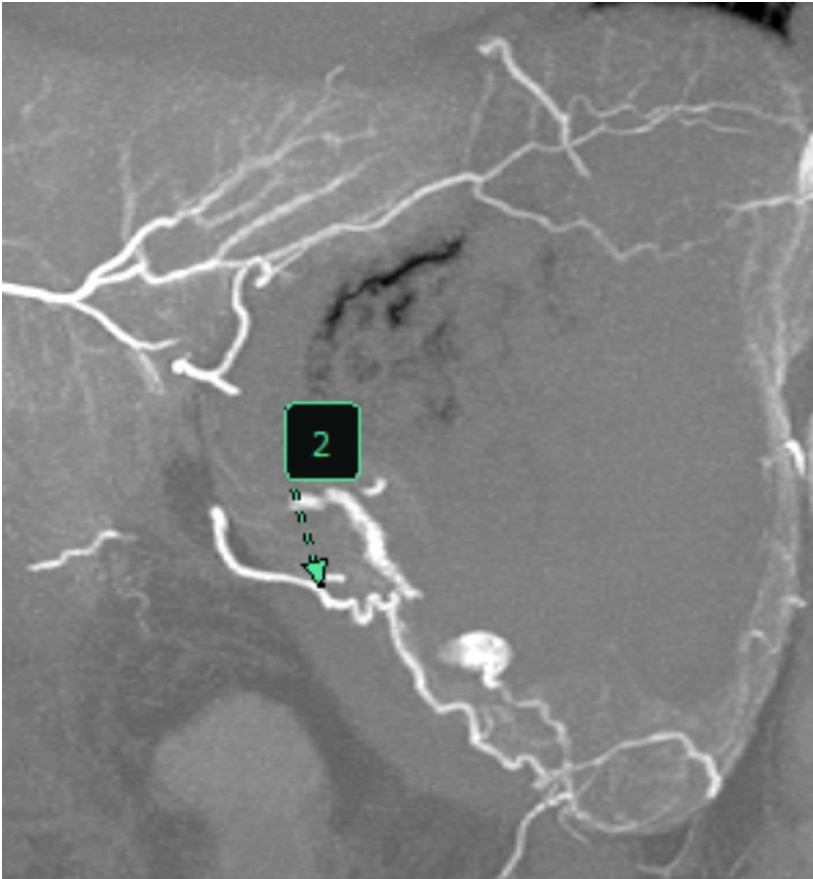

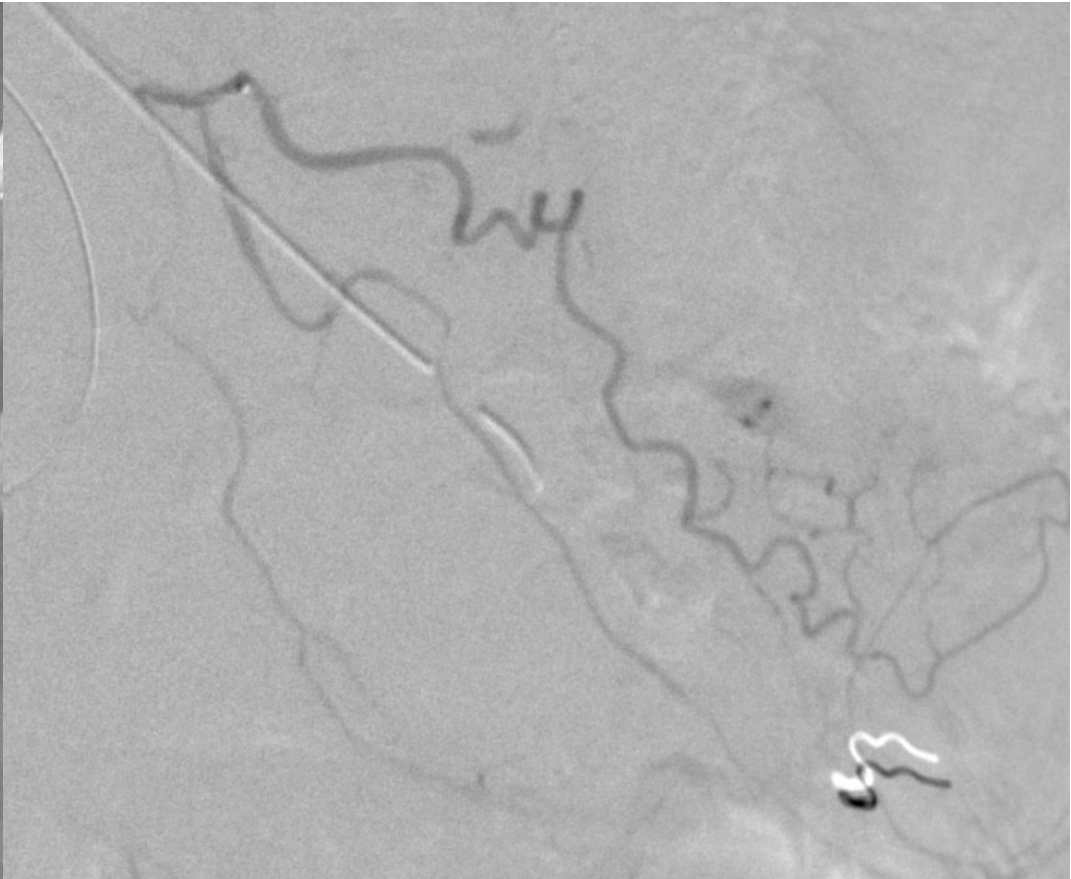

胃動脈の枝の近位部を、2本コイル塞栓

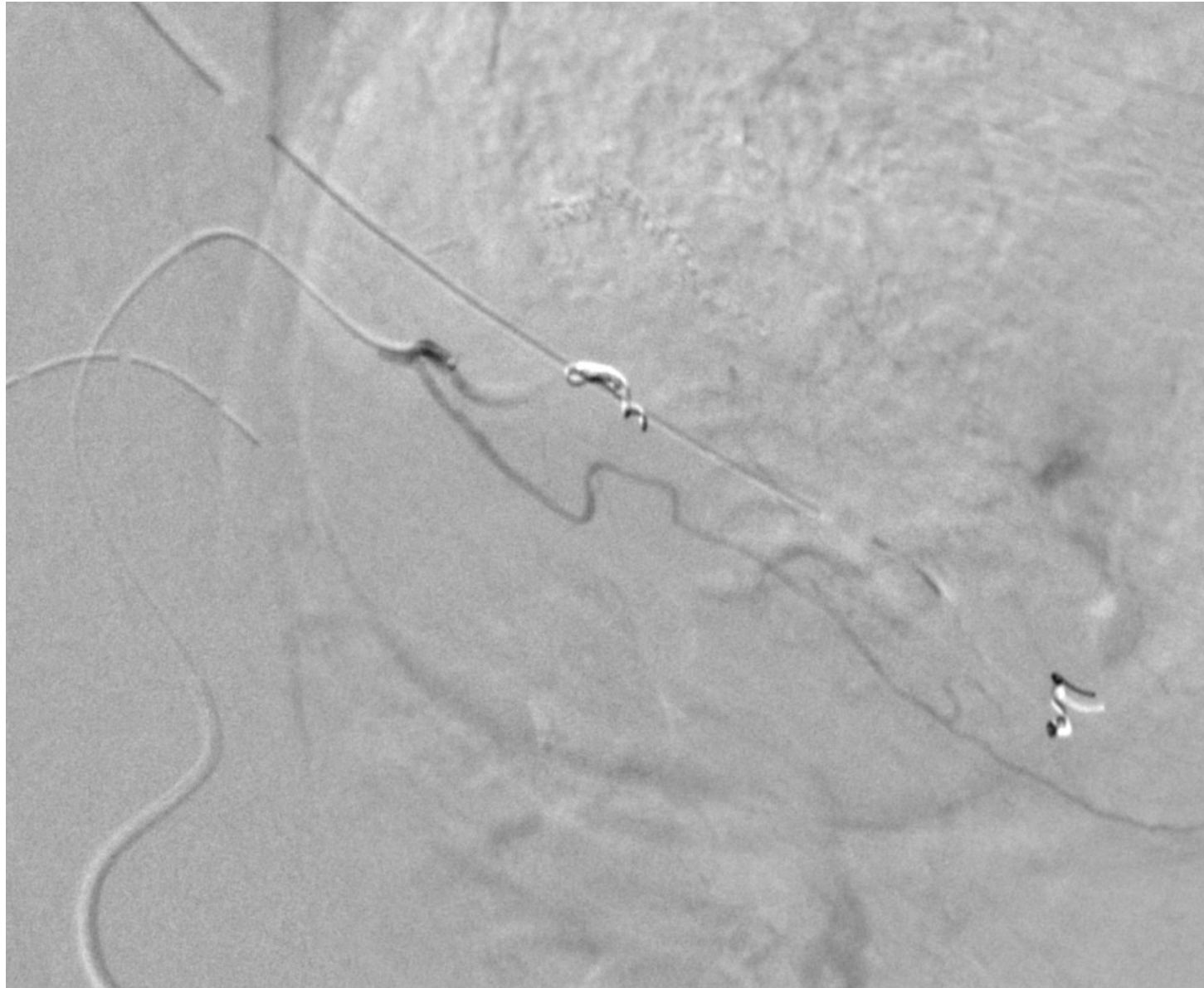

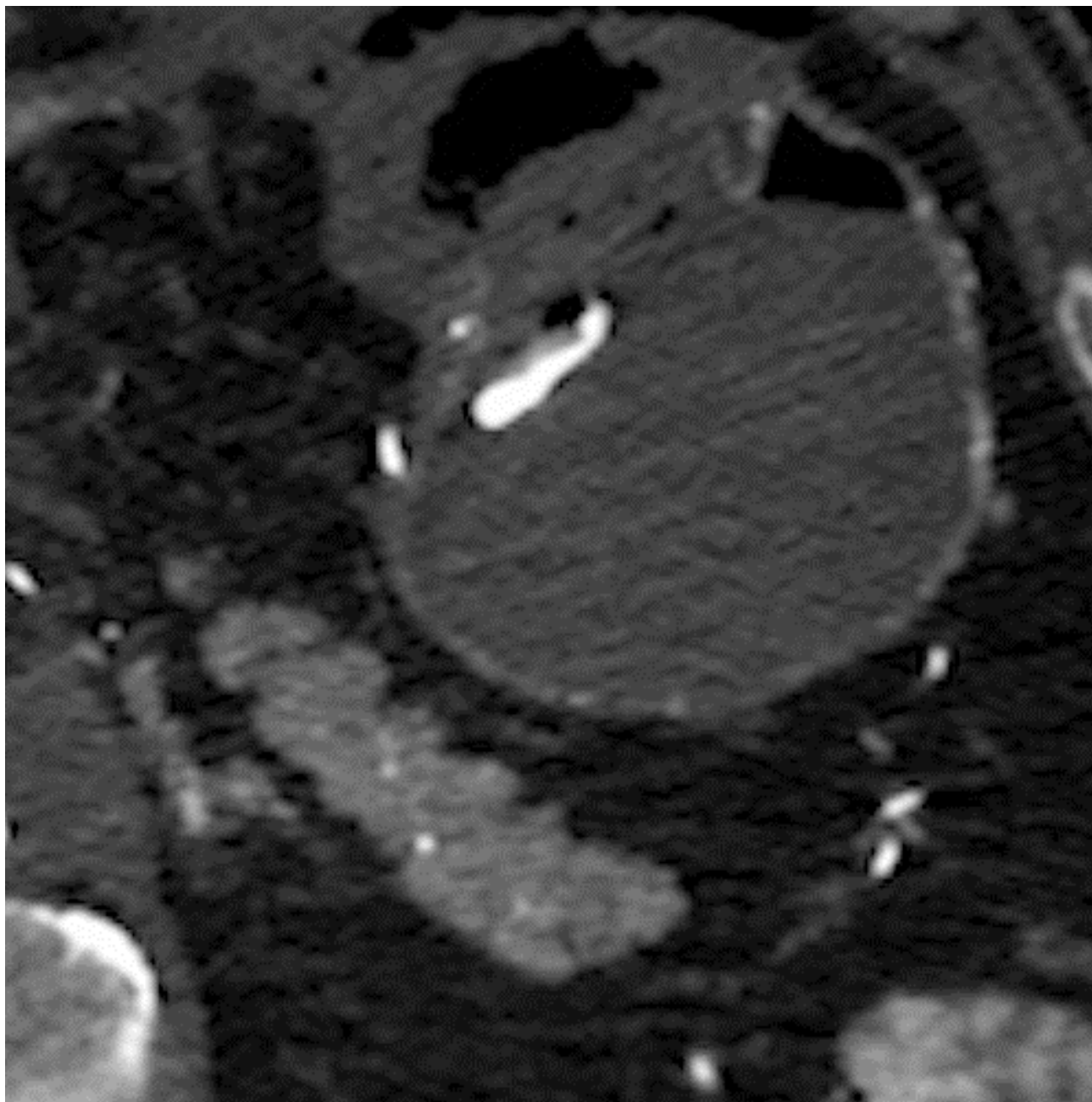

GIF



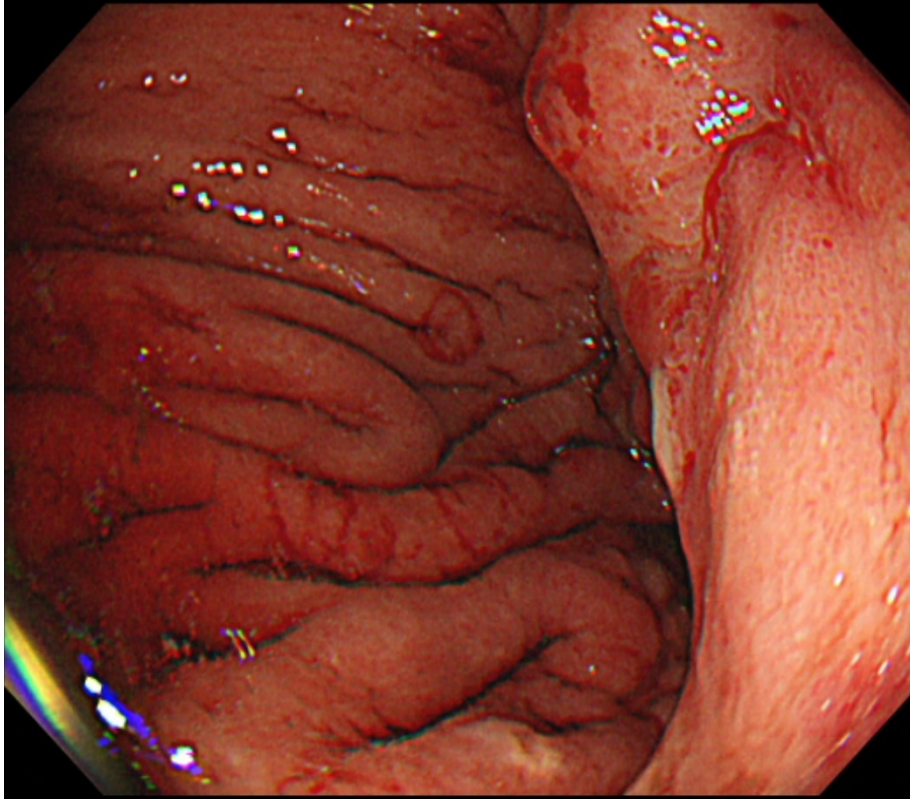

翌日



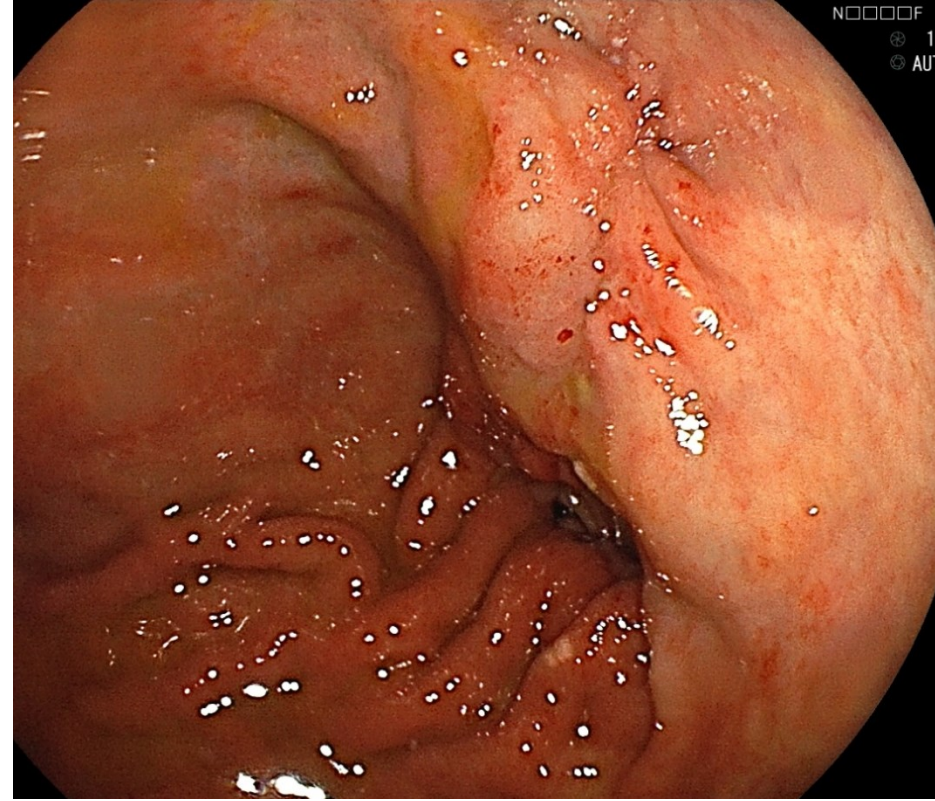

5日後

考察

幽門側胃切除が施行されており、吻合部近傍の胃は、側副血行路が通常と比較し乏しかったのが幸いした可能性はある。