巨大出血性嚢胞のエタ ノールアブレーション

那須IVR 2018 5 19

水戸協同病院 入江敏之

16cm長、内部に出血あり。痛みあり。

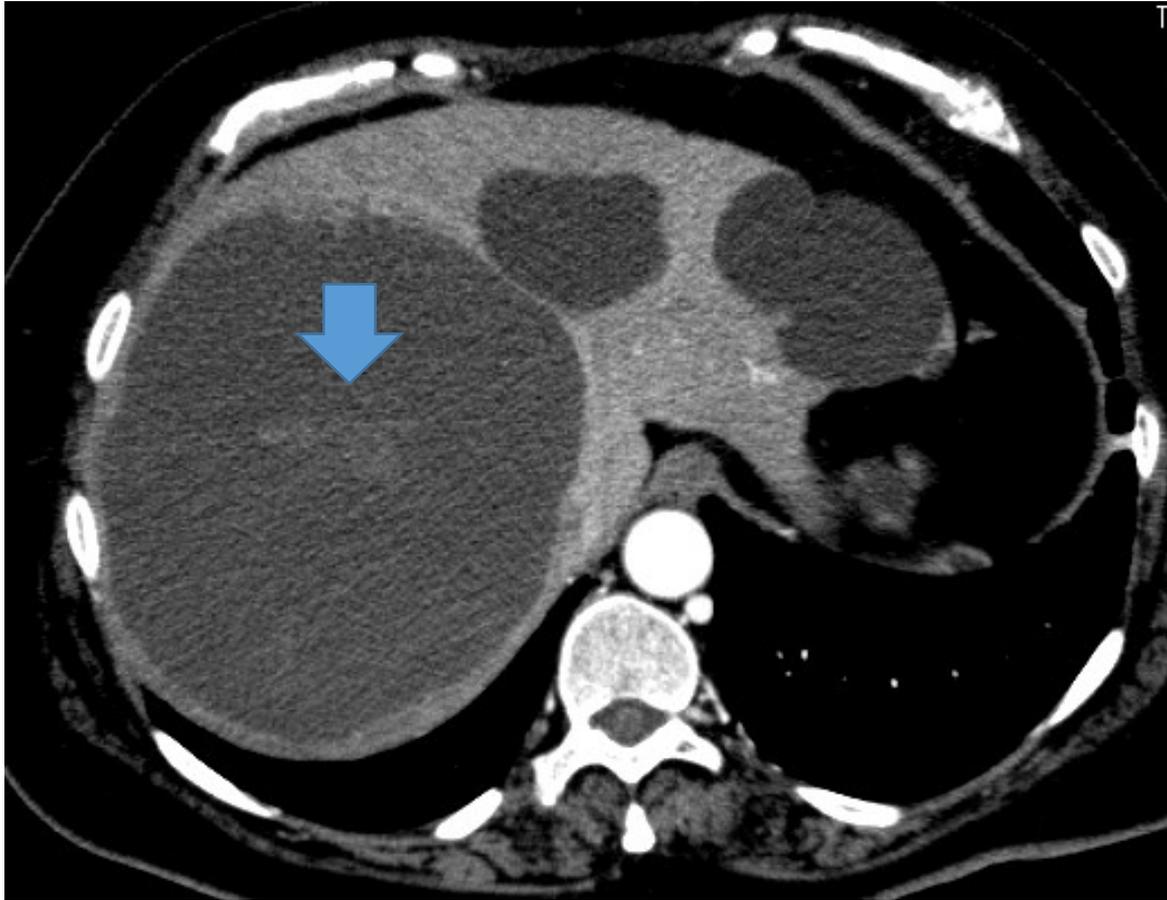

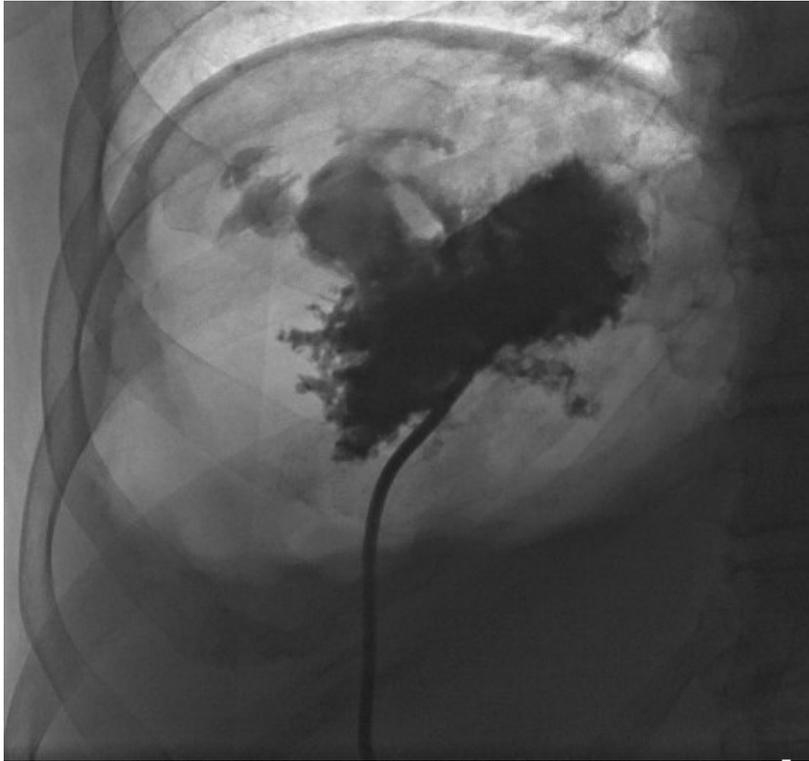

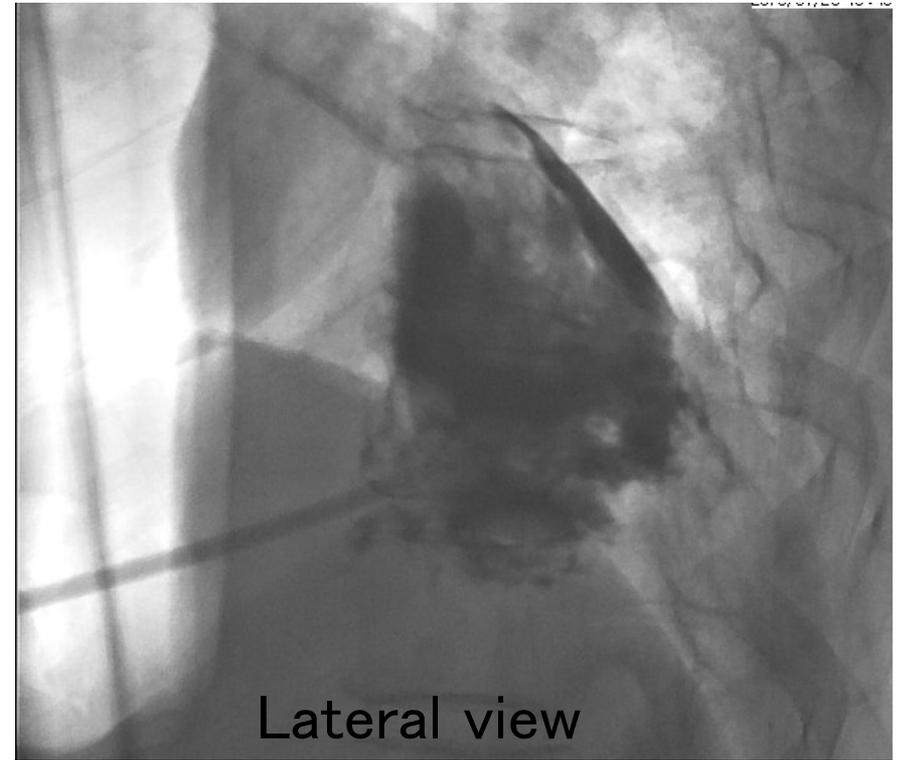

胆道との交通がないことを確認後、エタノールで内腔を洗浄、100%エタノールに置換し、200mLエタノールと空気を内包させ体位変換(2時間、2セッション)



3本使用



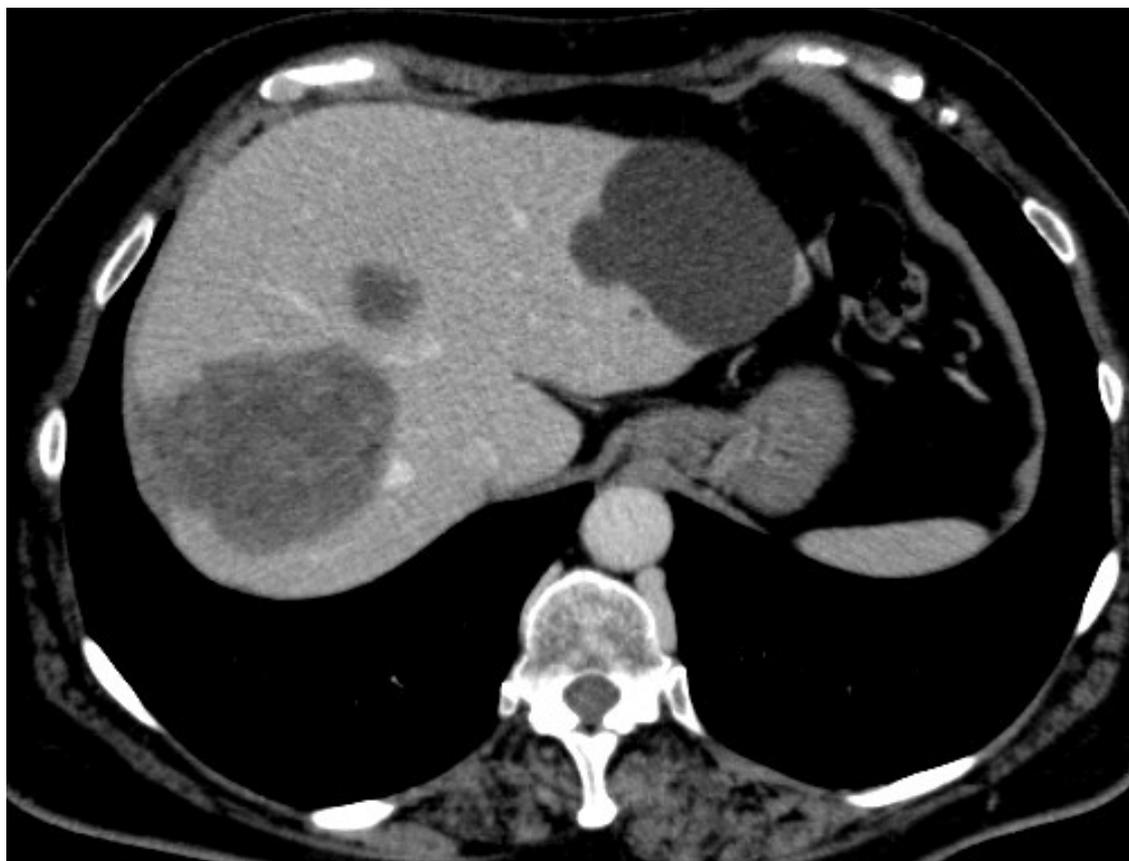

3か月後

