

第45回那須IVR研究会
平成30年5月19日

透析腎特発性出血(左)に対する 塞栓術

那須赤十字病院放射線科
水沼仁孝

73 M

- 透析中の方。
- 左側腹部の疼痛、腫瘤、貧血の進行あり



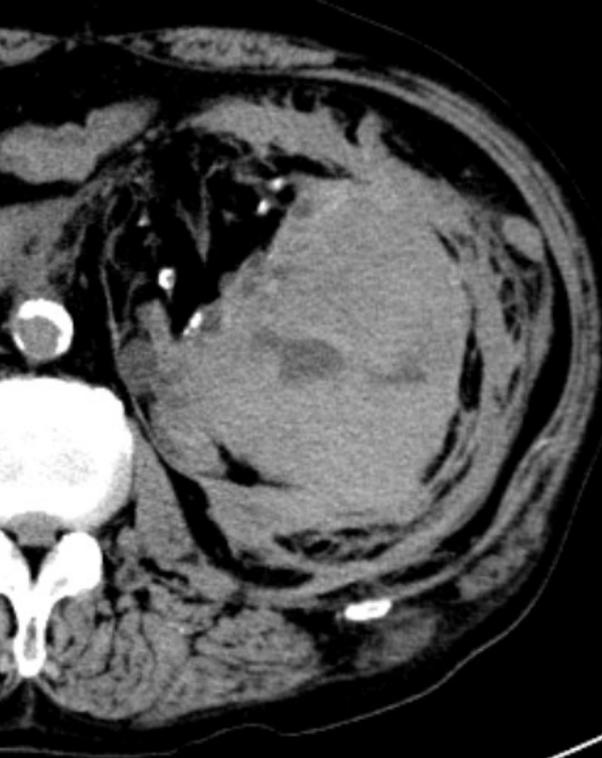

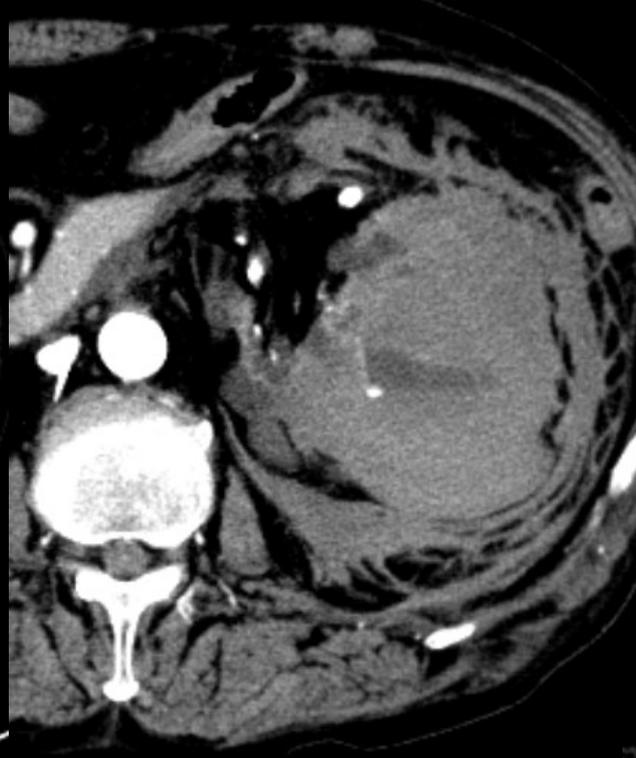

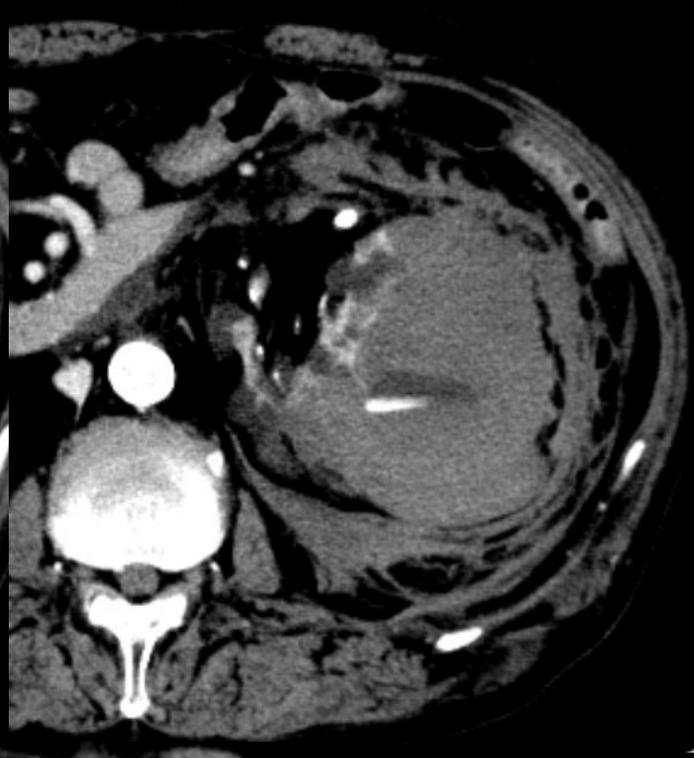

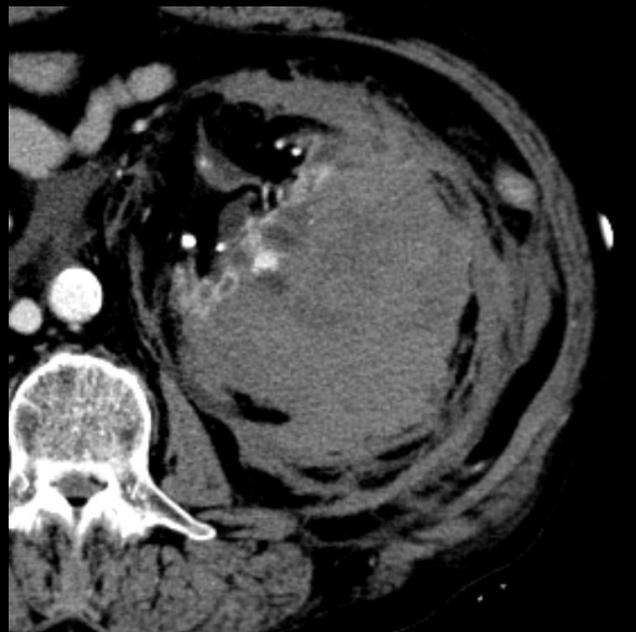

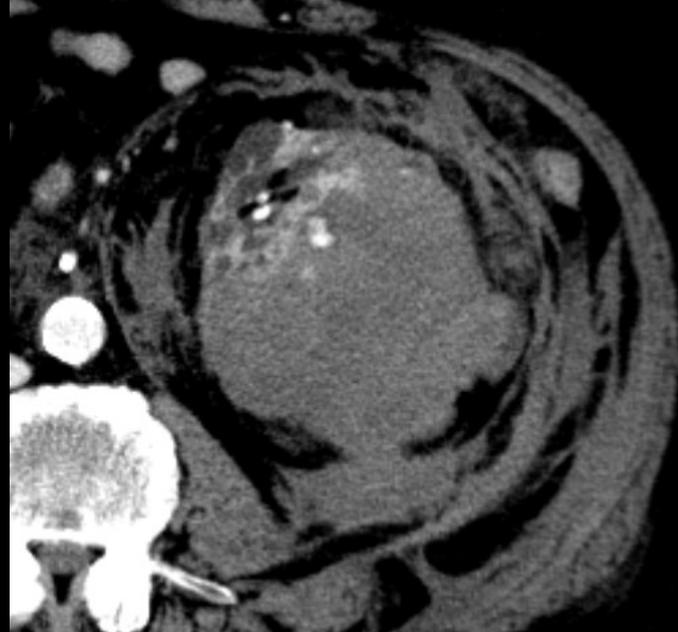

INR: 4.08 (0.85-1.15)



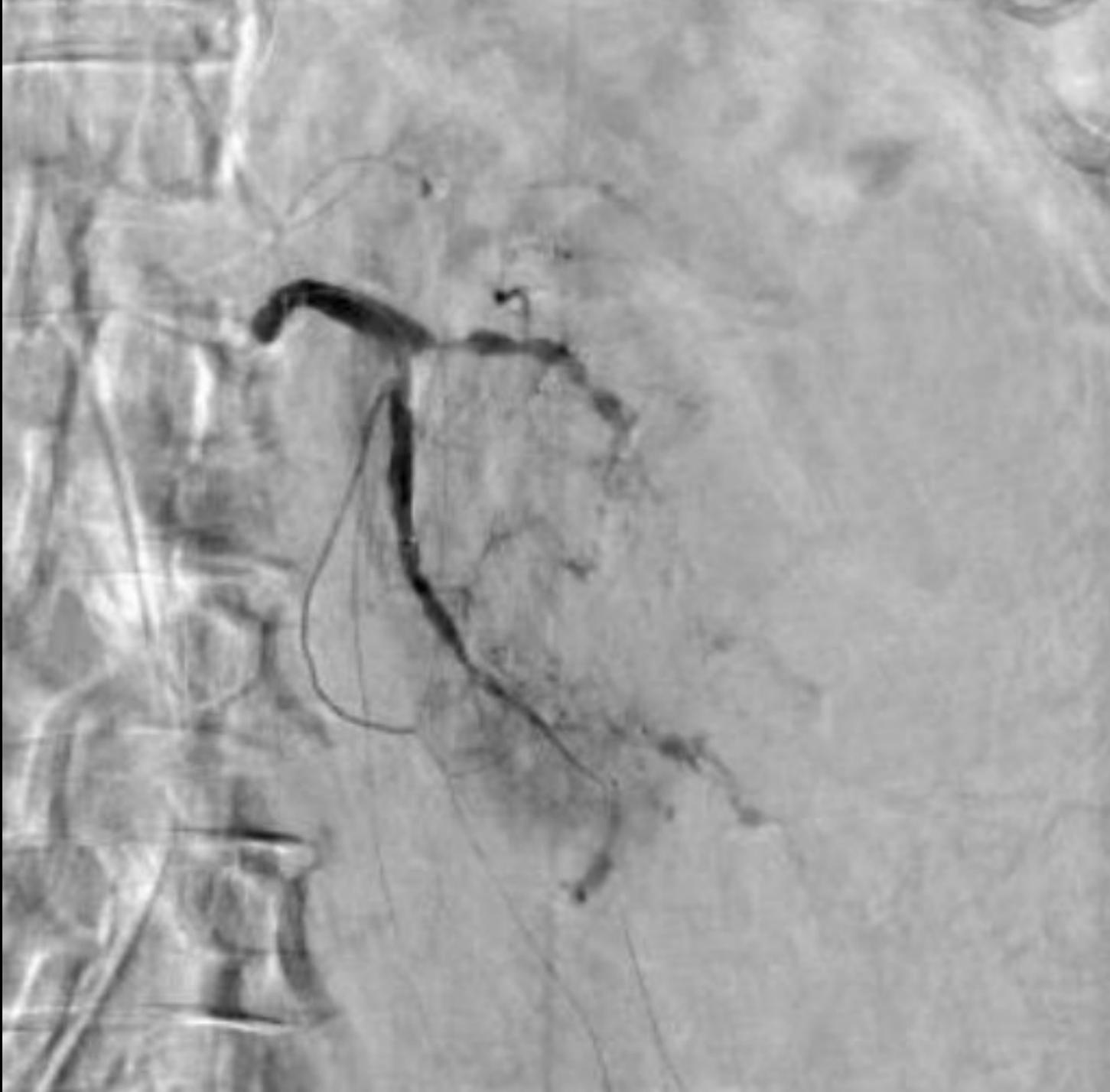

SHK



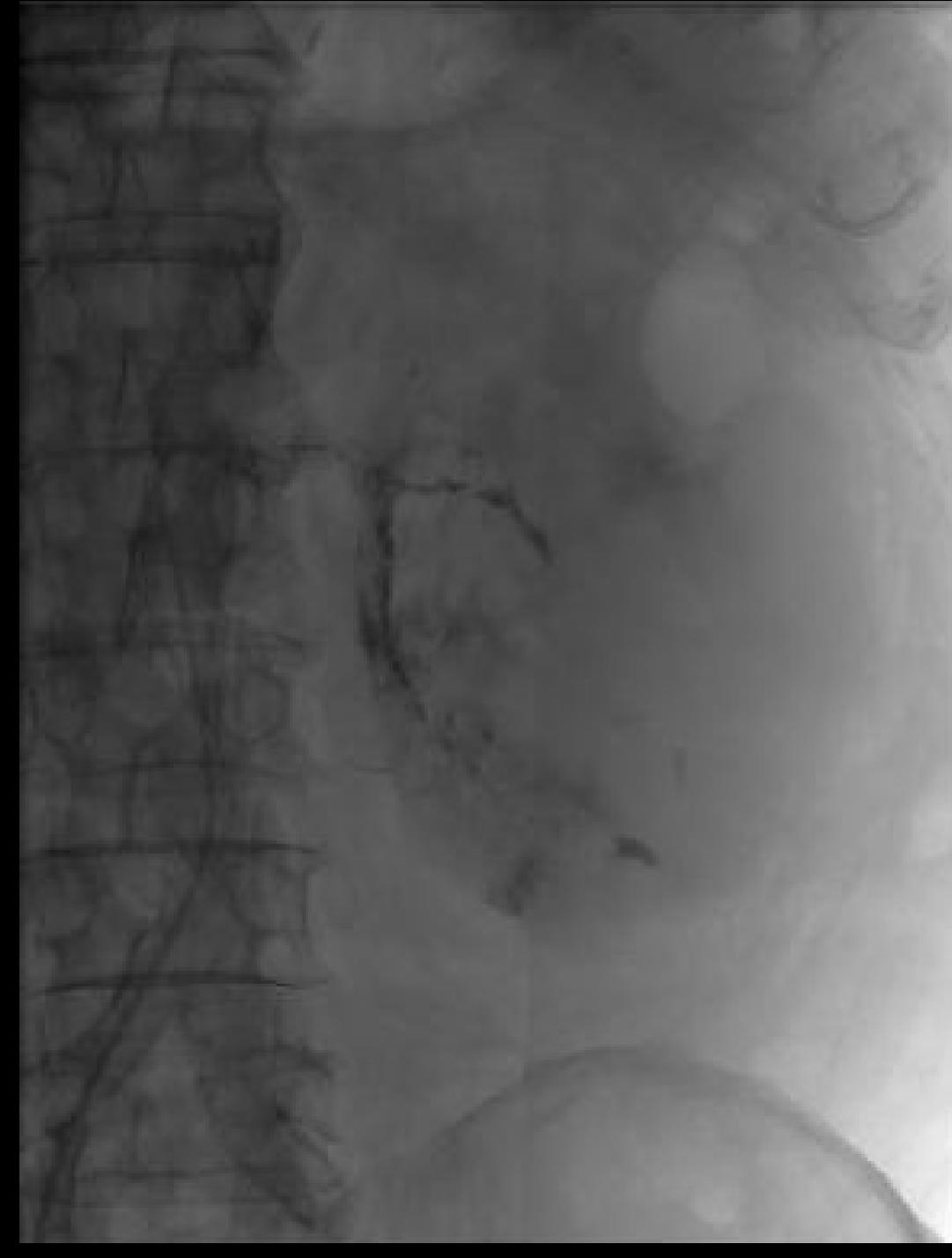

タンジェントマイクロカテーテルシステム

NBCA:リピオドール=1:5

下極枝・中極枝 各々0.2mlにて塞栓。



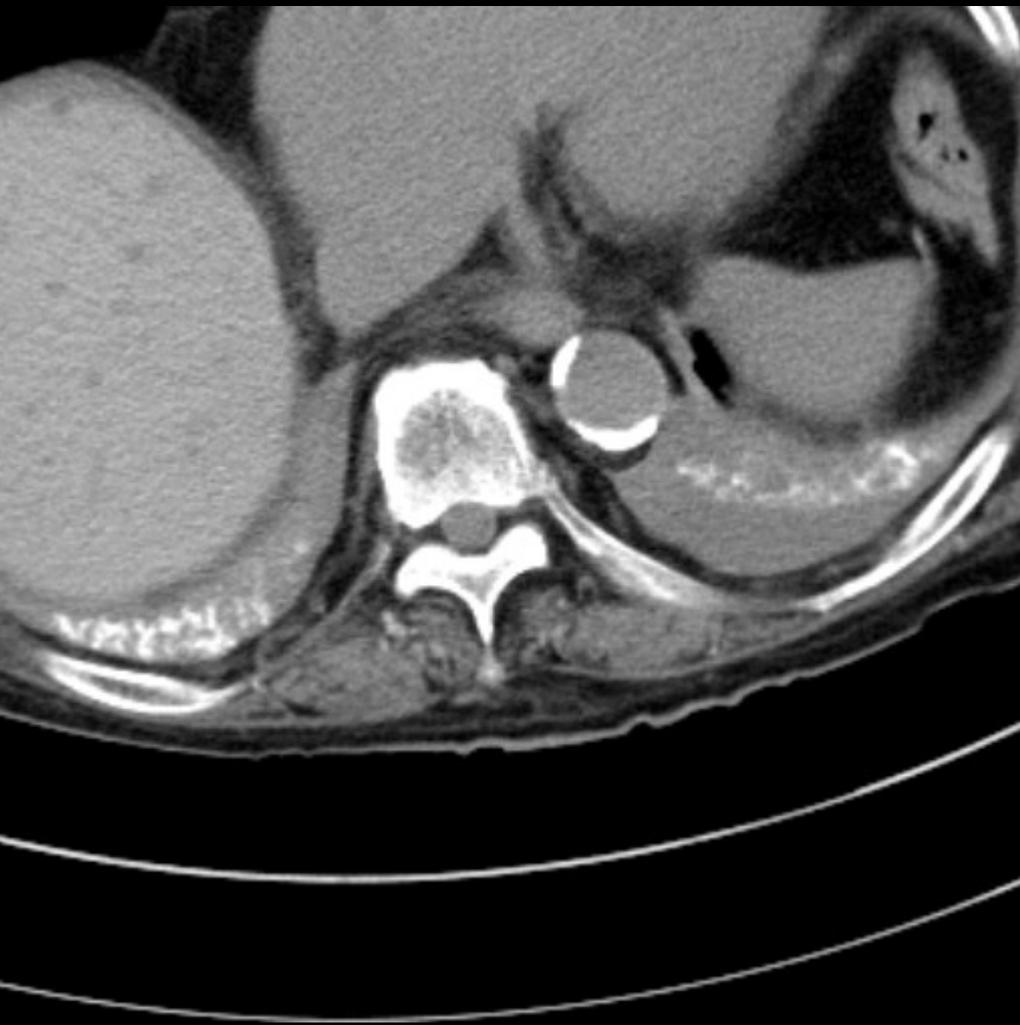

翌日



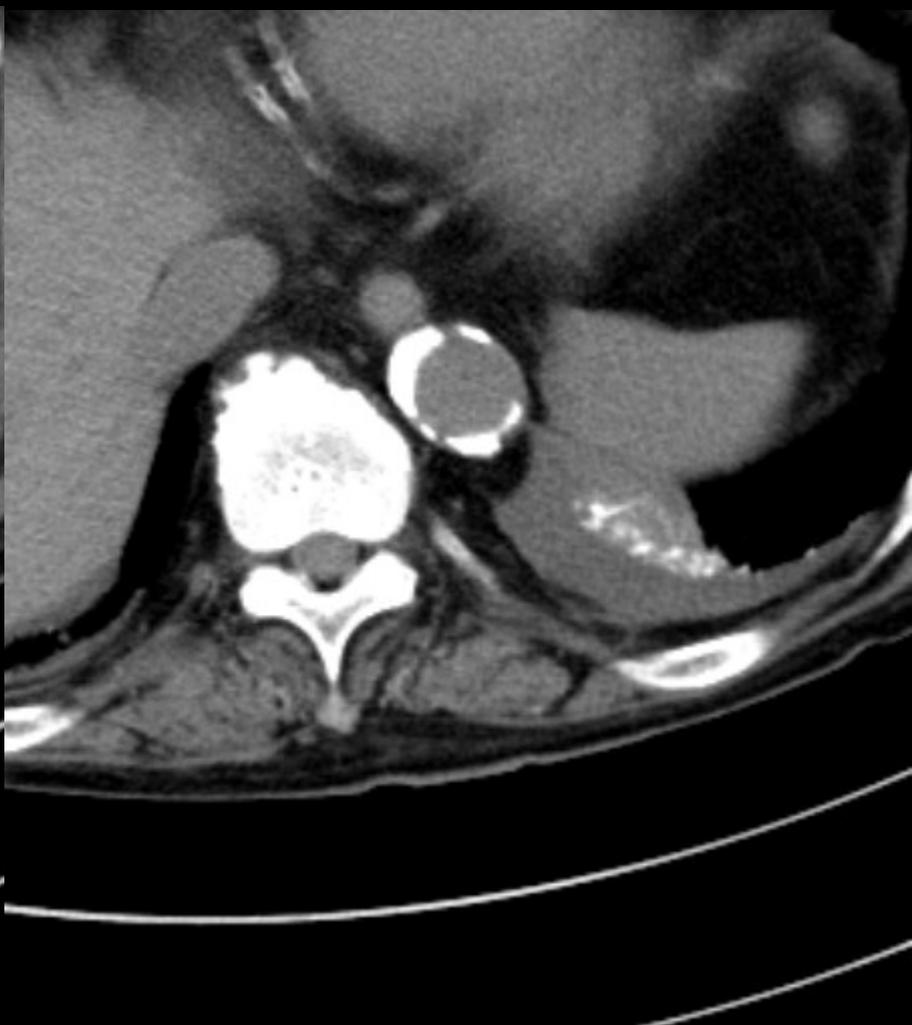

1W後