胆道ステント挿入後、膵炎

那須赤十字病院放射線科

水沼仁孝

- 2015/4/27 胃癌手術
- 2018/6/22 再発による閉塞性黄疸に対しPTCD施行
- 2018/7/25 胆道ステント挿入、翌日Amy↑
- 2018/9/15 退院後、来院なし



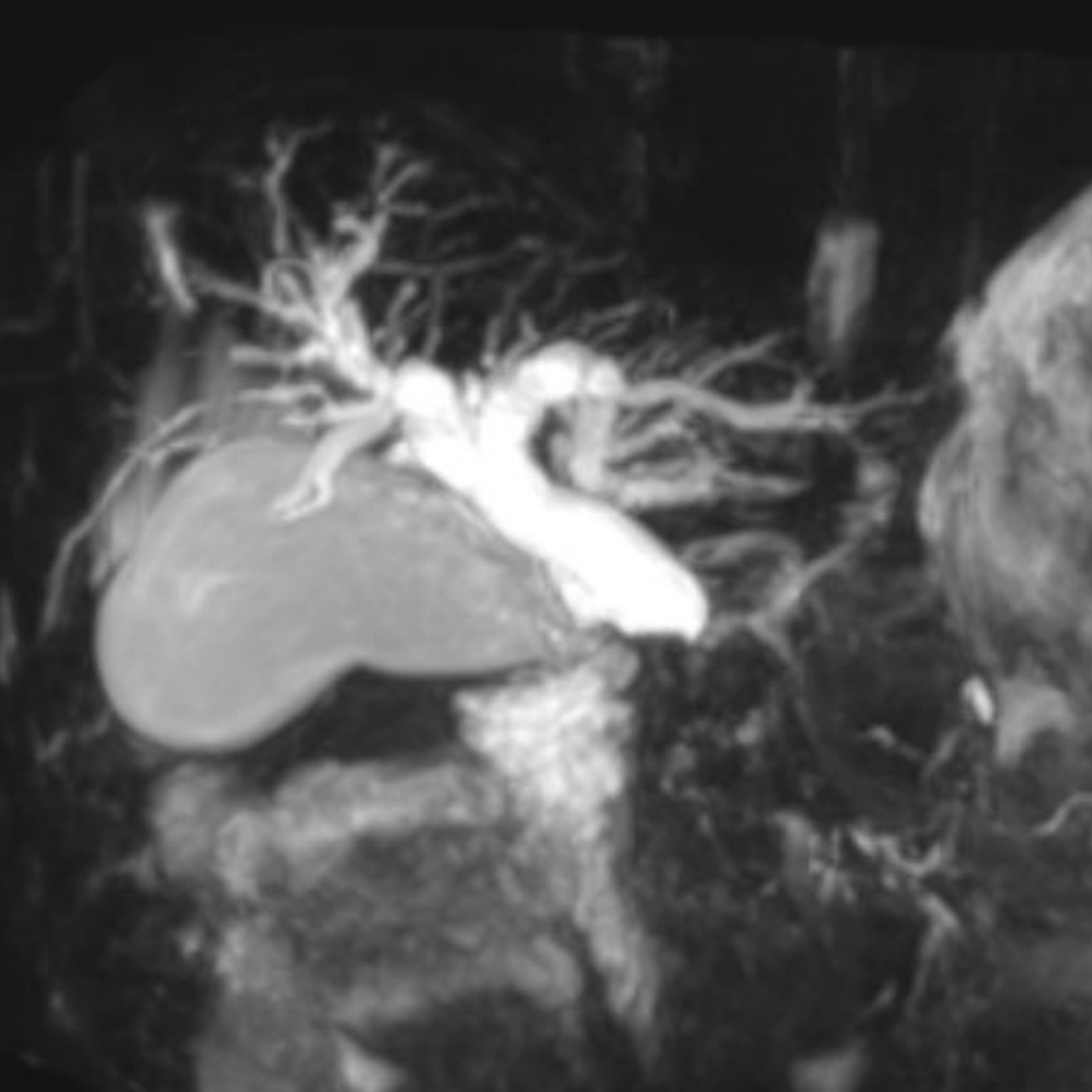

黄疸

2018/06/21

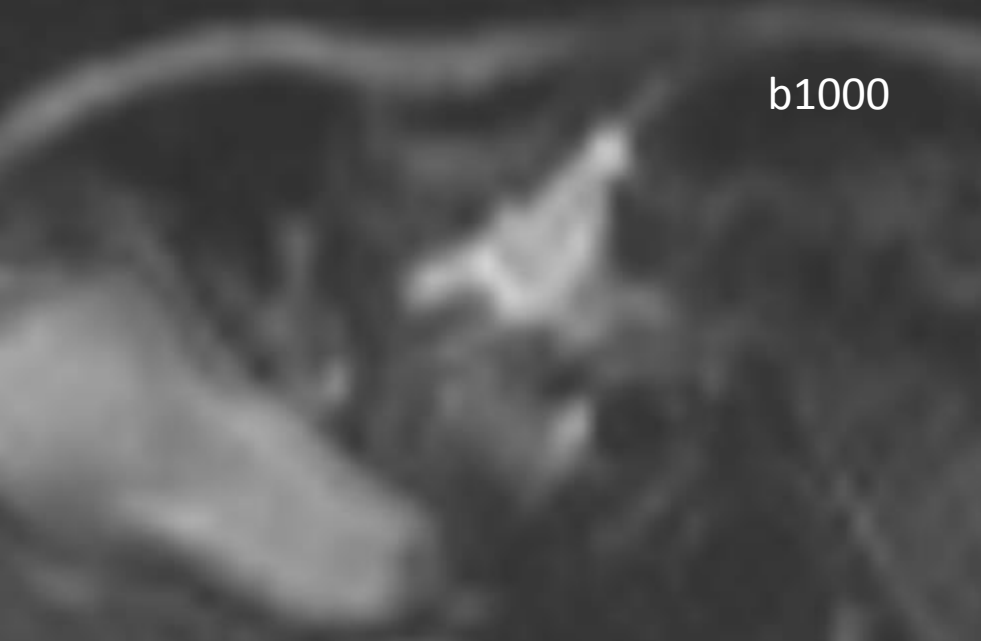

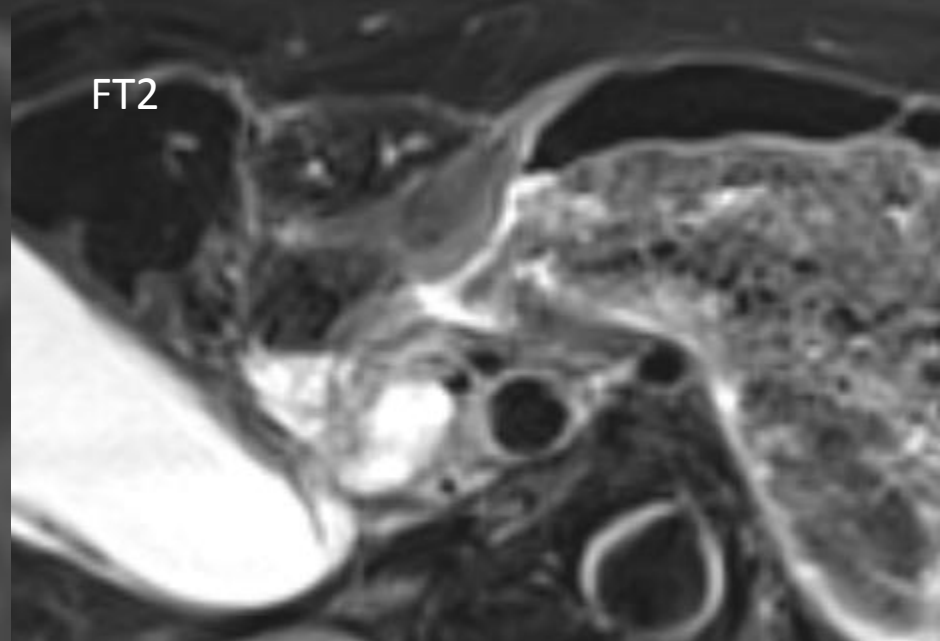

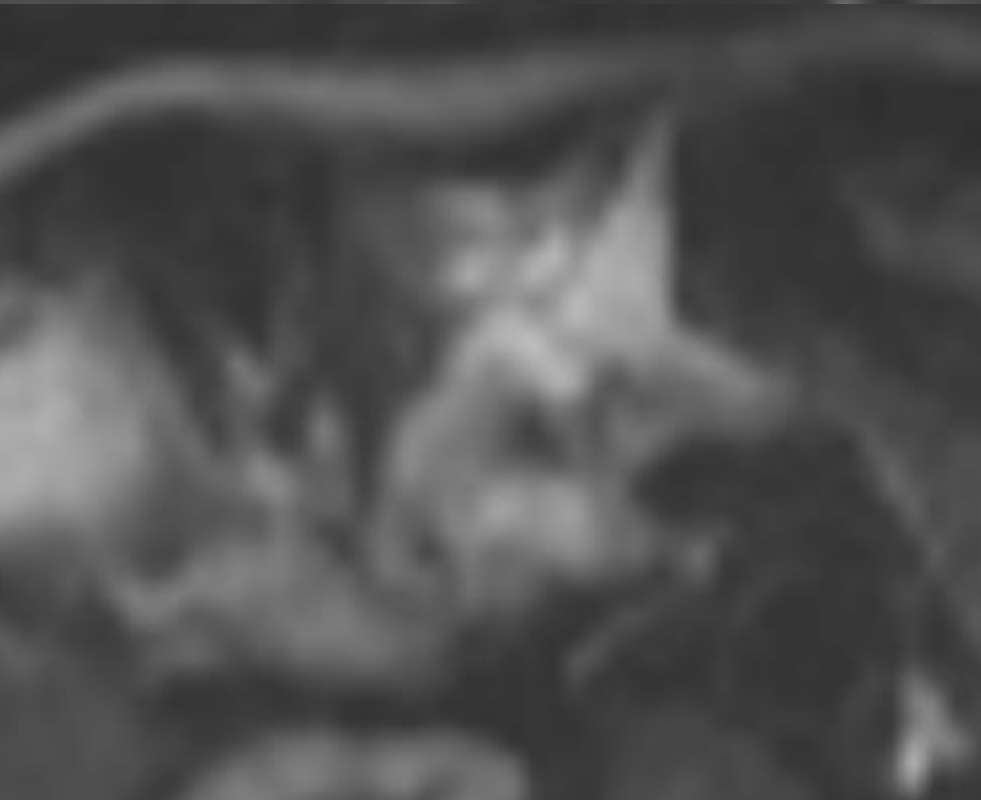

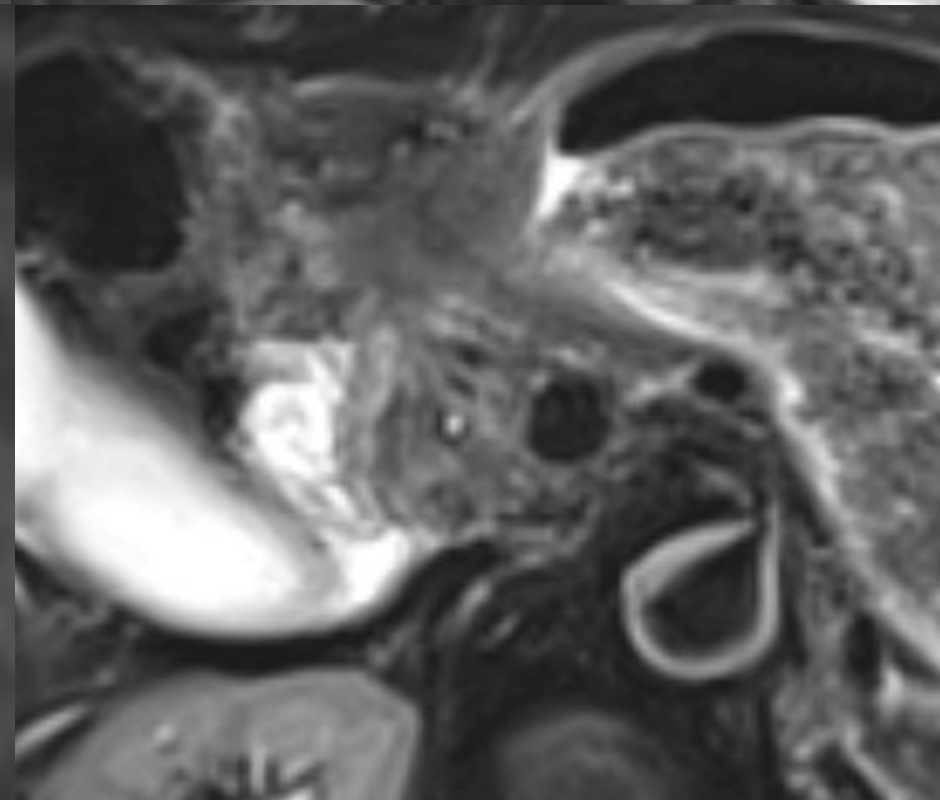

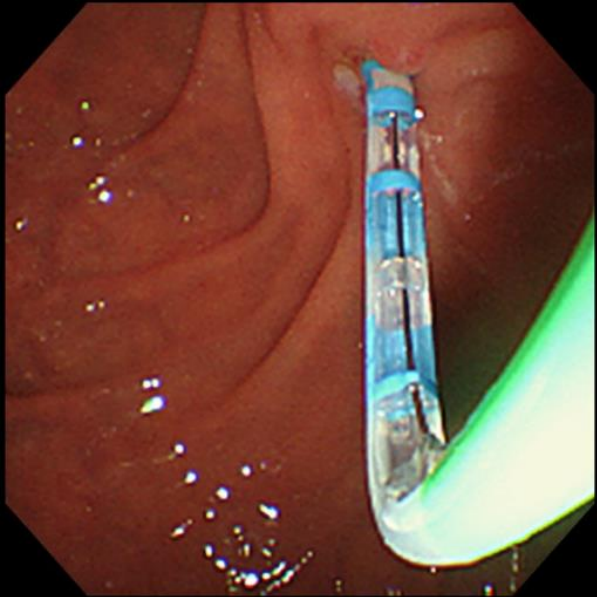

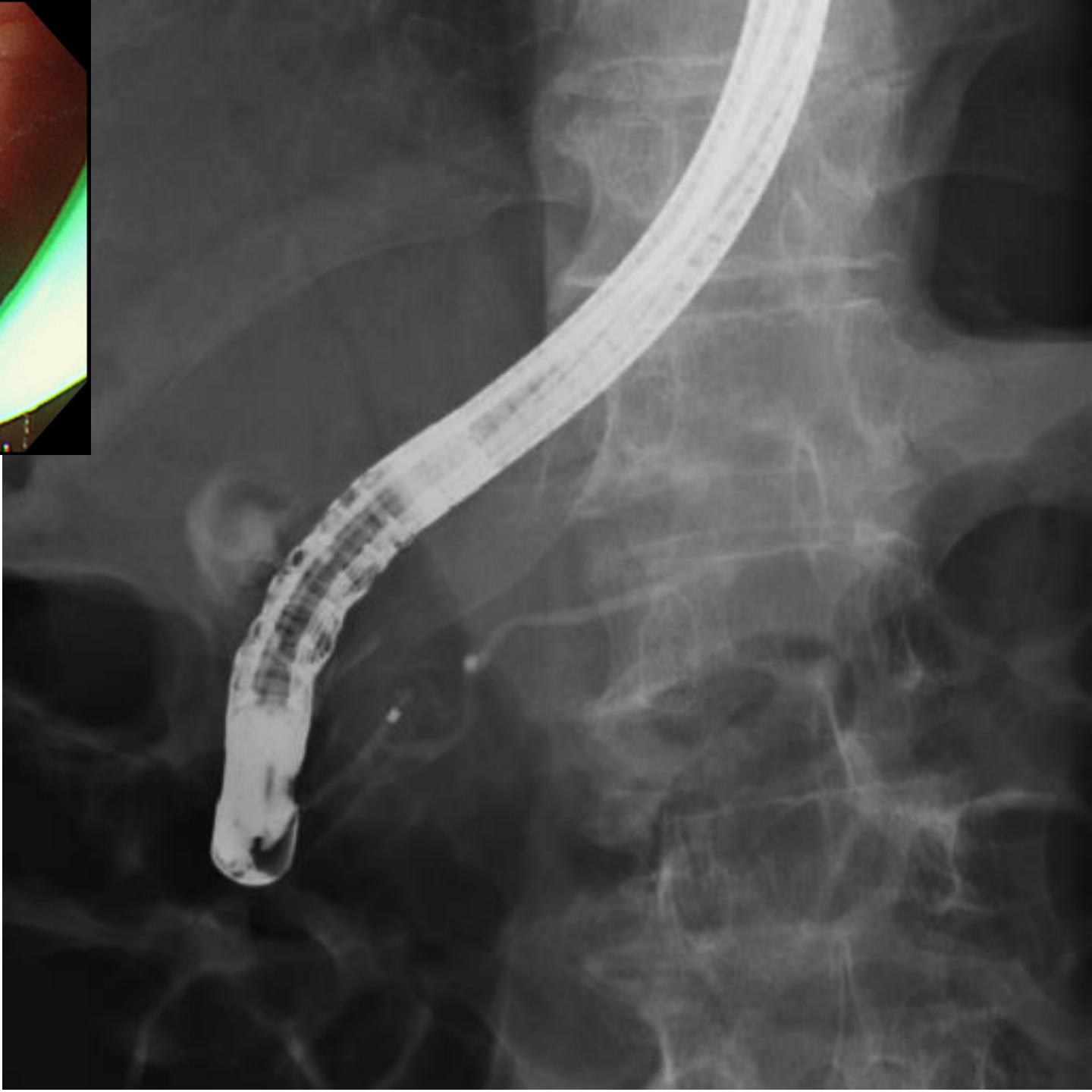

06/22
ERBD入らず

PTCD







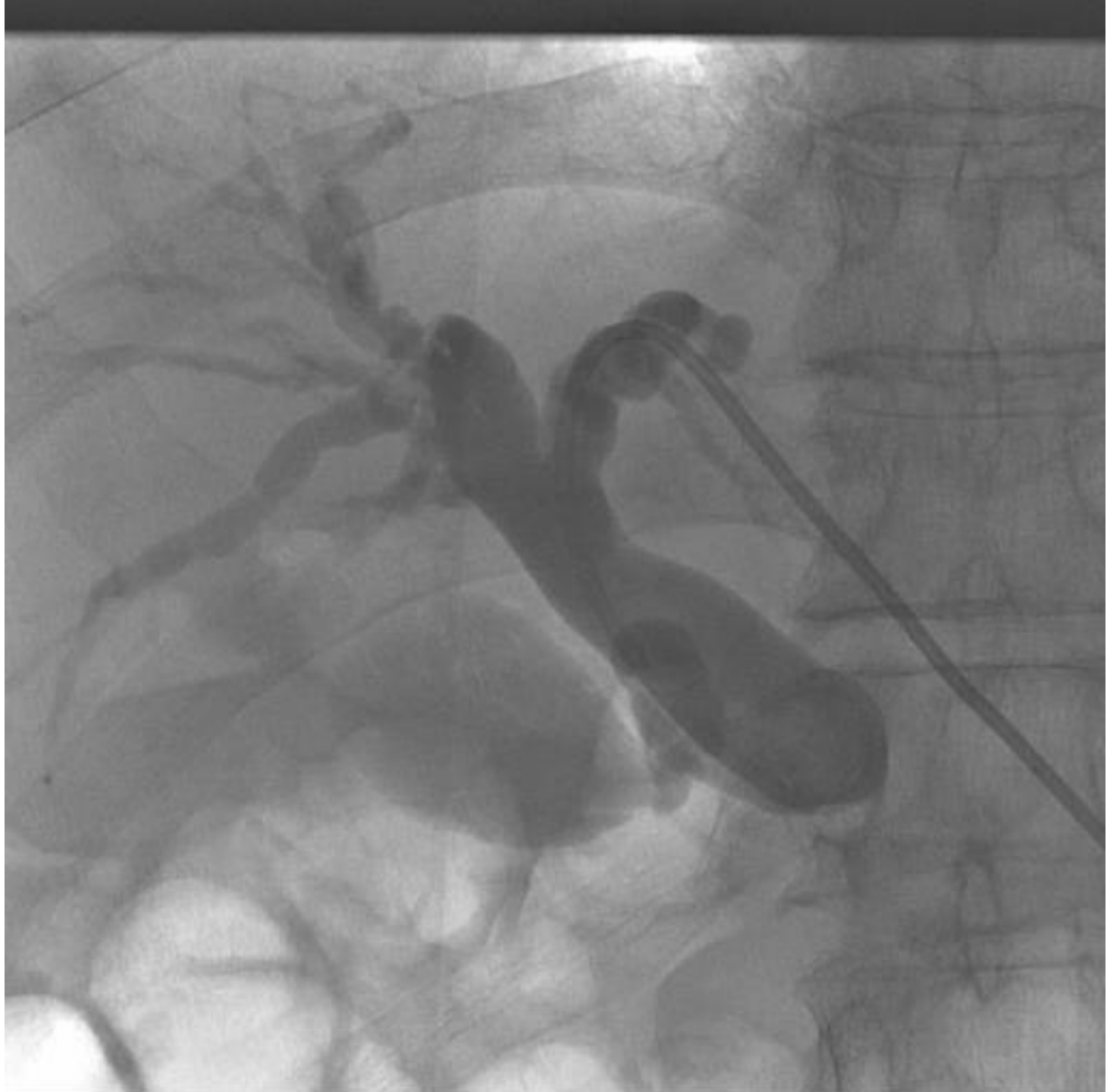

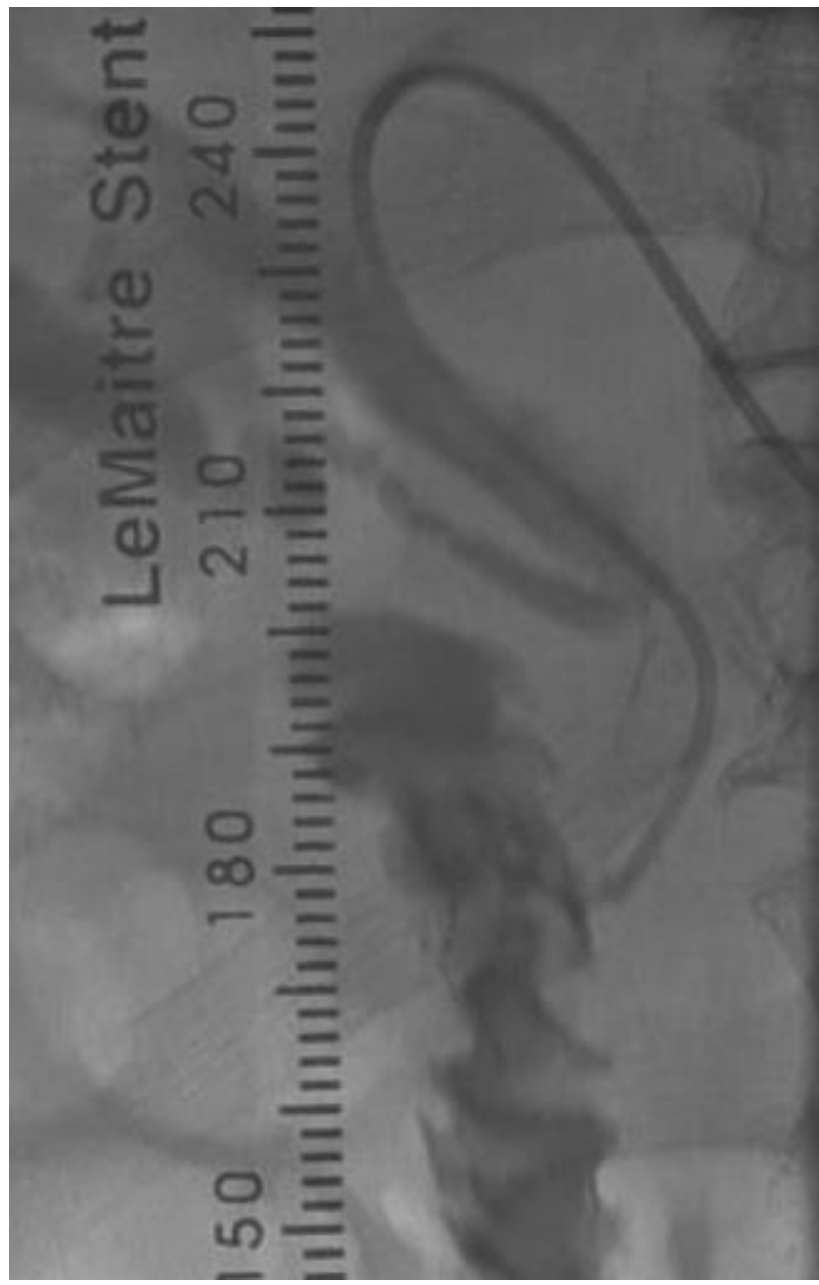

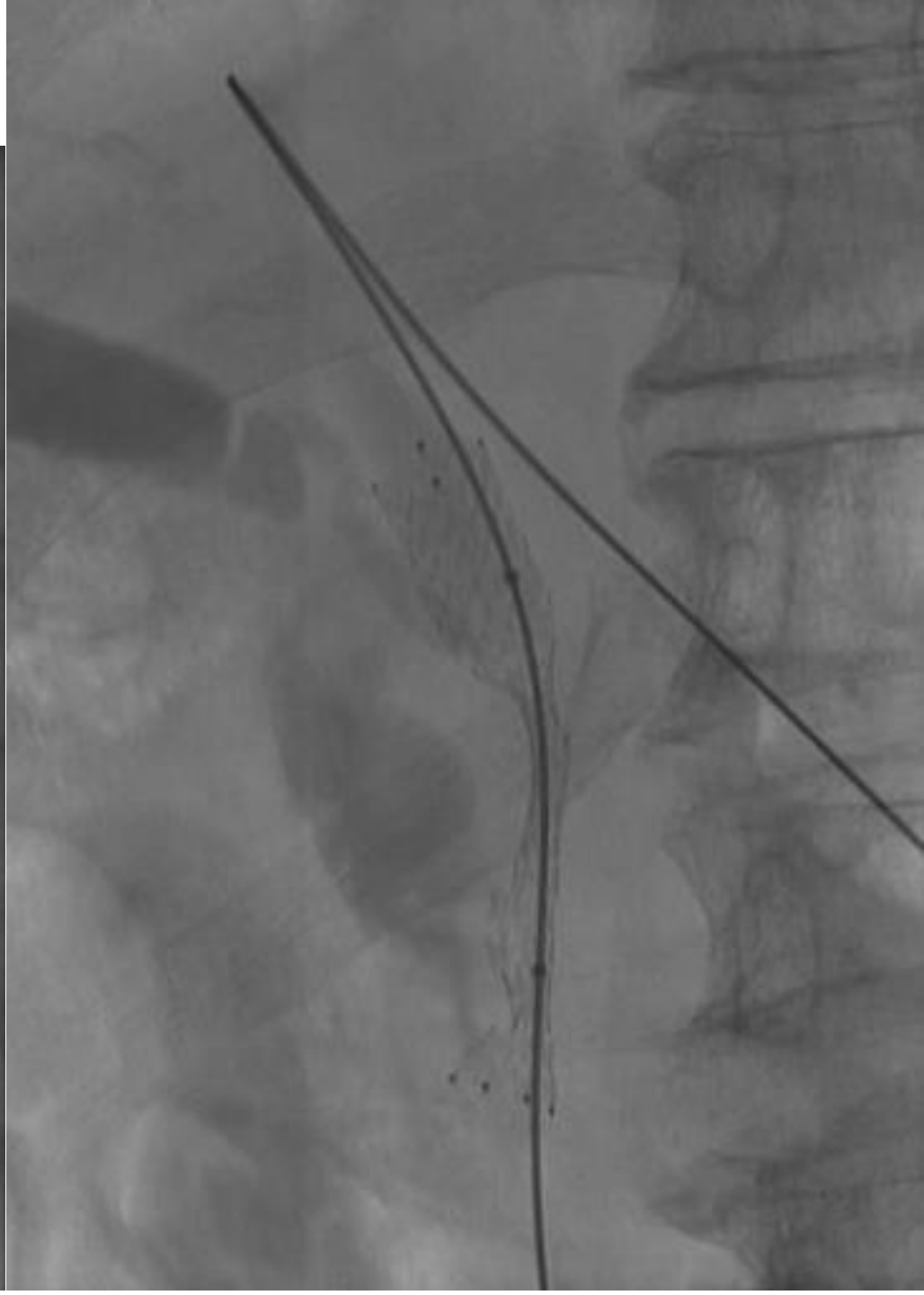

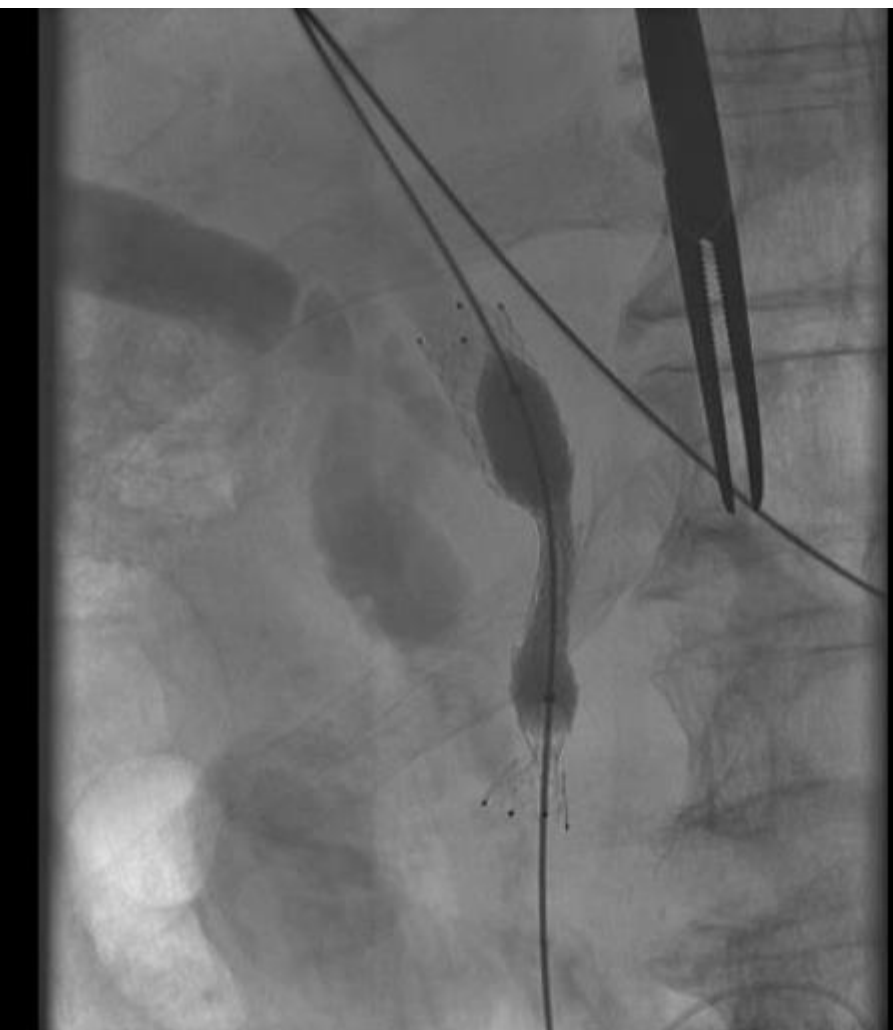

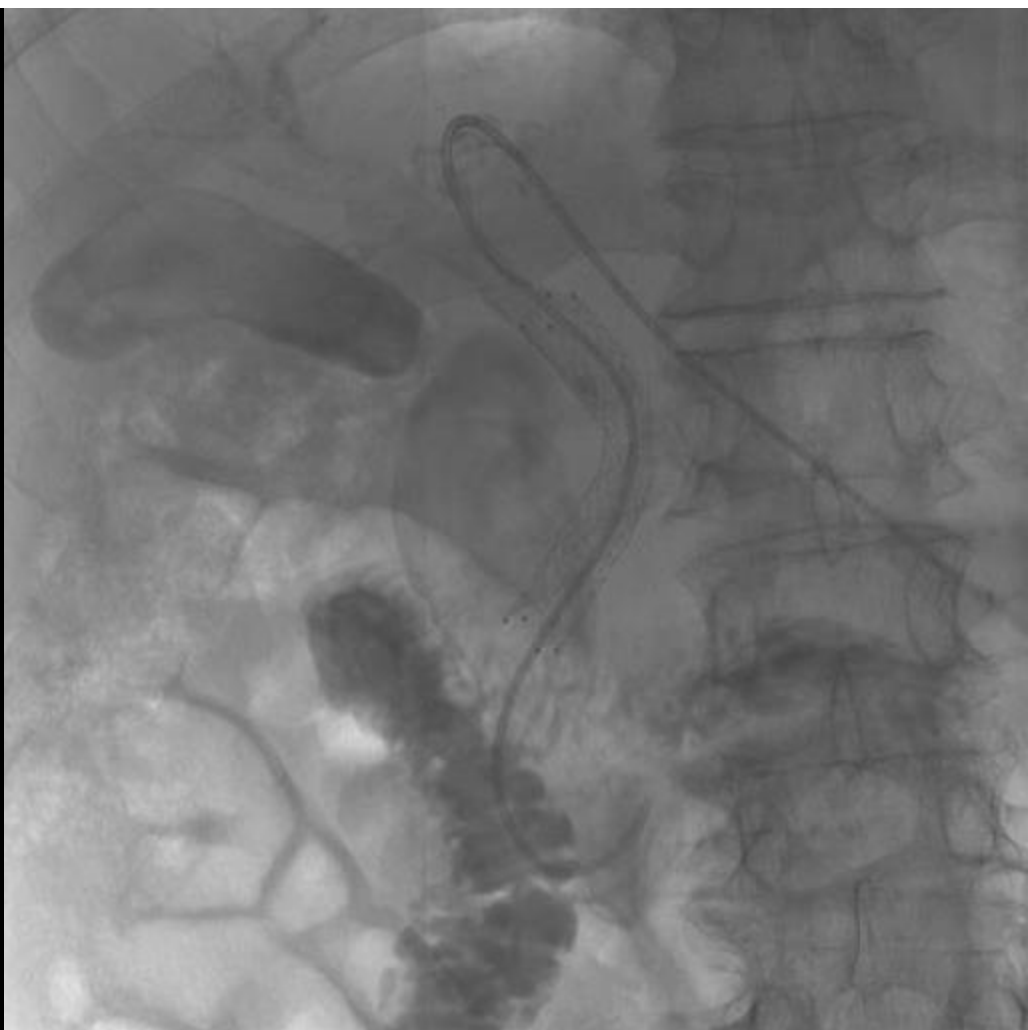

07/30





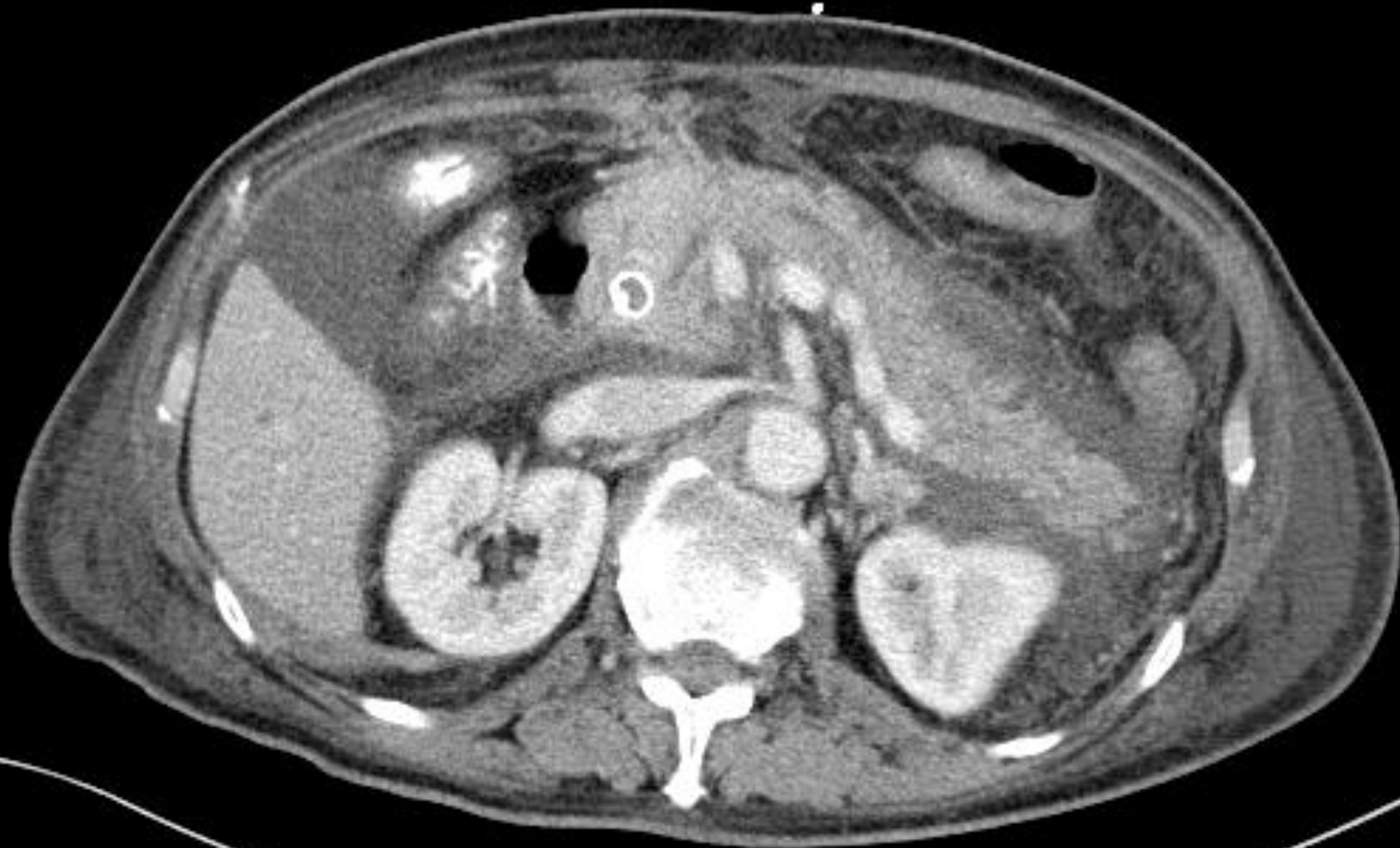

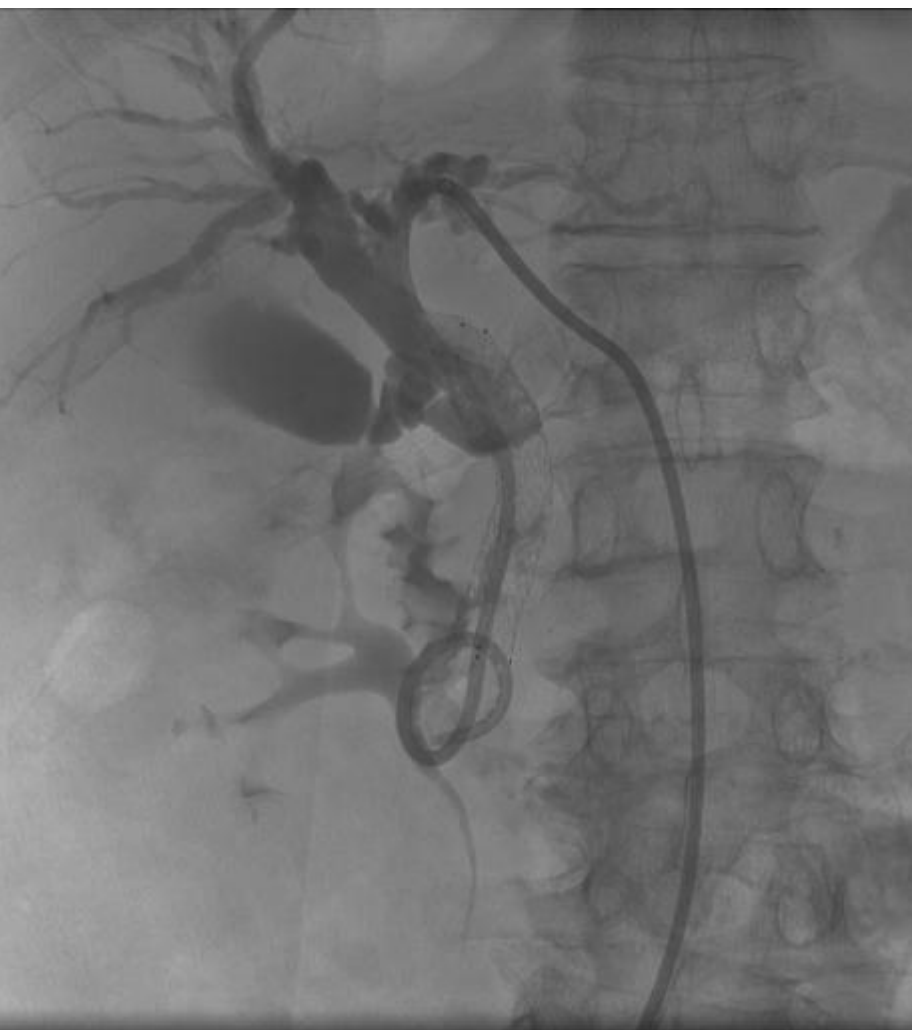

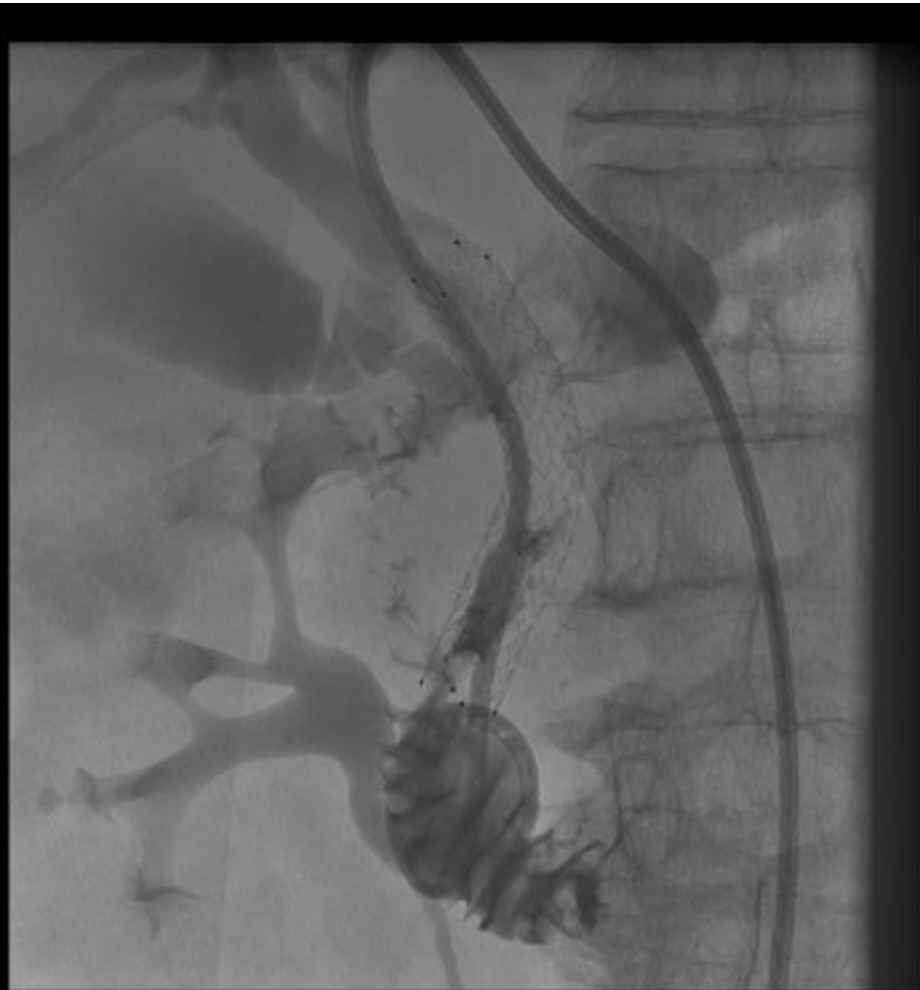

8/28



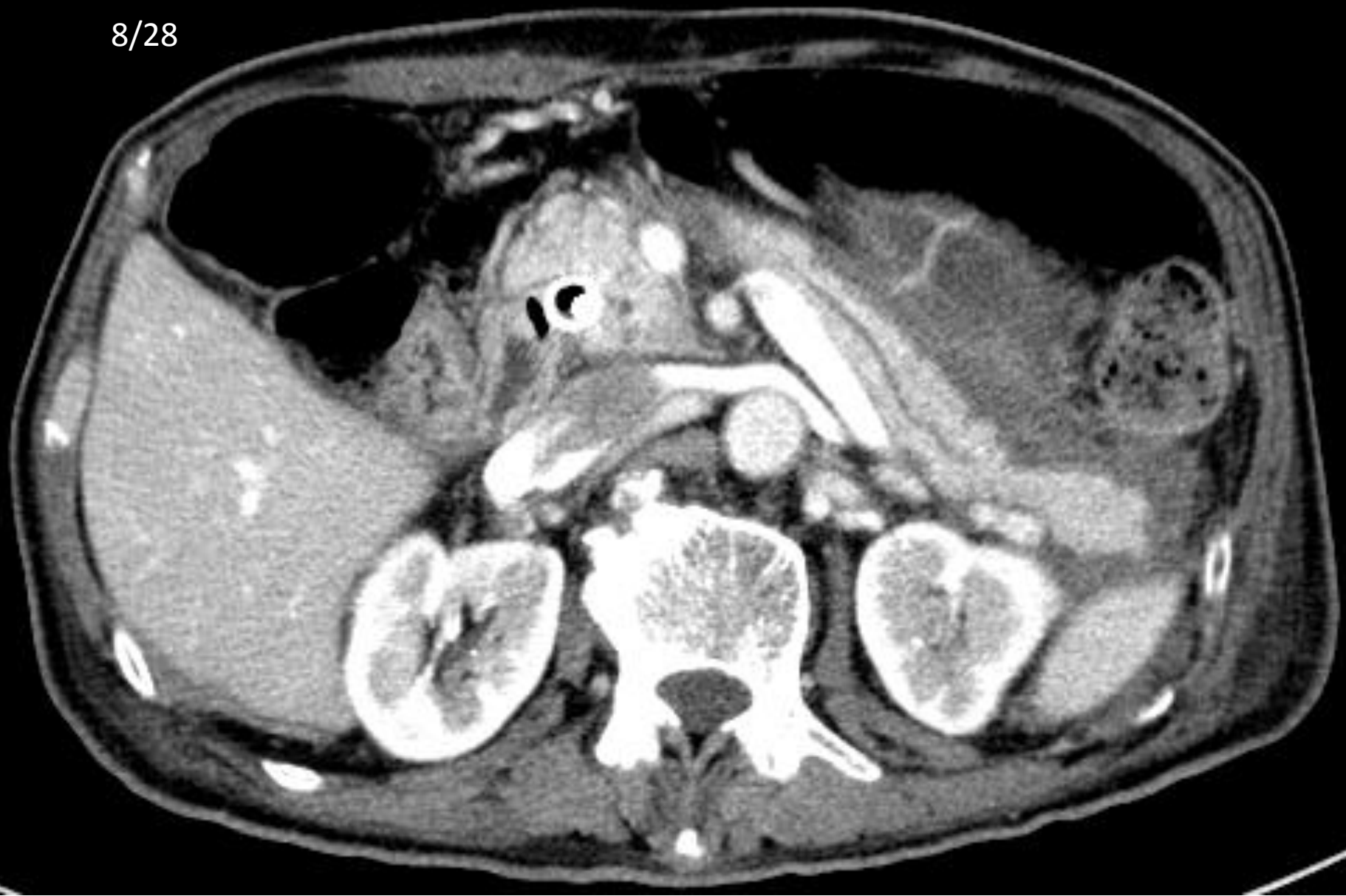

9/7



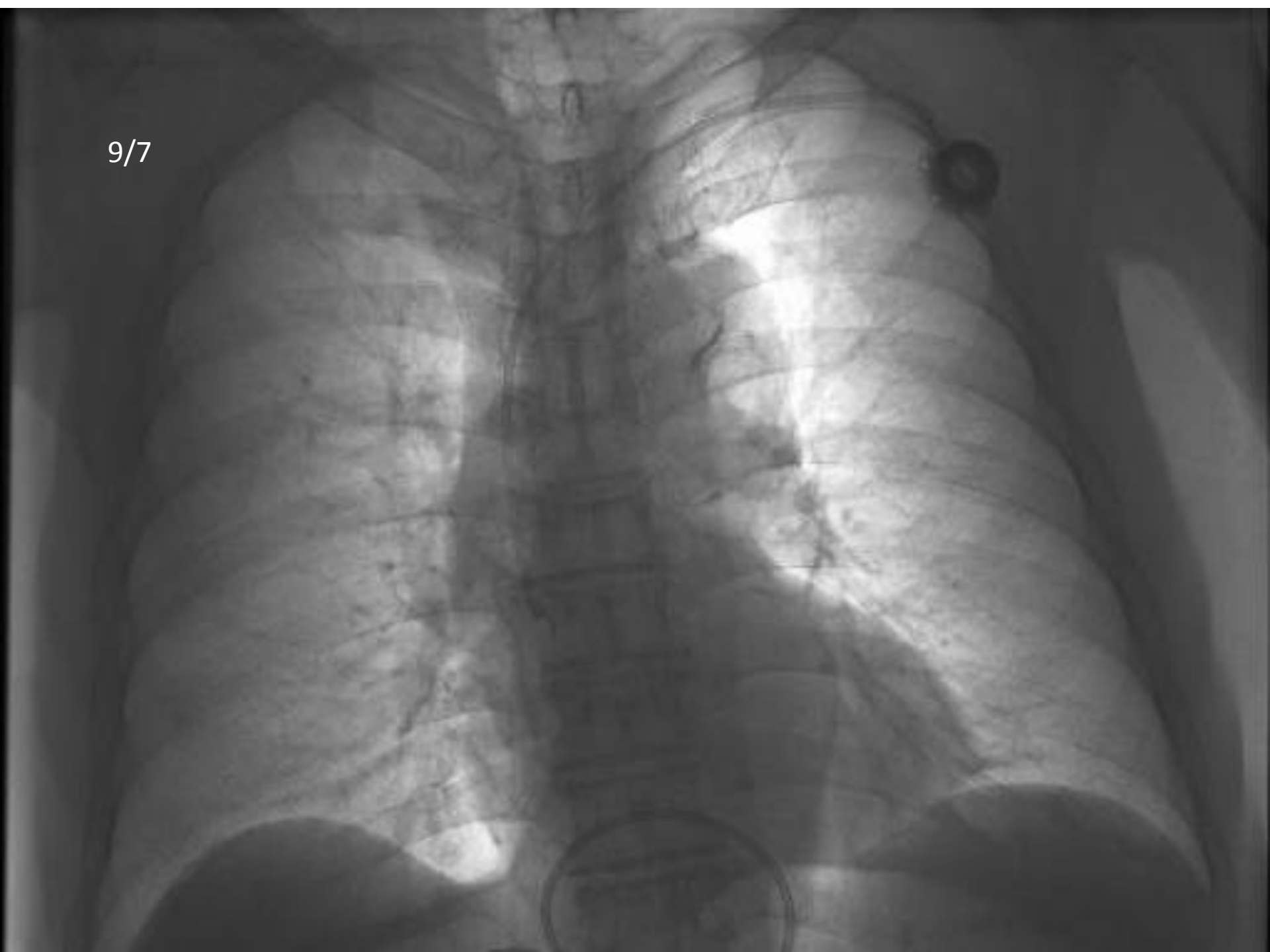

9/15退院、その後、来院せず。