左下部尿管損傷に対する経皮的尿管形成術

那須赤十字病院放射線科

水沼仁孝

- 子宮筋腫に対する子宮全摘術後左尿管損傷
- 10/09 腎瘻造設・腹膜外腔ドレナージ
- 10/12 経皮的尿管形成術
- 10/19 CT その後退院



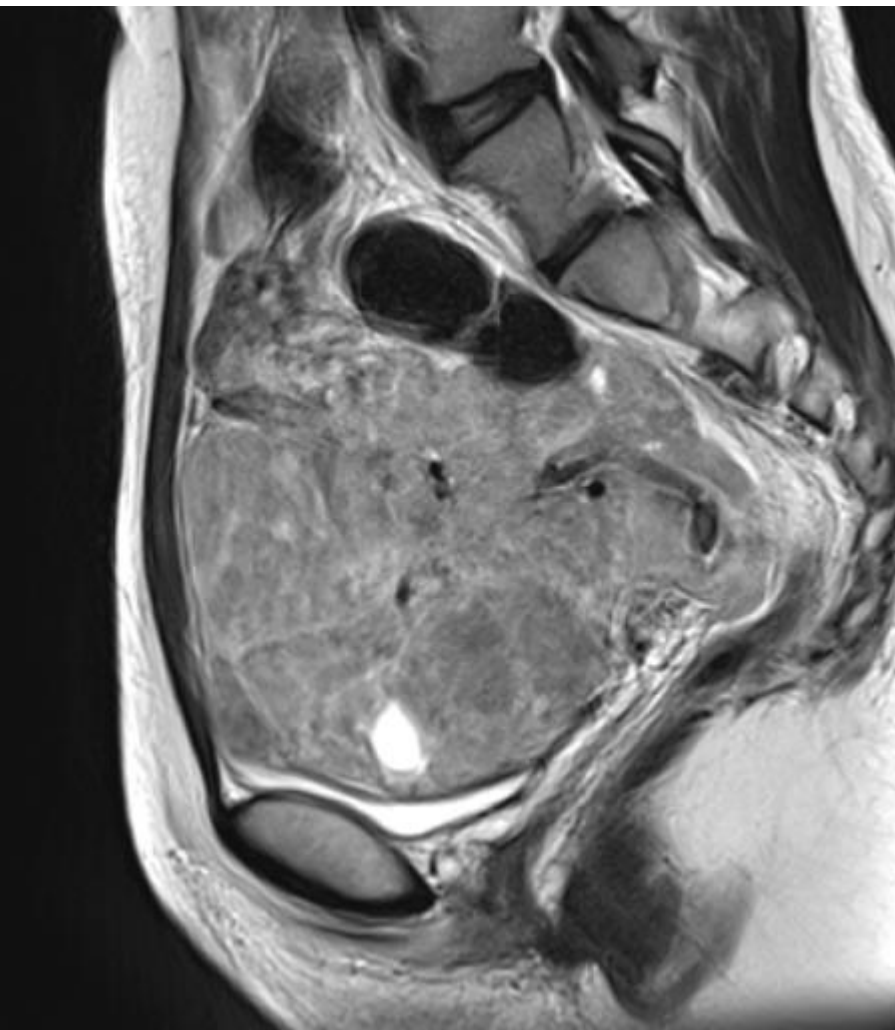

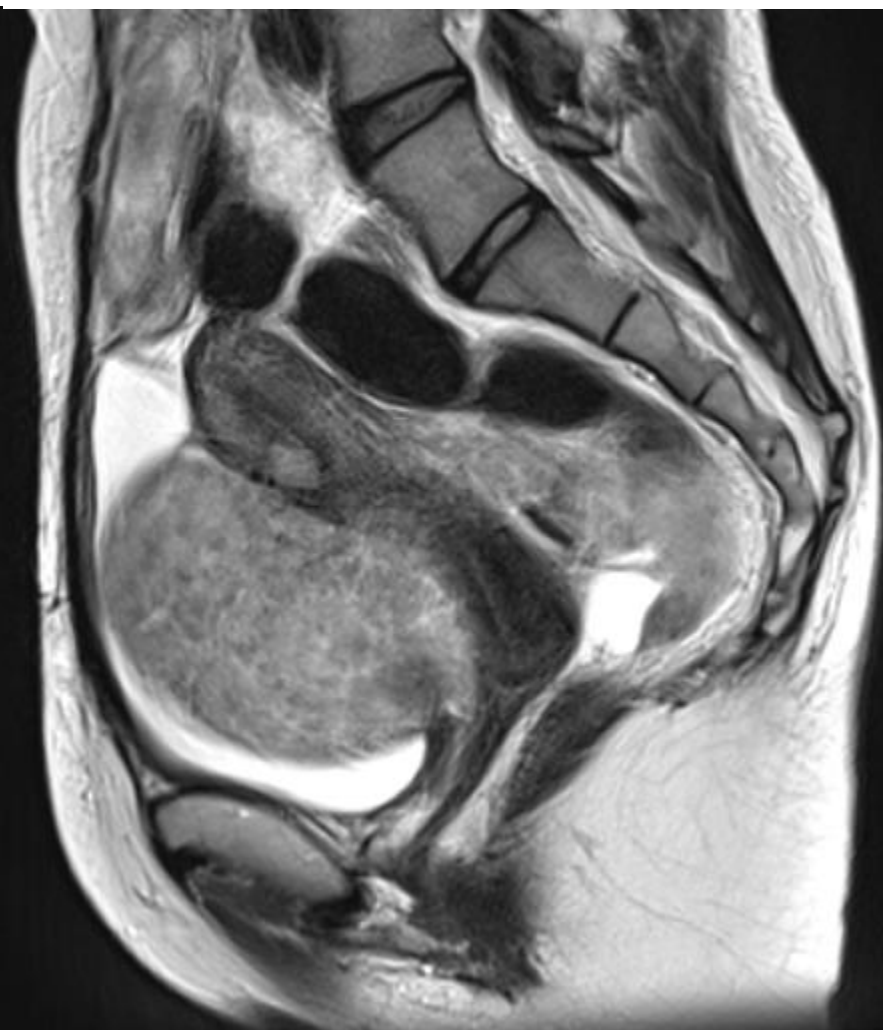

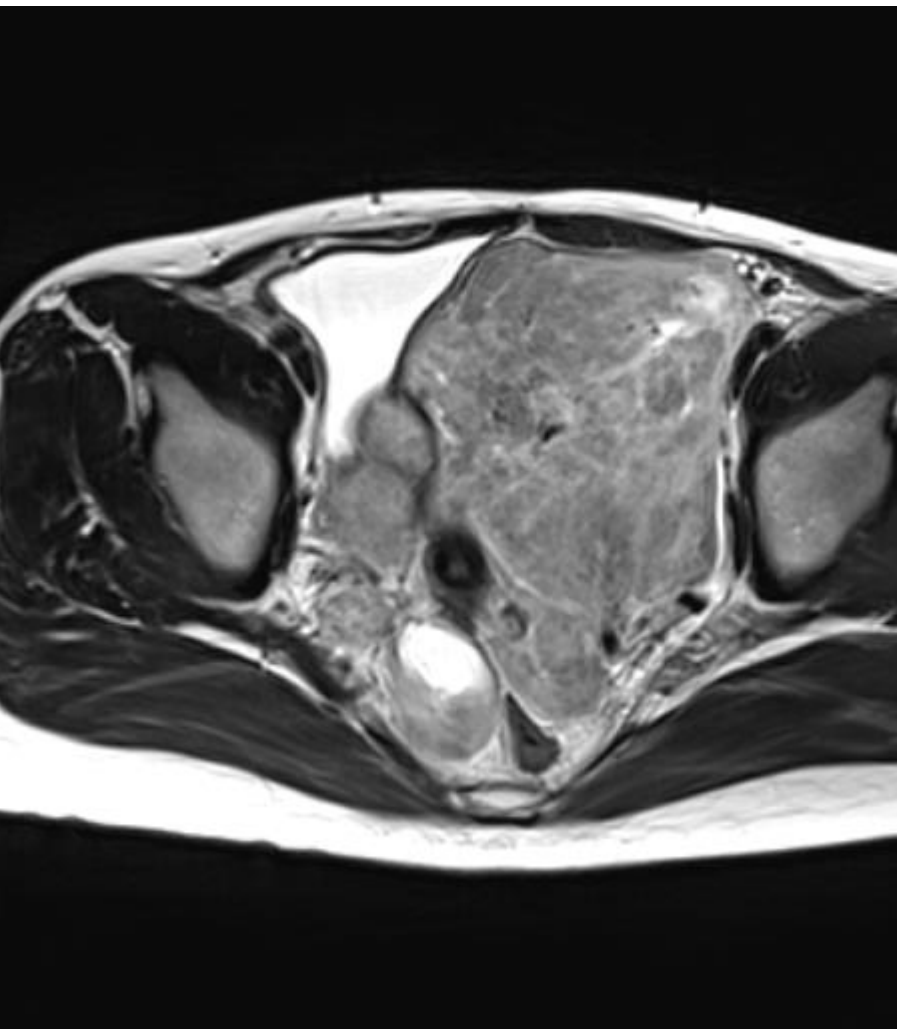

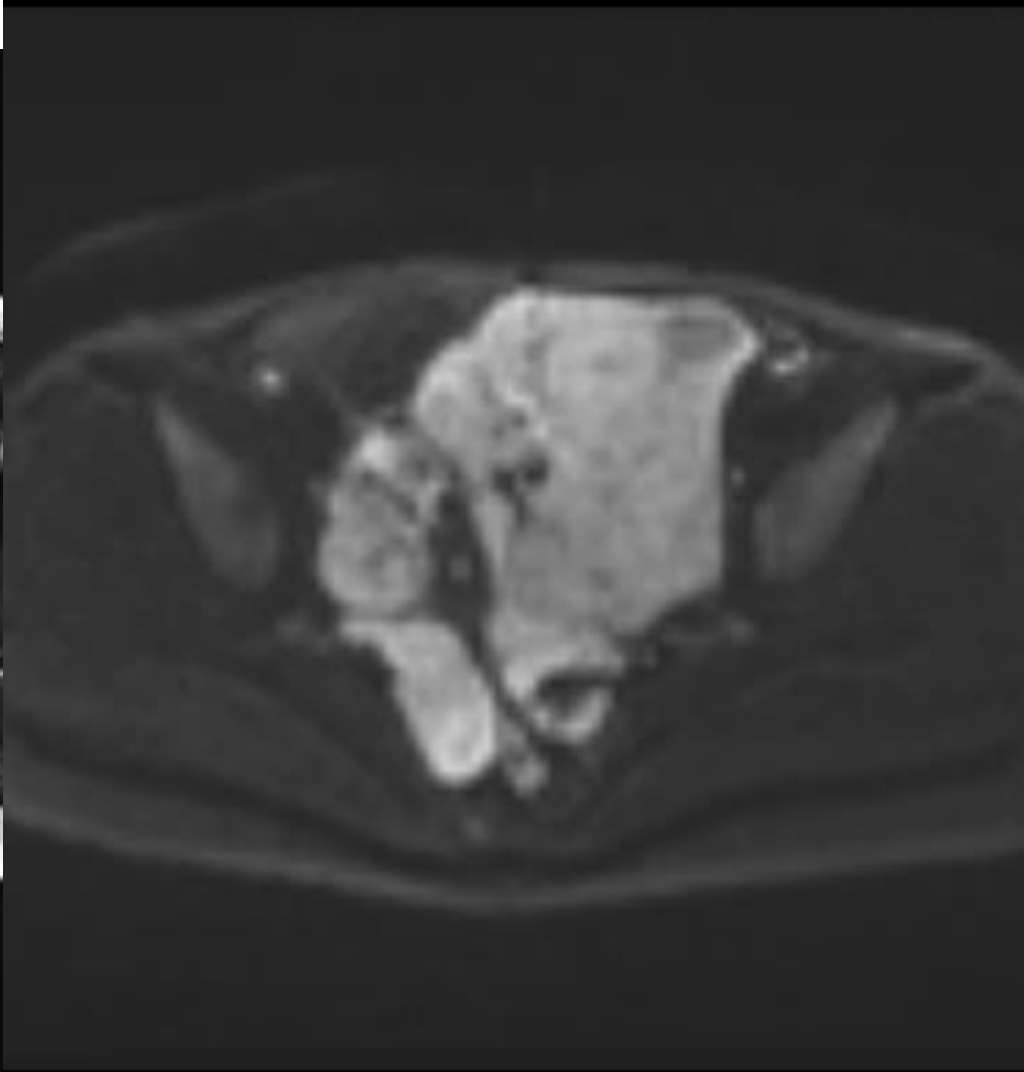

cellular leiomyoma疑い。



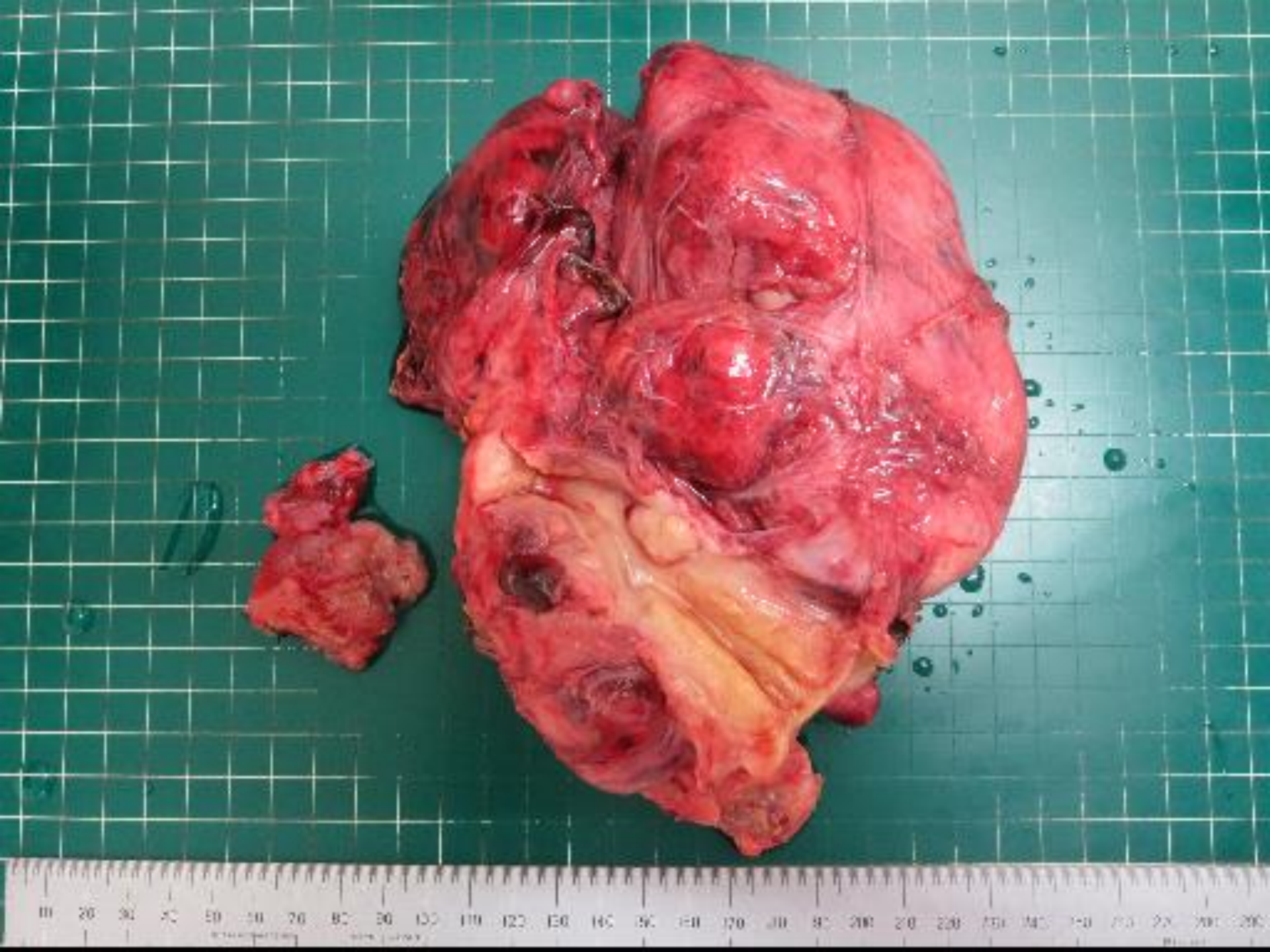

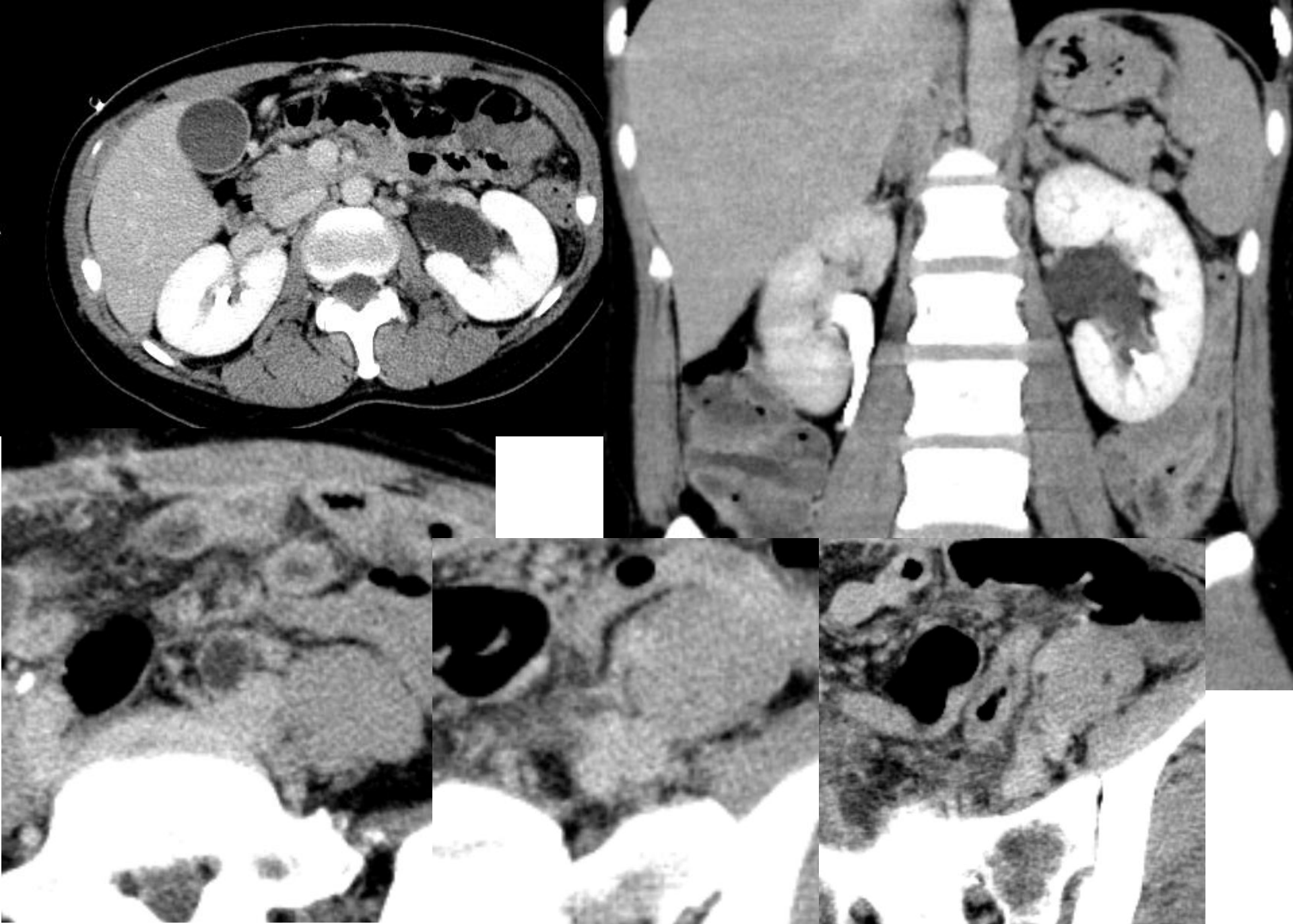

2018/10/09

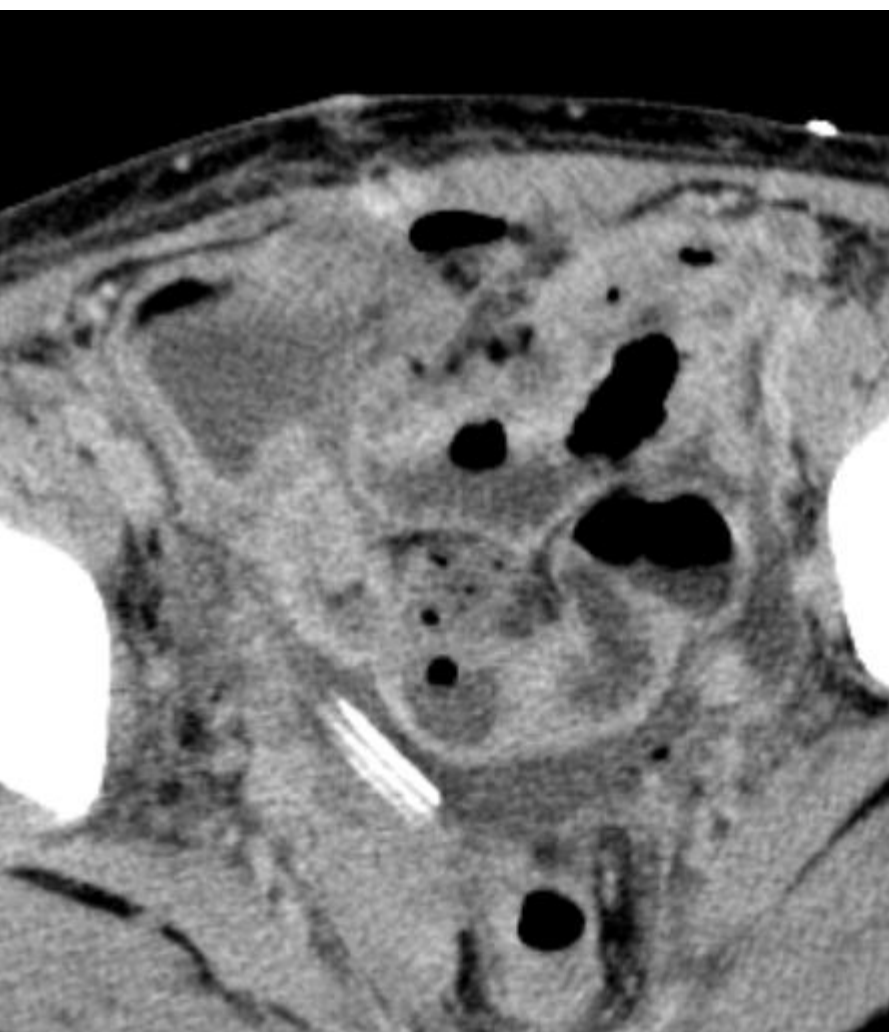

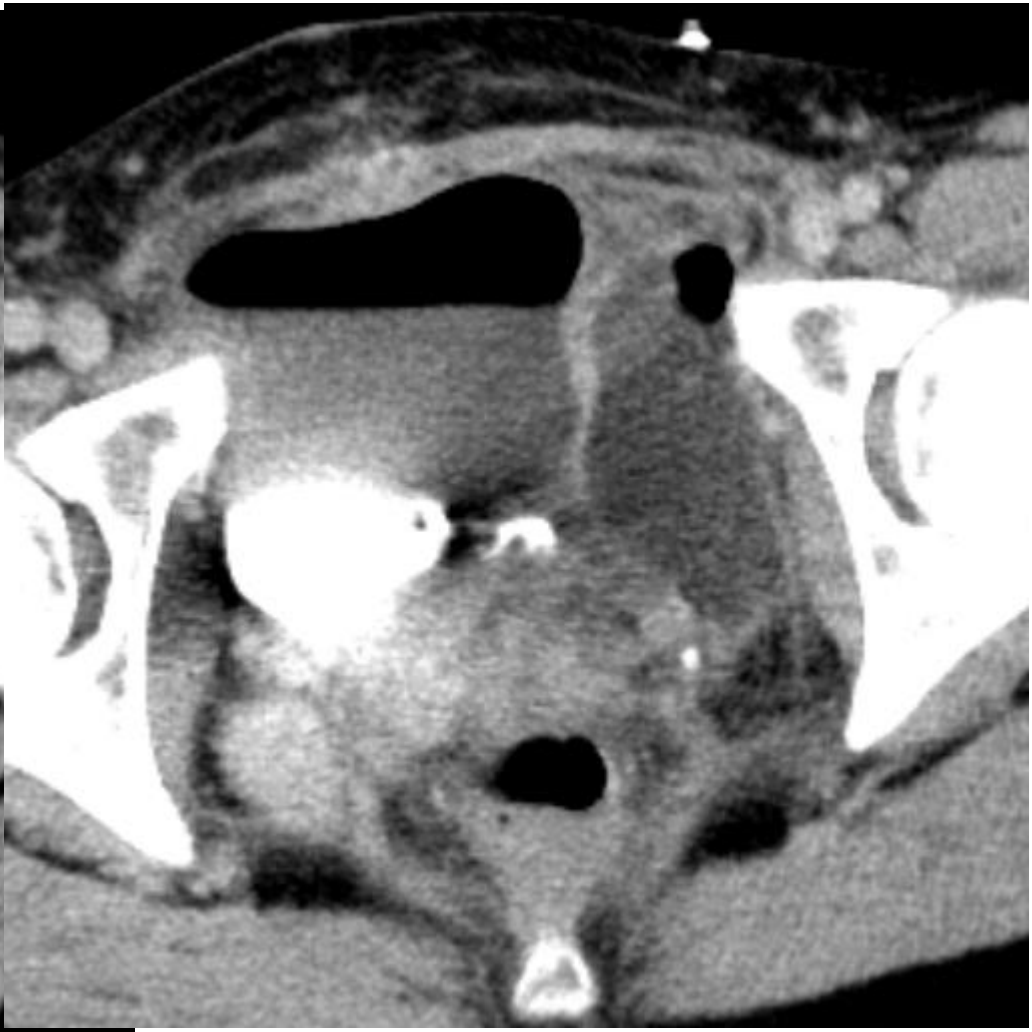

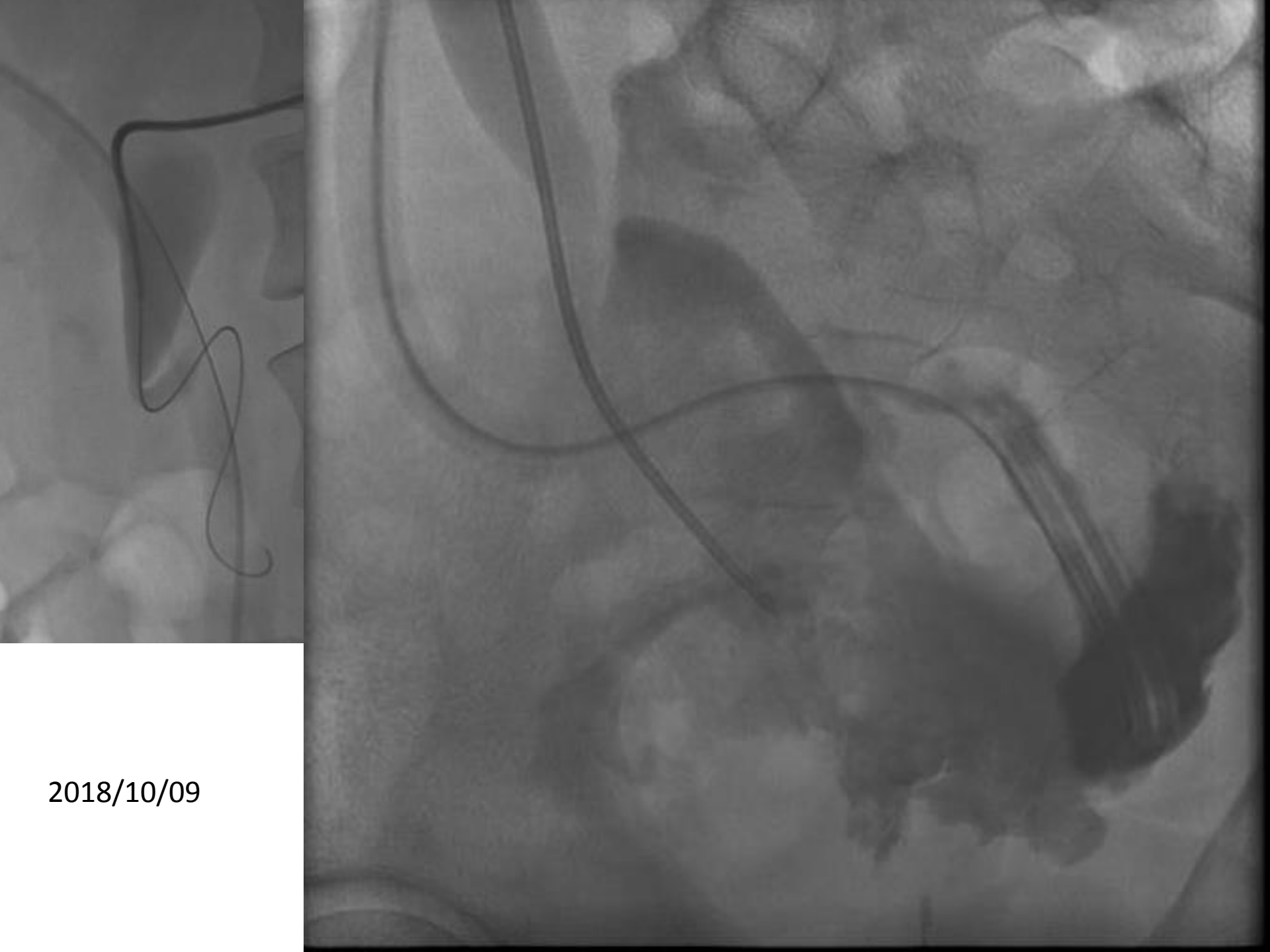

2018/10/09





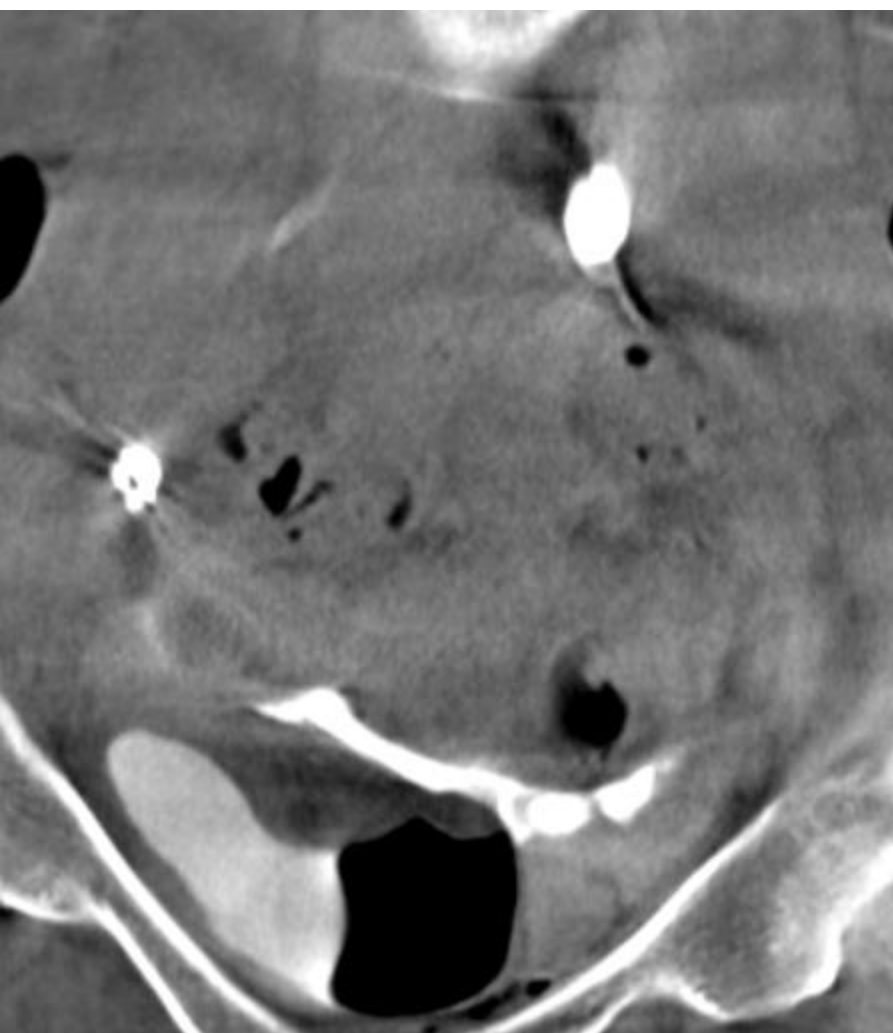

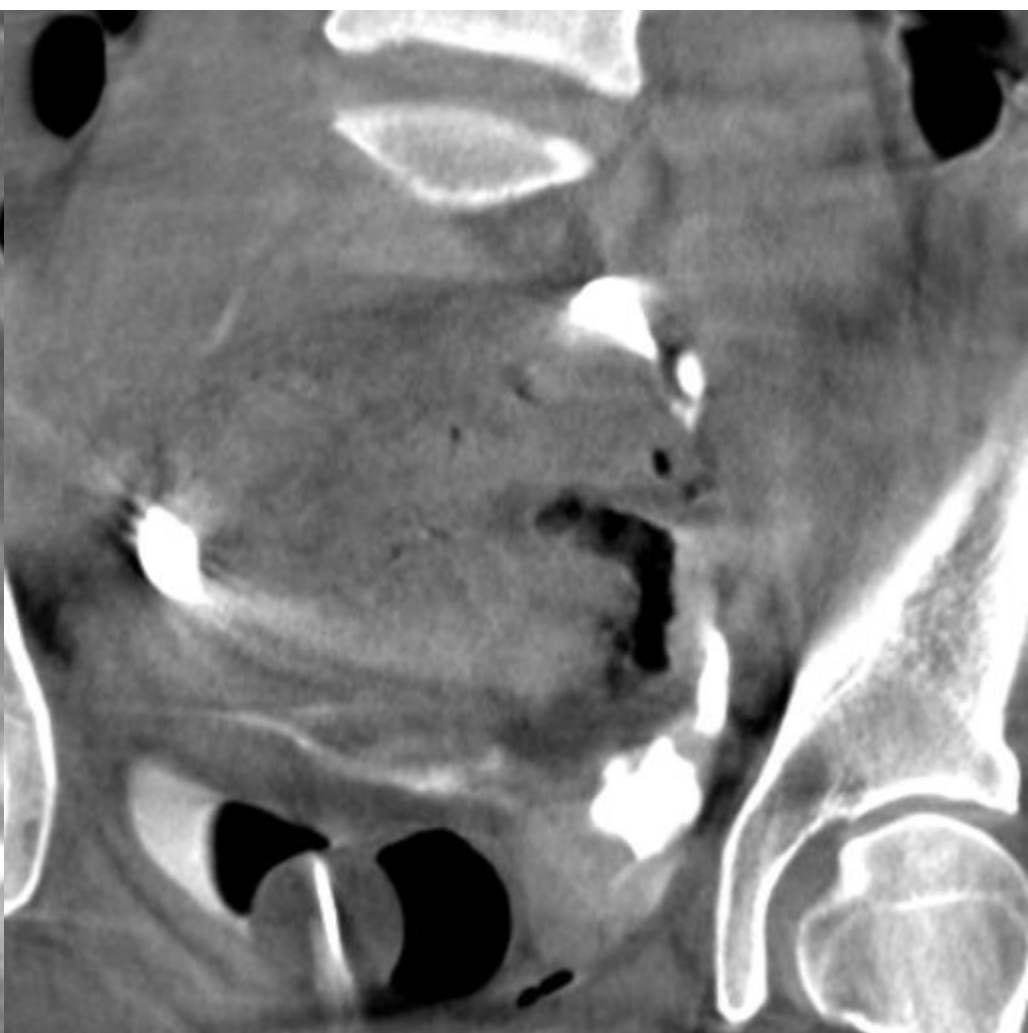

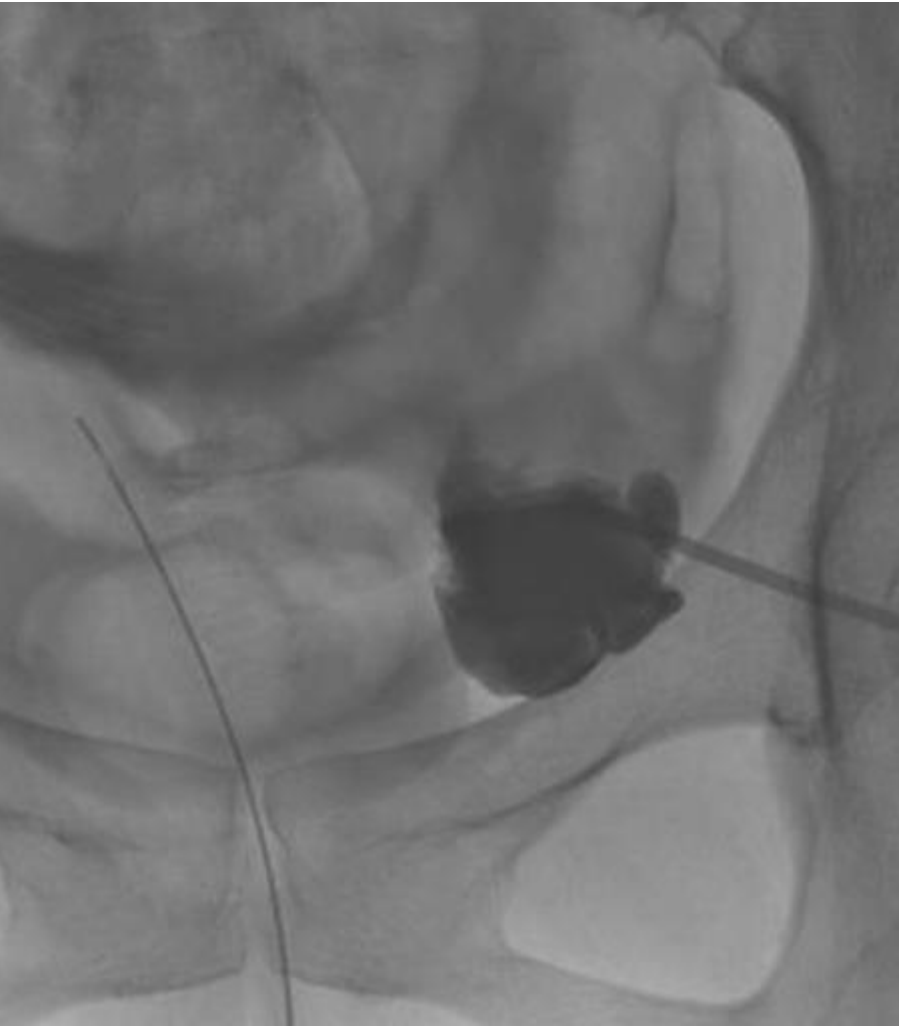

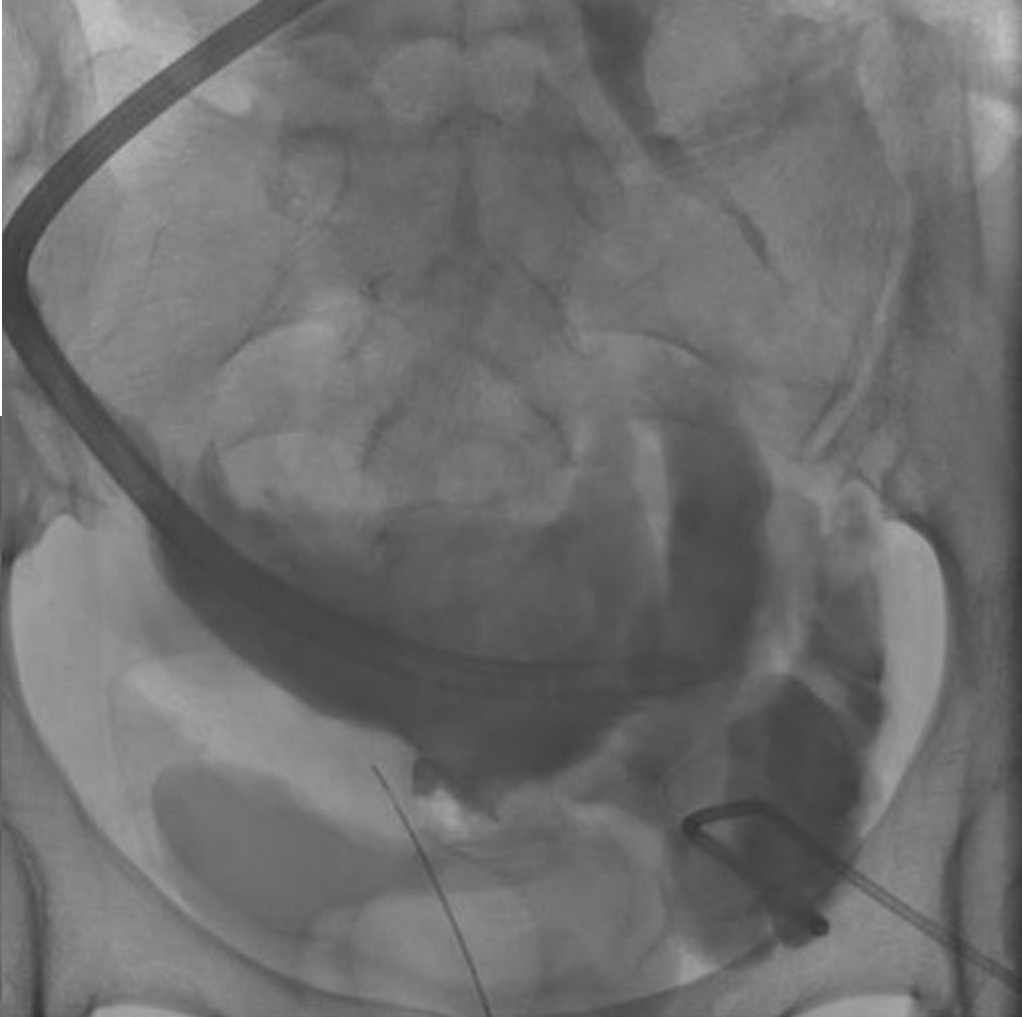

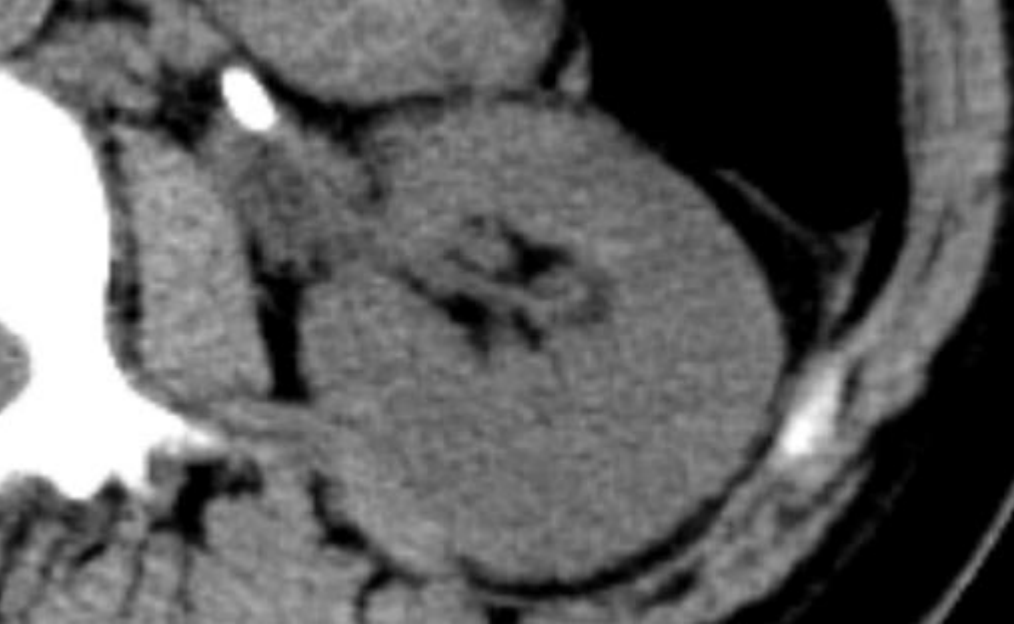

2018/10/11



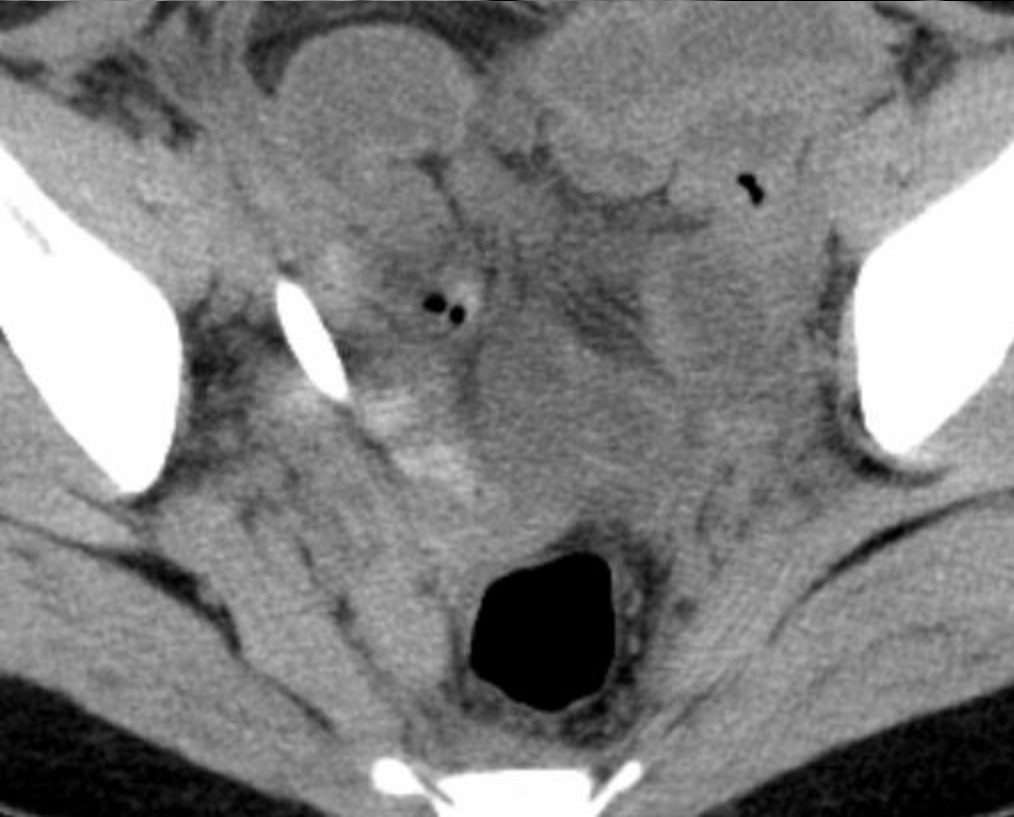

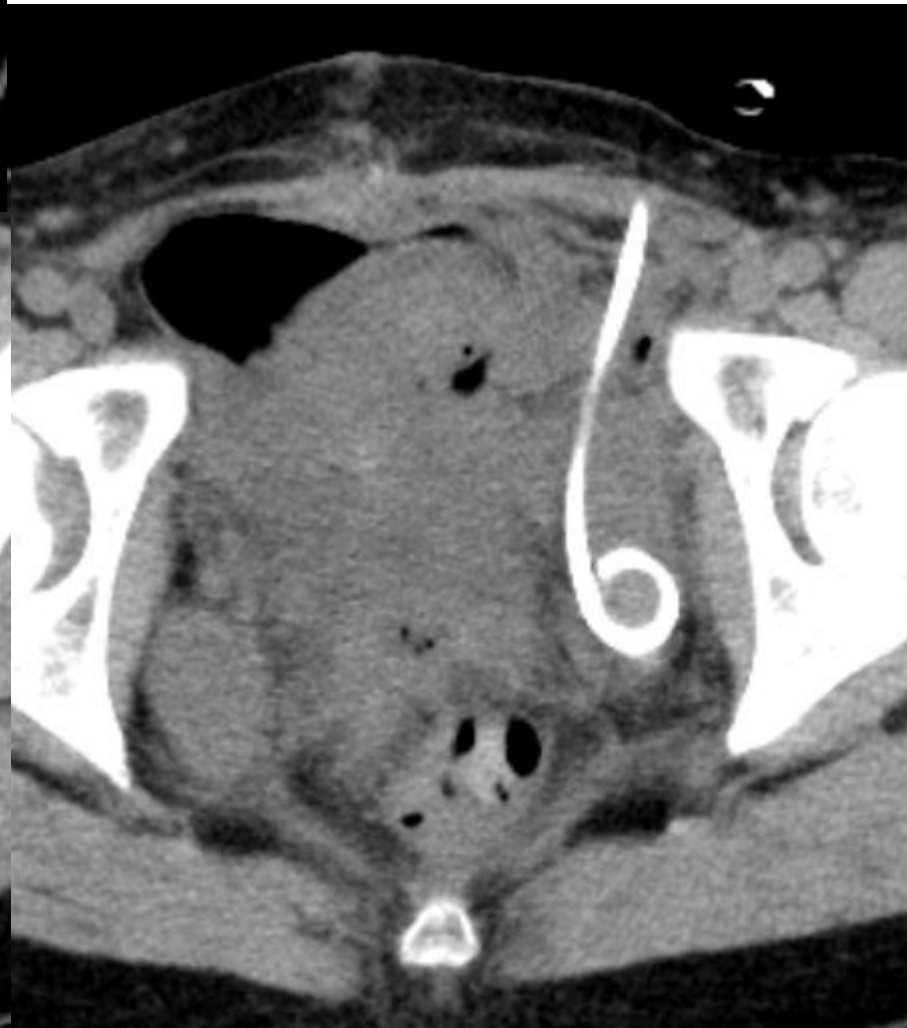

ランデブーテクニック

松枝 清:断裂尿管の内瘻化. がん診療におけるInterventional Radiology.新井保明編. 南江堂、東京2001. P114-115.









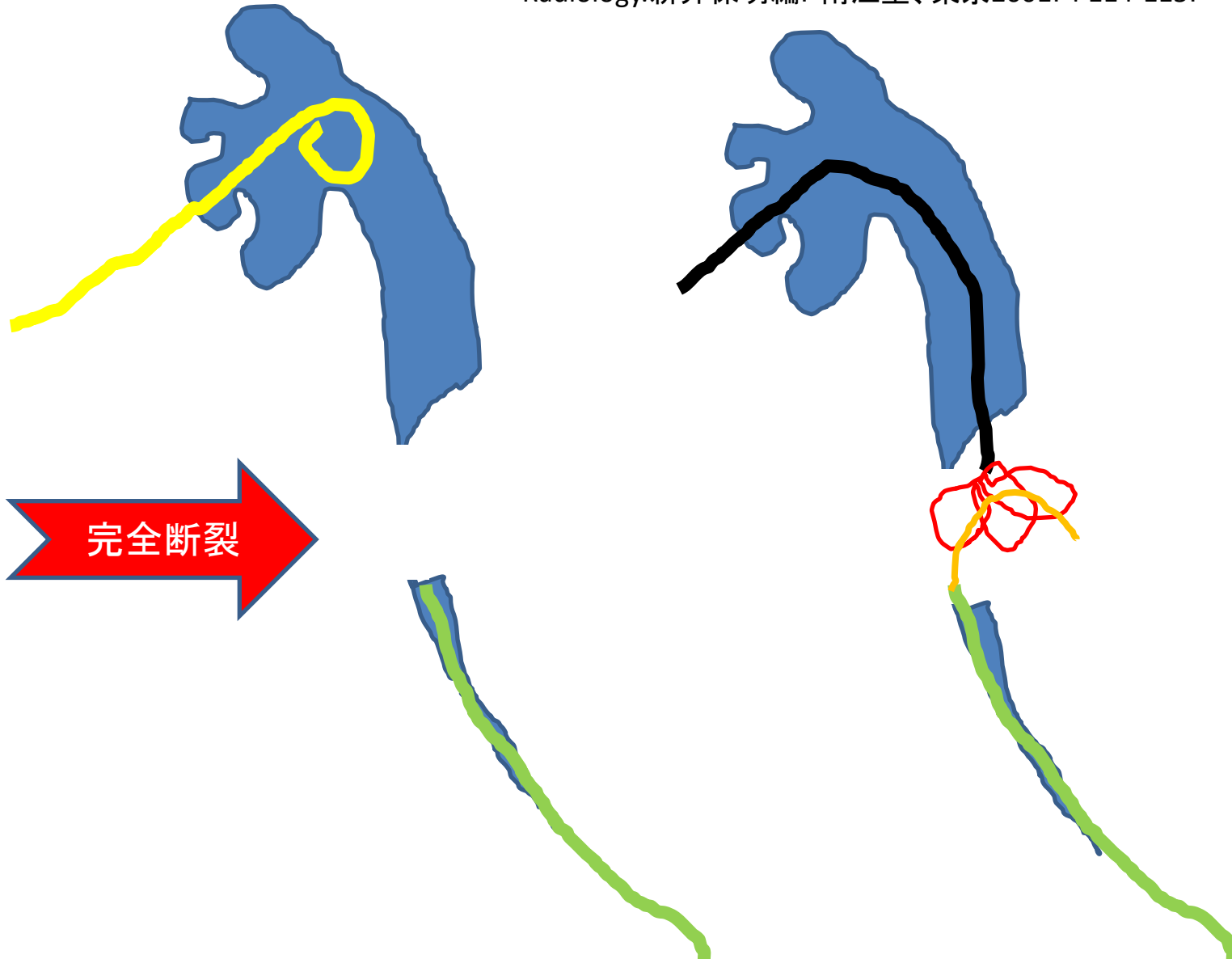

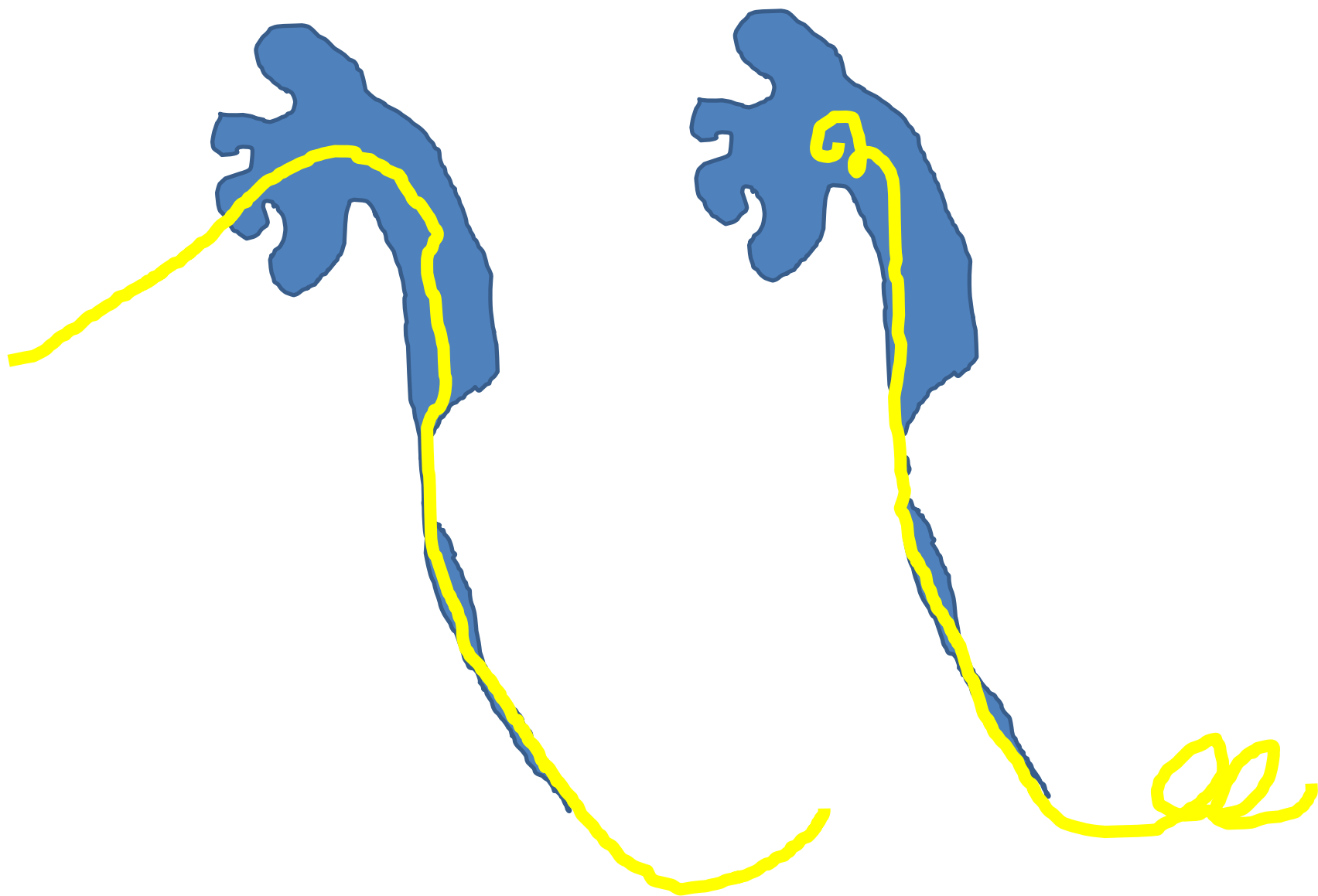

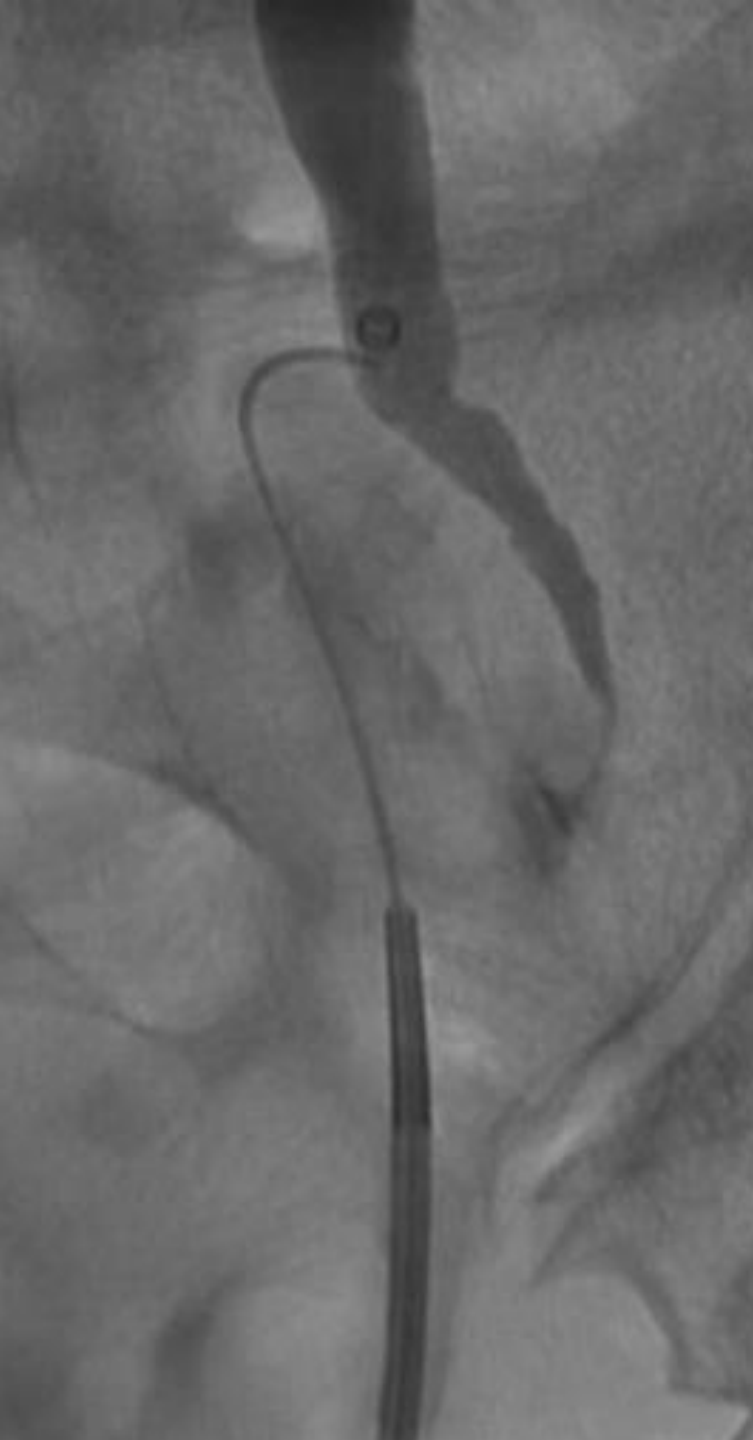

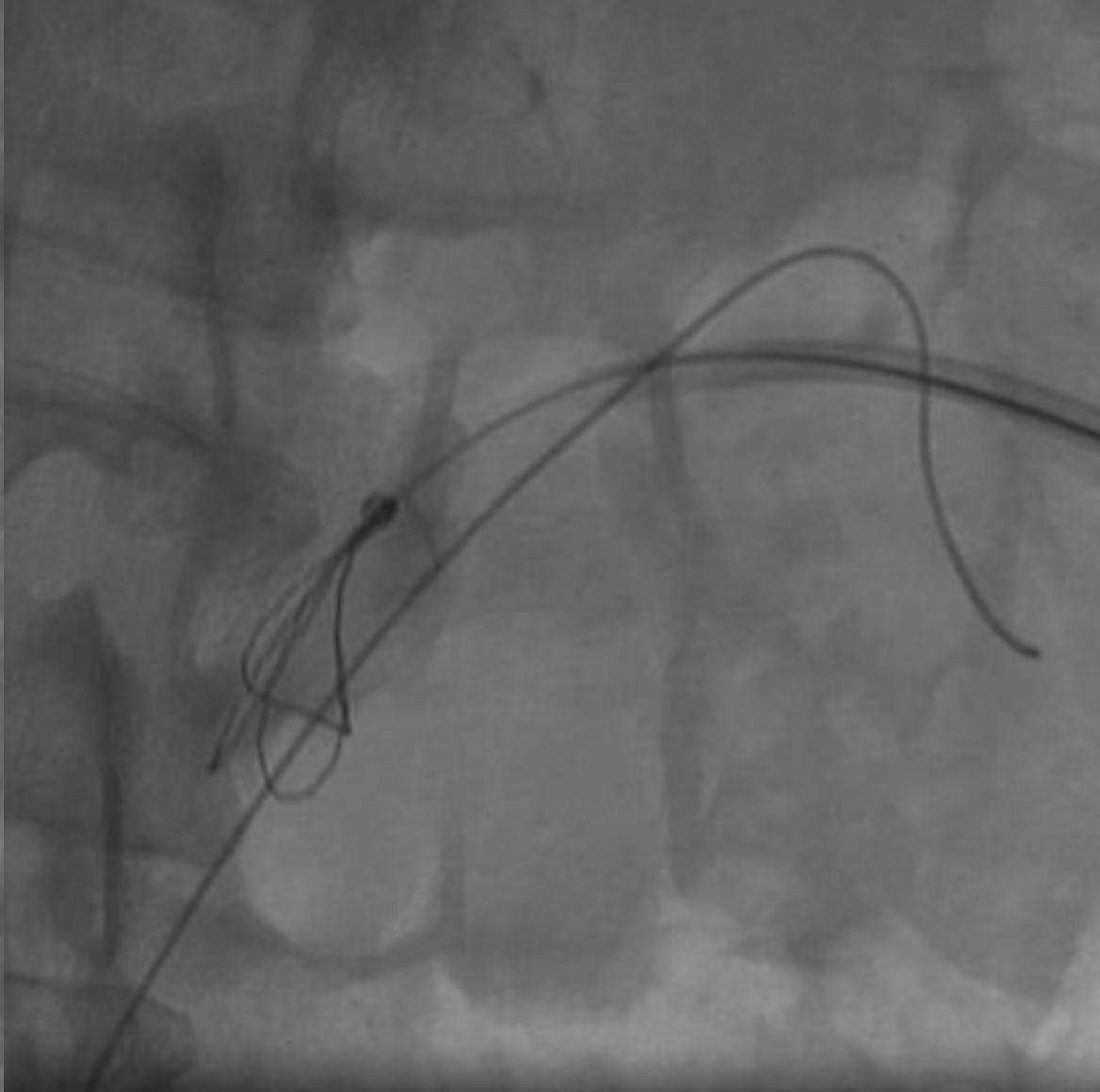

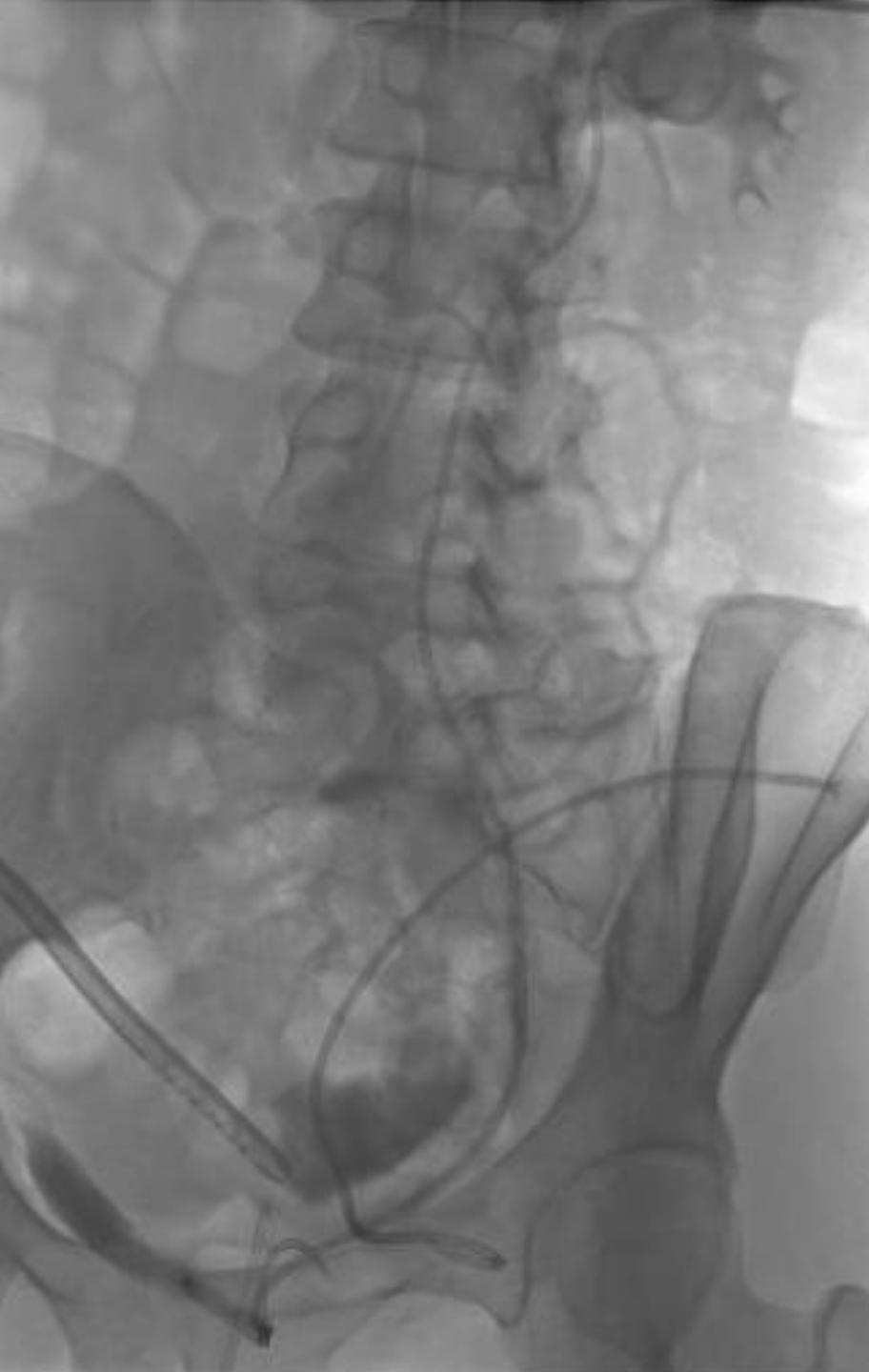

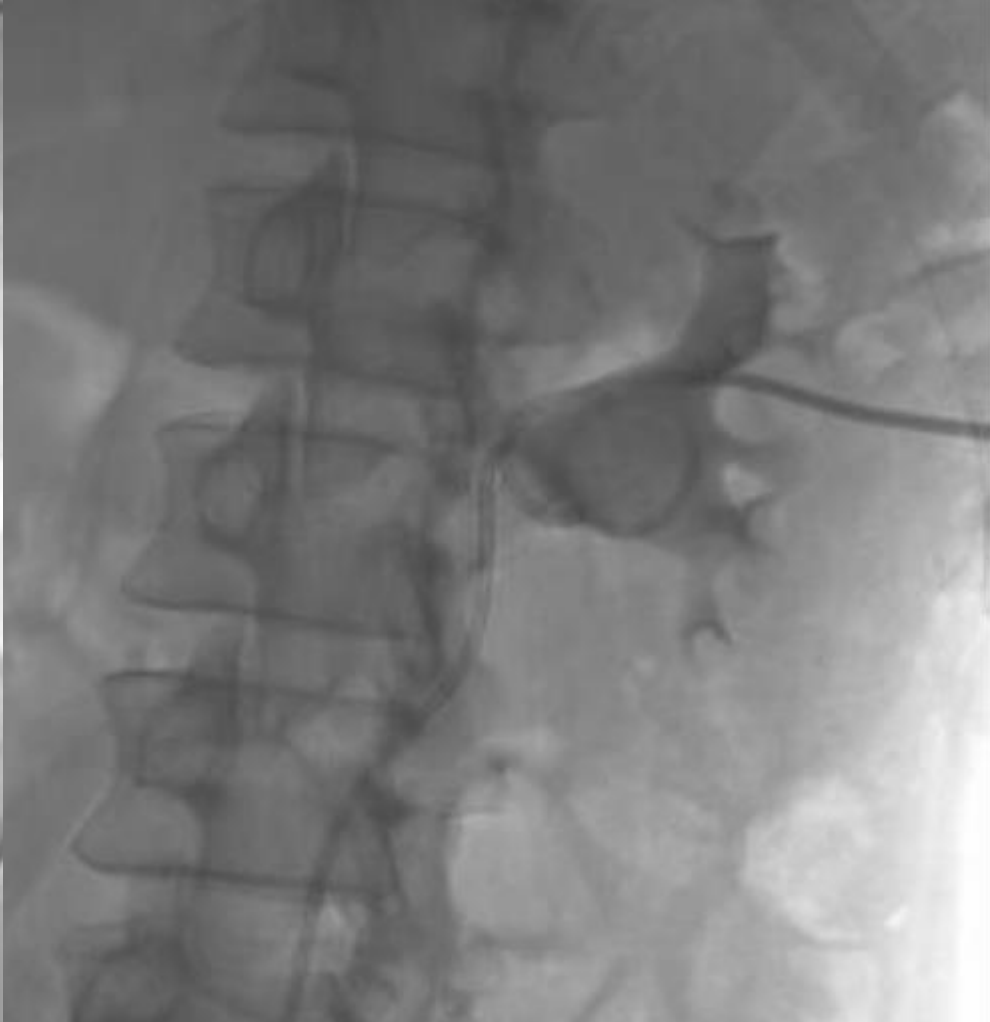

2018/10/12

2018/10/19

