

胃静脈瘤：BRTO予定であったが大
循環へのシャントあり、PTOを行った
1例

那須赤十字病院放射線科
水沼仁孝

68M

S状結腸癌多発肝転移化学療法中

- 2017/03/22 体重減少あり近医エコーにて肝多発腫瘤を認め、当院紹介受診。
- 2017/04/05 下部内視鏡にてS状結腸にtype3病変。
- 翌日CVポート造設。
- 04/10 FOLFIRI開始、薬疹が出現したため5/10よりSOX+Bev開始。
- 12/04 CTで大量腹水
- 12/28日 Pmab単剤で11コース施行。
- 2018/01/29 腹水コントロール目的に入院。
- 06/21 肝転移の増悪あり、TAS102+Bevに変更。
- 08/04 吐血1回、黒色便、一過性意識消失あり救急搬送。貧血の進行あり同日入院。





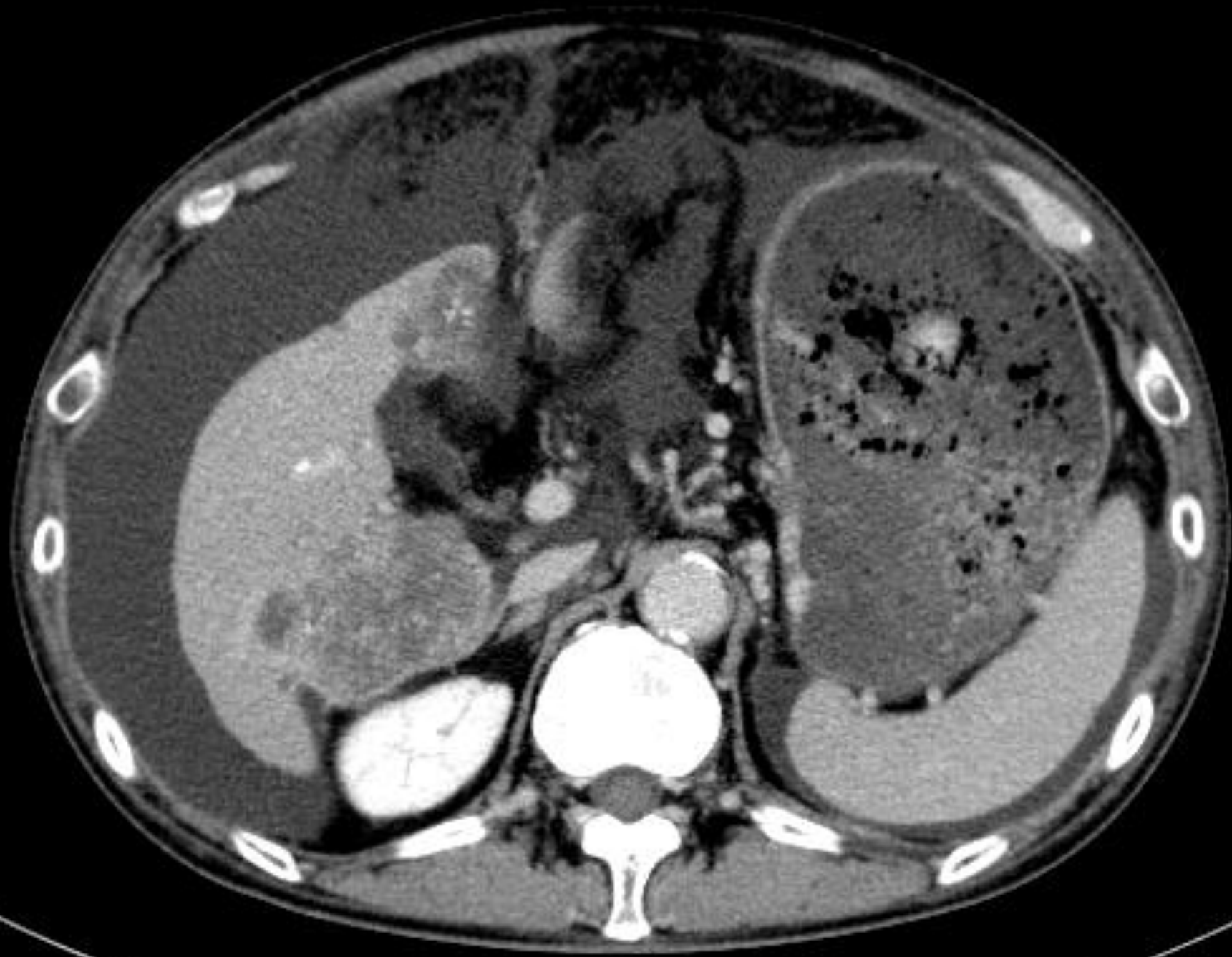

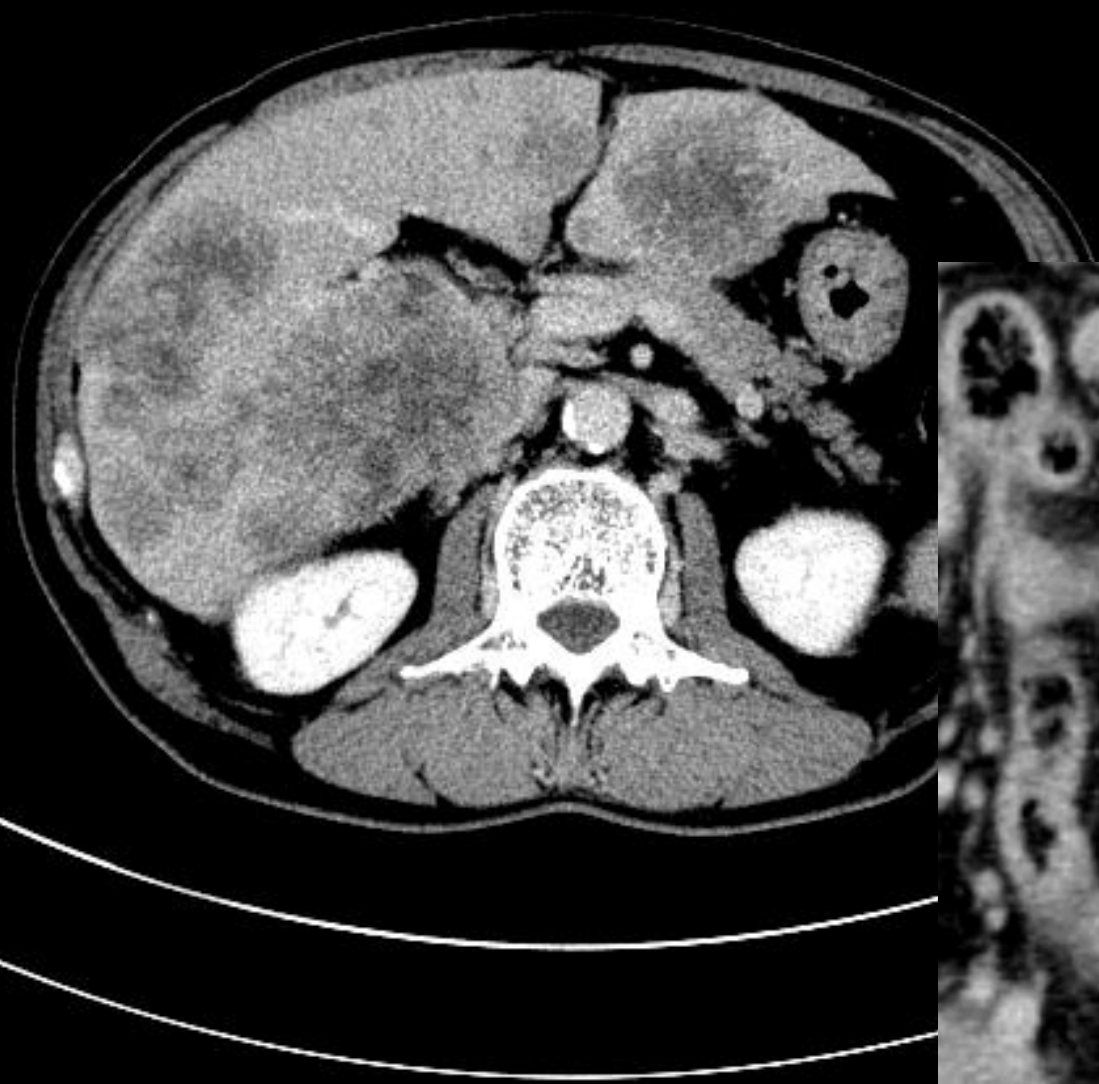

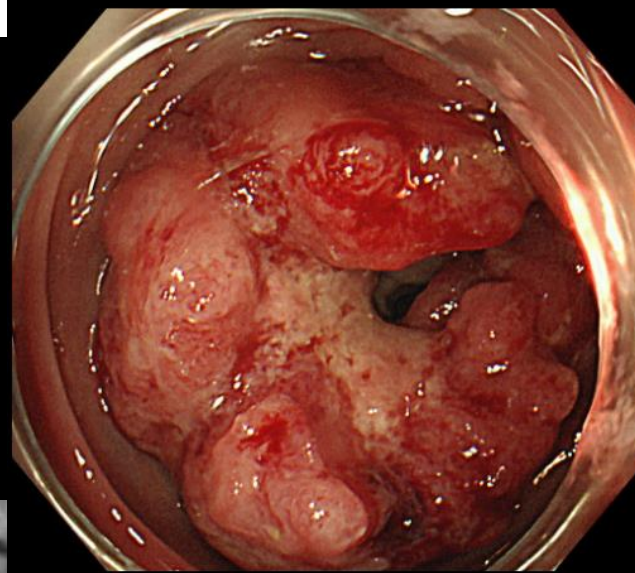

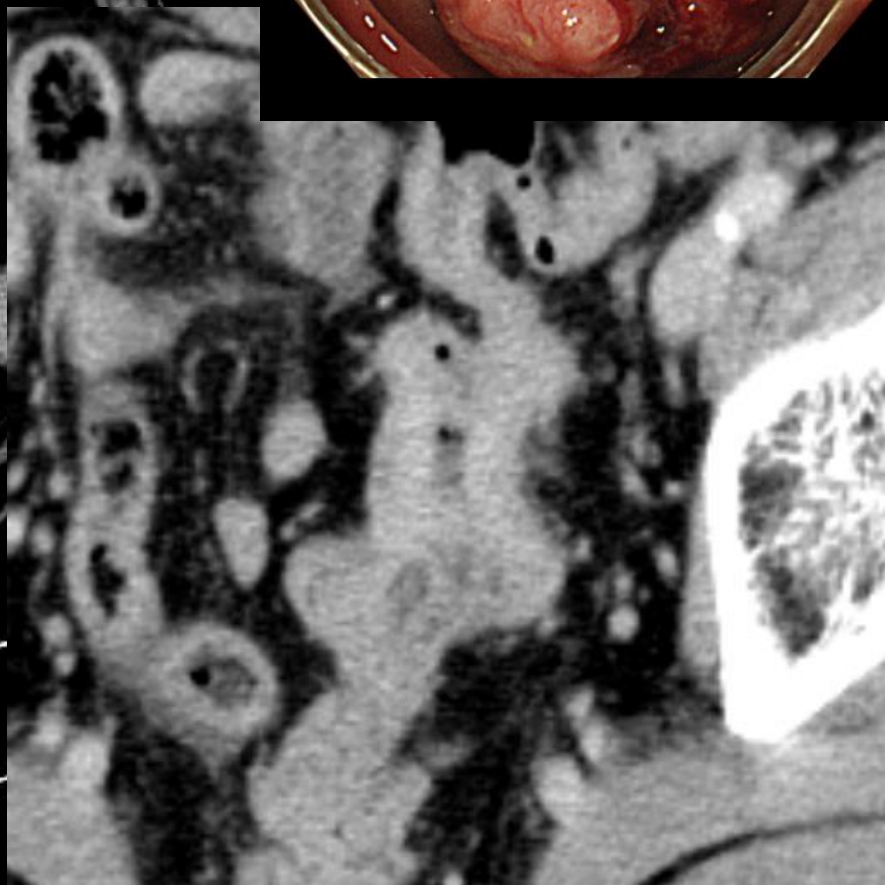

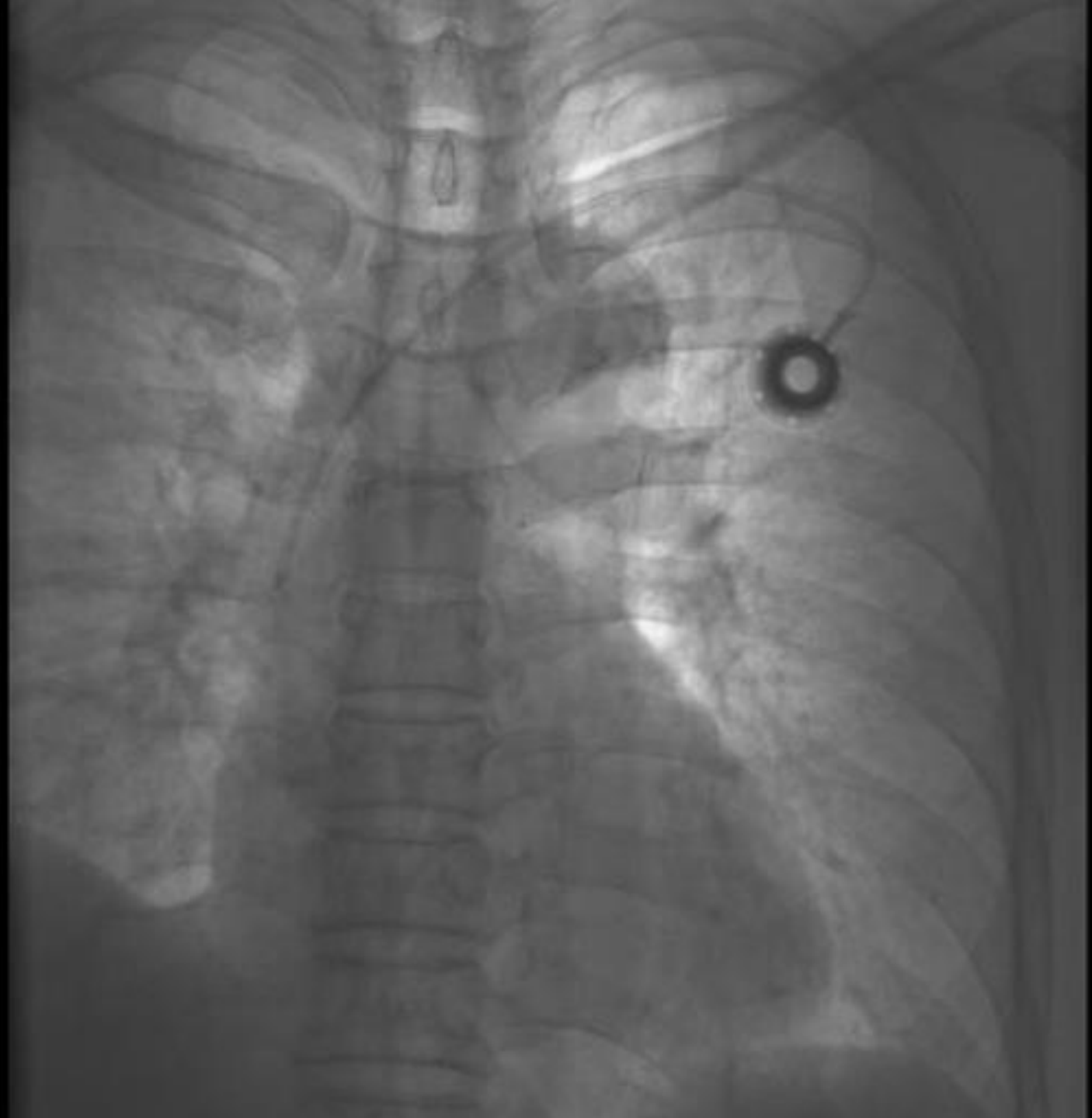

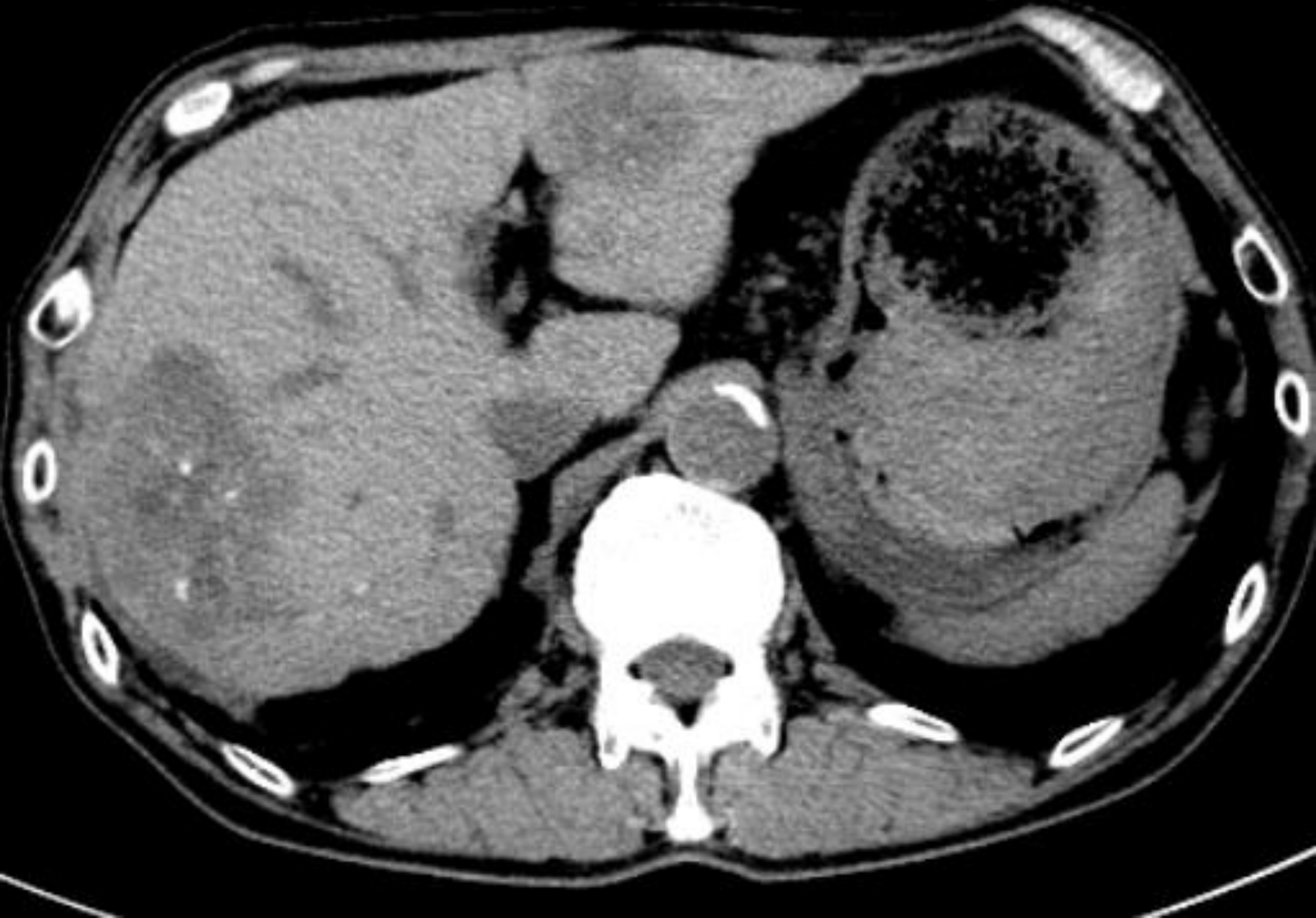

2018/08/04

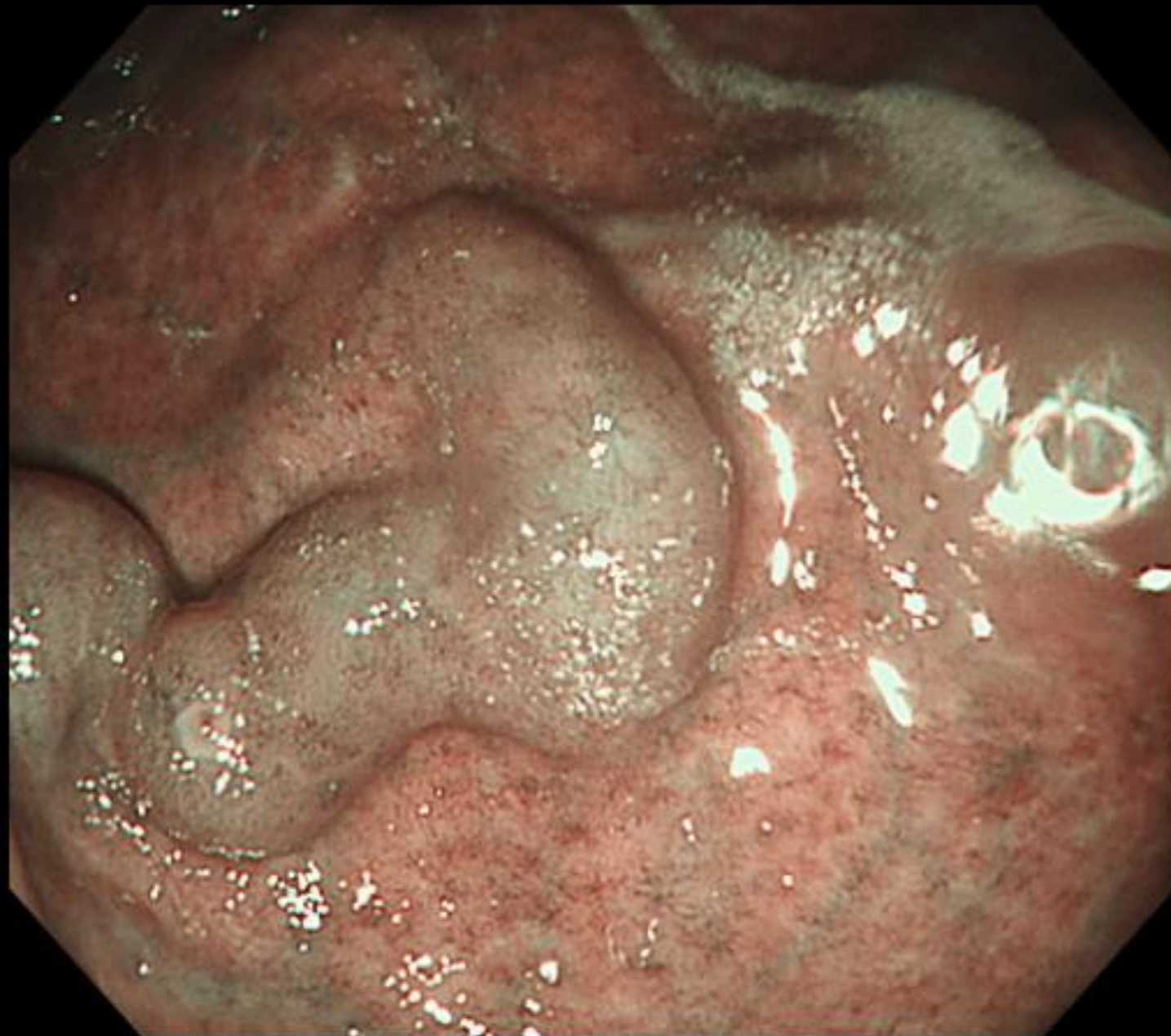

2018/08/10



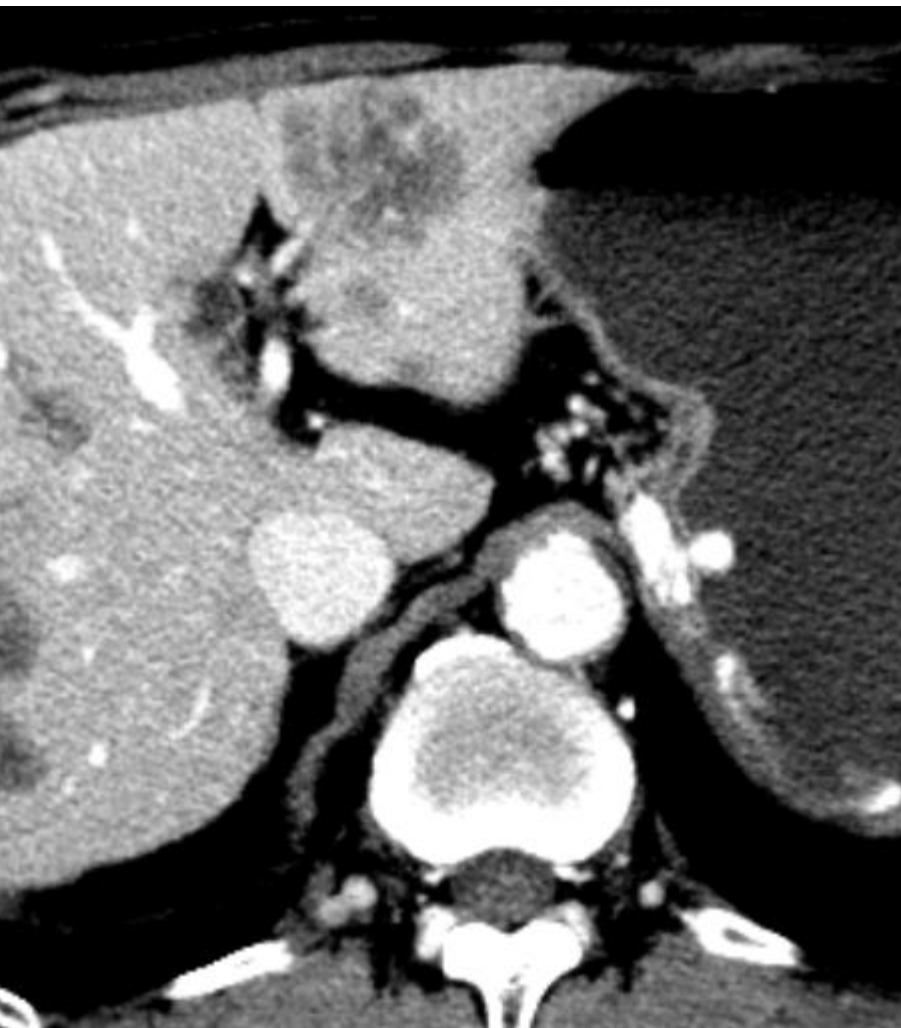

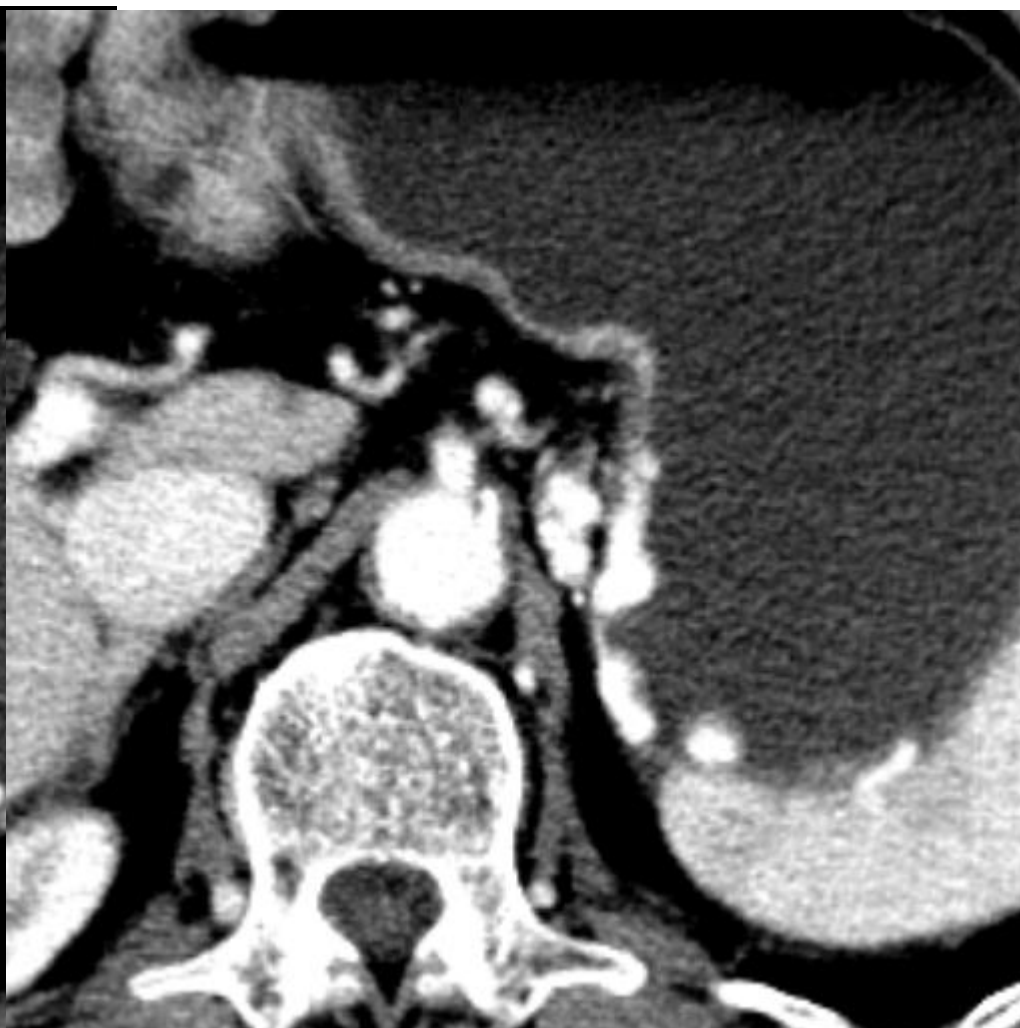

2018/08/15

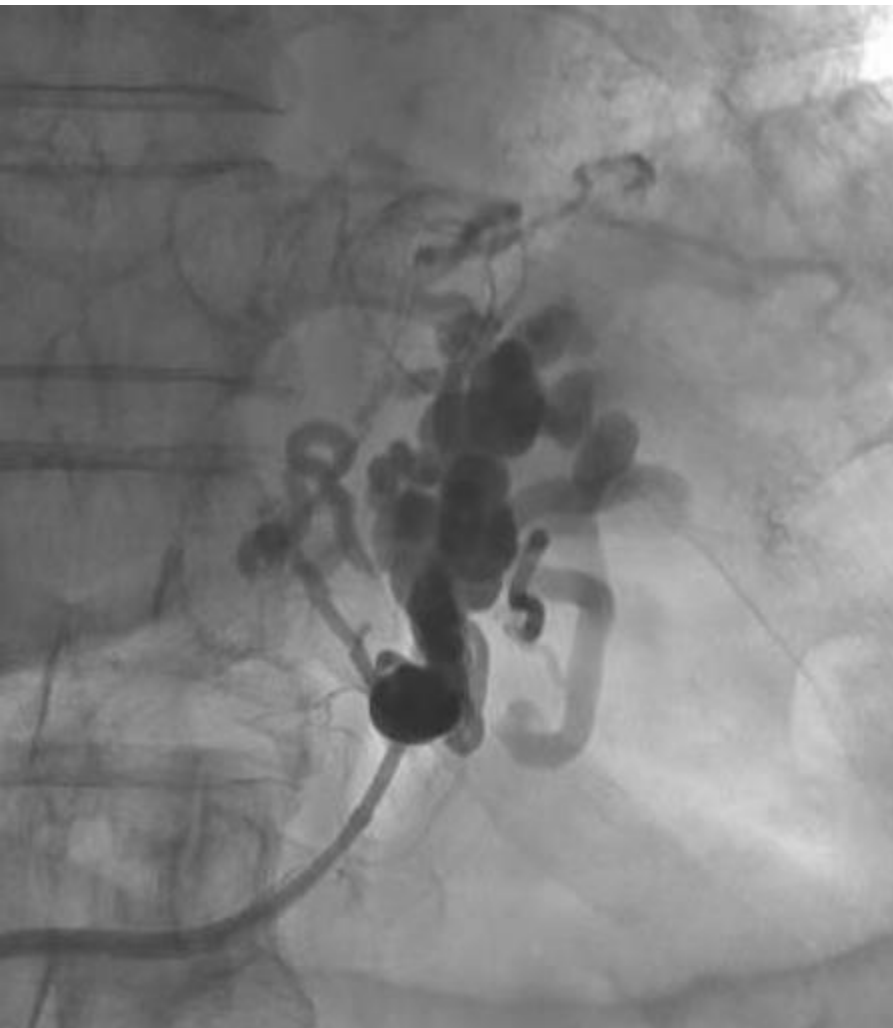

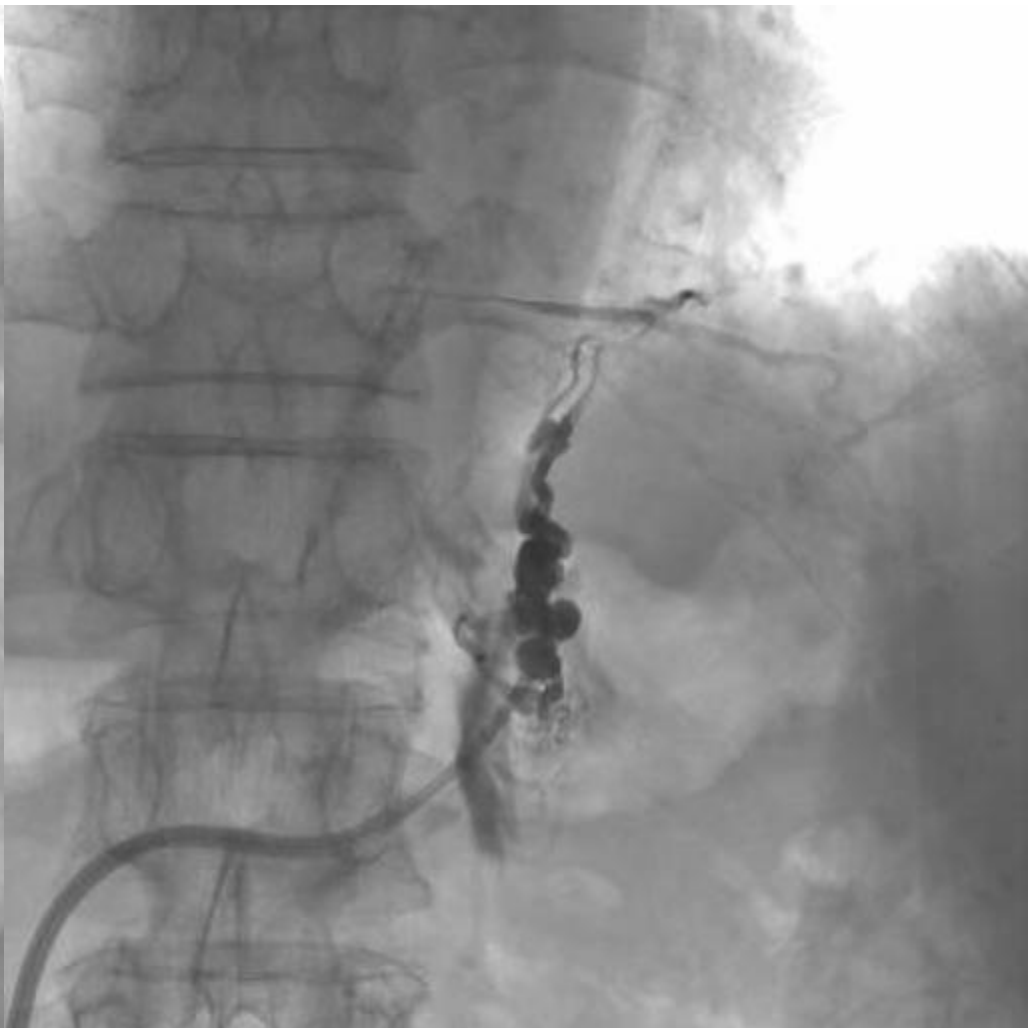

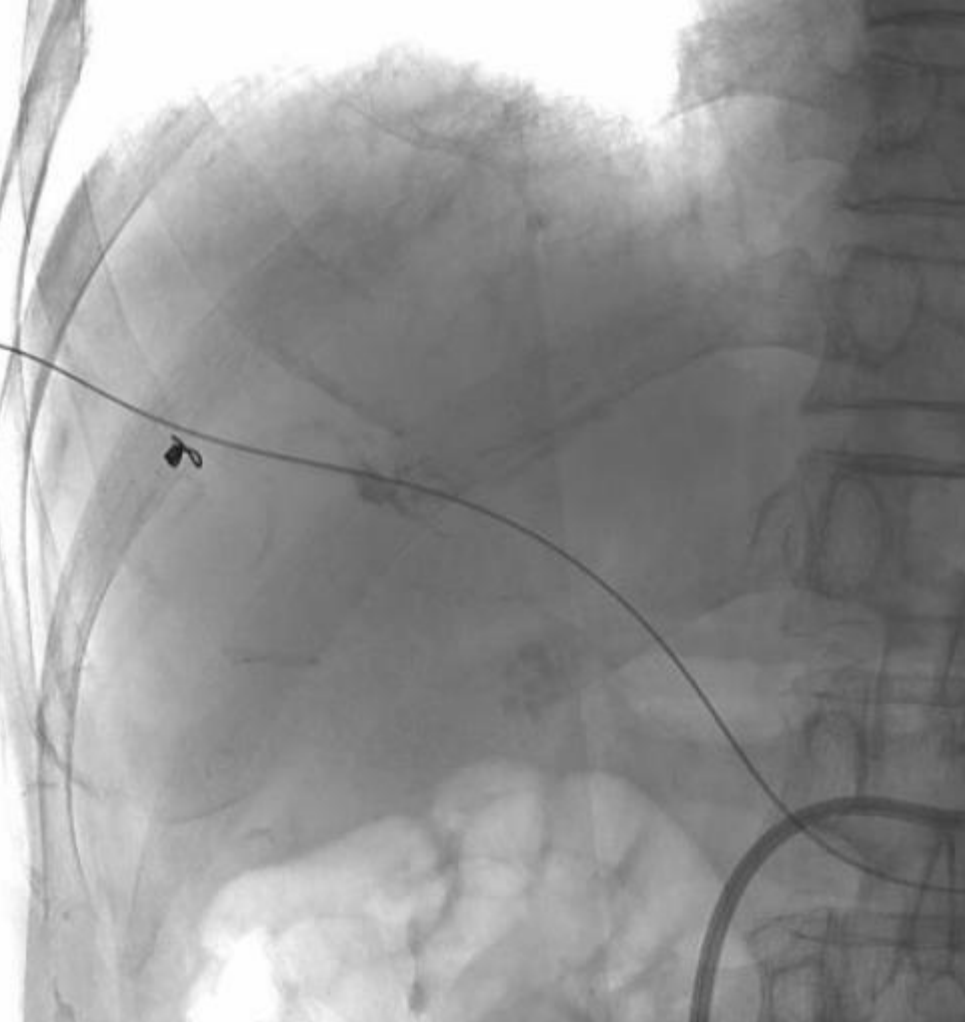

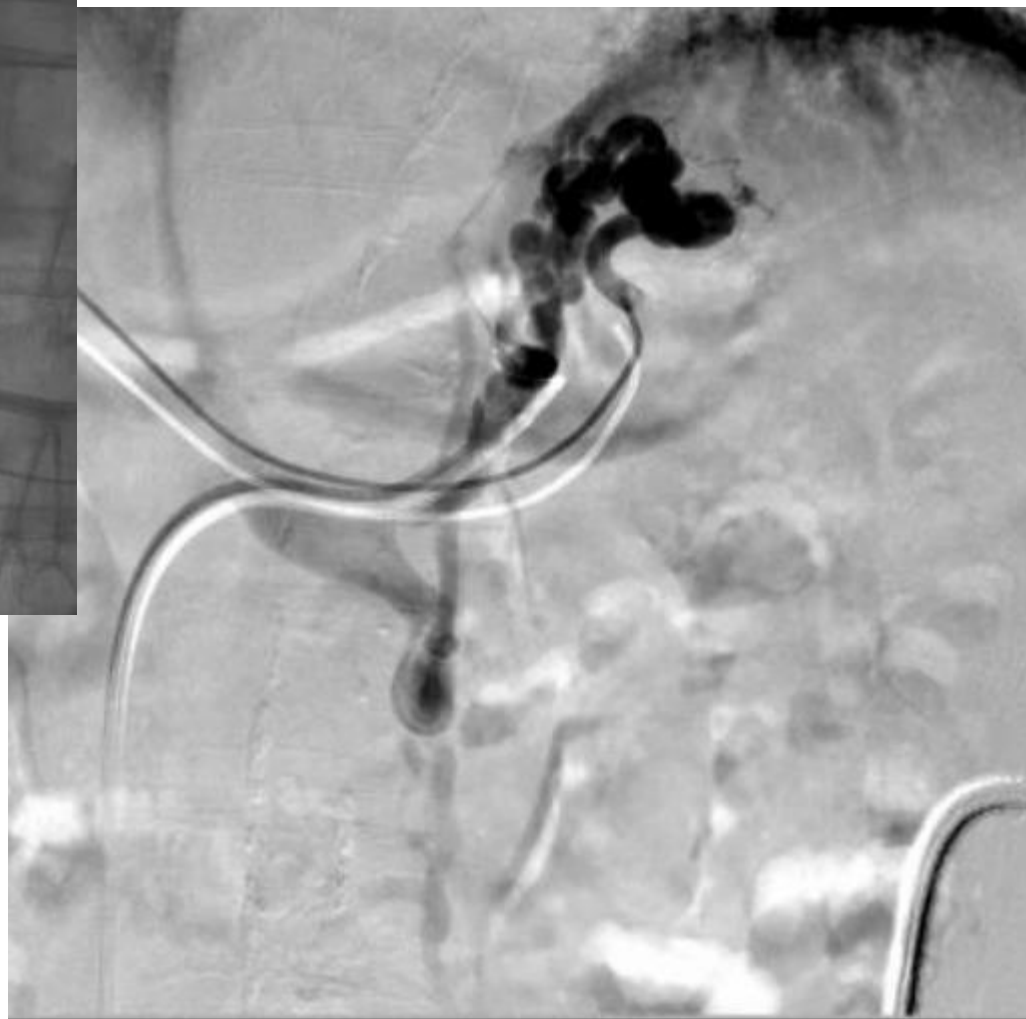

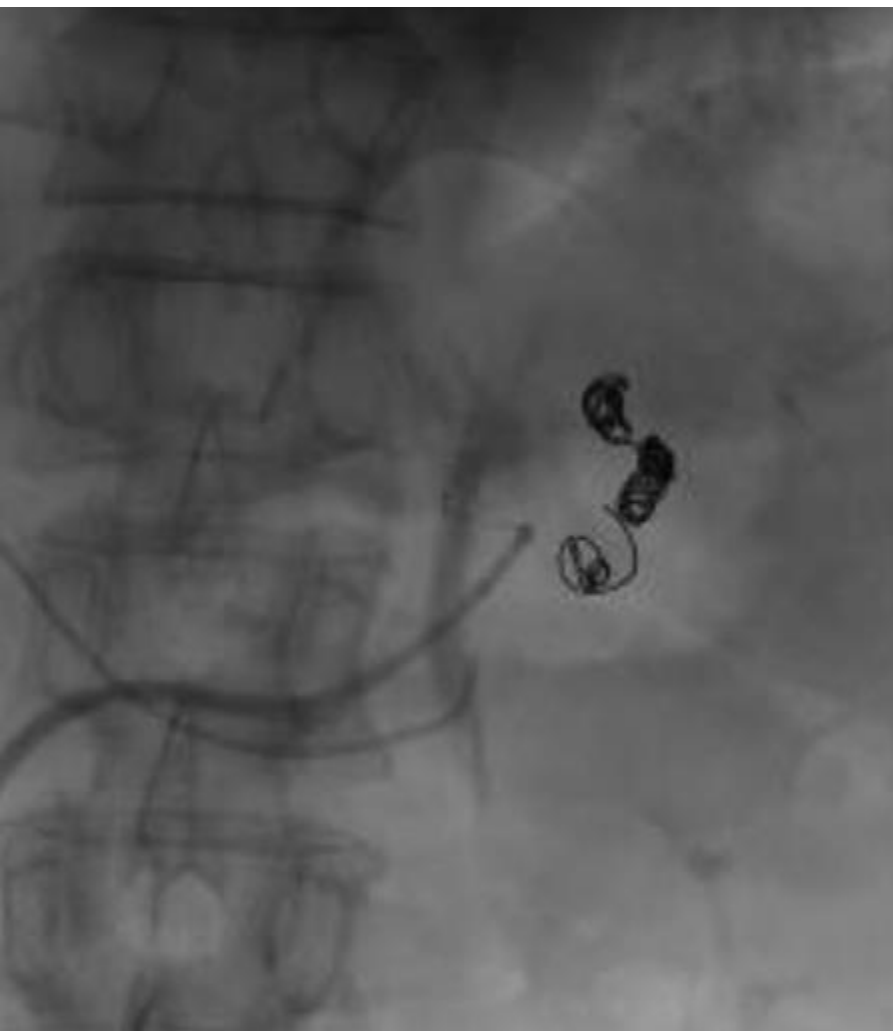

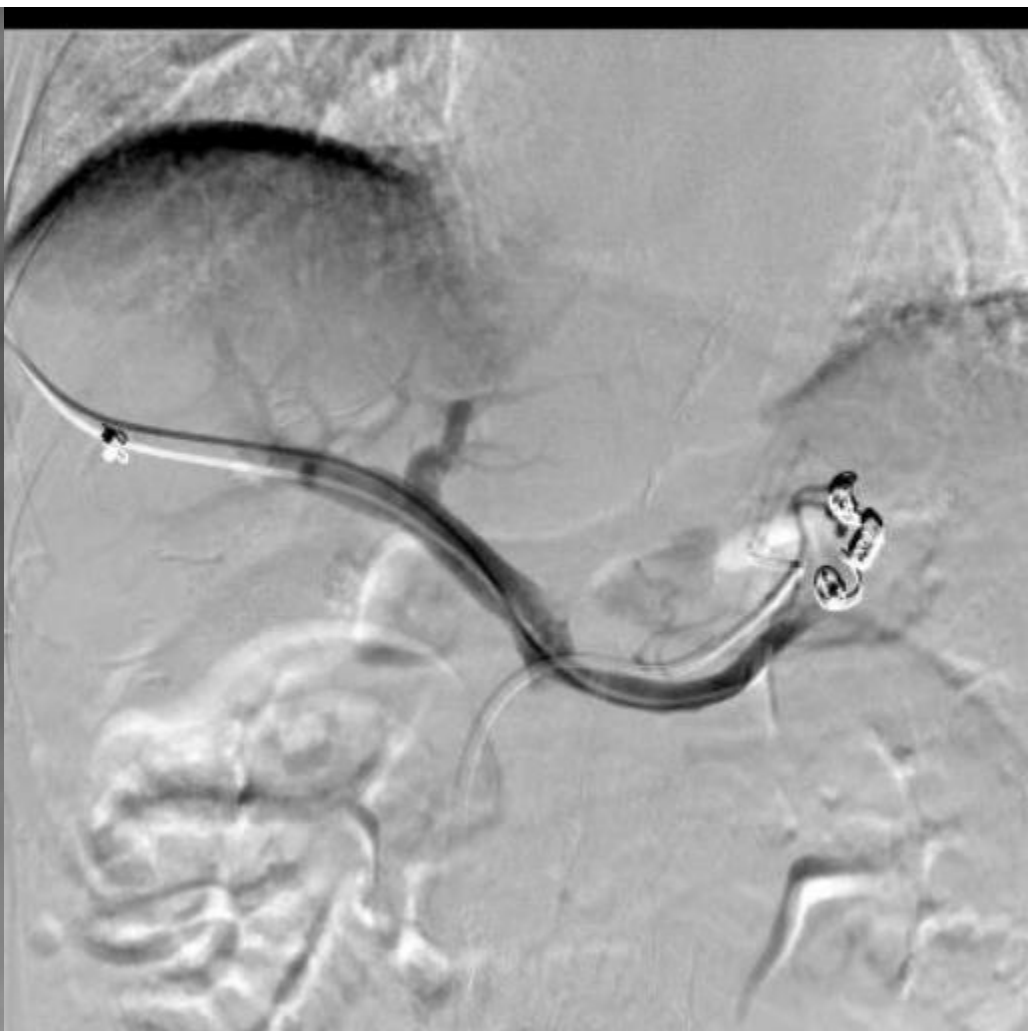

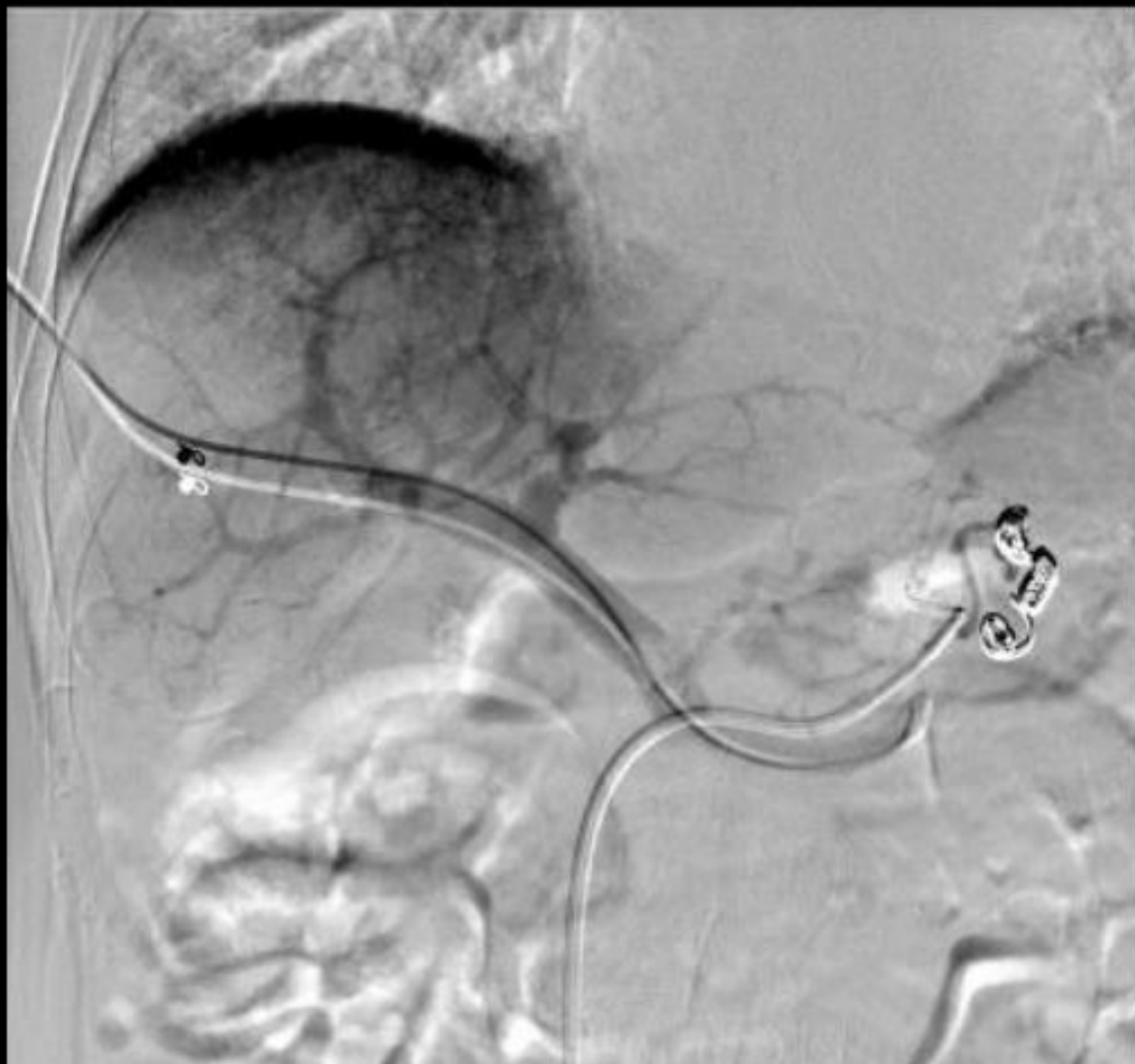

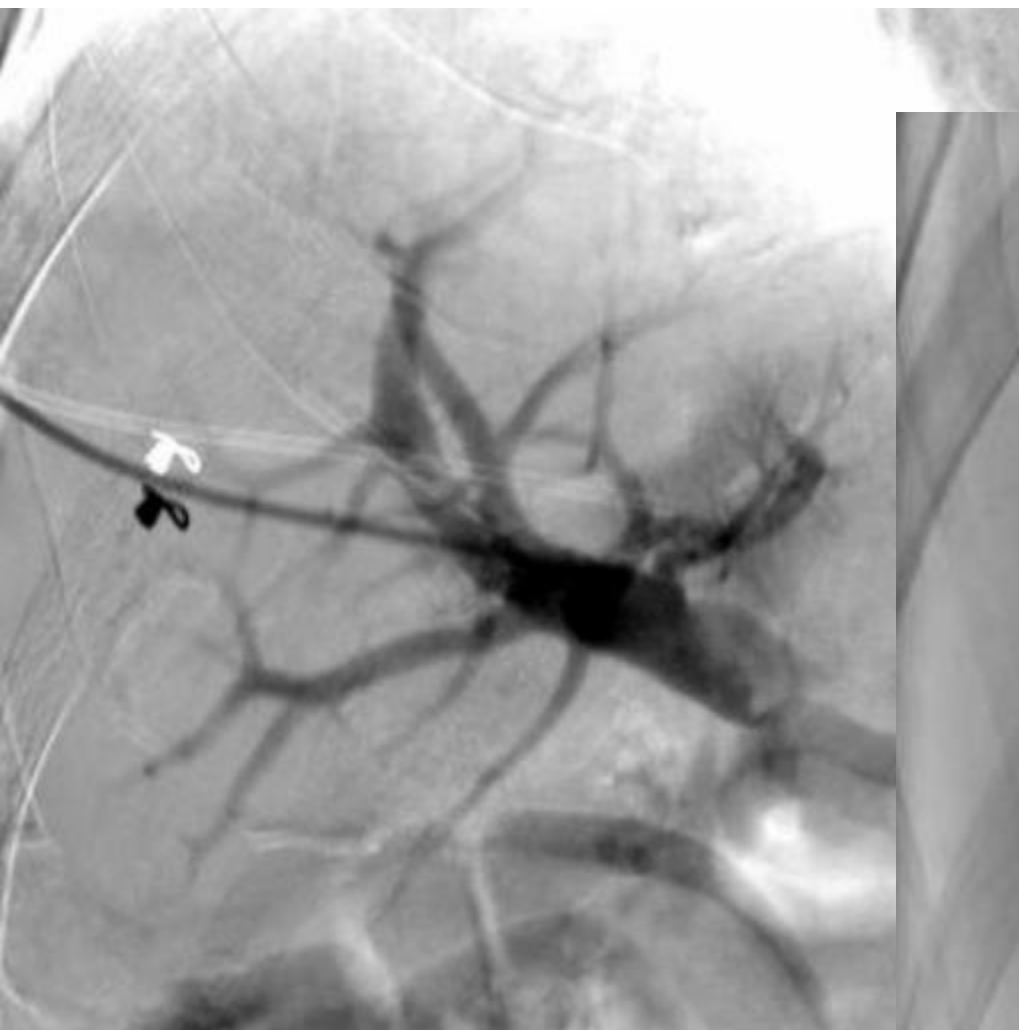

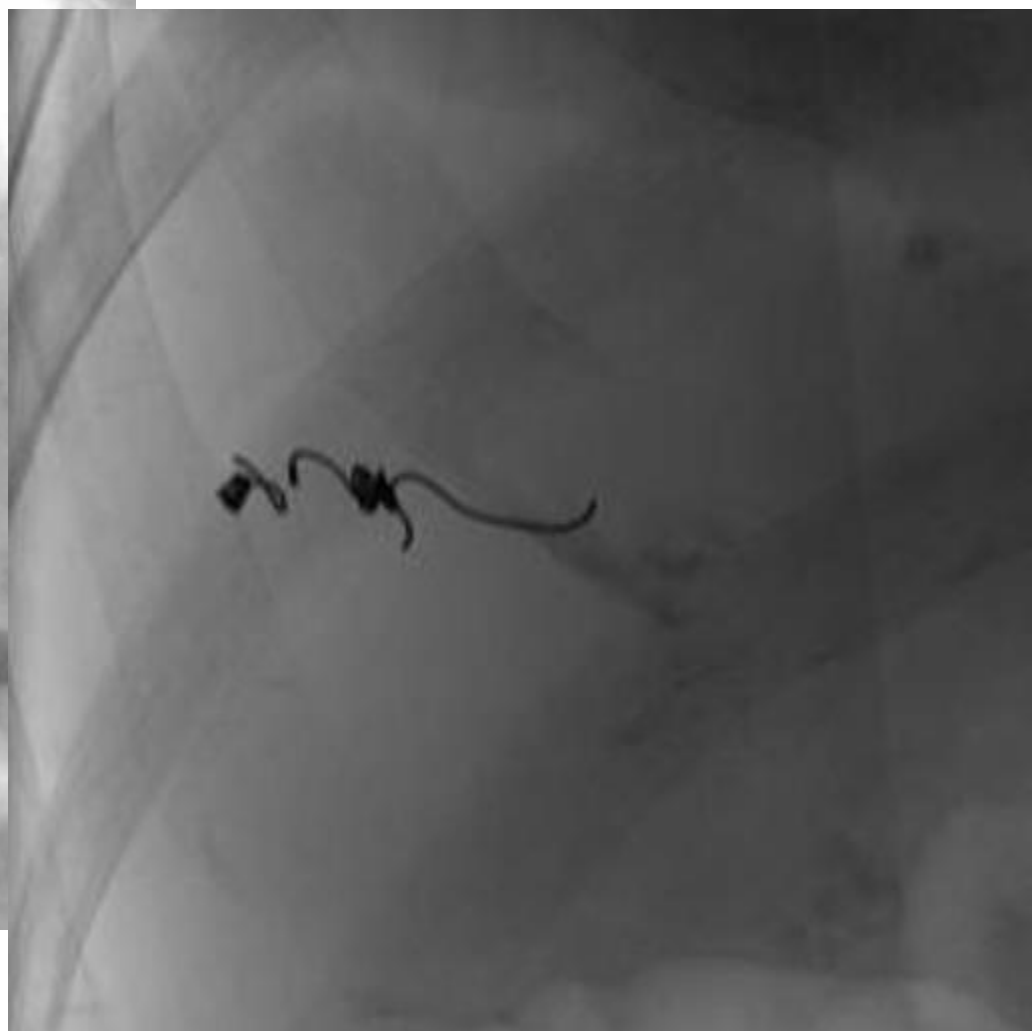

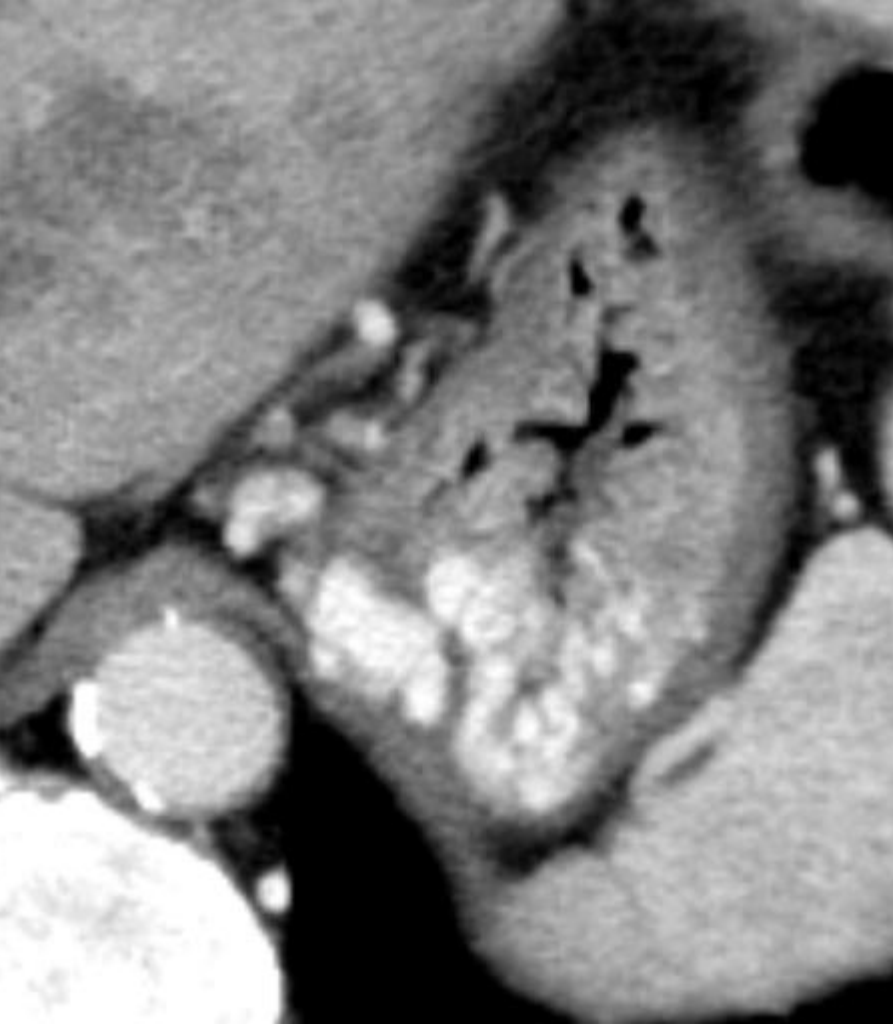

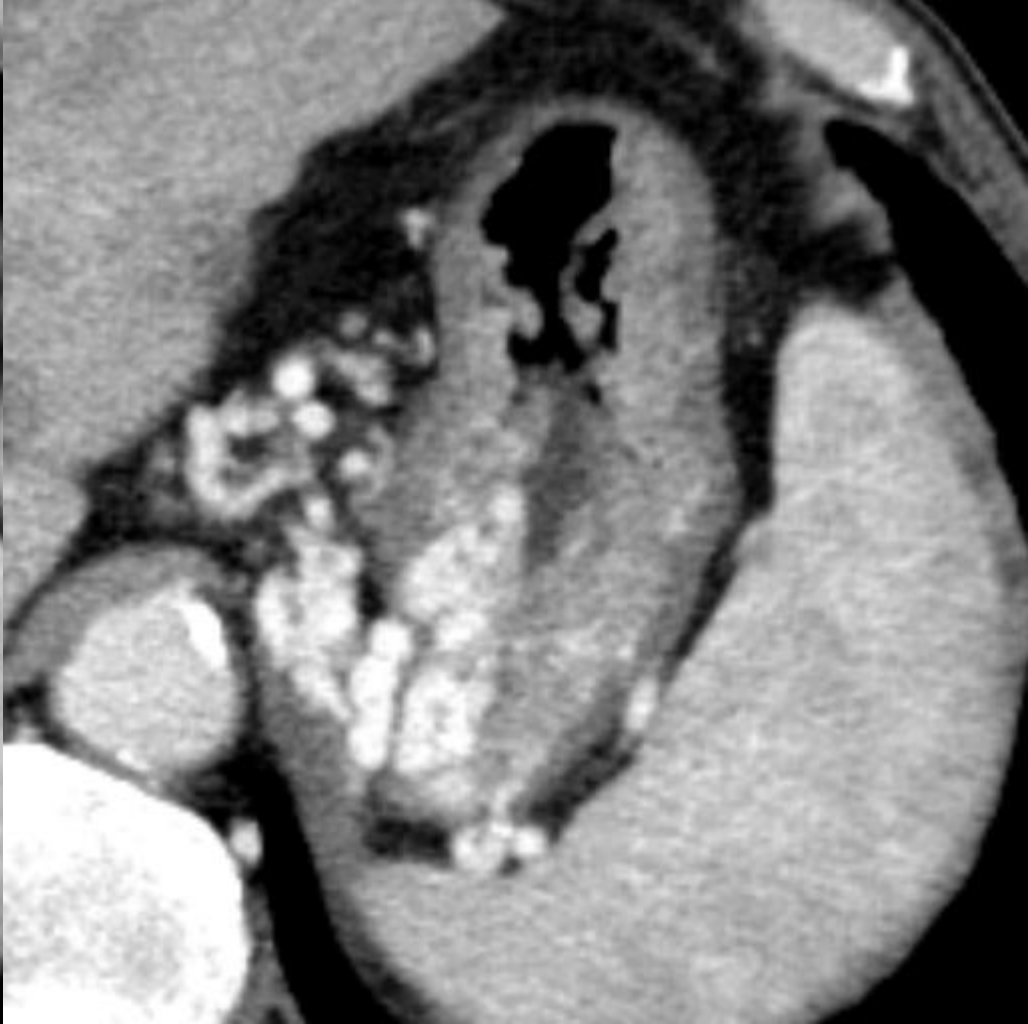

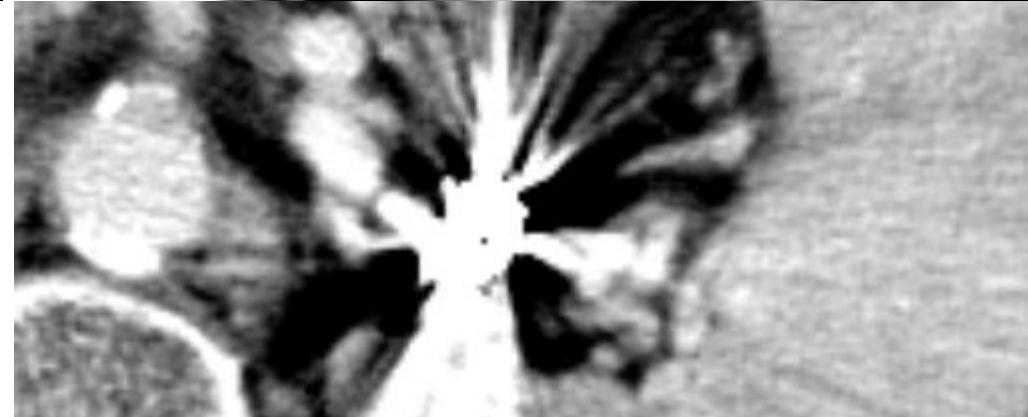

09/27

