

10年前のHCC-TACE再発なし

那須赤十字病院 放射線科
水沼 仁孝

2001年以前に直腸癌手術
2001年よりCTにてf/u
AFP,CA19-9,CEA正常

2007/11/12



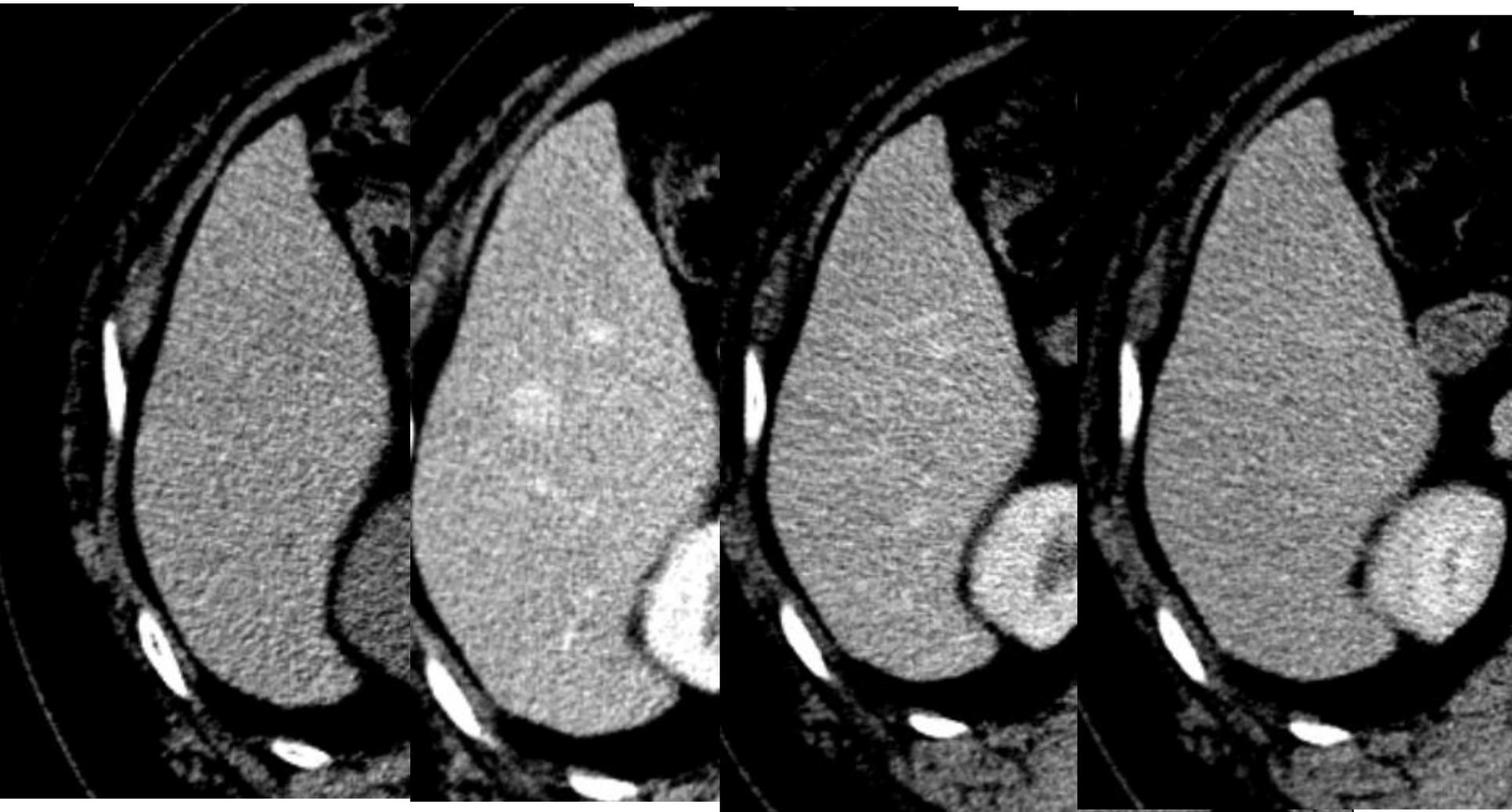

2008/01/25

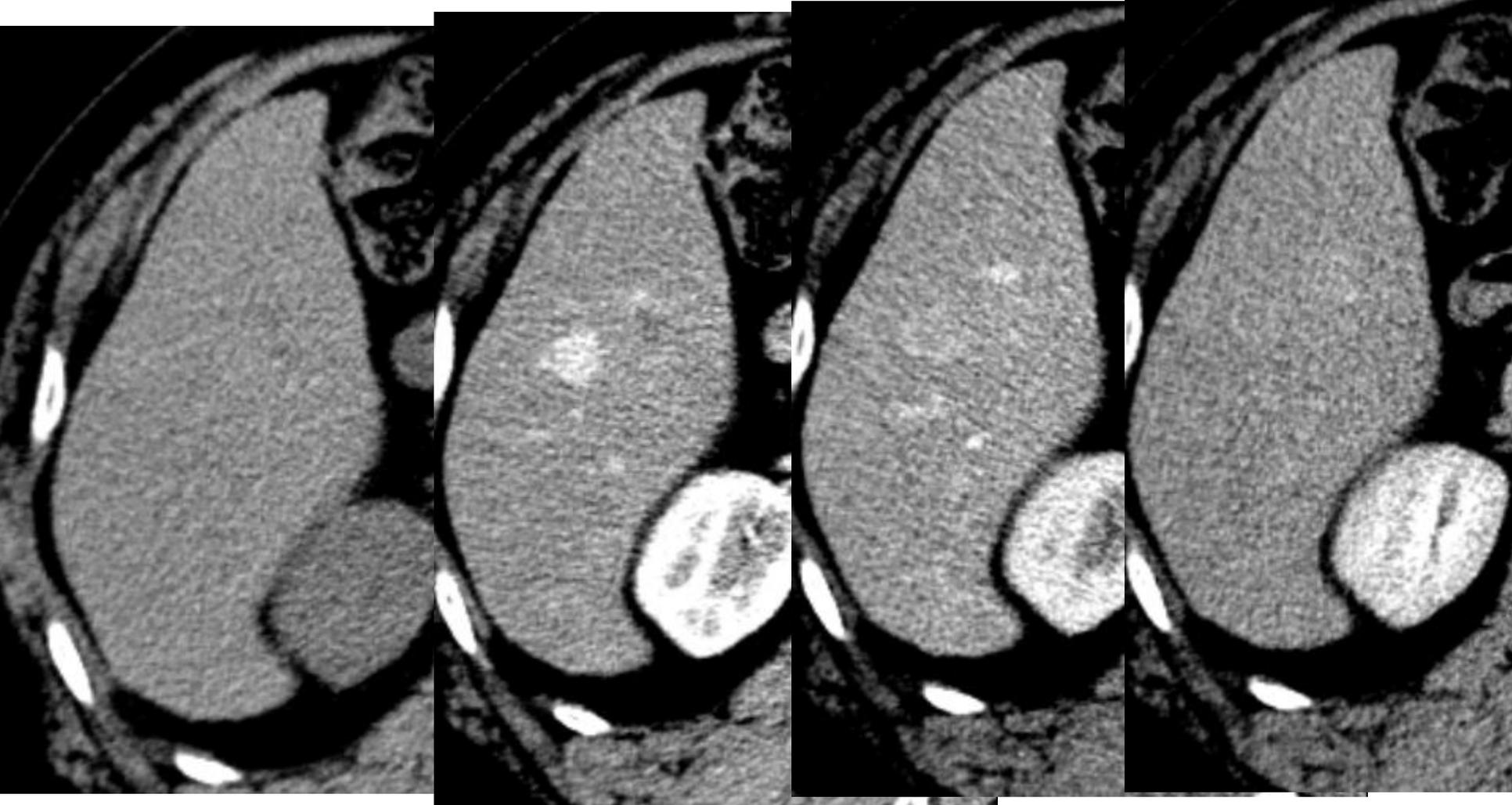

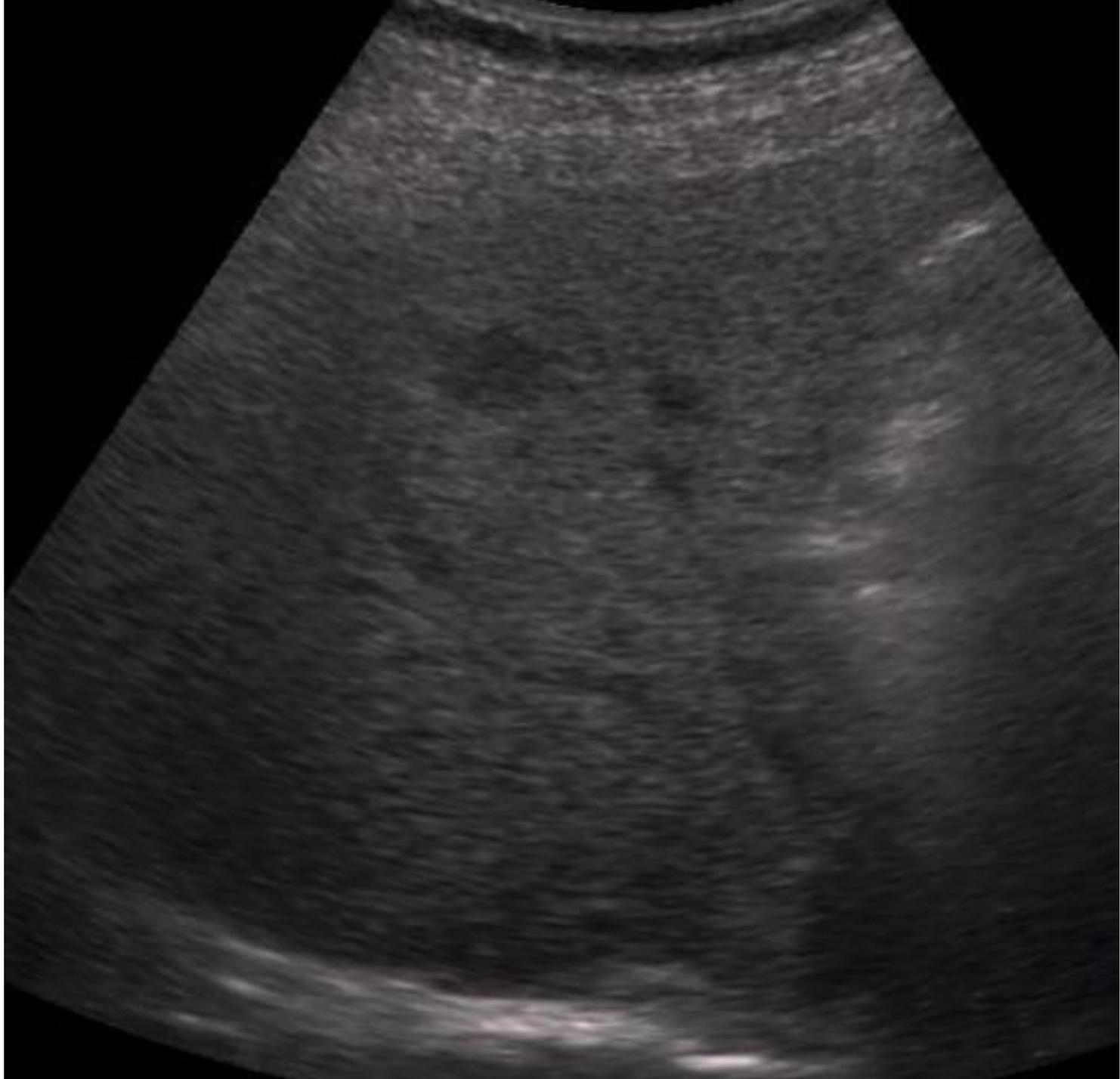

2008/2/20







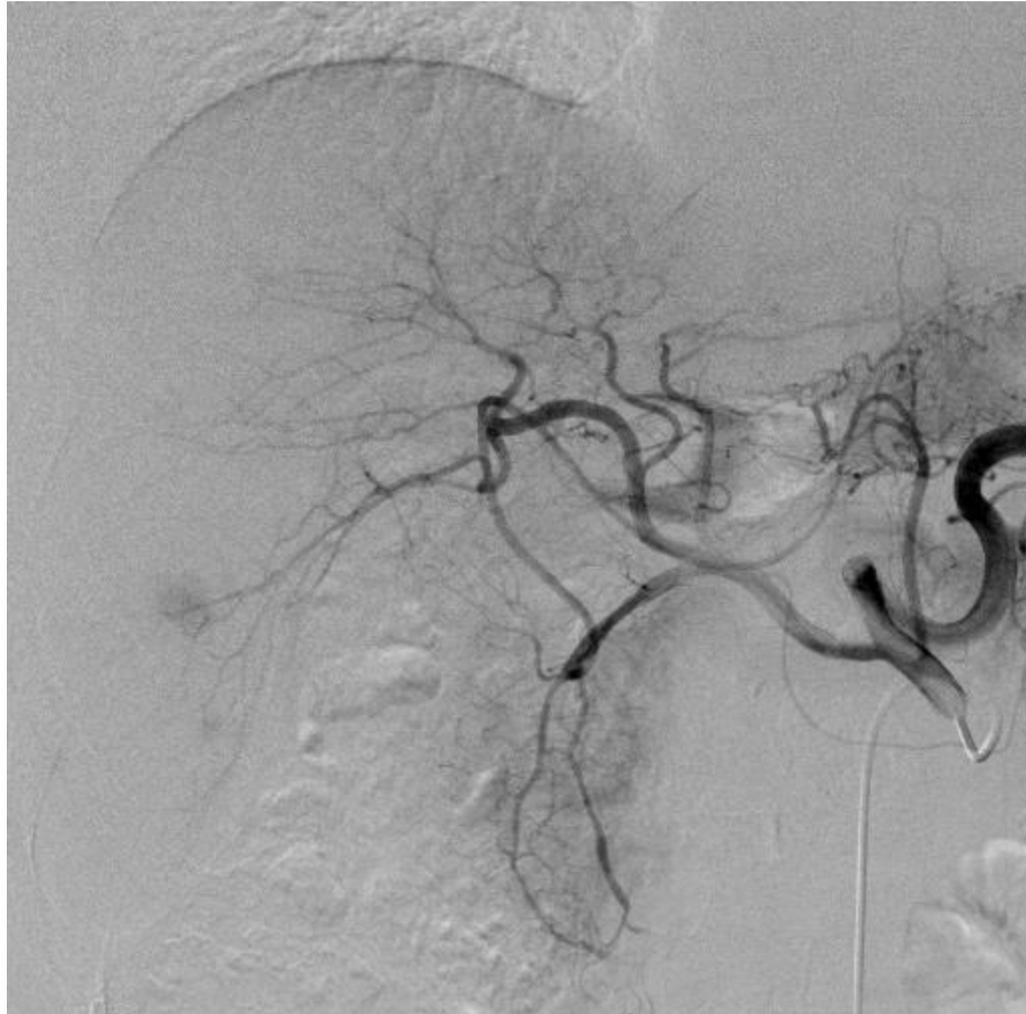

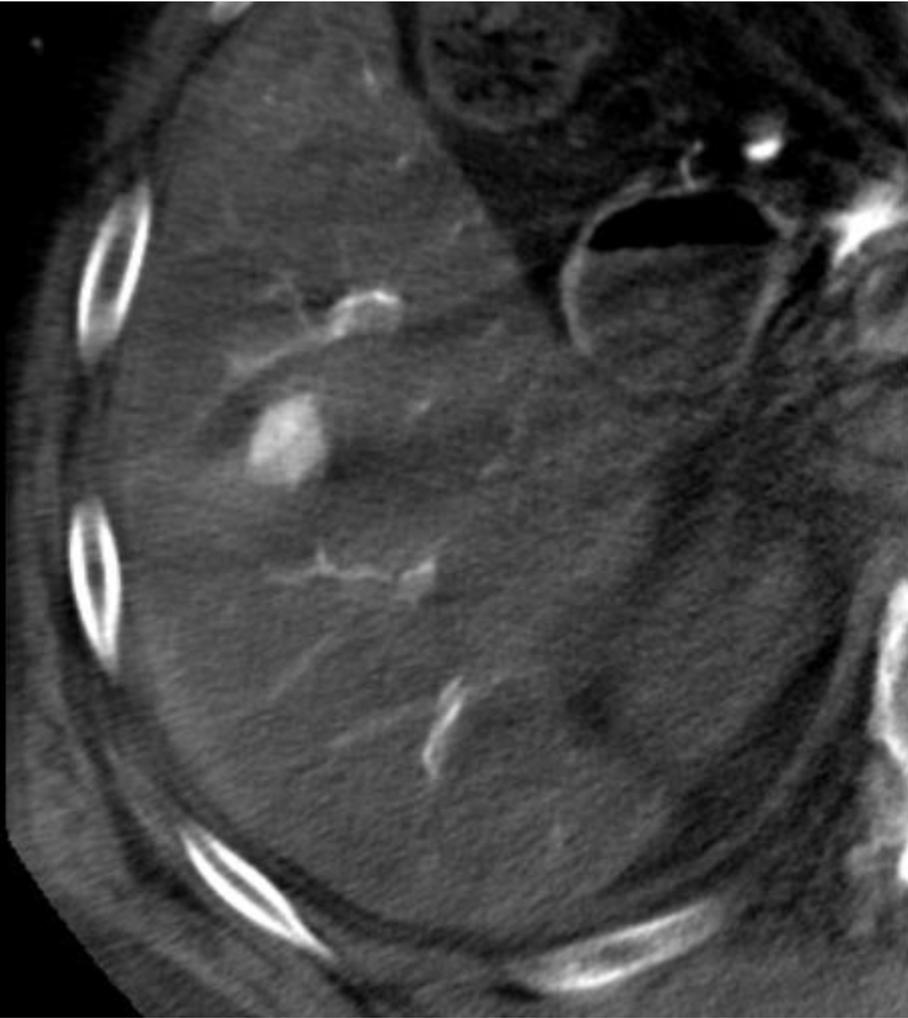

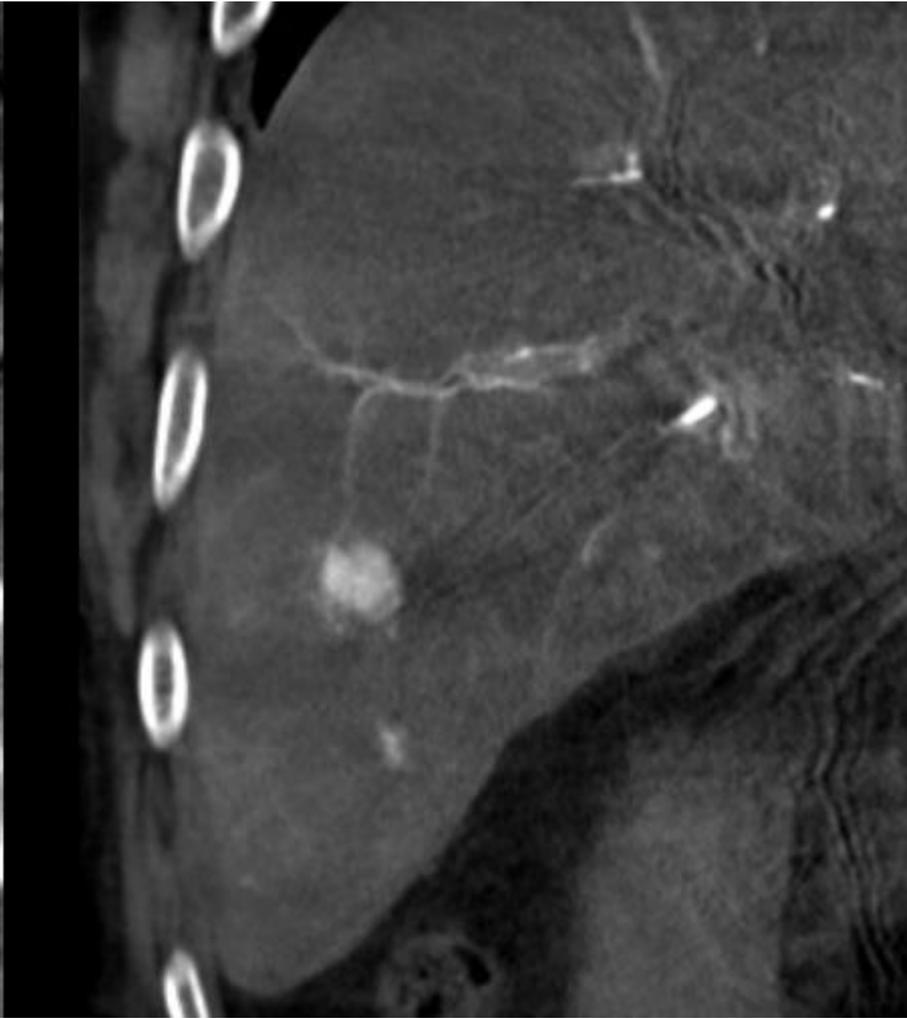

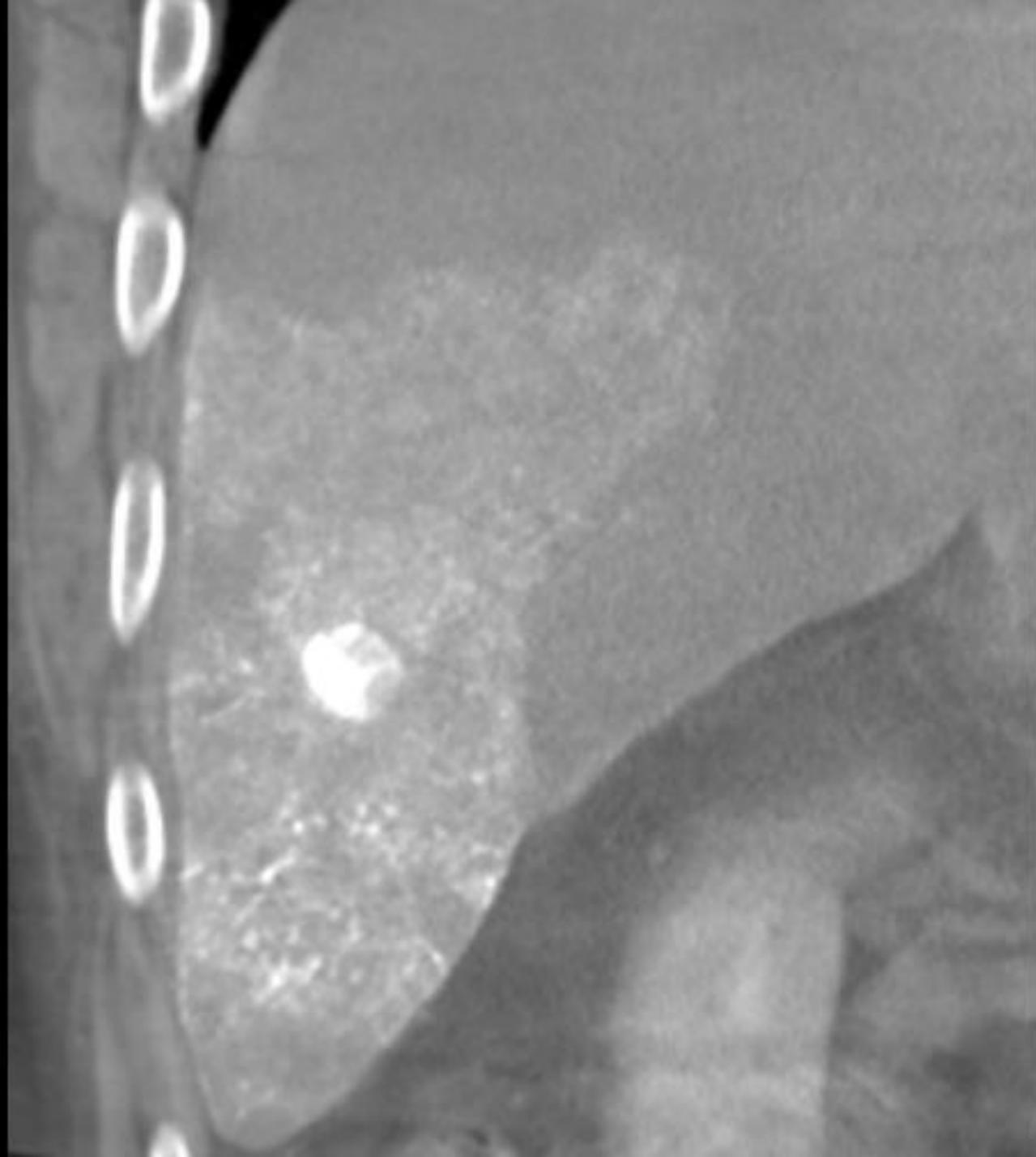

2018/11/15

