

人工透析後の両側腎嚢胞内出血例に対するTAE



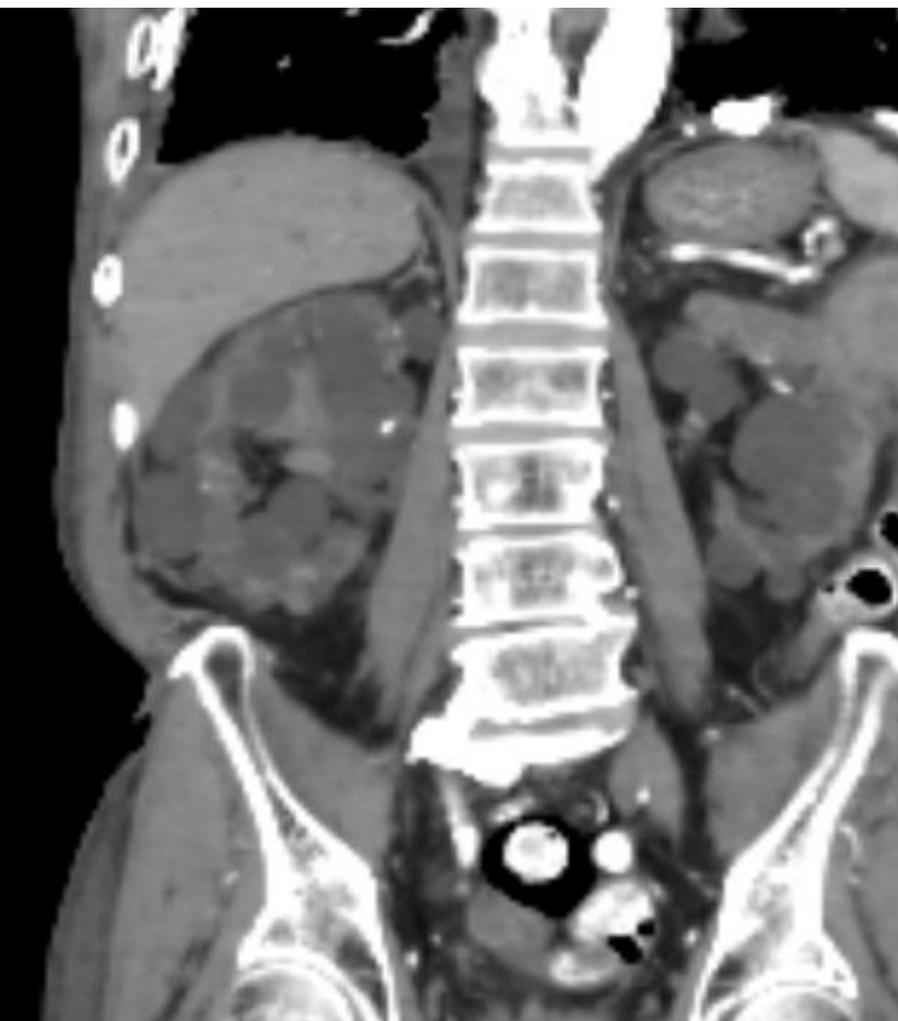

交通事故 外傷パンスキャン
2019/09/05 15:15:57



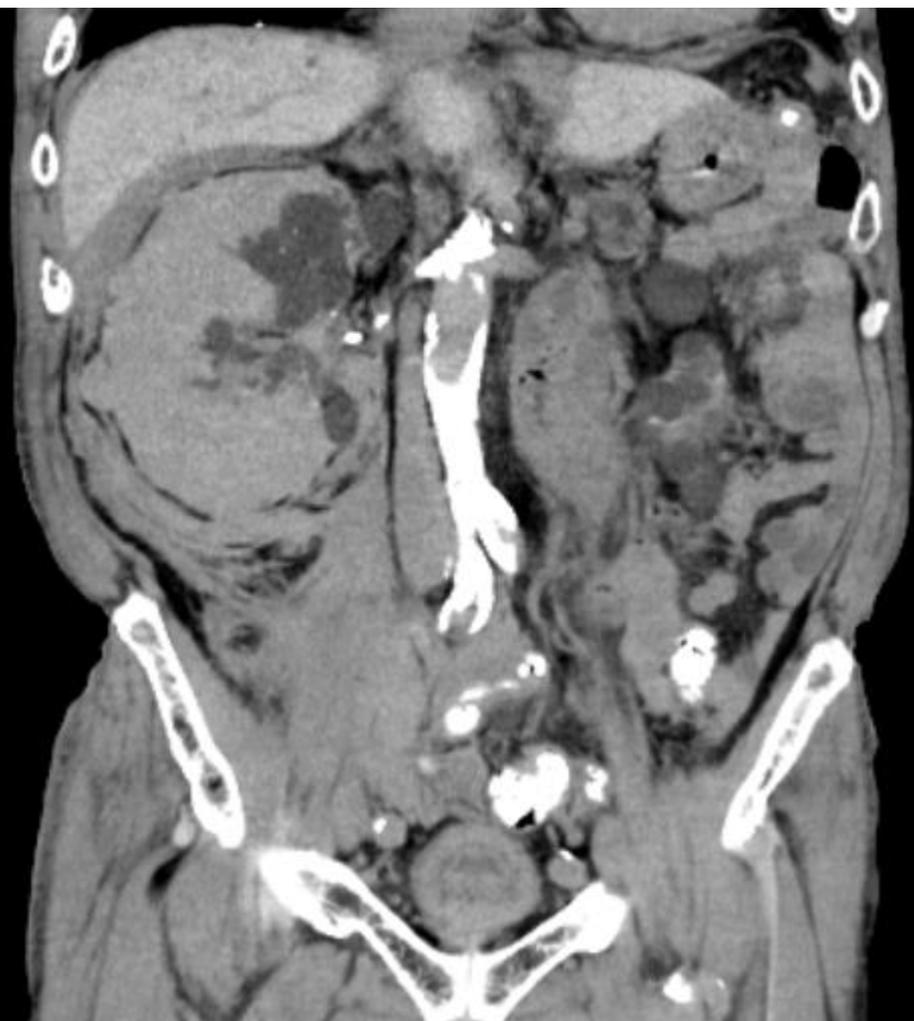

左肋骨骨折 胸水貯留f/u
2019/09/06 08:42:09
人工透析後の両側腎嚢胞内出血例

