TAE:子宮摘出後、骨盤鬱血症候群？

水沼仁孝

那須赤十字病院











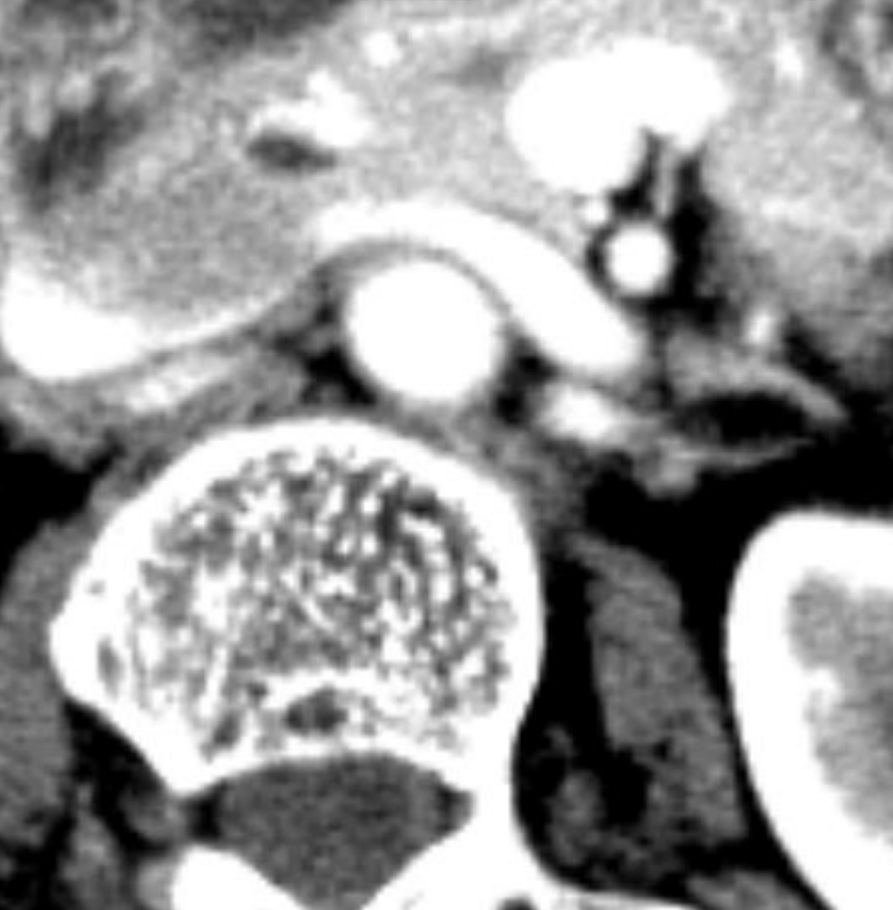

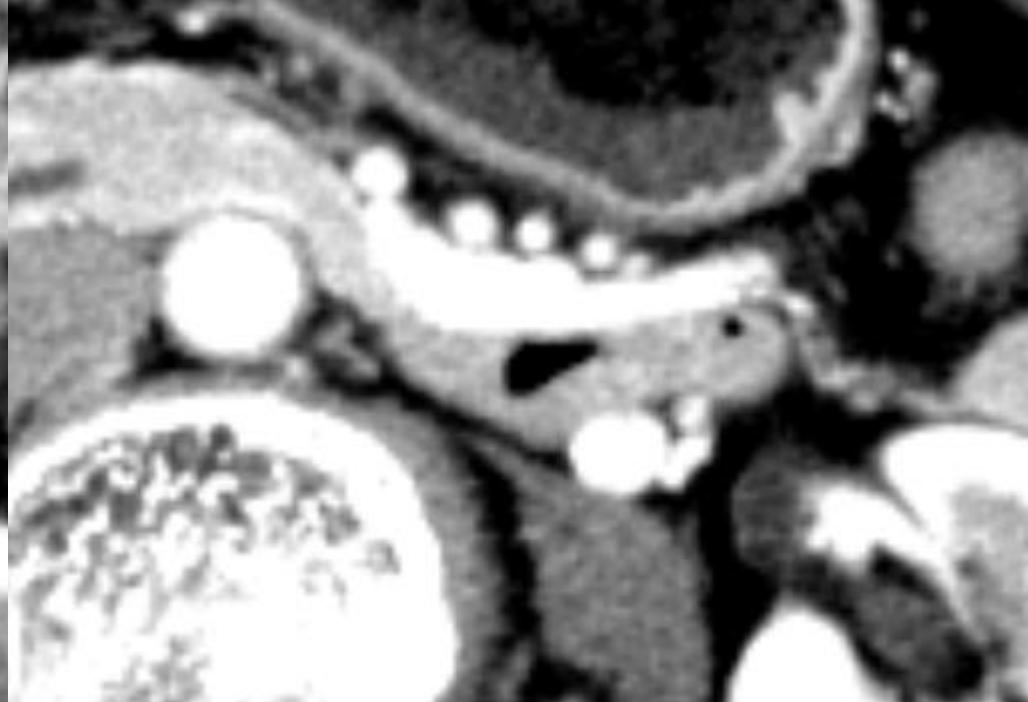

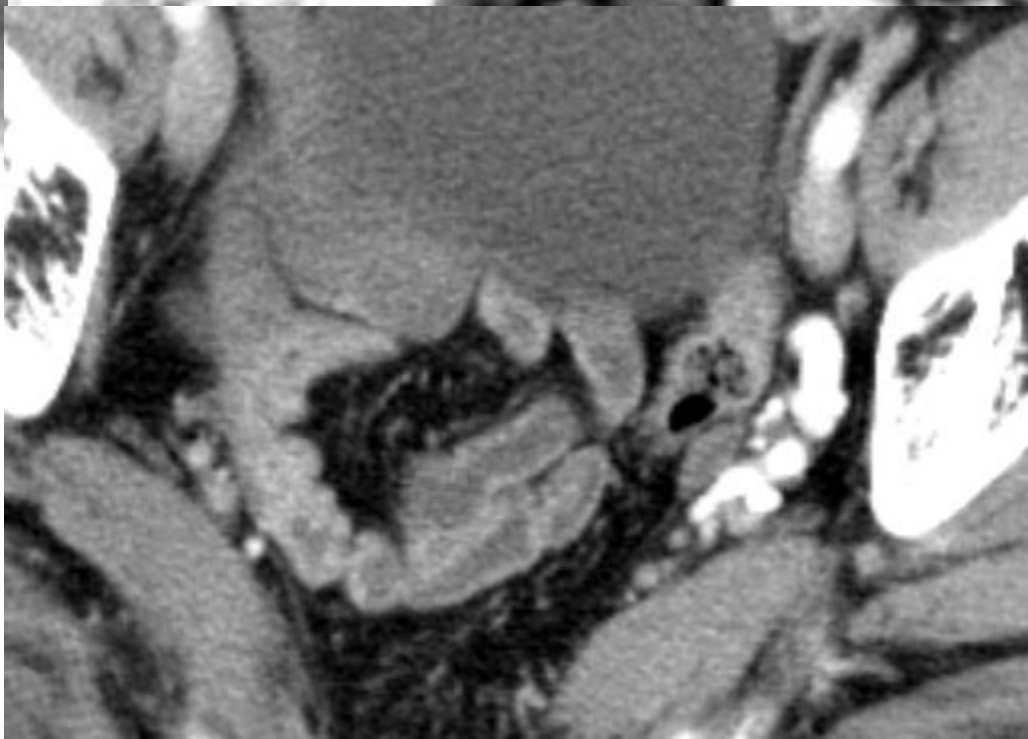

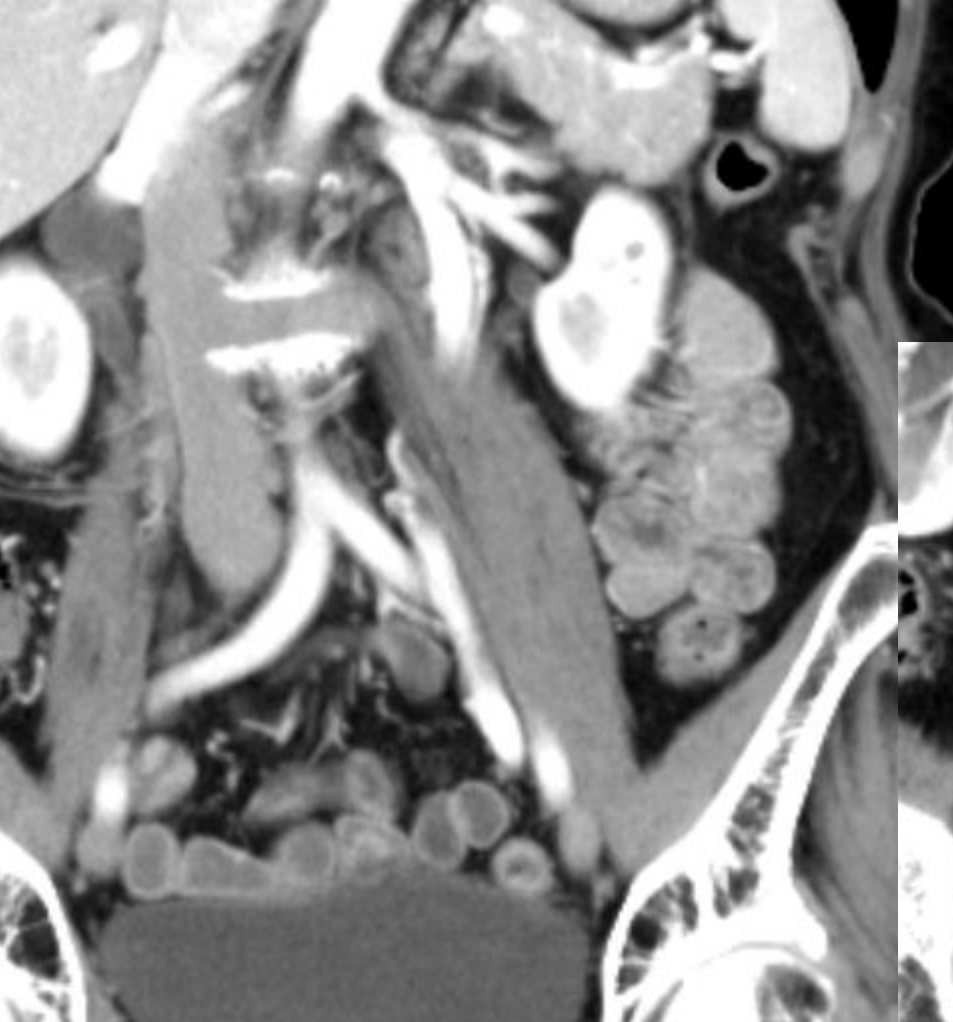

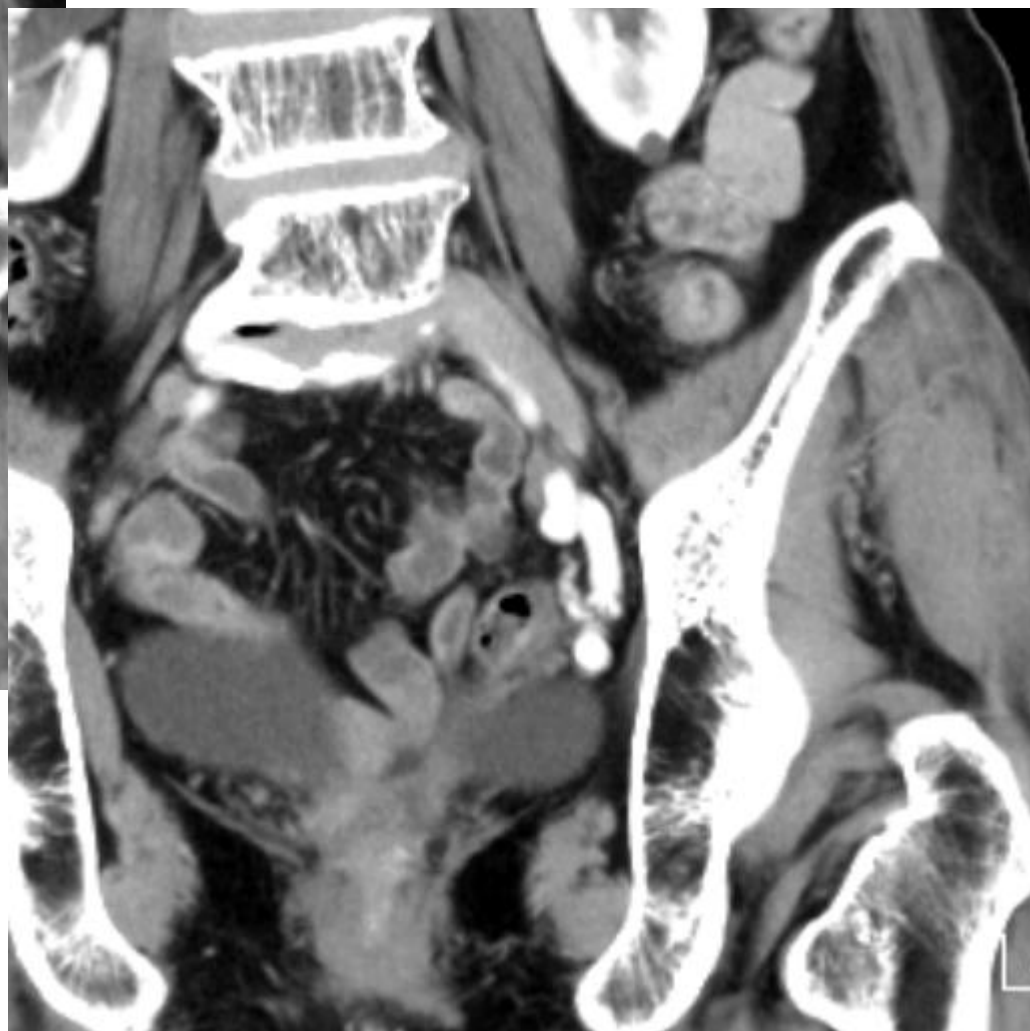

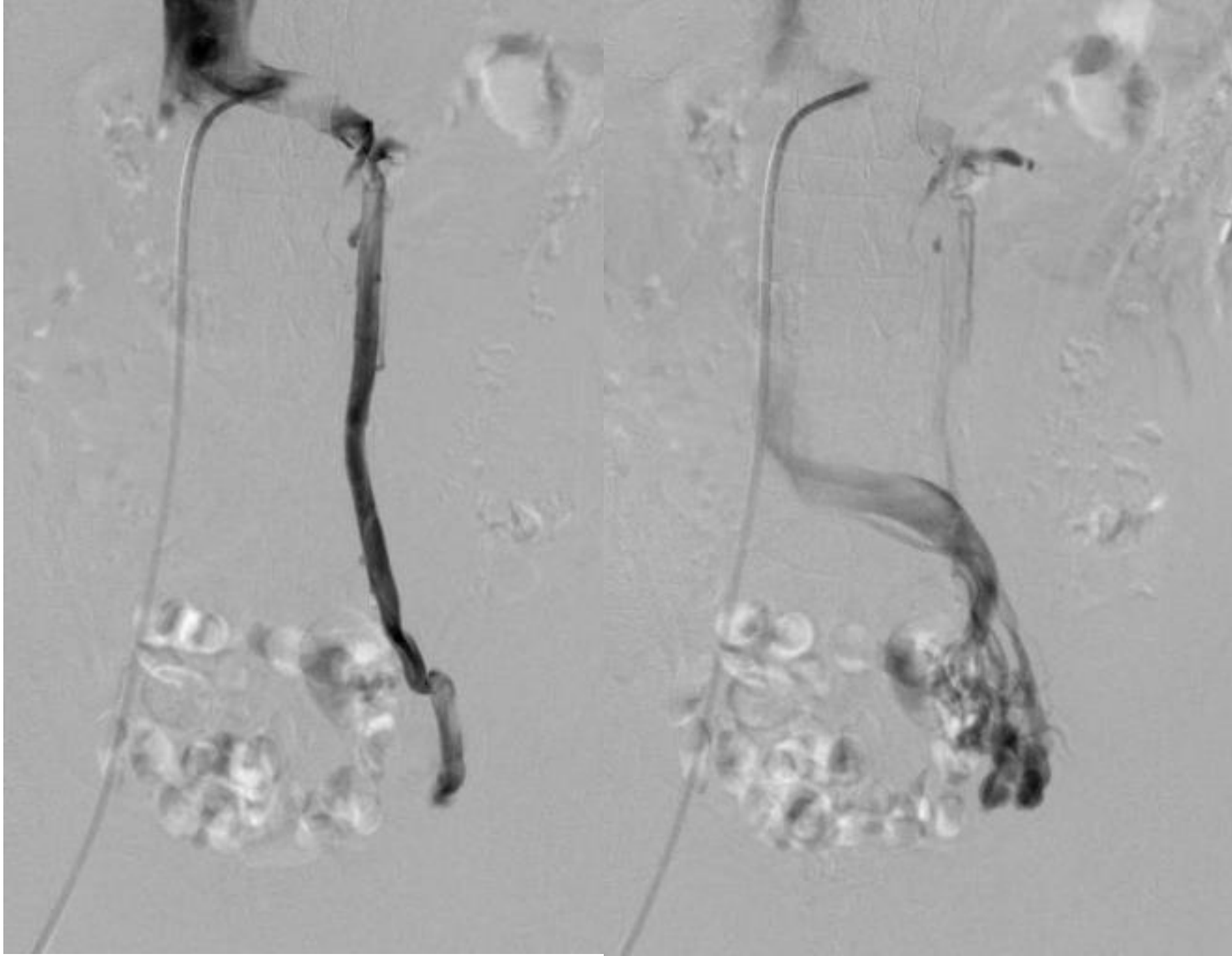

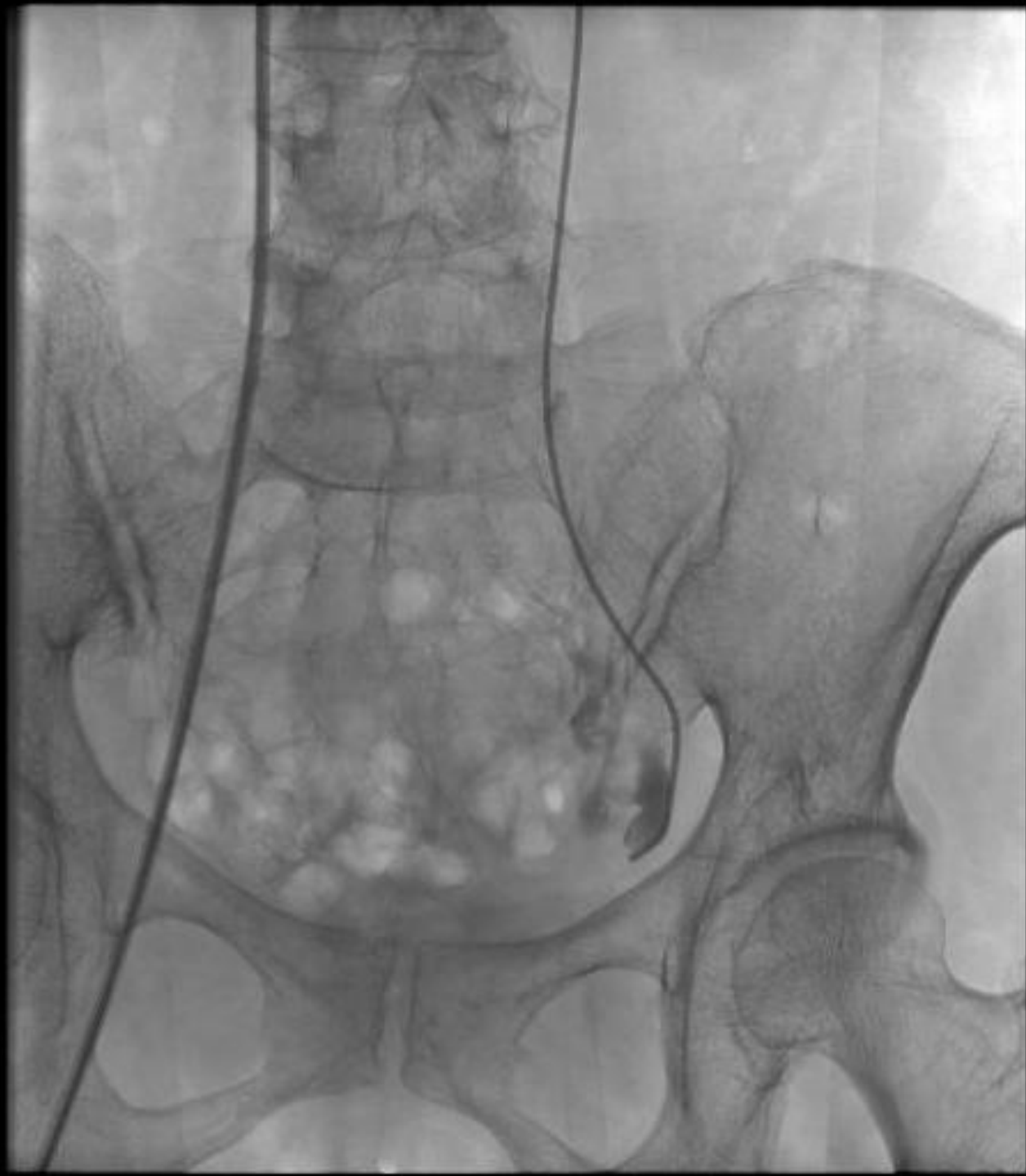

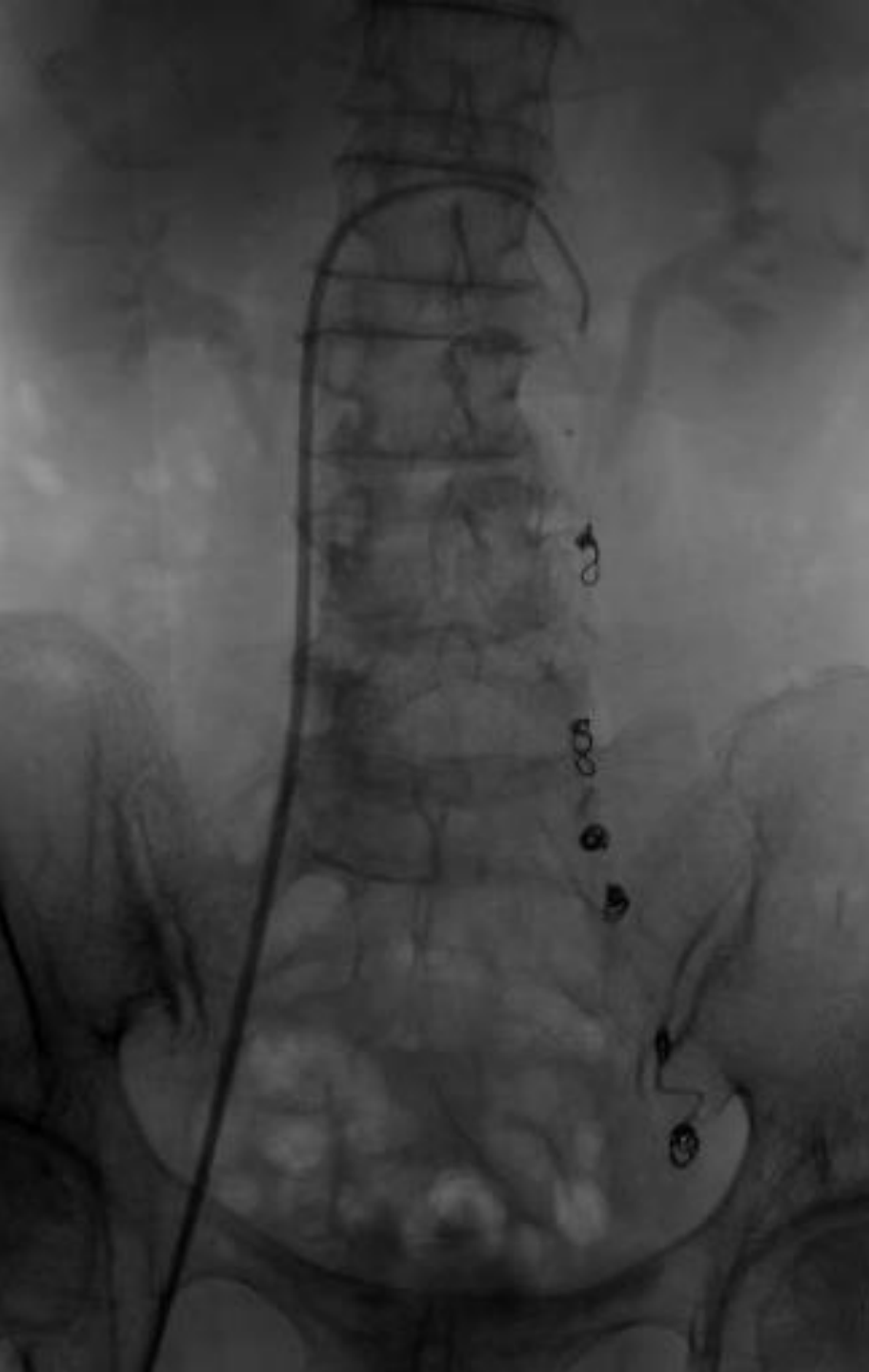

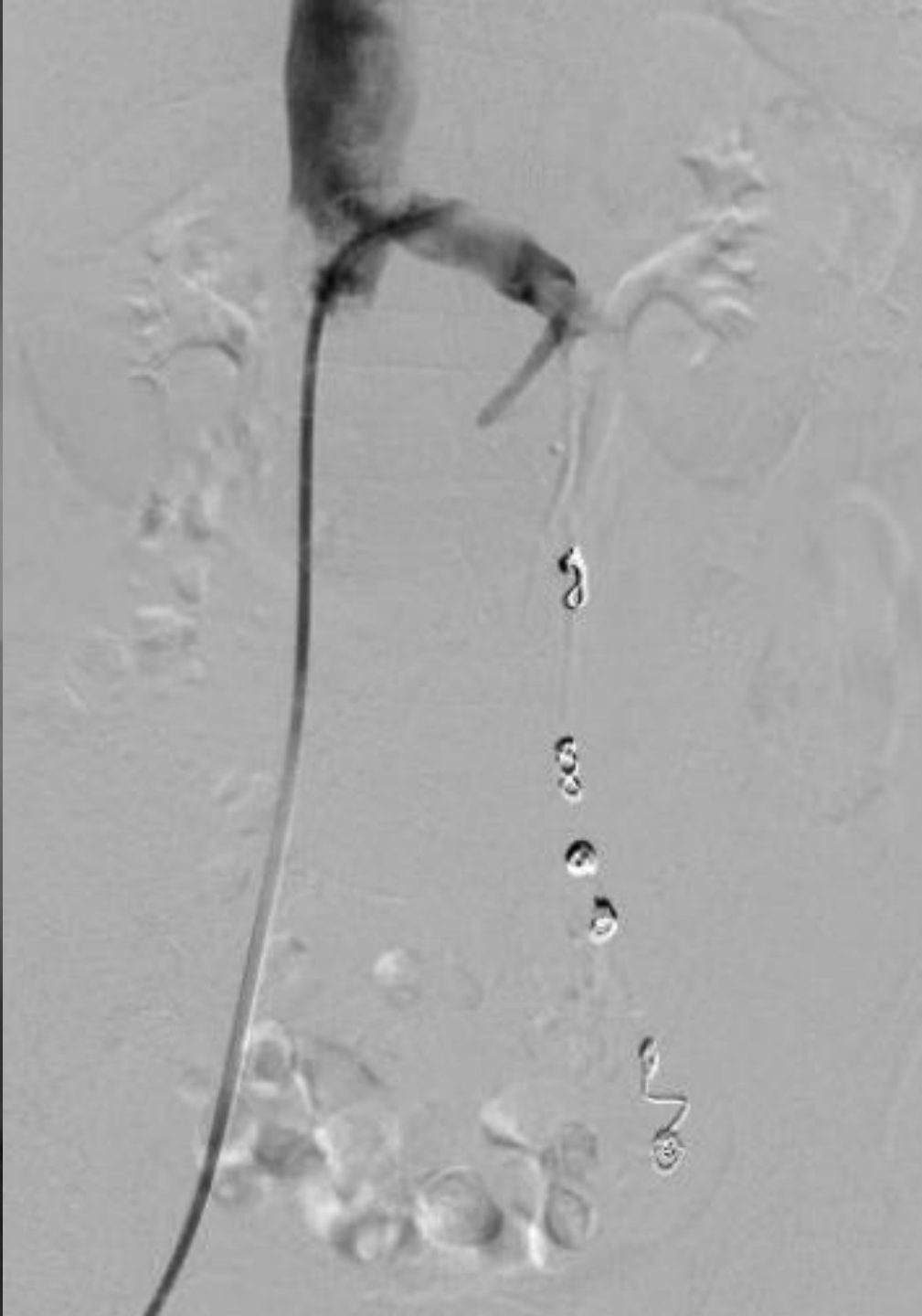

結語

- 子宮摘出前の時点では骨盤鬱血症候群のク
ライテリアを満たしていたが、摘出後は左腸
骨静脈にシャントが形成されており、果たして
うっ血状態が持続していたか、疑問。
- 訴えは腸管の癒着？