

CVポ^oート:カテーテル屈曲、左無 名静脈内で血栓形成

水沼仁孝

那須赤十字病院

病歴

- 08/27 下腹部痛にて産婦人科受診/筋腫？
骨盤MR:直腸癌？
- 09/04 CT:多発肝転移、リンパ節転移
- 09/27 CVポート留置
- 10/10 1回目化学療法(入院)
- 10/31 創離開、1x0.7cm大の黄色痂皮
外来・在宅化学療法
- 11/01 創部より液漏れ、但し、ヘパリンロック
時に漏れはなし。



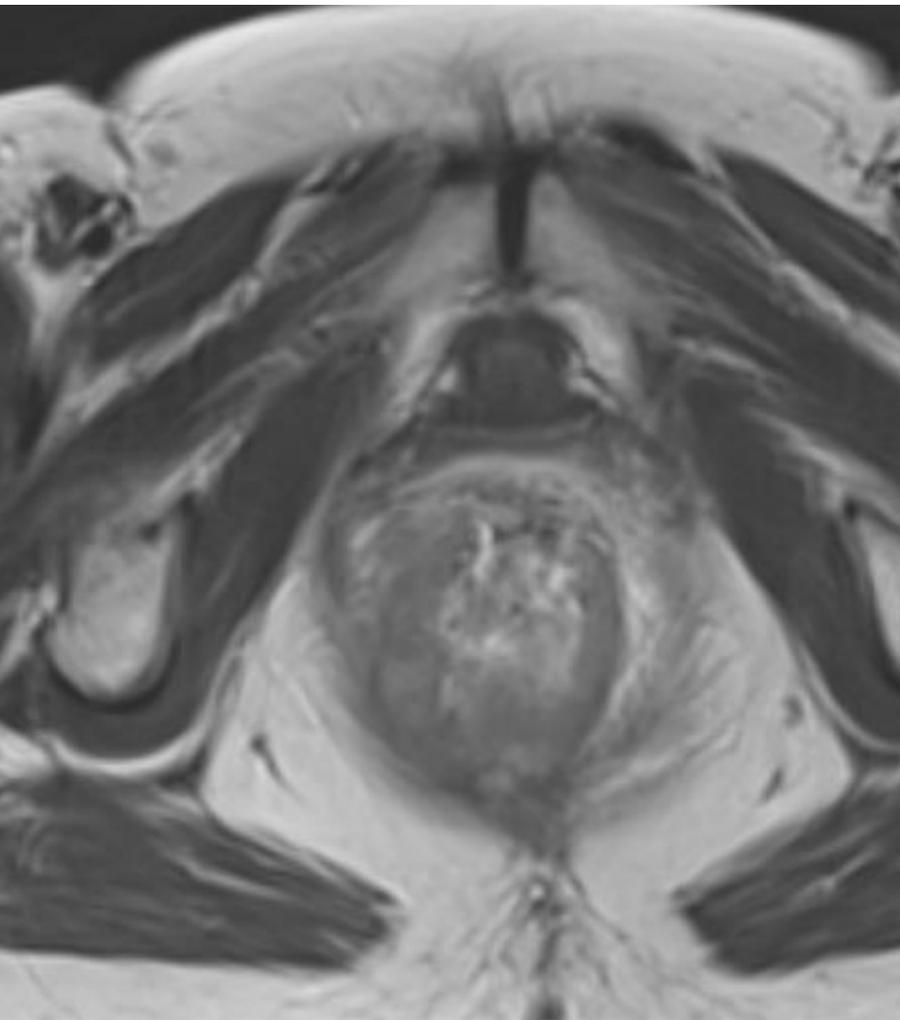

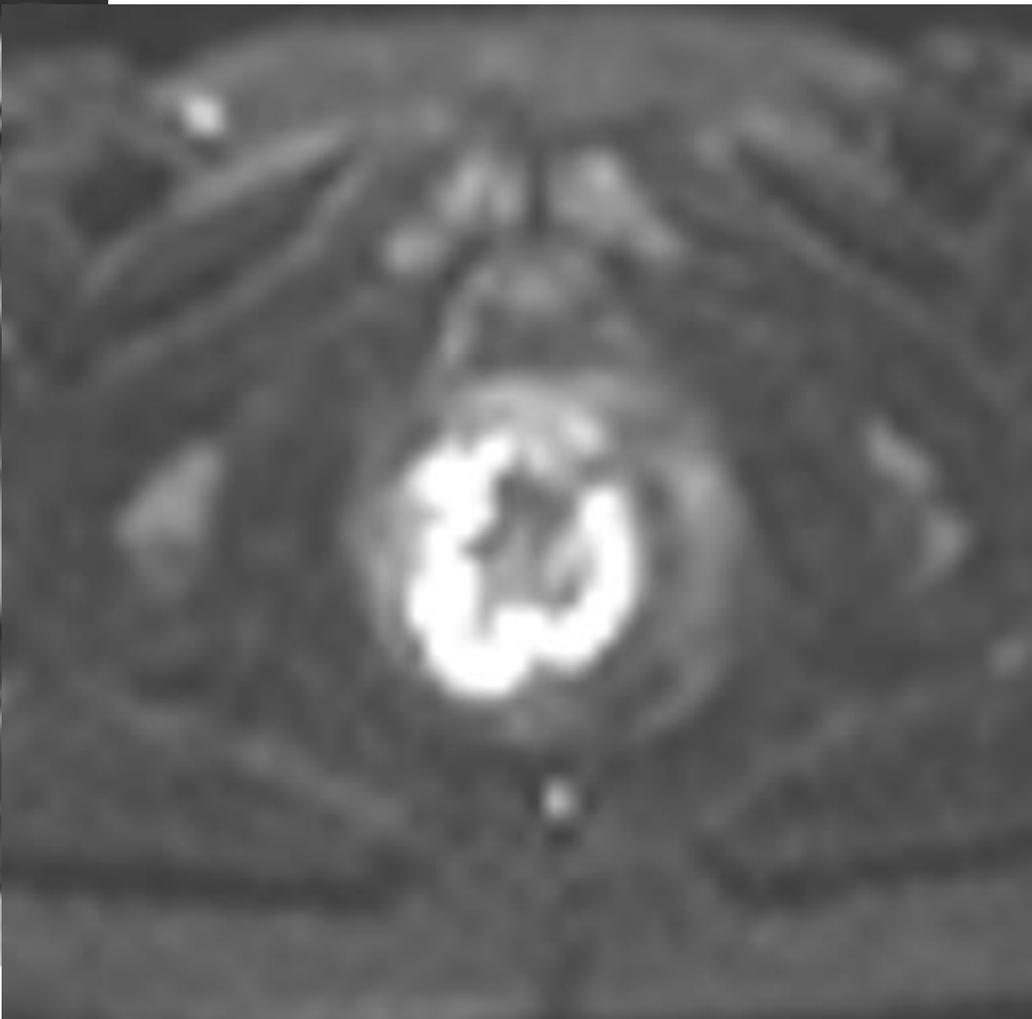

2019/08/27 T2Ax DWI b1000 Ax



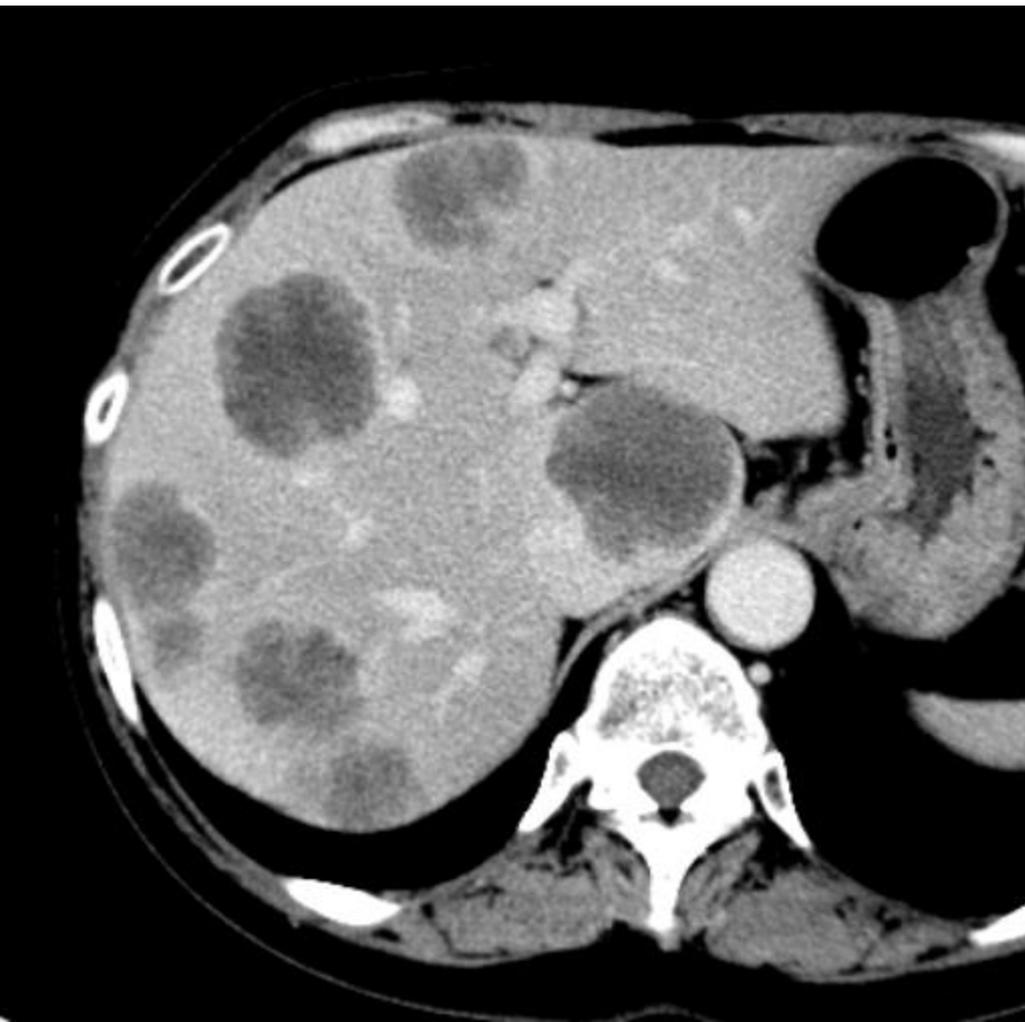

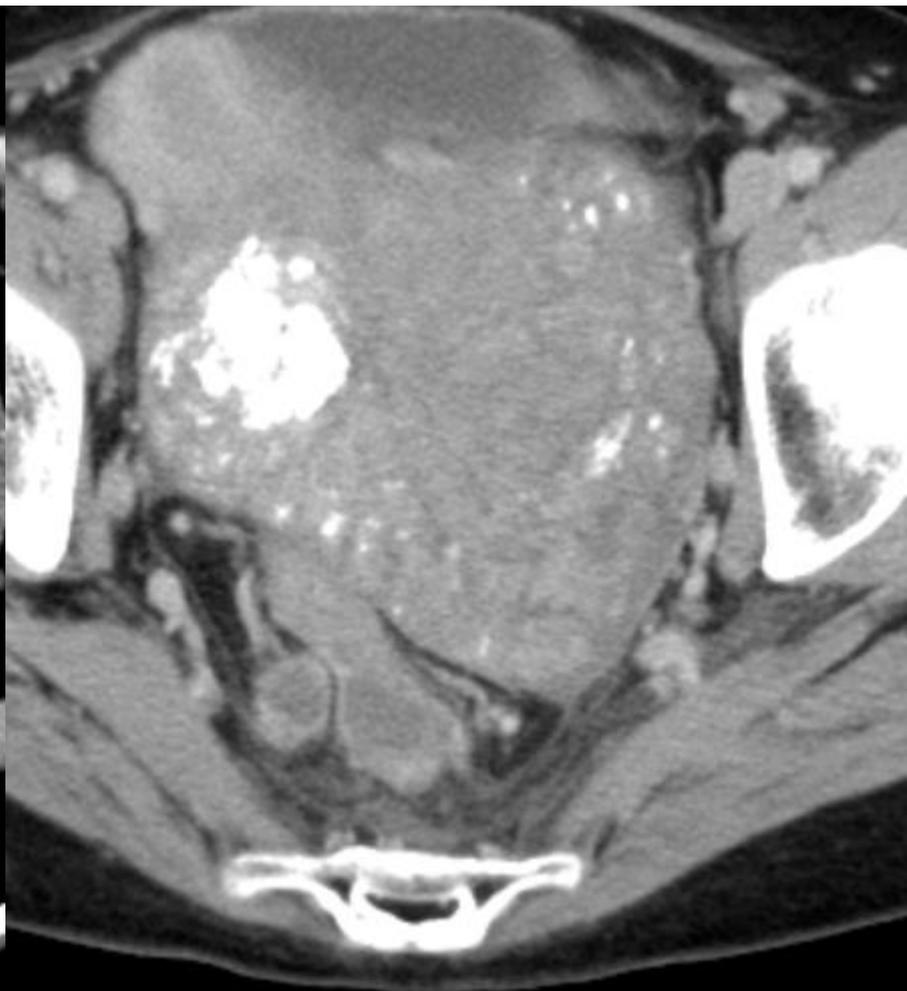

2019/09/05

9/27





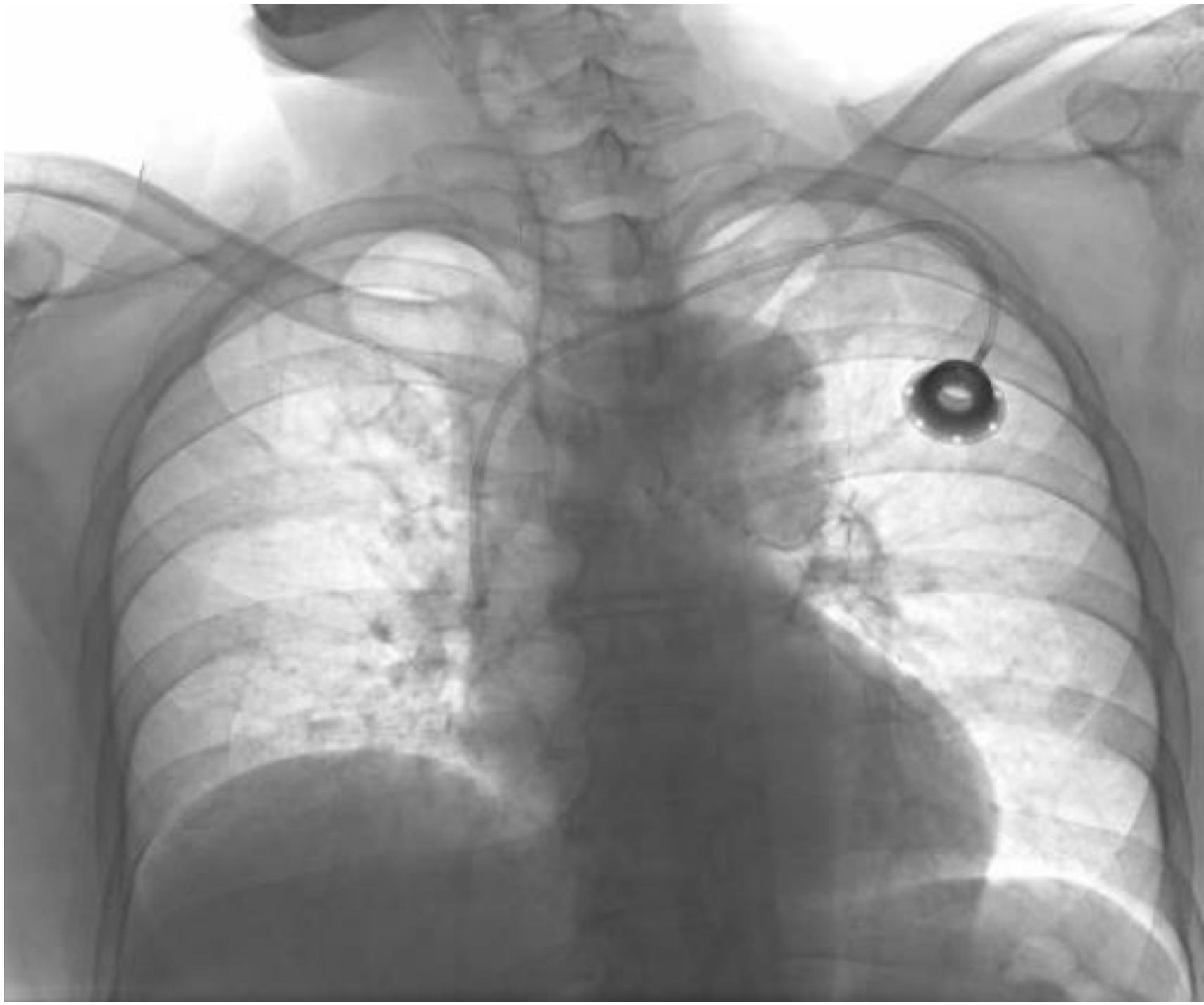

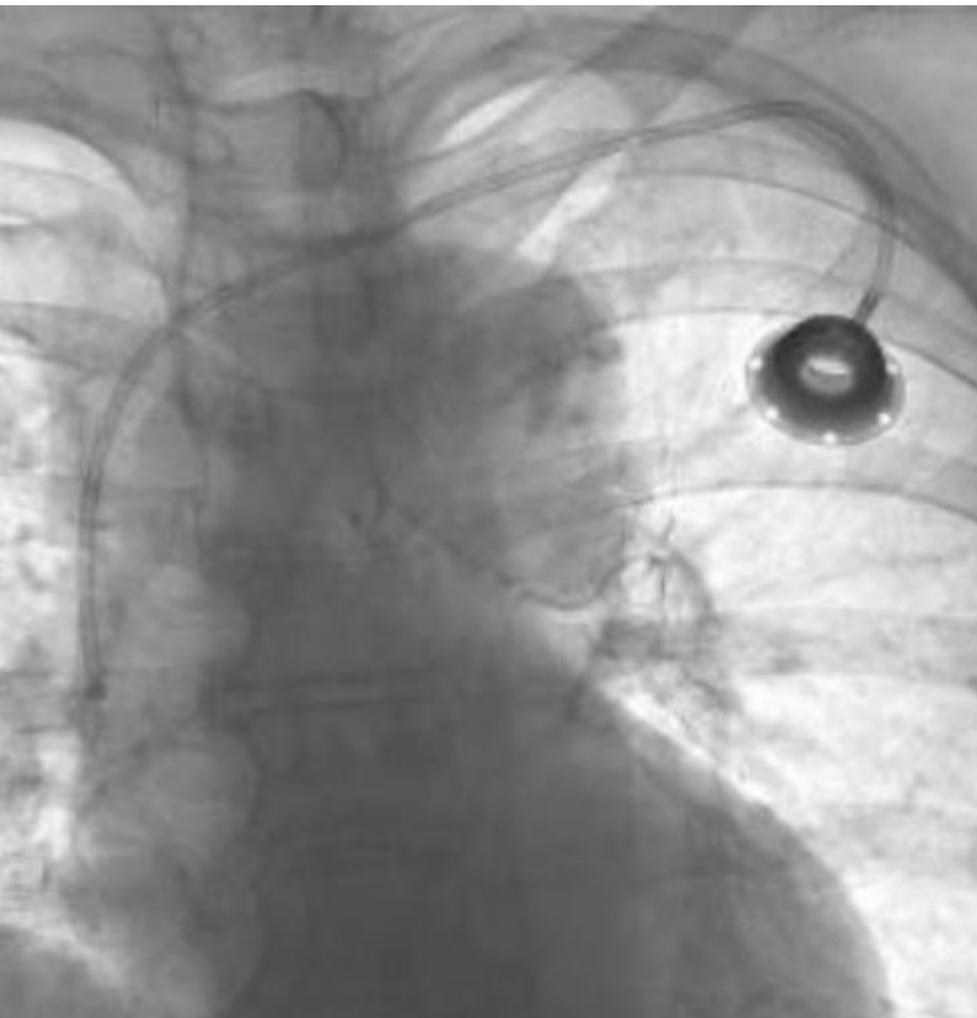

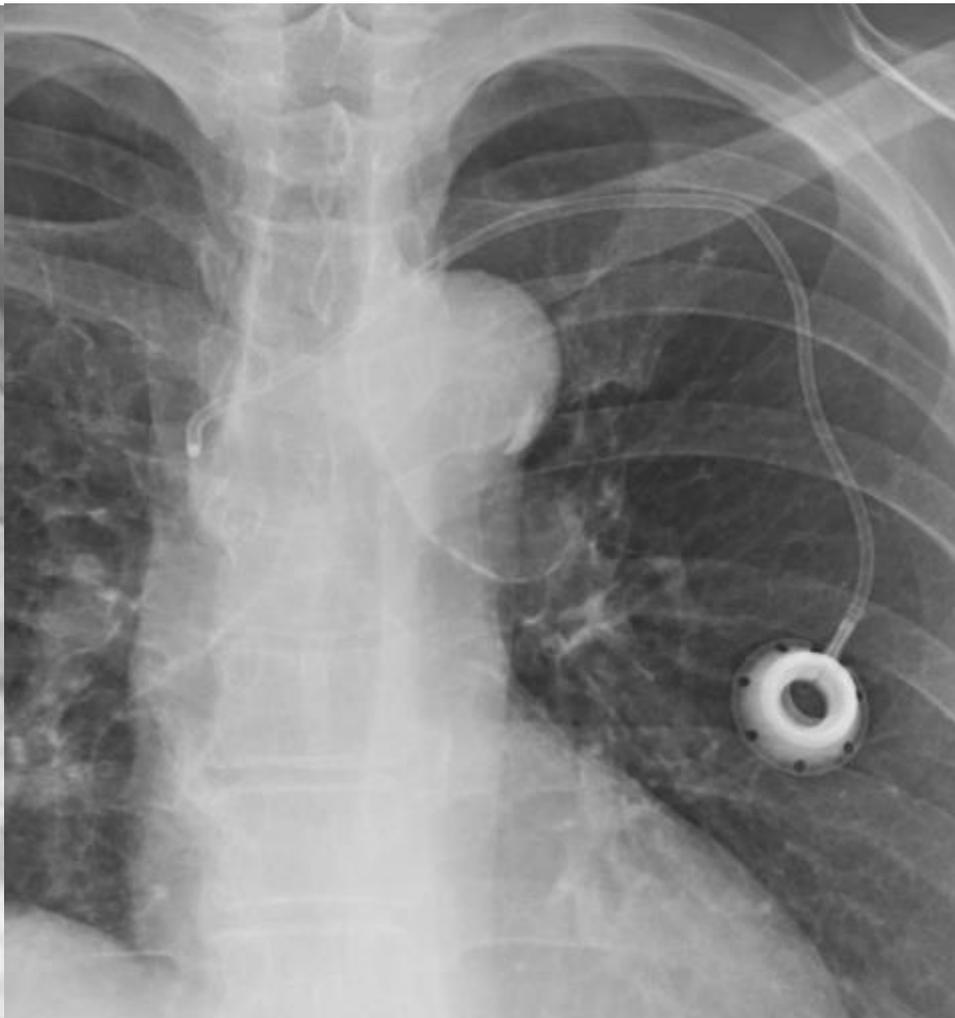

10/03



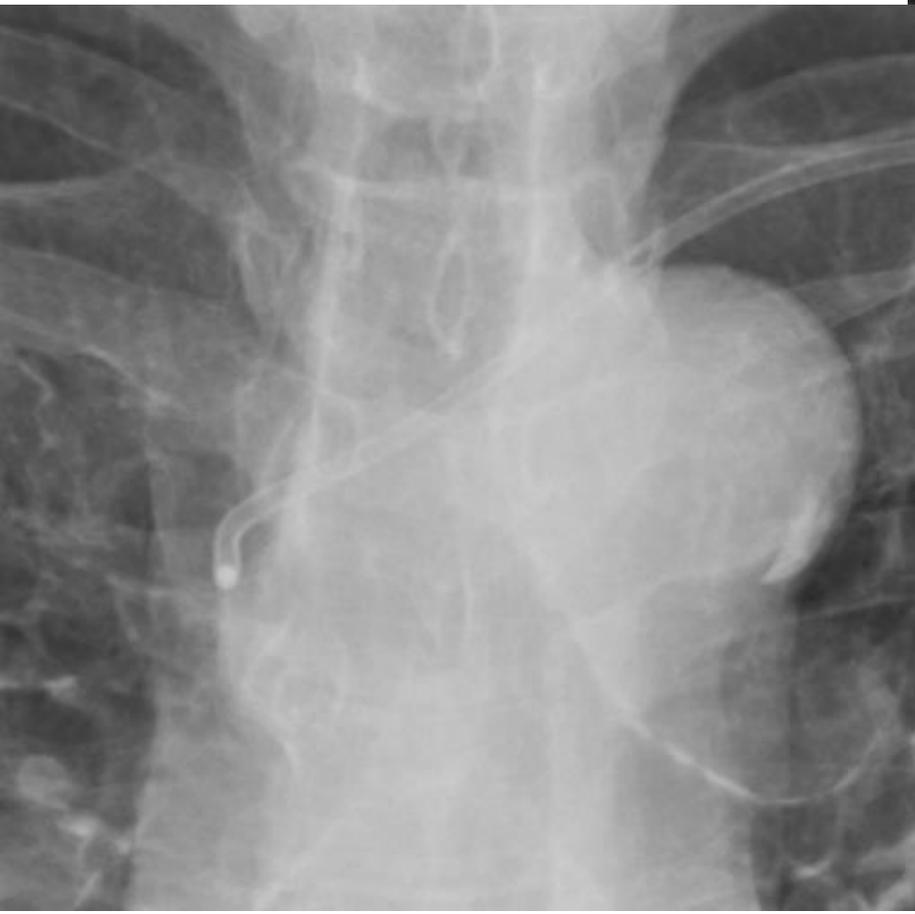

11/14



