腎血管筋脂肪腫に対する塞栓術

友愛記念病院放射線科

石原克俊

- 70代女性。
- 右腎上極に腎血管筋脂肪腫と思われる腫瘤の経過観察を行っていたところ、軽度の増大傾向を呈し、動脈塞栓術（予防塞栓）を希望されました。
- 既往歴：高血圧。そのほかに特記すべき事項を指摘できません。
- 検査値にも特記事項は見られません。



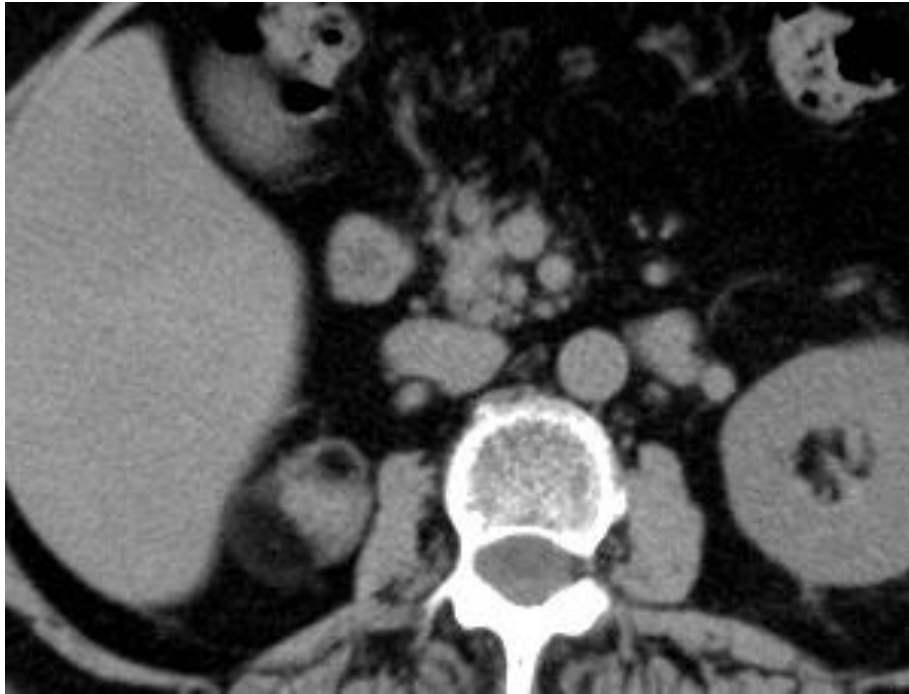

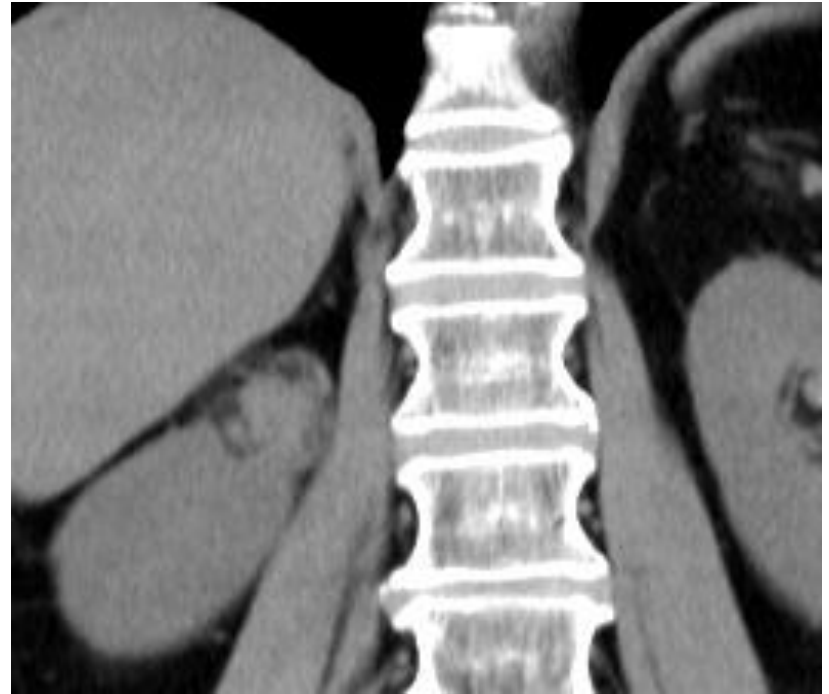

TAE3ヶ月前



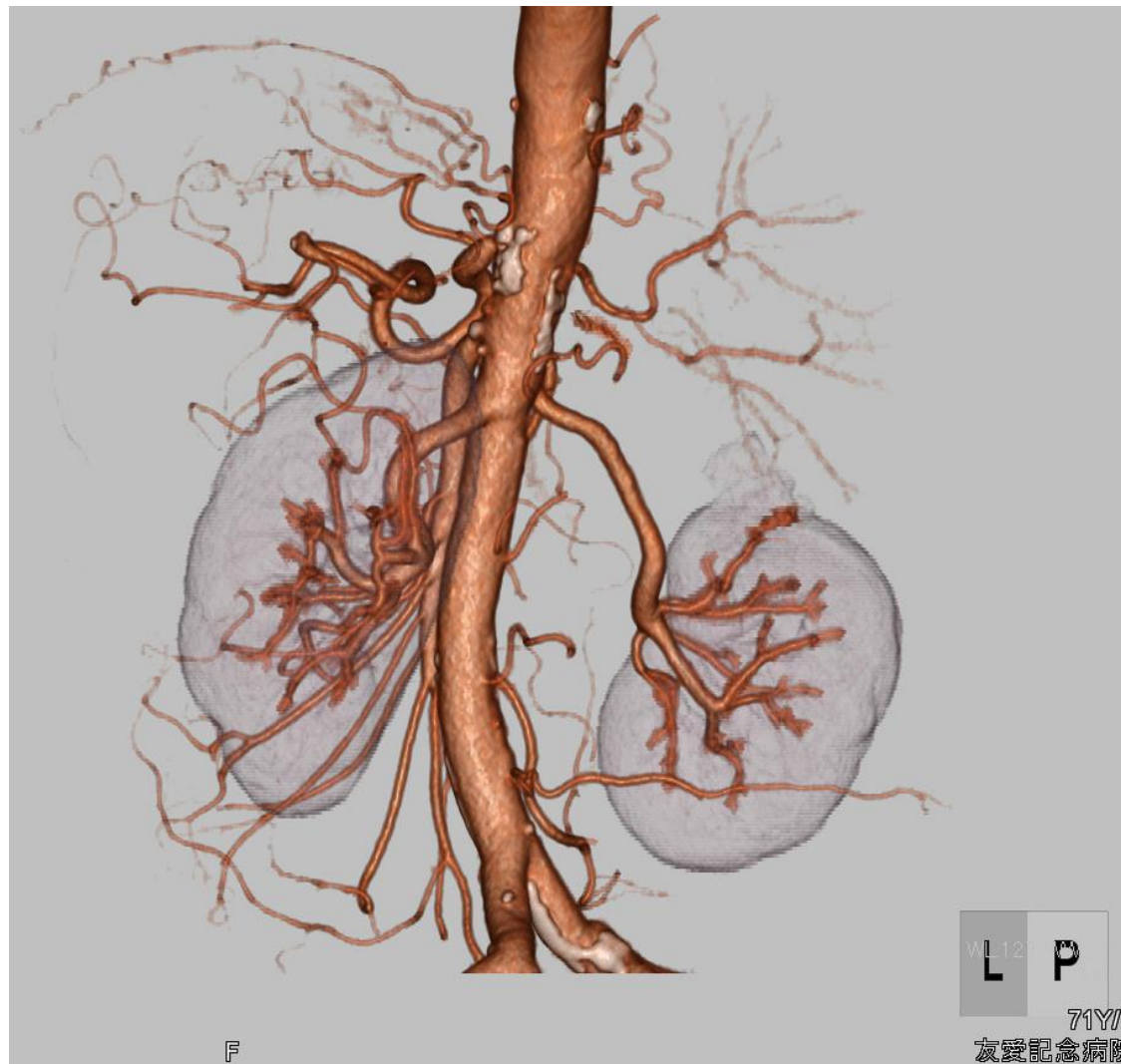

feederは1本と思われました(やや後からの像)



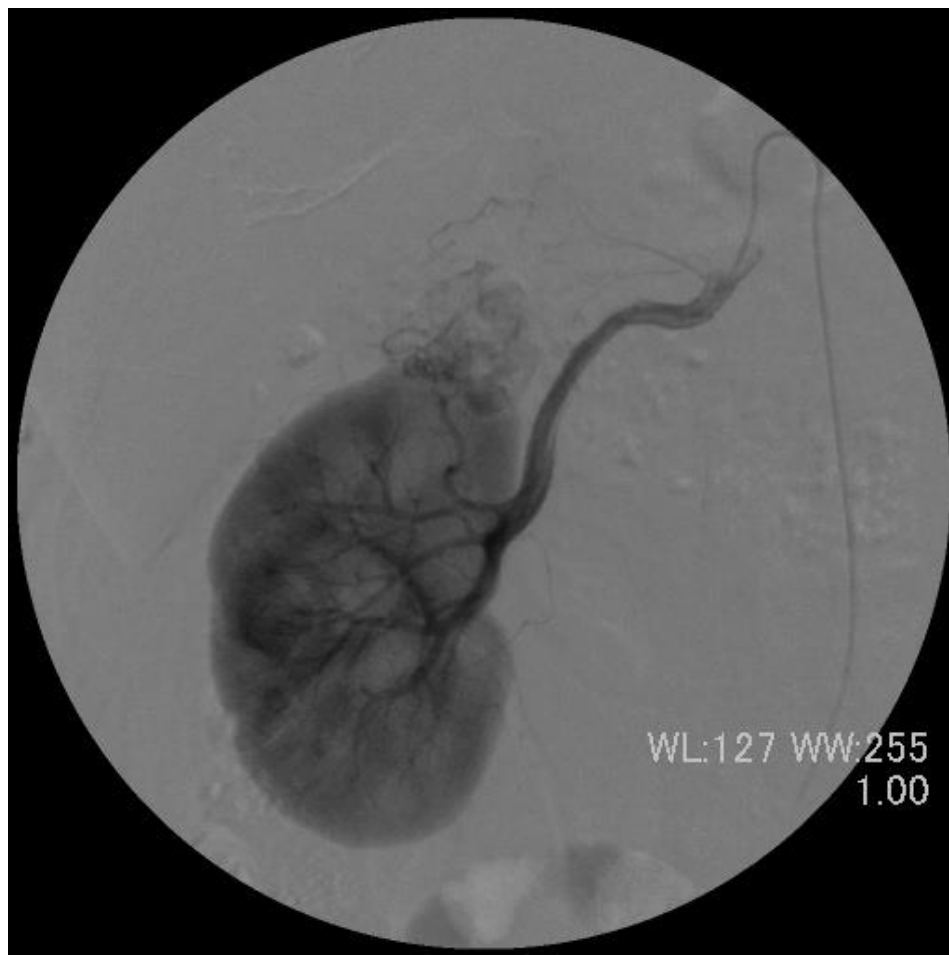

腎被膜動脈の関与も疑われました。



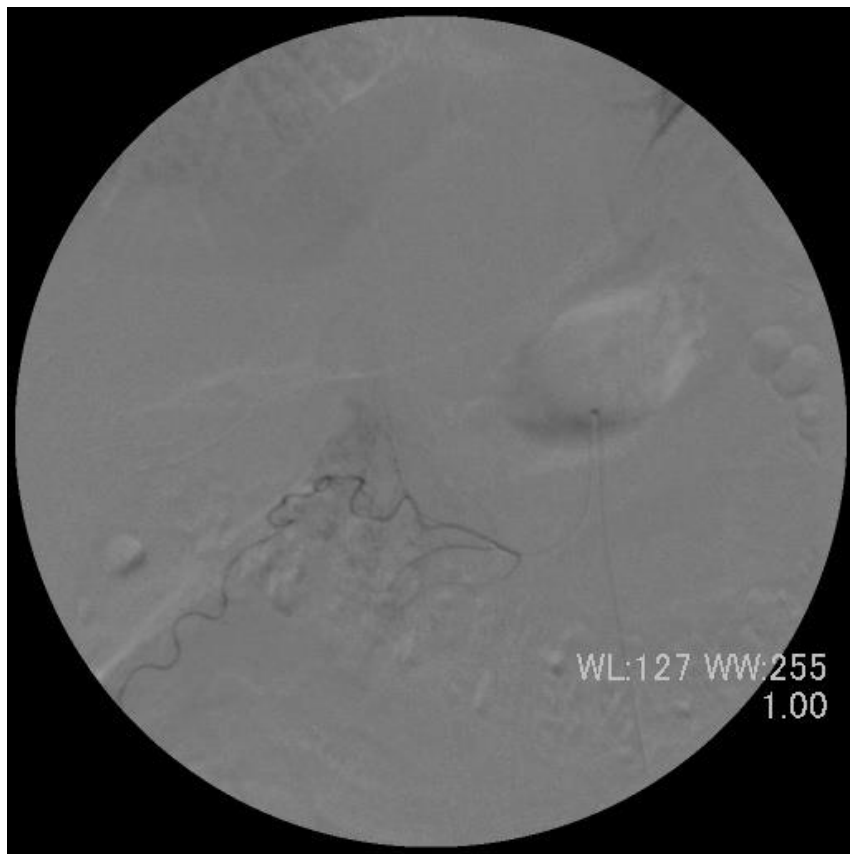

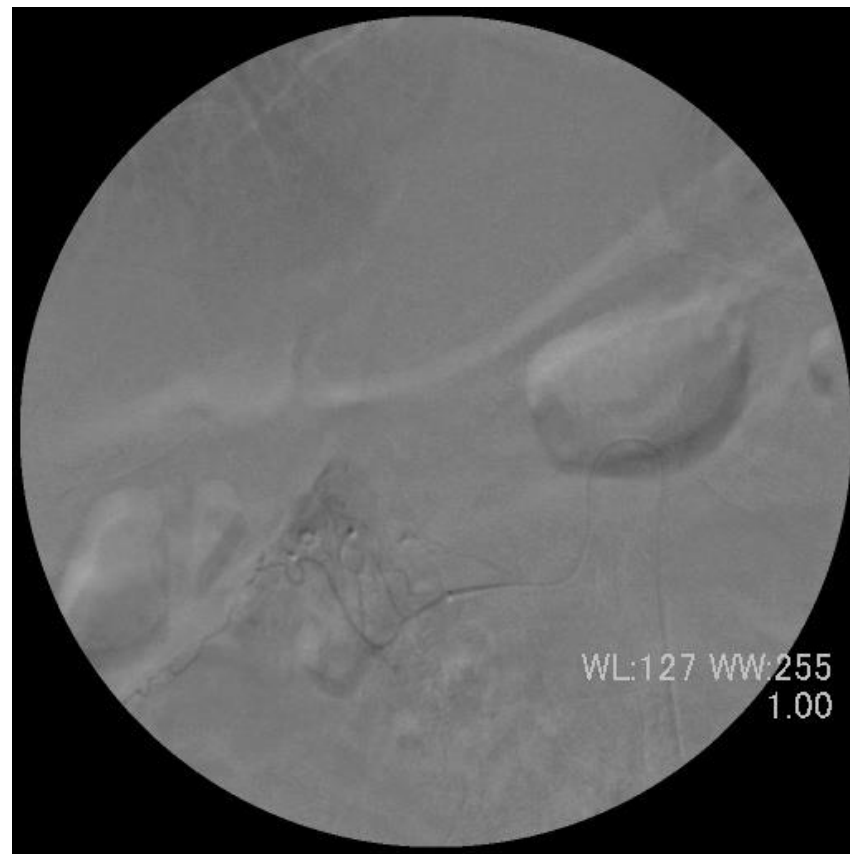

腎被膜動脈造影：腫瘍濃染がみられました。NBCA:lipiodol=1:3.5にて塞栓



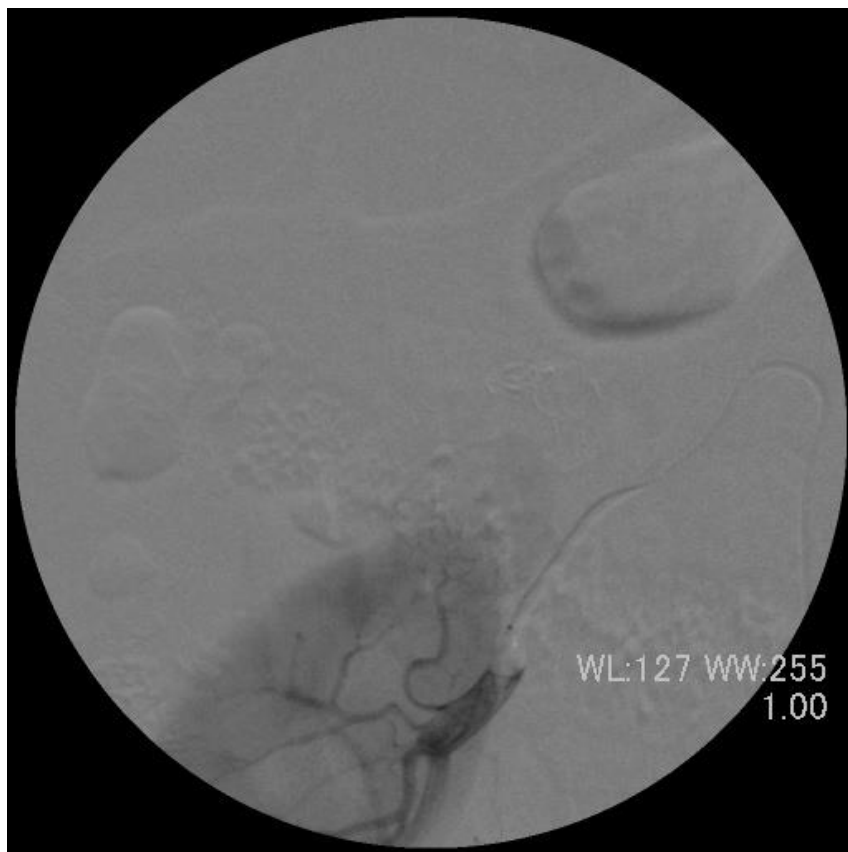

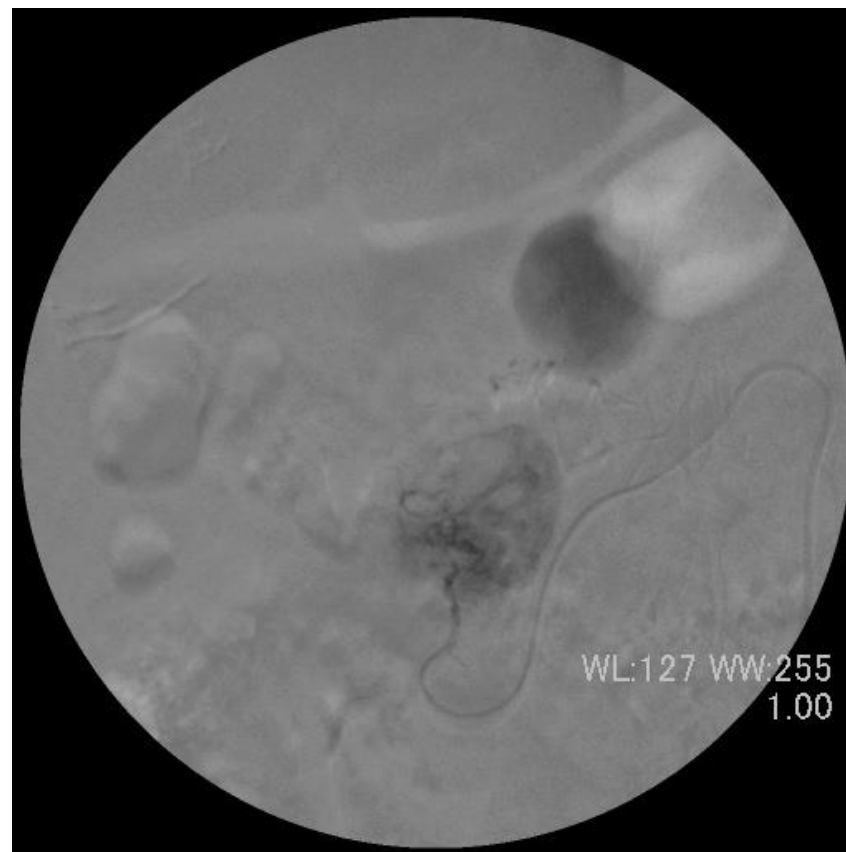

腎被膜動脈塞栓後に腎動脈からのmain feederを選択し、
無水エタノール(少量のlipiodol混和)にて塞栓。

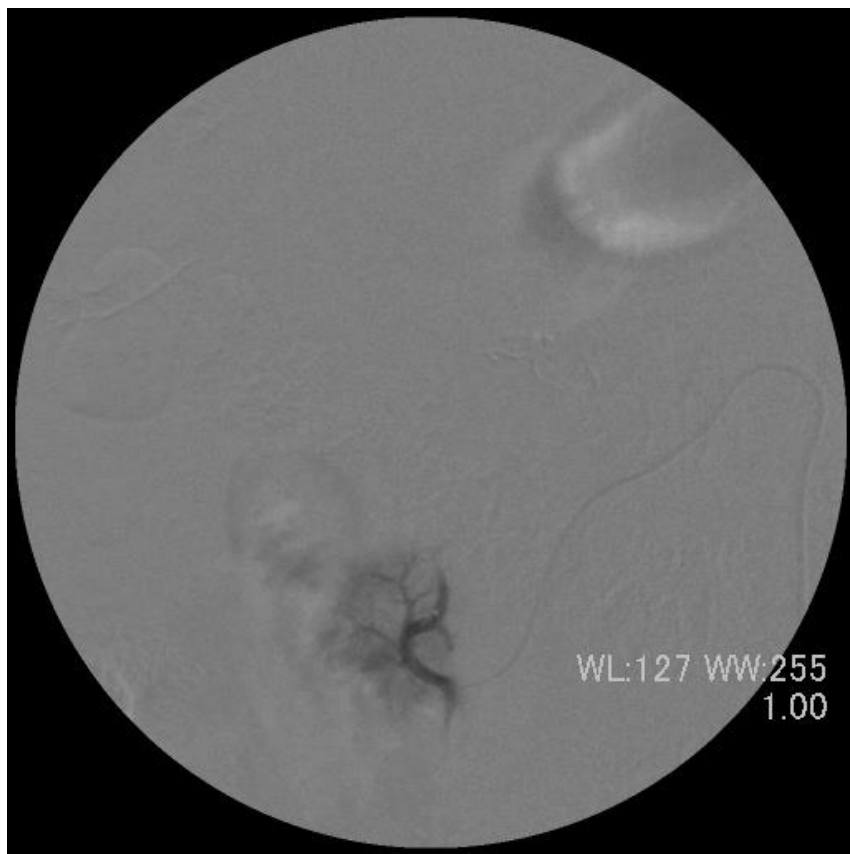

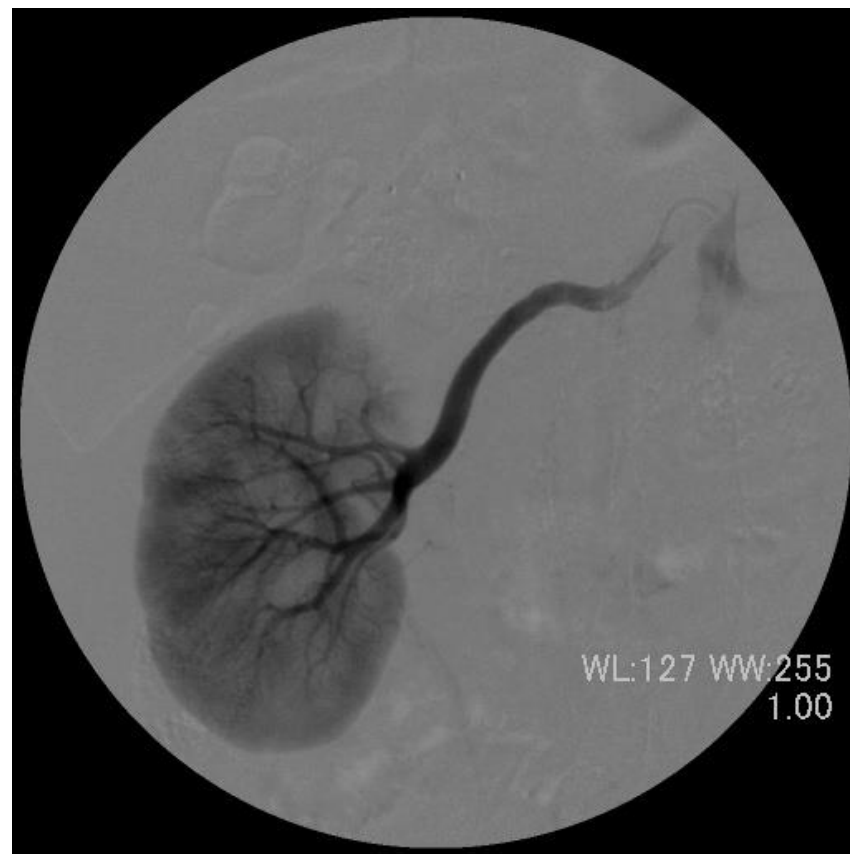

腫瘍消失が得られました。
塞栓に伴う症状は見られませんでした。

3ヶ月後



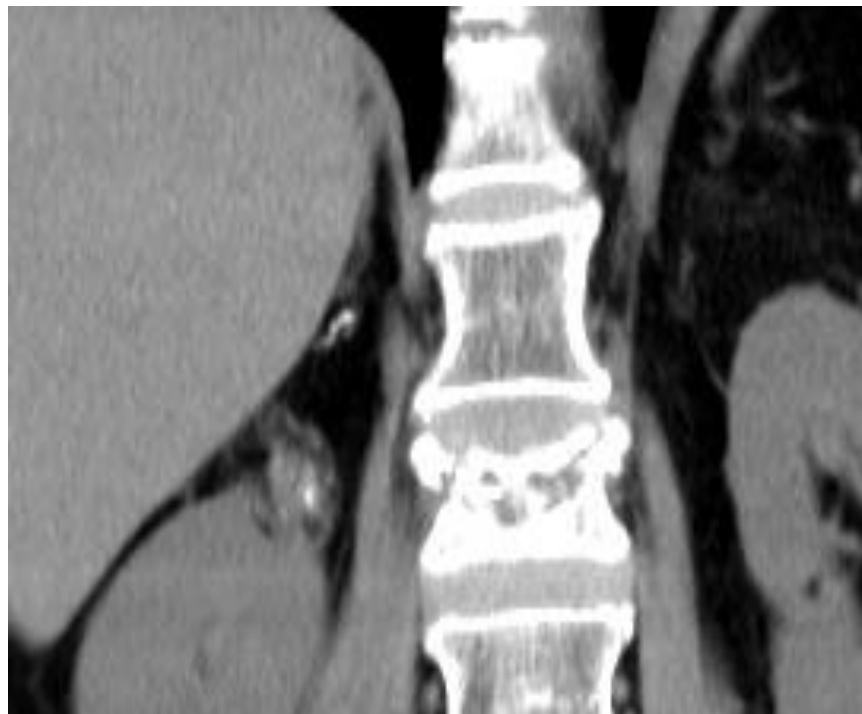

3ヶ月前



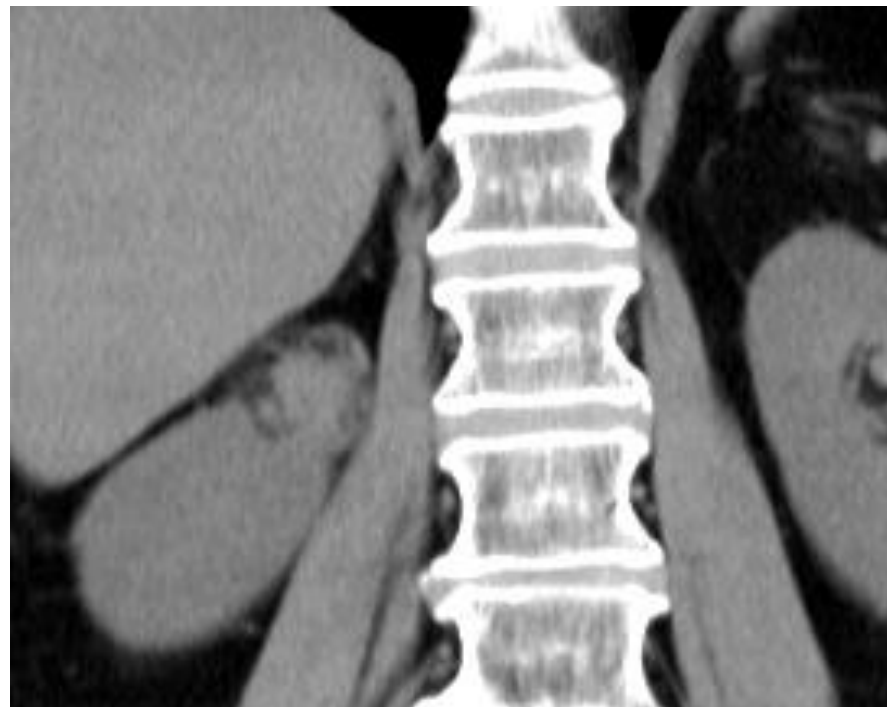

腫瘍の縮小が得られました(長径で38mm→31mm)